



جوستاف روسي انترناشيونال - مصر (EPE) * طلب علاج أول مرة / متردد

إسم المريض ربيعاً : نعمه احمد عبد القادر حسين
المحافظة : القاهرة الحي / المدينة : دار السلام
رقم البطاقة : 26712180100201 رقم التليفون : 01125975414
العمر (تاريخ الميلاد) : 18-12-1967 المهنة : ربه منزل

الإقرار

أقر انا الموقع أدناه انني لا اتمتع باي نظام علاج مثل :- التأمين الصحي-القوات المسلحة-الشرطة-الهيئات-المؤسسات او اي نظام يتعارض مع نظام العلاج علي نفقة الدولة- وسوف اتحمل كافة نفقات العلاج في حالة ثبوت غير ذلك
الإحصائي الاجتماعي
التوقيع: (-----) المقرر بما فيه
التوقيع: (-----)

التشخيص الإكلينيكي : سرطان بالثدي (مبادرة)

نتائج الأبحاث : (مرفق)

التشخيص النهائي : سرطان بالثدي (مبادرة)

خطة العلاج : أبحاث أورام مزيد من الأبحاث و الاشعات [7954] قسم العلاج : الاورام

التعليق على التشخيص : -----

تقرير اللجنة الثلاثية المتخصصة

الاسم: د/محمد كيلاني الوظيفة: ----- التوقيع: -----
الاسم: د/ندى حسن الوظيفة: ----- التوقيع: -----
الاسم: د/نرمين رمضان الوظيفة: ----- التوقيع: -----
أطلعت اللجنة علي لائحة العلاج الخاصة بالمجالس وتلتزم جهة العلاج بلائحة المجالس الطبية. كما تقرر اللجنة بان البيانات المدونة في هذا النموذج صحيحة.
تعتمد صحة البيانات المرفقة
رئيس اللجنة ومدير
المستشفى.

تعهد المستشفى أن لا يتم تنفيذ القرار إلا بعد مراجعة الملف الطبي للمريض وإعادة مناظرة المريض بالمستشفى قبل الصرف.

أعضاء اللجنة

د. / د. / د. / د. / د. / د. / د. / د. / د. / د.

قرار اللجنة

التشخيص النهائي :
خطة العلاج :
المستشفى :
جهة العلاج :
ملاحظات :
قسم :
نفقات :
ملاحظات :

ختم
شعار الجمهورية

مدير عام
مديرية الشؤون الصحية

رئيس
المجلس الطبي المتخصص

--

Name: نعمه احمد عبد القادر حسين National ID: 26712180100201	

--	---

تقرير طبي

السيد
تحية طبية وبعد,,

إيماء للطلب المقدم من	بشأن تقرير طبي للمريض
بقسم:	رقم طبي:

نتشرف بان نوضح فيما يلي تقريرنا عن حالته
--

تاريخ وساعة الدخول : -- --:-- yyyy-mm-dd	تاريخ وساعة الخروج : PM 01:17 05-07-2026
---	---

وبعد الكشف والفحوصات والمتابعة وجد انه
--

المریضة تعاني من ورم غير حميد بالثدى و تحتاج الي Further investigations and imaging

التاريخ : 05-07-2026	الوقت : -- --:--
	الطبيب المعالج : د/شيماء لاشين

جمهورية مصر العربية
بطاقة تحقيق الشخصية

نعمه
احمد عبدالقادر حسين
٢٤ ش الجسر البراني
دار السلام - القاهرة

١٩٦٧/١٢/٢٨ ٢٦٧ ١٢ ١٨ ٠١ ٠٠ ٢ ٠ ١
KJ2705618

Name: نعمة احمد عبد القادر		

MR. : 1695		
Detailed Medical Report		
		السيد
تحتية طبية وبعد,,		
	بشأن تقرير طبي للمريض	إيماء للطلب المقدم من
	رقم طبي:	بقسم:
ننشرف بأن نوضح فيما يلي تقريراً عن حالتها		
	تاريخ وساعة الخروج :	تاريخ وساعة الدخول :
وبعد الكشف والفحوصات والمتابعة وجد انها The patient is a 59-year-old female with a history of diabetes mellitus and hypertension. She has a significant family history of cancer, with a cousin who had brain cancer at age 25 and a relative with right breast cancer (T2 N1) that was an invasive ductal carcinoma, ER 8/8, PR 5/8, HER2 2+ but not amplified. The patient underwent neoadjuvant chemotherapy with AC (doxorubicin and cyclophosphamide) for 4 cycles followed by taxane (TXT) for 4 cycles. She then received radiotherapy following breast-conserving surgery and sentinel lymph node biopsy (BCS + SLNb) on 24-06-2024, achieving ypT2 ypN2 status. A PORT was administered. Since May 2024 the patient has been on an aromatase inhibitor (Femara) as adjuvant endocrine therapy. The plan is to continue Femara for an additional three months, with the next clinic visit scheduled after that period.		
تحريرا في ,		
	التاريخ :	20-09-2026
	الوقت :	
	Reham Ahmed Fathy Ibrahim	الطبيب المعالج :
يعتمد ,		

21/07/2024, 11:03

code.42 -- Name_A MDT form Hormat -- Name_E MDT form Hormat



Presidential Program for Women's Health
Ministry of Health and Population

البرامج الرئاسية للمرأة
وزارة الصحة والسكان



A-Patient ID:

1- Name: أحمد عبد العزيز بن محمد

Sex:

MDT form

3- Medical number:

83176761

Female

Old MDT:

VIRUS:

2-10 number: 26712180100201

Patient Age: 57 Y

4642/2023



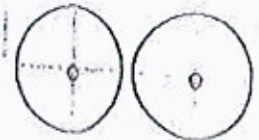

Family History	Family History -VE	Phone	Phone 01125975414	BMI	BMI	REASON OF MDT	REASON OF NOT POST OPERATIVE
Marital status	Marital Status	NRS Score	NRS Score	GROUP	GROUP	Date of MDT	Date of MDT
Co morbidity	Co Morbidity DM, HTN, PUF, etc	Menopausal status	Menopausal Status	Initial STAGE	Initial STAGE	21/07/2024	□

Breast Imaging:

RT 11 o'clock 28*12 cm ACR: C

Clinical data

Mets Workup:

CAP CT: FREE

BX IDC BX COMMENT	ER 8/8 ER COMMENT	PR 5/8 PR COMMENT	Her 2 Neu 2 Her 2 Neu COMMENT	SISH SISH COMMENT	K167 15
-------------------------	-------------------------	-------------------------	-------------------------------------	----------------------	------------

Y 3	N 2	M 0
--------	--------	--------

Sonomammography

PATIENT HISTORY

pt received NACT AC x4 + taxotere x4 last 1/6/2024

rt bcs+alnd: ldc gll, no dcis

In 6/23

FREE all margin & skin

ypT2,N2

MDT OUTCOME & PLAN

MDT OUTCOME & PLAN

* PORT

*A1 / Zometa 16 months.

MEDICAL ONCOLOGY

MEDICAL ONCOLOGY

SIGNATURE

RADIOLOGY

RADIOLOGY

SURGERY

SURGERY

PATHOLOGY

PATHOLOGY

Psychiatric

Psychiatric

Nutrition

Nutrition

MDT Form

[[DOCTYPE:MDT_FORM]]

Patient Name : الأستاذة / نعمة احمد عبدالقادر حسين
Patient No. : 26712180100201
Path No. : 2058/24
Sex : Female
Age : 56 Y
Referring Doc :
Request No. : 13007635
Request Date : 24/06/2024
Verification Date : 01/07/2024
Financial Category : نفقة الدولة - اورام دار السلام
Department : Out Patient
Registered by : Mrs.Mayada Hegazy

Pathology Report

- Grade (differentiation+ nuclear pleomorphism + mitosis): G II(3+2+1).
- Tumor cellularity:25%.
- Angiolinvasion: Occasional.
- Ductal carcinoma in situ: Not detected.
- Lymph node involvement:Positive (6/23).
- Resection Margins: Free all resected margins and skin.
- Histological response to therapyPathologic partial response.

Diagnosis:

Right breast cancer post NACT, wide local excision and axillary clearance specimens:

- Invasive duct carcinoma , grade II.
- Tumor cellularity:25%
- Free all resected margins and skin.
- Lymph nodes :Positive(6/23).
- Pathologic partial response.
- Stage : ypT2 , ypN2.
- RCB:3.273 , class:III.

Prof.Gamal Abdelatty
Dr.Menna Nabil

Verified by :
dr.esraa magdy

Printing Date : 09/07/2024 11:12:52

Page 2 of 2

Printing By : marwa nichamed youss



شرفة رقم (4) - الدور الأول - مبنى رقم (987) - كورنيش النيل - مصر الجديدة - القاهرة - مصر
Room No. (4) - First Floor-Building No. 987 Nile Corniche - New Cairo - Egypt

Patient Name : الأستاذة / نعمة احمد محمد القادر حسين

Request No. : 13002853

Patient No. : 26712180100201

Request Date : 13/11/2023

Path No. : 4016/23

Verification Date : 03/12/2023

Sex : Female

Financial Category : نفقة الدولة - اورام دار السلام

Age : 55 Y

Department : Out Patient

Referring Doc :

Registered by : Ali mostafa

Pathology Report

Clinical data

Right breast mass

Nature of specimen

Tru cut biopsy, collected at 12/11/2023, 10:30 am

Gross examination

Multiple grayish white tissue cores up to 2 cm, totally submitted.

Microscopic examination

- * Histological type: Invasive duct carcinoma with microcalcification
- * Grade (differentiation + nuclear pleomorphism + mitosis): (3+2+2) Grade II
- * DCIS: No
- * Angiolinvasion: Couldn't be detected in the received biopsy
- * Perineural invasion: No

Diagnosis

Right breast mass, Tru cut biopsy:

Invasive duct carcinoma, Grade II with microcalcification

For further IHC (ER, PR, HER2, Ki67)

Signature

Prof. Dr. Gamal Abdelatty
Dr. Menan Hosam

Verified by :

DR. Menna Nabil

Printing Date : 10/12/2023 11:11:27

Page 1 of 2

Printing By : marwa mohamed youss



غرفة رقم (4) - الدور الأول - مبنى رقم (987) - كورنيش النيل - معمل الباثولوجي - القاهرة - مصر
Room No. (4) - First Floor - Building No. 987 - Nile Corniche - Micro El Qadema - Cairo, Egypt