



## جوستاف روسي انترناشيونال - مصر (EPE) \* طلب علاج أول مرة / متردد

إسم المريض ربيعاً : عبير سعيد محمود جمعه  
المحافظة : القاهرة  
الحى / المدينة : البساتين  
رقم البطاقة : 28605100100287 رقم التليفون : 01223227918  
العنوان : ---  
العمر (تاريخ الميلاد) : 10-05-1986 المهنة : ربه منزل  
تاريخ تسجيل الإستمارة : 03-10-2026

### الإقرار

أقر أنا الموقع أدناه أنني لا اتمتع بأي نظام علاج مثل:- التأمين الصحي-القوات المسلحة-الشرطة-الهيئات-المؤسسات أو أي نظام يتعارض مع نظام العلاج علي نفقة الدولة- وسوف اتحمل كافة نفقات العلاج في حالة ثبوت غير ذلك  
الإحصائي الاجتماعي  
التوقيع: (-----)  
المقرر بما فيه  
التوقيع: (-----)

التشخيص الإكلينيكي : سرطان بالثدي (مبادرة)

نتائج الأبحاث : (مرفق)

التشخيص النهائي : سرطان بالثدي (مبادرة)

خطة العلاج : أبحاث أورام مزيد من الأبحاث و الاشعات [7954] قسم العلاج : الاورام

التعليق على التشخيص : -----

### تقرير اللجنة الثلاثية المتخصصة

الاسم: د/محمد كيلاني  
الاسم: د/ندى حسن  
الاسم: د/نرمين رمضان  
الوظيفة: -----  
الوظيفة: -----  
الوظيفة: -----  
التوقيع: -----  
التوقيع: -----  
التوقيع: -----  
أطلعت اللجنة علي لائحة العلاج الخاصة بالمجالس وتلتزم جهة العلاج بلائحة المجالس الطبية. كما تقرر اللجنة بأن البيانات المدونة في هذا النموذج صحيحة.  
تعتمد صحة البيانات المرفقة  
رئيس اللجنة ومدير  
المستشفى.

تتعهد المستشفى أن لا يتم تنفيذ القرار إلا بعد مراجعة الملف الطبي للمريض وإعادة مناظرة المريض بالمستشفى قبل الصرف.

### أعضاء اللجنة

د. / ----- د. / ----- د. / -----

### قرار اللجنة

التشخيص النهائي : -----  
خطة العلاج : -----  
المستشفى : -----  
قسم : -----  
جهة العلاج : -----  
نفقات : -----  
ملاحظات : -----

ختم  
شعار الجمهورية

مدير عام  
مديرية الشؤون الصحية

رئيس  
المجلس الطبي المتخصص

|  |
|--|
|  |
|--|

|                                                                         |                                                                                     |
|-------------------------------------------------------------------------|-------------------------------------------------------------------------------------|
| <b>Name:</b> عبير سعيد محمود جمعه<br><b>National ID:</b> 28605100100287 |   |
|-------------------------------------------------------------------------|-------------------------------------------------------------------------------------|

|           |
|-----------|
| تقرير طبي |
|-----------|

|                  |
|------------------|
| السيد            |
| تحية طبية وبعد,, |

|                       |                       |
|-----------------------|-----------------------|
| إيماء للطلب المقدم من | بشأن تقرير طبي للمريض |
| بقسم:                 | رقم طبي:              |

|                                          |
|------------------------------------------|
| نتشرف بأن نوضح فيما يلي تقريراً عن حالته |
|------------------------------------------|

|                                             |                                             |
|---------------------------------------------|---------------------------------------------|
| تاريخ وساعة الدخول :<br>-- --:-- yyyy-mm-dd | تاريخ وساعة الخروج :<br>PM 01:17 05-07-2026 |
|---------------------------------------------|---------------------------------------------|

|                                        |
|----------------------------------------|
| وبعد الكشف والفحوصات والمتابعة وجد أنه |
|----------------------------------------|

|                                                                                     |
|-------------------------------------------------------------------------------------|
| المریضة تعاني من ورم غير حميد بالثدي و تحتاج الي Further investigations and imaging |
|-------------------------------------------------------------------------------------|

|                         |                                   |
|-------------------------|-----------------------------------|
| التاريخ :<br>05-07-2026 | الوقت :<br>-- --:--               |
|                         | الطبيب المعالج :<br>د/شيماء لاشين |

جمهورية مصر العربية  
بطاقة تحقيق الشخصية



عبيد  
سعيد محمود جمعة  
ابن علي حامد- مربة اسكوا  
البيسطين - القاهرة

١٩٨٦/٠٩/١٠ ٢٨٦٠٥١٠٠١٠٠٢٨٧  
KE0348456

٢٠٢٣/٠٩ ٢٨٦٠٥١٠٠١٠٠٢٨٧

بدون عمل

أنثى مسلمة متزوجة  
حماده صلاح علي محمد مرمي  
البطاقة مارية حتى ٢٠٣٠/٠٩/١٢





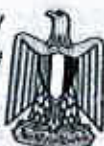

Patient ID: 11111111  
 Name: J. J. J. J. J.  
 Date of Birth: 11/11/11

Family history: No  
 Marital status: Single  
 Comorbidity: No

# Breast Imaging

DX: IDC  
 ER: 6/8  
 PR: 5/8

T: 2  
 N: 1

# Sonohammography

# PATIENT HISTORY

PREMENOPUSAL RT BC WITH HEVILY DEVELOPPED QUERT MEDIASTINAL LHS  
 HISTORY: RT BC CT2N1M0,,RECEIVED 16 VIX 11.5AMP  
 LAST ONE ON 16/12/2022-->RT MRM --> 17/11/2021 VIX  
 PT RECEIVED 14 CYCLES OF HERCEPTIN + EPIDITA  
 CT CHEST 1/8-->MEDIASTINAL AND HILAR LHS  
 xeloda x 8 cycle + tykerb x 6-->RD  
 received 3 cycle anvelbina + tykerb --> PT 1/7/24 med LN 1.5 x 0.7  
 ct 4/2024:SD med LN 1.5 x 0.7

# MDT OUTCOME & PLAN

# MDT OUTCOME & PLAN

maintenance tykerb zoladex aromatase

MEDICAL ONCOLOGY

SURGERY

Psychiatric

# SIGNATURE

PATHOLOGIST

PATHOLOGIST

MDT OUTCOME

Patient Name :   
Patient No. : 28605100100287  
Path No. : 3792/22  
Sex : Female  
Age : 36 Y  
Referring Doc :

Request No. : 13007100  
Request Date : 17/12/2022  
Verification Date : 25/12/2022  
Financial Category : أورام دار السلام - فئة الدولة  
Department : Out Patient  
Registered by : marwa mohamed youss

### Pathology Report

CLINICAL DATA: Right breast cancer post NACT

NATURE OF SPECIMEN: Right MRM

#### GROSS EXAMINATION:

- Procedure: Right MRM specimen measured 26x17x6 cm with covering skin ellipse measured 23x23 cm
- Tumor extent : cut section revealed clipped UOQ ill defined rubbery tumour bed site.
- Size: 3.5x2.5x2 cm
- Skin involvement: Nipple & areola were unremarkable grossly
- Distance from margins: 2cm away from deep margin and 3cm from skin.
- Lymph nodes number and size: (9) Ns up to 2.5x2 cm .

#### MICROSCOPIC EXAMINATION:

- Histological type: No residual viable tumour tissue detected
- Skin involvement: Free nipple and areola
- Lymph node involvement: Two nodes showed scattered tumor cells (<200 cells, <2mm).
- Resection Margins: Free margins
- Histologic response to therapy: Pathologic complete response

#### DIAGNOSIS:

Right MRM ( post NACT ):

No residual viable tumour tissue detected .

Free margins

Free nipple and areola

Lymph nodes status: Two nodes showed scattered tumor cells (<200 cells, <2mm).

Pathologic complete response (PCR) -  $1^{mic}$

Stage : ypT0 , ypNmic , ypMx.

(2/9)

Verified by :

Dr. Manwa mahmoud

|                                         |                   |
|-----------------------------------------|-------------------|
| Patient Name: Abeer Saeed Mahmoud Gomaa | Date : 11/03/2025 |
| Exam : C.T CHEST WITH CONTRAST          | Age : 39 Year(s)  |
| Medical ID: 2622/2022                   | Pat. ID: 15107    |

**POST-CONTRAST MULTI-SLICE CT SCAN OF THE  
CHEST, ABDOMEN & PELVIS REVEALED: -**

\*known case of right mastectomy, Compared to the  
previous study dated 17/09/2024.

**Chest:**

- Right mastectomy with no gross operative bed masses.
- **Rather stationary course** regarding the few enlarged bilateral hilar and mediastinal lymph nodes, The largest is right paratracheal still measuring about 1.5 X 0.7 cm
- **Still noted** middle lobar subpleural thick reticulations and coarse atelectatic changes mostly representing post radiation sequel.
- No sizable pulmonary nodules in today's study.
- No evidence of pleural effusion, pleural thickening or masses seen.
- Average cardiac size. No pericardial effusion detected.
- Normal enhanced CT appearance of the thoracic aorta and the great vessels.

**Abdomen and pelvis:**

- The liver is still seen mildly enlarged with homogenous CT texture. No definite enhanced focal lesions or biliary radicles dilatation
- Normal size & parenchymal texture of the spleen with no focal lesions seen.
- No pathological abdominal or pelvic lymph nodes.
- Normal size, parenchymal thickness & density of both kidneys with no stones or back-pressure changes.