



جوستاف روسي انترناشيونال - مصر (EPE) * طلب علاج أول مرة / متردد

إسم المريض ربيعاً : فايزه احمد جلال حميده

المحافظة : الفيوم الحى / المدينة : يوسف الصديق العنوان : 0

رقم البطاقة : 26205262300403 رقم التليفون : 01028601934 تاريخ تسجيل الإستمارة : 03-10-2026

العمر (تاريخ الميلاد) : 26-05-1962 المهنة : ربه منزل

الإقرار

أقر انا الموقع أدناه انني لا اتمتع باي نظام علاج مثل :-التأمين الصحي-القوات المسلحة-الشرطة-الهيئات-المؤسسات او اي نظام يتعارض مع نظام العلاج علي نفقة الدولة- وسوف اتحمل كافة نفقات العلاج في حالة ثبوت غير ذلك

الإحصائي الاجتماعي (.....) التوقيع: (.....)

المقرر بما فيه (.....) التوقيع: (.....)

التشخيص الإكلينيكي : سرطان بالثدي (مبادرة)

نتائج الأبحاث : (مرفق)

التشخيص النهائي : سرطان بالثدي (مبادرة)

خطة العلاج : أبحاث أورام مزيد من الابحاث و الاشعات [7954] قسم العلاج : الاورام

التعليق على التشخيص :

تقرير اللجنة الثلاثية المتخصصة

الاسم : د/محمد كيلاني الوظيفة : التوقيع :
الاسم : د/ندى حسن الوظيفة : التوقيع :
الاسم : د/نرمين رمضان الوظيفة : التوقيع :

أطلعت اللجنة علي لائحة العلاج الخاصة بالمجالس وتلتزم جهة العلاج بلائحة المجالس الطبية. كما تقرر اللجنة بان البيانات المدونة فى هذا النموذج صحيحة.

تعتمد صحة البيانات المرفقة رئيس اللجنة ومدير المستشفى.

تعهد المستشفى أن لا يتم تنفيذ القرار إلا بعد مراجعة الملف الطبي للمريض وإعادة مناظرة المريض بالمستشفى قبل الصرف.

أعضاء اللجنة

..... /د. /د. /د. /د. /د.

قرار اللجنة

التشخيص النهائي :
خطة العلاج :
المستشفى : قسم :
جهة العلاج : نفقات :
ملاحظات :

ختم
شعار الجمهورية

مدير عام
مديرية الشؤون الصحية

رئيس
المجلس الطبي المتخصص

--

Name: فائزة احمد جلال حميده National ID: 26205262300403	

---	---

تقرير طبي

السيد
تحية طبية وبعد,,

إيماء للطلب المقدم من	بشأن تقرير طبي للمريض
بقسم:	رقم طبي:

نتشرف بان نوضح فيما يلي تقريرنا عن حالته

تاريخ وساعة الدخول : -- --:-- yyyy-mm-dd	تاريخ وساعة الخروج : PM 01:17 05-07-2026
--	--

وبعد الكشف والفحوصات والمتابعة وجد انه

المریضة تعاني من ورم غير حميد بالثدى و تحتاج الي Further investigations and imaging
--

التاريخ : 05-07-2026	الوقت : -- --:--
	الطبيب المعالج : د/شيماء لاشين

جمهورية مصر العربية
 بطاقة تحقيق الشخصية
 فائزه
 احمد جلال حبيده
 المنيروك بحري
 مركز يوسف الصديق - القنيم
 ١٩٩٢/٠٥ ٢٦ ٢٣ ٠٠٤٠٣
 LH8231864

٢٠٣٥/٠٨ ٢٦ ٢٣ ٠٠٤٠٣
 ربه منزل
 مهنه
 انش
 البطاقة ساريه حتى ٢٠٣٣/٠٨/٠٥
 ١

د/ سميرة سليماني /
إستشاري الباثولوجي
أستاذة بكلية الطب جامعة القاهرة (م)

د/ أحمد ناعم /
إستشاري الباثولوجي
أستاذ بكلية الطب جامعة القاهرة (م)

د/ محمد شريف /
إستشاري الباثولوجي
أستاذ بكلية الطب جامعة القاهرة (م)

Name	فايزة أحمد جلال	Age	55Y	Code	1807 - 22
Referred by	أ.د عمرو الدميري	Date	3/9/2022	Sex	male
Clinical data	Breast mass				
Specimen	Immunophenotyping				

PATHOLOGY REPORT

TECHNIQUE: Sections were stained for ER, PR, Her2 and Ki67 using DAKO immunostainer.

RESULTS:

Tumor cells showed strong positive nuclear staining for estrogen receptors in 100% of cells (8/8).

Tumor cells showed moderate positive nuclear staining for progesterone receptors in 50% of cells (6/8).

Tumor cells showed negative membranous staining for Her2 oncoprotein (score 0).

Tumor cells showed 50% nuclear staining for Ki 67.

DIAGNOSIS: Immunostaining:

- > Estrogen Receptors: Positive score 8/8.
- > Progesterone Receptors: Positive score 6/8.
- > Her2: Negative Score 0.
- > Ki 67 proliferation Index: High (50%).

Dr. Samia Soliman; MD

Samia A Saleef

Dr. Ahmed Naeem; MD

A.Naeem

Dr. Mohamed Sherif; MD

M. Sherif



MDT FORM

2022/10/10

Name	فايزة أحمد جلال	MRN	999/2880
Age	60	ID	
Menopausal status		Phone	
OCP		marital status	
Co morbidity		Family history	
Clinical Data			
Bx:	DC 19T		
ER:	8/8	PR:	6/8
HER2:	-ve	Ki67:	50%
Sonomammography:			
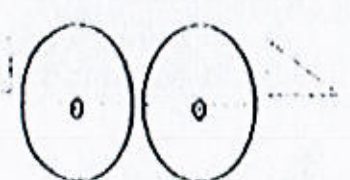

Mets Workup:	TNM		
Recommendations:			
.. left CBS → PT2(3.5) N3 (143/49) /luminal B1			
.. work up done			
MDT OUTCOME & PLAN			
- Port insertion			
- AC X4 → Taxol X12			
- PORT			
- AT & BMA thereafter			
SIGNATURE			
MEDICAL ONCOLOGY	SURGERY	RADIOLOGY	PATHOLOGY
د. محمد د. د. د.	د. محمد د. د. د.		

999/10/10