



جوستاف روسي انترناشيونال - مصر (EPE) * طلب علاج أول مرة / متردد

إسم المريض ربيعاً : وفاء احمد عطيه احمد
المحافظة : الجيزة
الحى / المدينة : الهرم
رقم البطاقة : 26612182101421 رقم التليفون : 01119552023
العنوان : الهرم
العمر (تاريخ الميلاد) : 18-12-1966 المهنة : ربه منزل
تاريخ تسجيل الإستمارة : 03-10-2026

الإقرار

أقر انا الموقع أدناه انني لا اتمتع باي نظام علاج مثل :-التأمين الصحي-القوات المسلحة-الشرطة-الهيئات-المؤسسات او اي نظام يتعارض مع نظام العلاج علي نفقة الدولة- وسوف اتحمل كافة نفقات العلاج في حالة ثبوت غير ذلك
الإحصائي الاجتماعي
التوقيع: (-----)
المقرر بما فيه
التوقيع: (-----)

التشخيص الإكلينيكي : سرطان بالثدي (مبادرة)

نتائج الأبحاث : (مرفق)

التشخيص النهائي : سرطان بالثدي (مبادرة)

خطة العلاج : أبحاث أورام ماموجرام وسونار علي الثديين [10888] قسم العلاج : الاورام

التعليق على التشخيص : -----

تقرير اللجنة الثلاثية المتخصصة

الاسم: د/محمد كيلاني
الاسم: د/ندى حسن
الاسم: د/نرمين رمضان
الوظيفة: -----
الوظيفة: -----
الوظيفة: -----
التوقيع: -----
التوقيع: -----
التوقيع: -----
أطلعت اللجنة علي لائحة العلاج الخاصة بالمجالس وتلتزم جهة العلاج بلائحة المجالس الطبية. كما تقرر اللجنة بان البيانات المدونة في هذا النموذج صحيحة.
تعتمد صحة البيانات المرفقة
رئيس اللجنة ومدير
المستشفى.

تتعهد المستشفى أن لا يتم تنفيذ القرار إلا بعد مراجعة الملف الطبي للمريض وإعادة مناظرة المريض بالمستشفى قبل الصرف.

أعضاء اللجنة

د. / ----- د. / ----- د. / -----

قرار اللجنة

التشخيص النهائي : -----
خطة العلاج : -----
المستشفى : -----
قسم : -----
جهة العلاج : -----
نفقات : -----
ملاحظات : -----

ختم
شعار الجمهورية

مدير عام
مديرية الشؤون الصحية

رئيس
المجلس الطبي المتخصص

--

Name: وفاء احمد عطيه احمد National ID: 26612182101421	

--	---

تقرير طبي

السيد
تحية طبية وبعد,,

إيماء للطلب المقدم من	بشأن تقرير طبي للمريض
بقسم:	رقم طبي:

نتشرف بان نوضح فيما يلي تقريرنا عن حالته
--

تاريخ وساعة الدخول : -- --:-- yyyy-mm-dd	تاريخ وساعة الخروج : PM 01:17 05-07-2026
---	---

وبعد الكشف والفحوصات والمتابعة وجد انه
--

المریضة تعاني من ورم غير حميد بالثدى و تحتاج الي Bilateral mammogram and breast ultrasound
--

التاريخ : 05-07-2026	الوقت : -- --:--
	الطبيب المعالج : د/شيماء لاشين



  جمهورية مصر العربية
 بطاقة تعريف الشخصية

وفاء
 احمد عطيه احمد
 ١٩ عبد الباقى شربسطة الكوم الاخصر
 الهرم - الجيزة

٢٠١٩/٠٤ ٢٠٢١/٠٤
 ٢٠٢١/٠٤ ٢٠٢١/٠٤

HY7225236



  ٢٠١٩/٠٤ ٢٠٢١/٠٤
 حصة على بيلوم تجارة
 انش
 بيل احمد محمد عبدالجواد
 البطاقة سارية حتى ٢٠٢١/٠٤





Patient Name: Wafaa Ahmed Atteya Ahmed	Date : 28/01/2023
Exam : C.T CHEST WITH CONTRAST	Age : 56 Year(s)
Medical ID:	27918

POST CONTRAST MULTI-SLICE CT SCAN OF THE CHEST, ABDOMEN & PELVIS REVEALED: -

Reported case of right breast cancer.

1. Chest:

- Right breast asymmetrical density with skin thickening.
- right axillary level I pathologically enlarged lymph nodes the largest measures 3 X 2 cm.
- No sizable pulmonary nodules.
- No pathological hilar or mediastinal lymph nodes.
- No evidence of pleural effusion, pleural thickening or masses seen.
- Average cardiac size. No pericardial effusion detected.
- Normal CT appearance of the thoracic aorta and the great vessels.

2. Abdomen and pelvis:

- The liver is average in size with homogenous CT texture. No definite focal lesions or contour irregularities.
- Patent homogeneously enhancing portal vein and its main branches as well as its main tributaries.
- Clips of previous cholecystectomy.
- No significant intra-hepatic or extra-hepatic biliary radicles dilatation.
- Normal size & parenchymal texture of the spleen with no focal lesions seen.
- No pathological abdominal or pelvic lymph nodes.
- Normal size, parenchymal thickness & density of both kidneys with no stones or back-pressure changes.
- Right adrenal nodule measuring 1.5 cm mostly adenoma.
- Normal appearance of the pancreas, aorta, I.V.C and left supra-renal.
- Undefined urinary bladder.
- IUD seen in place in bulky uterus.
- Normal appearance of the other pelvic organs.
- No abdominal or pelvic masses or collections.

3. The scanned skeleton:

- The scanned skeleton shows no definite worrisome lytic or sclerotic lesions.

Name: وفاء احمد عطيه MR. : 433	

Detailed Medical Report	
السيد	
تحية طيبة وبعد,,	
	إيماء للطلب المقدم من
	بقسم:
	بشأن تقرير طبي للمريض
	رقم طبي:
ننشرف بأن نوضح فيما يلي تقريراً عن حالتها	
	تاريخ وساعة الدخول :
	تاريخ وساعة الخروج :
وبعد الكشف والفحوصات والمتابعة وجد انها	
The patient is status post-mastectomy and radiation therapy for breast cancer, with pathologic findings indicating clinical T4 disease, N1 nodal involvement, and molecular profile showing estrogen receptor 0/8, progesterone receptor 5/8, and HER2 3+ positivity. The disease was noted as recurrent and the patient was placed on a treatment regimen consisting of tamoxifen, cyclophosphamide, and herceptin (TCHP) beginning in August 2023, with concurrent radiation therapy to the breast (RT MRM). The current management includes ongoing therapy with anastrozole (Arimidex) and zoledronic acid (Zometa). The patient remains under active oncologic follow-up with the outlined treatment plan.	
تحريراً في ,	
	التاريخ : 20-09-2026
	الطبيب المعالج : dina makram
يعتمد ,	



Patient Name	: الأستاذة / وفاء احمد عطيه احمد	Request No.	: 13007637
Patient No.	: 26612182101421	Request Date	: 28/01/2023
Path No.	: SR-80/2023	Verification Date	: 12/02/2023
Sex	: Female	Financial Category	: اورام دار السلام - نفقة الدولة
Age	: 56 Y	Department	: Out Patient
Referreing Doc :		Registered by	: .marwa mohamed youss

Pathology Report

Clinical Data:

Metastatic right axillary lymph node in case of breast cancer.

Nature of the specimen: Slide revision.

Gross Examination:

- 1 block (565/23) and 4 slides.

Microscopic examination:

- Histological type: metastatic nodal deposits of Invasive duct carcinoma.
- Grade (differentiation+ nuclear pleomorphism + mitosis): GII (3+2+1)
- Angioinvasion: No.
- Ductal carcinoma in situ: Focal.
- No perineural invasion.
- IPT:

ER: No nuclear reaction in the tumor cells (Allred score 0/8).

PR: Mild nuclear reaction in 60% of tumor cells (Allred score 5/8).

Her-2: strong complete membrane reaction in >10% of tumor cells (score 3+).

GATA3: Positive.

Diagnosis:

Metastatic right axillary lymph node; Slide revision:

- Metastatic nodal deposits of Invasive duct carcinoma GII with focal DCIS.
- IPT:

ER: ative (score 0/8).

PR: Positive (score 5/8)

HER-2: Positive (score 3+)

GATA3: positive.

Prof. Lubna Omar.

Dr. Heba Hassan.

Verified by :

DR.Menna Nabil



Patient Name : الأستاذ / وفاء احمد عطيه احمد	Request No. : 13001542
Patient No. : 26612182101421	Request Date : 26/08/2023
Path No. : 2850/23	Verification Date : 04/09/2023
Sex : Female	Financial Category : نفقة الدولة - اورام دار السلام
Age : 56 Y	Department : Out Patient
Referring Doc :	Registered by : marwa mohamed youss

Pathology Report

Clinical Data :

Right breast cancer post NACT.

Nature of the specimen :

Right MRM specimen collected at 26/8/23.

Gross Examination:

Right MRM specimen measured 23x23x5cm , with covering skin ellipse measured 20x19 cm.

- Tumor extent : An ill defined rubbery greyish white tumour bed site .
- Size: 1.8x1.5x1.5 cm .
- Skin involvement: Nipple & areola were unremarkable grossly.
- Distance from margins: 2.5 cm away from deep margin .
- Lymph nodes number and size:28 nodes up to 1.5x0.5 cm .

Microscopic examination:

- Histological type: Total tumor regression in a previously diagnosed carcinoma.
- Angioinvasion: Not detected.
- Lymph node involvement: Free (0/28) .
- Skin involvement : Free nipple and areola.
- Resection Margins: Free deep margin .
- Histologic response to therapy: Pathologic complete response.
- Additional pathologic findings:Focal microcalcifications.

Diagnosis:

Right Breast cancer post NACT , MRM specimen :

- Pathologic complete response in a previously diagnosed invasive carcinoma
- Free nipple and areola
- Free deep margin

Verified by :

dr.esraa magdy



Patient Name : الأستاذ / وفاء احمد عطيه احمد	Request No. : 13001542
Patient No. : 26612182101421	Request Date : 26/08/2023
Path No. : 2850/23	Verification Date : 04/09/2023
Sex : Female	Financial Category : نفقة الدولة - اورام دار السلام
Age : 56 Y	Department : Out Patient
Referreing Doc :	Registered by : marwa mohamed youss

Pathology Report

-Free lymph nodes (0/28)
-Stage : ypT0 , ypN0

Prof.Gamal Abdelatty
Dr.Menan Hossam

Verified by :
dr.esraa magdy

PATIENT NAME: WAFAA AHMED ATEA AHMED
GENDER: Female
AGE: 56 y

PATIENT ID #: 2023216870
ORDER #: 2134645
DATE OF SERVICE: 30-Jan-2023 10:25 AM

Report:**99mTc-MDP BONE SCAN**

Desired Information :- skeletal survey.

Technique:

Delayed Whole body imaging in anterior and posterior projection performed 2 minutes & 2 hours after I.V administration of 20 mCi 99mTc-MDP.

FINDINGS:-

Degenerative changes at dorso- lumbar vertebrae, more advanced at mid dorsal and LV5 for follow up.

Arthritic changes at knees and shoulders.

Otherwise, no hot or cold spots that would account for serious bone lesions.

Both kidneys are seen.

Conclusion: -

No definite evidence of metastatic bone deposits.

Reported By,

Ass. Prof. Huda Fathy Elsayed

30-Jan-2023 05:05 PM



Presidential Program for Women's Health
Ministry of Health and Population

البرنامج الرئاسي لصحة المرأة
وزارة الصحة والسكان



MDT form

A-Patient ID:

1- Name : ولاد احمد عطيه احمد

Sex:

3- Medical number:

Female

83122053

Old Med :

287-2023

2-ID number: 26612182101421

Patient Age : 57 Y



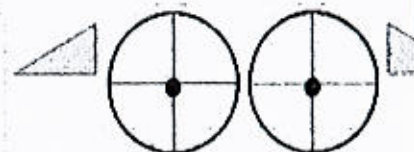

Family history +ve

Phone

01119552023

BMI

REASON OF MDT POST OPERATI

marital status MARRID

NRS Score

01121760499

GROUP

Date of MDT 2023-09-16

Co morbidity DM / HTN

Menopausal status

POSTMENOPAUSAL

Clinical data

Breast Imaging :

RT IBC -PLN

Mets Workup :

CT: Free

Bone Scan :free

BX:

IDC

GII,,RT

ER:

2/8

PR:

5/8

Her 2 Neu :

3

SISH :

KI67 :

T

4d

N

1

M

0

Sonomammography

PATIENT HISTORY

LOCALLY ADVANCED RT BC ,,HER2 +VE,,HR+VE

FINISHED 18 WK OF TC AND 5 CYCLES HP

post RT MRM : IDC G2

complete pathological response

free margins

LN's 0/28

MDT OUTCOME & PLAN

for continue HP to 1 y, PORT, AI 5 ys, DEXA scan

SIGNATURE

MEDICAL ONCOLOGY	د/ هاجر الزاوي	RADIOLOGY	د/ هاجر الزاوي
SURGERY		PATHOLOGY	
Psychiatric		Nutrition	