جوستاف روسي انترناشيونال - مصر (EPE) *

طلب علاج أول مرة / متردد

إسم المريض رباعياً : سعاد عبد الفتاح عبده مغيزل

المحافظة : الجيزه **الحي / المدينة :** الاخصاص **العنوان :** 19ش الطوخي ارض اللواء العجوزة - الجيزة

رقم البطاقة : 28103071501549 **رقم التليفون :** 01221320584 **تاريخ تسجيل الإستمارة :** 17-10-2026

العمر(تاريخ الميلاد) : 07-03-1981 **المهنة :** حاصل علي دبلوم

الإقرار

أقر انا الموقع أدناه انني لا اتمتع باي نظام علاج مثل:-التأمين الصحي-القوات المسلحه-الشرطة-الهيئات-المؤسسات او اي نظام يتعارض مع نظام العلاج علي نفقة الدولة- وسوف اتحمل كافة نفقات العلاج في حالة ثبوت غير ذلك

الإخصائي الاجتماعي المقر بما فيه

التوقيع:(----------) **التوقيع:(----------)**

التشخيص الإكلينيكي : سرطان بالثدي (مبادرة)

نتائج الأبحاث : (مرفق)

التشخيص النهائي : سرطان بالثدي (مبادرة)

خطة العلاج : علاج مبادرة سرطان الثدي علاج تدعيمي وتلطيفي [6579] **قسم العلاج :** الاورام

التعليق على التشخيص : ----------

تقرير اللجنة الثلاثية المتخصصة

الاسم: د/محمد كيلاني **الوظيفة:** ---------- **التوقيع:** ----------

الاسم: د/ندى حسن **الوظيفة:** ---------- **التوقيع:** ----------

الاسم: د/نرمين رمضان **الوظيفة:** ---------- **التوقيع:** ----------

أطلعت اللجنة علي لائحة العلاج الخاصة بالمجالس وتلتزم جهة العلاج بلائحة المجالس الطبية.
كما تقر اللجنة بأن البيانات المدونة فى هذا النموذج صحيحة.

تعتمد صحة البيانات المرفقة
رئيس اللجنة و مدير المستشفي.

تتعهد المستشفى أن لا يتم تنفيذ القرار إلا بعد مراجعة الملف الطبي للمريض وإعادة مناظرة المريض بالمستشفي قبل الصرف.

أعضاء اللجنة

ا.د/ ---------- **ا.د/** ---------- **د/** ---------- **د/** ----------

قرار اللجنة

التشخيص النهائي : ----------
خطة العلاج : ----------
المستشفي : ----------**قسم :** ----------
جهة العلاج : ----------**نفقات :** ----------
ملاحظات : ----------

رئيس	مدير عام	ختم
المجلس الطبي المتخصص	مديرية الشئون الصحية	شعار الجمهورية

Name: سعاد عبد الفتاح عبده مغيزل
National ID: 28103071501549

تقرير طبي

السيد

تحية طيبة وبعد,,

إيماء للطلب المقدم من	**بشأن تقرير طبي للمريض**
بقسم:	**رقم طبي:**

نتشرف بأن نوضح فيما يلي تقريرا عن حالته

تاريخ وساعة الدخول : -- --:-- yyyy-mm-dd	**تاريخ وساعة الخروج :** PM 01:17 05-07-2026

وبعد الكشف والفحوصات والمتابعة وجد انة

المريضة تعاني من ورم غير حميد بالثدى و تحتاج الي Supportive and palliative Treatment

التاريخ : 05-07-2026	**الوقت :** -- --:--
	الطبيب المعالج : د/شيماء لاشين



National ID – Front
[[DOCTYPE:ID_FRONT]]



National ID – Back
[[DOCTYPE:ID_BACK]]

جوستافروسي

مبادرة رئيس الجمهورية لدعم صحة المرأة المصرية

البنت المصرية هي صحة مصر

MDT FORM 14/8/2025 G

Name	سعاد عبد القادر عمر سعاد عبد القادر عمر	MRN	٢٠١٨/٢٦٠٤
		ID	
Age	٤٧	Phone	٠١٠٢٠٢٦٠١٩٩
Menopausal status		Marital status	
NRS SCORE		Family history	
BMI		REASON OF MDT	
CO morbidity			

Clinical Data

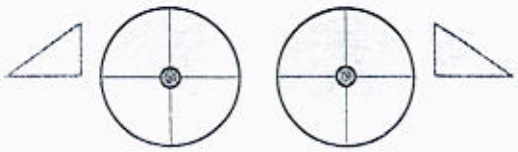
BX: IDC G2

ER:	PR:	HER ٢:	Ki٦٧:
+ve	+ve	-ve	

Sonomammography:

Mets Workup: → free

R L



T N M

Recommendations: A case of Rt BC diagnostic on 2013 underwent RT S.M + AC → T2 N2 M0 IDC G2 Pt received Adj chemo then pORT Pt on femara + Zoladex

MDT OUTCOME & PLAN for Continue on femara + Zoladex

SIGNATURE

MEDICAL ONCOLOGY	SURGERY	RADIOLOGY	PATHOLOGY	Nutrition	Psychiatric

MDT Form
[[DOCTYPE:MDT_FORM]]

مركز أورام دار السلام
إداره المعمل
قسم الباثولوجي

مركز اورام دار السلام

Pathology Report

Name: سعاد عبد الفتاح عبده Age: 37 years.

Clinical data: Right breast mass

Specimen Type: True cut biopsy

Date: 3/ 11 /2018

Lab. Number: 674 Hospital Number: 2604 /2018

Gross Description:

Two grayish white focally yellowish tissue cores, 2.5 cm in total length. totally submitted.

Microscopic Examination:

Section examined reveled core of neoplastic growth composed of invasive cords and tubules of moderatly anaplastic ductal epithelial cells associated with desmoplastic stroma.

Diagnosis:

Right breast mass, true cut biopsy.

Invasive duct carcinoma grade 2.

ER,PR,Her2 are available on request.

Prof. Dr.Aml Hareedy

Ministry of health
Central health laboratories
Pathology department

ImmunohistoChemistry report

Report Number: m45

اسم المريض	:	سعاد عبدالفتاح عبده	
السن	:	37 Y	
تاريخ اخذ العينة	:		
الطالب التحليل	:	مركز اورام دار السلام	
العنوان	:	مركز اورام دار السلام	
النوع	:	Female	
العنوان	:	القاهرة	
تاريخ استلام العينة	:	03/01/2019 13:27	
تاريخ التقرير	:	10/01/2019 10:33	

Primary Sample :

Paraffin Block

Test:

ER &PR & HER2 neu (ER&RP : Harvey scoring system - Her2neu : CAP scoring system)

Comment :

Technique :

sample recieved was treated by: - CONFIRM anti-estrogen (ER) (SP1) Rabbit monoclonal primary antibody.- CONFIRM anti-progesterone receptor(PR) (IE2)Rabbit monoclonal primary antibody.
Sample recieved was treated by : -VENTANA anti-HER2/neu (4B5) Rabbit monoclonal primary antibody using DAB Detection kit in ventana benchmark GX.

Result :

ER:moderate nuclear staining of 70 % of tumour cells
PR:moderate nuclear staining of 50 % of tumour ceils
HER2/neu protein over expression :moderate continuous membrane staining of > 10 % of tumor cells.

Referal Lab :

Comment :

Conclusion :

ER: POSITIVE (SCORE 7/8)
PR: POSITIVE (SCORE 6 /8)
HER2/NEU PROTEIN OVER EXPRESSION : EQUIVOCAL (SCORE 2 +)

Pathologist: د/تريزا ماهر

Lab Director: د/ تريزا ماهر

19 El-sheikh Rehan Street, Abeideen, Cairo
Tel.(165)7948544 -7950096 Fax. (202)7948544
Mobile . 01144297292
website:http://www.healthlabs.net
email:pathologychl@yahoo.com
facebook: قسم الباثولوجى - الادارة المركزية للمعامل

This Test Is Not Accredited By EGAC Nor Recognized By ILA

يتم الاحتفاظ بأصل العينة لمدة 30 يوم من تاريخ استلامها

Immunohistochemistry
[[DOCTYPE:IHC]]

Ministry of health
Central health laboratories
Pathology department

ImmunohistoChemistry report

Report Number: m6303

م المريض	: سعاد عبدالفتاح عبده	النوع :	Female
سن	: 38 Y	العنوان :	السلام
ريخ اخذ العينة	:	تاريخ استلام العينة :	11/11/2018 14:09
الب التحليل	: مركز اورام دار السلام	تاريخ التقرير :	22/11/2018 14:46
نابة	: مركز اورام دار السلام		

Primary Sample :

Paraffin Block

Test :

ER &PR & HER2 neu (ER&RP : Harvey scoring system - Her2neu : CAP scoring system)

Comment :

:

Technique :

sample recieved was treated by: - CONFIRM anti-estrogen (ER) (SP1) Rabbit monoclonal primary antibody.- CONFIRM anti-progesterone receptor(PR) (IE2)Rabbit monoclonal primary antibody.
Sample recieved was treated by : -VENTANA anti-HER2/neu (4B5) Rabbit monoclonal primary antibody using DAB Detection kit in ventana benchmark GX.

Result :

ER:strong nuclear staining of > 60 % of tumour cells
PR:moderate nuclear staining of 5 % of tumour cells
HER2/neu protein over expression : faint discontinuous membrane staining of tumor cells.

Referal Lab :

Comment :

Conclusion :

ER: POSITIVE (SCORE 8 /8)
PR: POSITIVE (SCORE 4/8)
HER2/NEU PROTEIN OVER EXPRESSION : NEGATIVE(SCORE+1)

Pathologist: د/تريزا ماهر

Lab Director: د/ تريزا ماهر

19 El-sheikh Rehan Street, Abeideen, Cairo
Tel.(165)7948544 -7950096 Fax. (202)7948544
Mobile . 01144297292
website:http://www.healthlabs.net
email:pathologychl@yahoo.com
facebook: قسم الباثولوجى - الادارة المركزية للمعامل

This Test Is Not Accredited By EGAC Nor Recognized By ILA

يتم الاحتفاظ بأصل العينة لمدة 30 يوم من تاريخ استلامها

Immunohistochemistry
[[DOCTYPE:IHC]]

مركز اورام دار السلام
اداره المعمل
قسم الباثولوجي

Diagnosis:

Right Breast mass, Right skin sparing mastectomy with axillary clearance.
IDC with focal atypical medullary GII , DCIS less than 5%.
Focal lymphovascular invasion.
LN status 4/13
T2N2MX.

Prof.Dr.Essam Ayad.

Dr: Inas Mohamad Ali.

[[DOCTYPE:IHC]]

Oncology Center
مركز الأورام

NASSER INSTITUTE
خطابات أورام
ONCOLOGY CENTER
NUCLEAR MEDICINE UNIT

وزارة الصحة
أمانة المراكز الطبية المتخصصة
مستشفى معهد ناصر
Nasser Institute Hospital
معهد ناصر
مركز الأورام
وحدة الطب النووي

Patient Name:Souad A El Fattah ***Date: 2/1/2019***

Tc-99m MDP bone scan

Technique :

Delayed Whole body bone scan performed 2 hours after I.V administration of 20 mCi ^{99m}Tc-MDP.

Report:

- No hot spot that account for definite osseous deposits could be detected over the surveyed skeleton.
- Spondylo-degenerative changes are noticed in dorsal & lumbar vertebrae.
- Both kidneys are normally seen.

Opinion: -

- *No definite evidence of osseous deposits.*

Thanks for reference

Nuclear medicine Unit

Dr . Sherien Mahdy M.D

Dr. Walid Omar M.D

١٣٥١ كورنيش النيل - أغاخان - شبرا - القاهرة - ت : ٢٢٠٣٩١٦٤ - ٢٢٠٣٩٣٥٦ فاكس : ٢٢٠٣٩٢٣٦
1351Kornesh El Nile - Aghakhan - Shoubra - Cairo Tel.: 22039164 - 22039356 Fax : 22039 236

Bone Scan
[[DOCTYPE:BONE_SCAN]]

Name : Soad Abdel Fatah

Date : 17-11-2018

POST CONTRAST MULTI-SLICE CT SCAN OF THE CHEST, ABDOMEN & PELVIS REVEALED: -

****Breast cancer for metastatic work up.**

Chest:

- Right breast irregular soft tissue mass measuring about 25x23 mm along its max axial dimensions associated with few scattered milimetric breast parenchymal nodules & pathological right axillary LNDs , the larger about 13 x 19 mm , for correlation with the sonomamographic study.
- No sizable pulmonary nodules.
- No pleural or pericardial effusion.
- No pathological mediastinal or hillar LNDs.
- No gross cardiac abnormality.
- No left pleural effusion

Abdomen and pelvis:

- The liver is enlarged in size with homogenous low CT texture. **No focal lesions** or biliary radicles dilatation.
- Normal appearance of the spleen, kidneys, pancreas, aorta, I.V.C and both suprarenals.
- Calcular gall bladder.
- Smooth filling of the urinary bladder with no filling defects or diverticular outpouching.
- Normal appearance of the other pelvic organs apart from left ovarian 4.5 x 3.5 cm simple cyst.
- No abdominal or pelvic masses or collections.
- No sizable lytic or sclerotic bony lesions at the examined skeleton

Opinion:-

- **No CT evidence of distant pulmonary or hepatic metastatic disease.**

Dr. Ahmed Elshenawy. MSc *Dr. Amr Farouk, MD*

CT Scan
[[DOCTYPE:CT_SCAN]]