جوستاف روسي انترناشيونال - مصر (EPE) *

طلب علاج أول مرة / متردد

إسم المريض رباعياً : فوزيه فهمي جاد عبدالله
المحافظة : الجيزه **الحي / المدينة :** الجيزه **العنوان :** ش ابوالمجد
رقم البطاقة : 25004110100663 **رقم التليفون :** 01284959017 **تاريخ تسجيل الإستمارة :** 18-10-2026
العمر(تاريخ الميلاد) : 11-04-1950 **المهنة :** بدون عمل

الإقرار

أقر انا الموقع أدناه انني لا اتمتع باي نظام علاج مثل:-التأمين الصحي-القوات المسلحه-الشرطة-الهيئات-المؤسسات او اي نظام يتعارض مع نظام العلاج علي نفقة الدولة- وسوف اتحمل كافة نفقات العلاج في حالة ثبوت غير ذلك

الإخصائي الاجتماعي **المقر بما فيه**
التوقيع:(----------) **التوقيع:**(----------)

التشخيص الإكلينيكي : سرطان بالثدي (مبادرة)
نتائج الأبحاث : (مرفق)
التشخيص النهائي : سرطان بالثدي (مبادرة)
خطة العلاج : علاج مبادرة سرطان الثدي العلاج المساعد لوقاية العظام للمرضي الذين يتلقوا علاج هرموني حمض الزيلودرونيك [14157] **قسم العلاج :** الاورام
التعليق على التشخيص : ----------

تقرير اللجنة الثلاثية المتخصصة

الاسم: د/محمد كيلاني **الوظيفة:** ---------- **التوقيع:** ----------
الاسم: د/ندى حسن **الوظيفة:** ---------- **التوقيع:** ----------
الاسم: د/نرمين رمضان **الوظيفة:** ---------- **التوقيع:** ----------

أطلعت اللجنة علي لائحة العلاج الخاصة بالمجالس وتلتزم جهة العلاج بلائحة المجالس الطبية.
كما تقر اللجنة بأن البيانات المدونة فى هذا النموذج صحيحة.

تعتمد صحة البيانات المرفقة
رئيس اللجنة و مدير المستشفي.

تتعهد المستشفى أن لا يتم تنفيذ القرار إلا بعد مراجعة الملف الطبي للمريض وإعادة مناظرة المريض بالمستشفي قبل الصرف.

أعضاء اللجنة

ا.د/ ---------- **ا.د/** ---------- **د/** ---------- **د/** ----------

قرار اللجنة

التشخيص النهائي : ----------
خطة العلاج : ----------
المستشفي : ----------**قسم :** ----------
جهة العلاج : ----------**نفقات :** ----------
ملاحظات : ----------

رئيس	مدير عام	ختم
المجلس الطبي المتخصص	مديرية الشئون الصحية	شعار الجمهورية

Name: فوزيه فهمي جاد عبدالله
National ID: 25004110100663

تقرير طبي

السيد

تحية طيبة وبعد,,

إيماء للطلب المقدم من	**بشأن تقرير طبي للمريض**
بقسم:	**رقم طبي:**

نتشرف بأن نوضح فيما يلي تقريرا عن حالته

تاريخ وساعة الدخول : -- --:-- yyyy-mm-dd	**تاريخ وساعة الخروج :** PM 01:17 05-07-2026

وبعد الكشف والفحوصات والمتابعة وجد انة

المريضة تعاني من ورم غير حميد بالثدى و تحتاج الي **Zoledronic acid for bone protection during hormonal therapy**

التاريخ : **05-07-2026**	**الوقت :** -- --:--
	الطبيب المعالج : د/شيماء لاشين



لا
سعيد
كتافة عظام
زوصيا كل ٦ شهور



National ID - Front & Back
[[DOCTYPE:ID_FRONT_BACK]]

GUSTAVE ROUSSY INTERNATIONAL EGYPTE

Date Of Submission:

Date Of MDT: 04/05/2026 10:54:36

General MDT form

Patient Name: Fawzya Fahme Jad Abdallah	
Sex: Female	**Age:** 76 Y
ID: 25004110100663	**Special Habits:** FREE
Family History:	**Medical ID:** 1460
Surgical History:	**Comorbidity:** HYPERTENSIVE ,BREAST CANCER
Menopausal Status: M	**Telephone:** 01284959017
Referring Physician: MDT	**Marital Status:**
MDT Name: Thoracic	**Reason Of MDT:** FOR ANOTHER ISSUE
Cancers / Rare Tumors	

Medical Report

Diagnosis:

Pathology: ACASE OF FOLLICULAR LESION IN ENLARGED THYROID WITH RETROSTERNAL EXTENSION AND DIRECT INGUINAL HERNIA AND PATIENT FINSHED

IHC: INVESTIGATIONS ARE AVAILABLE ON THE SYSTEM

T: **N:** **M:**

History:

Radiology Investigation:

Recommendations : FOR TOTAL THYRODECTOMY AND HERNIOPLASTY

MDT DECISION: TO BE EXAMINED BY DR AHMED NAGUIB

Signature	Medical Oncology	Surgery	Radiology	Pathology	Nutrition	Psychiatry
	د/ محمد كمالي	د/ احمد نجيب				



MDT Form
[[DOCTYPE:MDT_FORM]]

GUSTAVE ROUSSY INTERNATIONAL EGYPT

Patient Name	: الأستاذه / فوزيه فهمى جاد	Request No.	: 13006581
Patient No.	: 25004110100663	Request Date	: 03/09/2025
Path No.	: C-284/25	Verification Date	: 11/09/2025
Sex	: Female	Financial Category	: جوستاف روسي - نفقة الدولة
Age	: 74 Y	Department	: Out Patient
Referreing Doc	:	Registered by	: Mrs.Mayada Hegazy

Pathology Report

Clinical Data: Right thyroid lobe nodule (TIRADS IV), in patient with neck U/S showing also bilateral thyroid nodules with possible right retro-sternal extension.
Nature of specimen: Right thyroid lobe nodule, U/S guided FNA, Cytology.

Gross specimen
Four alcohol fixed smears were received, then thery were H&E stained.

Microscopic examination
- Adequacy: Adequate smears.
- Cellularity: Cellular smears.
- Colloid: Cracked colloid.
- Follicular cells: Multiple clusters of follicular cells forming micro-follicles.
- Nuclear enlargement: Absent.
- Nuclear overlapping: Absent.
- Nuclear grooving: Absent.
- Psammoma body: Absent.
- Other cellular elements: Red blood cells.

Diagnosis
Right thyroid lobe nodule, U/S guided FNA, Cytology:
- Follicular neoplasm, consistent with Bethesda category IV.

Comment: The BETHESDA System for reporting thyroid cytopathology: Diagnostic categories:
I. Non-diagnostic or Unsatisfactory.
II. Benign. Consistent with a benign follicular nodule (includes adenomatoid nodule, colloid nodule, etc.).
Consistent with chronic lymphocytic (Hashimoto) thyroiditis in the proper clinical context.

Verified by :
Dr.Duaa Mohamed

CAP ACCREDITED
غرفة رقم (4) – الدور الأول – مبنى رقم (987) – كورنيش النيل – مصر القديمة – القاهرة – مصر
Room No. (4) - First Floor-Building No. 987- Nile Corniche - Misr El Qadema - Cairo, Egypt

Pathology Report
[[DOCTYPE:PATHOLOGY_REPORT]]

GUSTAVE ROUSSY
INTERNATIONAL

Patient Name	: الأستاذه / فوزيه فهمى جاد	Request No.	: 13006581
Patient No.	: 25004110100663	Request Date	: 03/09/2025
Path No.	: C-284/25	Verification Date	: 11/09/2025
Sex	: Female	Financial Category	: جوستاف روسي - نفقة الدولة
Age	: 74 Y	Department	: Out Patient
Referreing Doc	:	Registered by	: Mrs.Mayada Hegazy

Pathology Report

Consistent with granulomatous (subacute) thyroiditis.
III. Atypia of undetermined significance or follicular lesion of determined significance.
IV. Follicular neoplasm or suspicious for follicular neoplasm.
V. Suspicious for malignancy.
VI. Malignant.

Signature:
Prof. Dr. Gamal Abd-El-Aty.
Dr. Walaa Ibrahem Ghoneim.

Verified by :
Dr.Duaa Mohamed

CAP ACCREDITED
غرفة رقم (4) – الدور الأول – مبنى رقم (987) – كورنيش النيل – مصر القديمة – القاهرة – مصر
Room No. (4) - First Floor-Building No. 987- Nile Corniche - Misr El Qadema - Cairo, Egypt

Pathology Report
[[DOCTYPE:PATHOLOGY_REPORT]]

Name : Fawziya Fahmy Gad Abdallah
Branch : Dokki
Ref.Physician Prof : Gostaf Roseh Hospital

Date : 23-08-2025 01:17
Medical No. : 183895

NILE DIAGNOSTIC CENTER

$Tc^{99}m$ MDP SKELETAL SCINTIGRAPHY

History:

- A 74-year-old lady, with history of left breast cancer.

Technique:

- Anterior and posterior whole body scans were acquired 2 hours post injection of the tracer.

Findings:

- No abnormal active or cold focal bony lesions could be seen over the surveyed skeleton to account for metastatic bone disease.
- Degenerative changes are seen at the spine and big joints.

Impression:

- The skeleton is free from metastases.

Much oblige
Dr. Alaa Nagi, MD
Nuclear medicine

Bone Scan
[[DOCTYPE:BONE_SCAN]]

Name : Fawzeya Gad

Date : 20-7-2025

POST CONTRAST MULTI-SLICE CT SCAN OF THE CHEST: - PRIMARY REPORT

Clinical History:

- *Known case of right breast cancer, compared to the previous study report dated 26-2-2025, the current study revealed:*



Findings:

- The right breast is partially out of field yet still noted right UOQ irregular lesion with calcification noted and ipsilateral skin thickening.
- Stationary course regarding the right axillary level amalgamated lymph nodes still measuring about 3 x 2.5 cm.
- Still noted multiple bilateral scattered tiny pulmonary nodules, the largest is still noted at anterior segment of right upper lung lobe measuring 7 mm (compared to 5 m) with speculated margins for correlation with the unavailable previous films.
- Still noted right posterior chest wall subcutaneous hypodense nodule measuring about 1.4x1.9 cm (compared to1.8x1.9 cm).
- No sizable hilar or mediastinal lymph nodes.
- Patent tracheo-bronchial tree.
- Normal CT appearance of the mediastinal vessels.
- Average size of the heart.
- No evidence of pleural or pericardial effusion.

OPINION:

- ***Rather stationary course of the disease process.***

Marina Essam, MSc

CT Scan
[[DOCTYPE:CT_SCAN]]

Name: FOWZEA FAHMY GADABDALHA
Patient ID: 220820265
DOB: 11 April 1950

Sex: Female
Ethnicity: Hispanic

Height: 146.0 cm
Weight: 75.0 kg
Age: 76

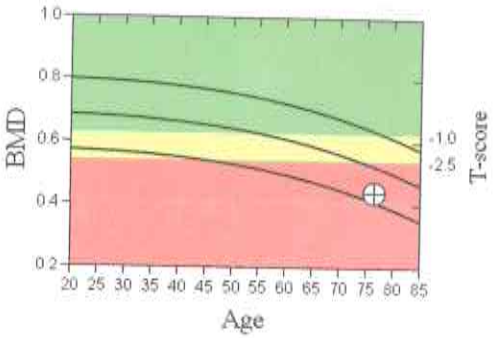
Referring Physician:

[DOCTYPE PET SCAN]

1/3 (Radius + Ulna)



Image not for diagnostic use
228 x 94
DAP: 1.6 cGy*cm²



T-score vs. White Female. Source:Hologic Z-score vs. White Female. Source:Hologic

Scan Date: 22 August 2026 - A0822260H

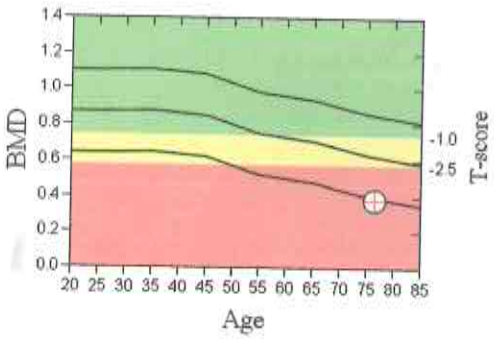
Radius + Ulna	BMD (g/cm²)	T - score	Z - score
1/3	0.439	-4.2	-1.4

WHO Classification: Osteoporosis
Fracture Risk: High

Neck



Image not for diagnostic use
117 x 140
NECK: 46 x 15
DAP: 1.7 cGy*cm²



T-score vs. White Female. Source:2012 BMDCS/NHANES White Female. Z-score vs. Hispanic Female. Source:NHANES

Scan Date: 22 August 2026 - A0822260G

Region	BMD (g/cm²)	T - score	Z - score
Neck	0.378	-4.2	-2.1
Total	0.715	-1.9	0.0

WHO Classification: Osteoporosis

10-year Fracture Risk
FRAX not reported because:

Some T-score for Spine Total or Hip Total or Femoral Neck at or below -2.5

L1-L4

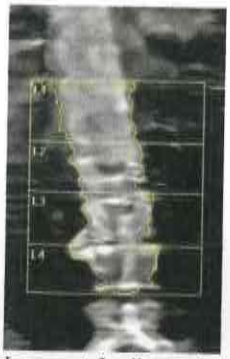
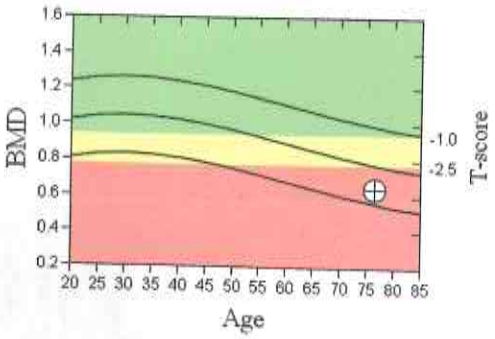


Image not for diagnostic use
102 x 125
DAP: 2.2 cGy*cm²



T-score vs. White Female. Source:2012 BMDCS/Hologic Z-score vs. Hispanic Female. Source:Hologic

Scan Date: 22 August 2026 - A0822260F

Region	BMD (g/cm²)	T - score	Z - score
L1-L4	0.644	-3.7	-1.2
L2-L4	0.650	-3.9	-1.3

WHO Classification: Osteoporosis
Fracture Risk: High

HOLOGIC®