جوستاف روسي انترناشيونال - مصر (EPE) *

طلب علاج أول مرة / متردد

إسم المريض رباعياً : هيدى سمير محمد على

المحافظة : الجيزه **الحي / المدينة :** سته اكتوبر **العنوان :** ---

رقم البطاقة : 27406120101828 **رقم التليفون :** 01124646979 **تاريخ تسجيل الإستمارة :** 18-10-2026

العمر(تاريخ الميلاد) : 12-06-1974**المهنة :** ربه منزل

الإقرار

أقر انا الموقع أدناه انني لا اتمتع باي نظام علاج مثل:-التأمين الصحي-القوات المسلحه-الشرطة-الهيئات-المؤسسات او اي نظام يتعارض مع نظام العلاج علي نفقة الدولة- وسوف اتحمل كافة نفقات العلاج في حالة ثبوت غير ذلك

الإخصائي الاجتماعي
التوقيع:(--------------------------)

المقر بما فيه
التوقيع:(--------------------------)

التشخيص الإكلينيكي : سرطان بالثدي (مبادرة)

نتائج الأبحاث : (مرفق)

التشخيص النهائي : سرطان بالثدي (مبادرة)

خطة العلاج : أبحاث أورام مزيد من الابحاث و الاشعات [7954] **قسم العلاج :** الاورام

التعليق على التشخيص : --------------------------

تقرير اللجنة الثلاثية المتخصصة

الاسم: د/محمد كيلاني **الوظيفة:** -------------------------- **التوقيع:** د/محمد كيلاني

الاسم: د/ندى حسن **الوظيفة:** -------------------------- **التوقيع:** د/ندى حسن

الاسم: د/نرمين رمضان **الوظيفة:** -------------------------- **التوقيع:** نرمين رمضان

جوستاف روسي

أطلعت اللجنة علي لائحة العلاج الخاصة بالمجالس وتلتزم جهة العلاج بلائحة المجالس الطبية. كما تقر اللجنة بأن البيانات المدونة فى هذا النموذج صحيحة.

تعتمد صحة البيانات المرفقة رئيس اللجنة و مدير المستشفي.

تتعهد المستشفى أن لا يتم تنفيذ القرار إلا بعد مراجعة الملف الطبي للمريض وإعادة مناظرة المريض بالمستشفي قبل الصرف.

أعضاء اللجنة

ا.د/ ----------------------- **ا.د/** ----------------------- **د/** ----------------------- **د/** -----------------------

قرار اللجنة

التشخيص النهائي : --

خطة العلاج : --

المستشفي : -- **قسم :** --

جهة العلاج : -- **نفقات :** --

ملاحظات : --

رئيس
المجلس الطبي المتخصص

مدير عام
مديرية الشئون الصحية

ختم
شعار الجمهورية

Name: هيدى سمير محمد علي
National ID: 27406120101828

تقرير طبي

السيد

تحية طيبة وبعد,,

إيماء للطلب المقدم من	**بشأن تقرير طبي للمريض**
بقسم:	**رقم طبي:**

نتشرف بأن نوضح فيما يلي تقريرا عن حالته

تاريخ وساعة الدخول : -- --:-- yyyy-mm-dd	**تاريخ وساعة الخروج :** PM 01:17 05-07-2026

وبعد الكشف والفحوصات والمتابعة وجد انة

المريضة تعاني من ورم غير حميد بالثدى و تحتاج الي **Further investigations and imaging**

التاريخ : **05-07-2026**	**الوقت :** **-- --:--**
	الطبيب المعالج : د/شيماء لاشين

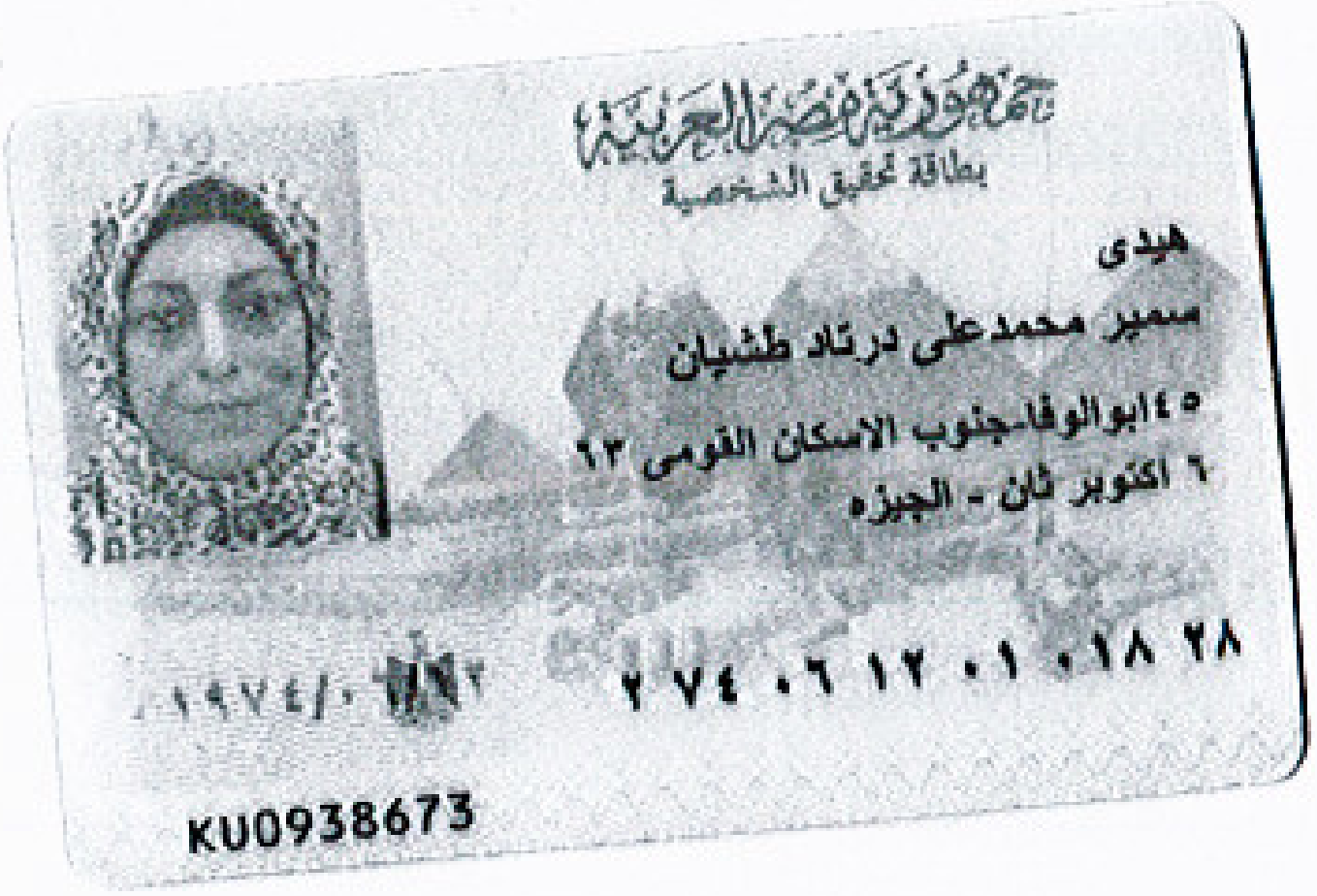

جمهورية مصر العربية
بطاقة تحقيق الشخصية

هيدى
سمير محمدعلى درتاد طشيان
٤٥ابوالوفاجنوب الاسكان القومى ٢٣
٦ اكتوبر ثان - الجيزه

٢ ٧٤ ٠٦ ١٢ ٠١ ٠١٨ ٢٨

١٩٧٤/٠[illegible]٢

KU0938673

Dms

تركيب
هرمون
مقطعي

٢٧٤٠٦١٢٠١٠١٨٢٨
٢٠٢٤/١٠[illegible]
بدون عمل
أنثى مسلمة
١
البطاقة سارية حتى ٢٠٣١/١٠/٠١

Presidential Initiative for Women's Health - Pathology Lab
المبادرة الرئاسية لصحة المرأة - معمل الباثولوجي

Patient Name : الأستاذة / هيدي سمير محمد
Patient No. : 27406120101828
Path No. : 3698/23
Sex : Female
Age : 47 Y
Referreing Doc :

Request No. : 13008028
Request Date : 25/10/2023
Verification Date : 13/11/2023
Financial Category : اورام دار السلام - نفقة الدولة
Department : Out Patient
Registered by : .marwa mohamed youss

Pathology Report

Clinical Data:
Right breast cancer post NACT .

Nature of the specimen:
Right MRM specimen collected at 25/10/23.

Gross Examination:
Right MRM measured 12x8x2 cm with covering skin ellipse measured 14x5.5 cm .
- Tumor extent : A greyish white rubbery tumor bed site
- Size: 4x3x2 cm .
- Skin involvement: Nipple & areola were unremarkable grossly .
- Distance from margins: 2 cm away from deep margin .
- Lymph nodes number and size:15 L.Ns up to 0.5 cm .

Microscopic examination:
- Histological type: Invasive lobular carcinoma.
- Grade (differentiation+ nuclear pleomorphism + mitosis): G II(3+2+1).
-Actual tumor size:1.8x1.5 cm.
-Acutal tumor cellularity :15%.
- Ductal carcinoma in situ: Not detected.
- Skin involvement: Free nipple and areola.
- Lymph node involvement: Free lymph nodes (0/15).
- Resection Margins: Free deep margin .
- Histologic response to therapy: Pathologic partial response .
- Additional pathologic findings:Prominent microcalcifications.

Diagnosis:
Right breast cancer post NACT , MRM specimen :

Verified by :
Dr.Marwa mahmoud

Pathology Report
[[DOCTYPE:PATHOLOGY_REPORT]]

Presidential Program for Women's Health
Ministry of Health and Population

MDT form

A-Patient ID:
1- Name: [illegible] سمير محمد علي
Sex: Female
3- Medical number: 83121048
Old Med: 224-2023
2-ID number: 27406130101828
Patient Age: 49 Y

Family history	+ve	Phone	01173117254	BMI		REASON OF MDT	
marital status		NRS Score		GROUP		Date of MDT	10/12/2023
Co morbidity	BRONCHIAL ASTH HCV	Menopausal status		Initial STAGE			

Clinical data

Breast Imaging :	Mets Workup : CT CAP:FREE

BX	ER	PR	Her 2 Neu	SISH	Ki67
	8/8	8/8	+ve		12

T	N	M
3	0	0

Sonomammography

CESM: RT BREAST T3N0 MULTICENTRIC

PATIENT HISTORY

received neoadj. AC x4 +taxotere x4 last on 18/9/2023 with good clinical response
RT MRM:0/15
free nipple ,areola

MDT OUTCOME & PLAN

PORT, ZOLADEX (E2/ FSH), TAM 2 YEARS THEN AI

SIGNATURE

MEDICAL ONCOLOGY		RADIOLOGY	
SURGERY		PATHOLOGY	
Psychiatric		Nutrition	

Presidential Initiative for Women's Health - Pathology Lab
المبادرة الرئاسية لصحة المرأة - معمل الباثولوجي

Patient Name : الأستاذة / هدى سمير محمد
Patient No. : 27406120101828
Path No. : 3733/22
Sex : Female
Age : 47 Y
Referreing Doc :

Request No. : 13005767
Request Date : 12/12/2022
Verification Date : 20/12/2022
Financial Category : [illegible] - نفقة الدولة
Department : Out Patient
Registered by : marwa mohamed youss

Pathology Report

Clinical Data:
Right breast mass lesion
Nature of the specimen:
Tru cut biopsy collected 11-12-2022 (12:00 PM)
Gross Examination:
Multiple fragmented greyish white tissue cores up to 1 cm . Totally submitted .

Microscopic examination:
Examination of the slide revealed :
Mammary tissue showed proliferation of acini lined by inner epithelial layer and outer myoepithelial layer surrounded by basement membrane without distortion of lobular architecture .

Diagnosis:
Right breast mass lesion , Tru cut biopsy:
- Adenosis and usual ductal hyperplasia
- Rebiopsy is recommended from any mass lesion to exclude any malignancy

Prof.Dr.Iman Gouda
Dr.Menna Nabil

Verified by :
dr.esraa magdy

Pathology Report
[[DOCTYPE:PATHOLOGY_REPORT]]

Presidential Initiative for Women's Health - Pathology Lab
[illegible]

atient Name : [illegible]
atient No. : 27405120101828
ath No. : 3912/22
ex : Female
ge : 47 Y
eferreing Doc :

Request No. : 13030586
Request Date : 31/12/2022
Verification Date : 09/01/2023
Financial Category : [illegible] - نفقة الدولة
Department : Out Patient
IHC No. :
Registered by : .marwa mohamed yousse

IMMUNOHISTOCHEMISTRY REPORT

linical Data
ight breast mass lesion
ature of the specimen
ru cut biopsy collected 29-12-2022 (4:00PM)
ross Examination:
ultiple greyish white and fatty tissue cores up to 1 cm . Totally submitted .
ections prepared from paraffin block for immuno- staining using Bench Mark ULTRA system for ER,
R, HER2, ER clone (1E2), PR clone (SP1), HER-2 clone (4B5), & Ki67 clone (30-9)

icroscopic examination:
Histological type: Invasive lobular carcinoma
Grade (differentiation+ nuclear pleomorphism + mitosis): G II(3+2+1)
Additional pathologic findings: Microcalcification
IPT:
R: Strong nuclear reaction in 80% of tumor cells (Allred score 8/8)
R: Strong nuclear reaction in 80% of tumor cells (Allred score 8/8)
er-2: No membrane reaction in tumor cells (score 0)
i 67: 12 % nuclear reaction in tumor cells

iagnosis
ight breast mass lesion , Tru cut biopsy:
Invasive lobular carcinoma grade II
ER: Positive (8/8)
PR: Positive (8/8)
HER2: Negative (score0)
Ki 67: 12 % nuclear reaction in tumor cells

Verified by :
dr.esraa magdy

Immunohistochemistry
[[DOCTYPE:IHC]]

Patient Name : الأستاذه / هيدي سمير محمد
Patient No. : 27406120101828
Path No. : 3698/23
Sex : Female
Age : 47 Y
Referreing Doc :

Request No. : 13008028
Request Date : 25/10/2023
Verification Date : 13/11/2023
Financial Category : اورام دار السلام - نفقة الدولة
Department : Out Patient
Registered by : .marwa mohamed youss

Pathology Report

Invasive lobular carcinoma , grade II .
-Actual tumor size:1.8x1.5 cm.
-Acutal tumor cellularity : 15%
-Free nipple and areola.
-Free deep margin .
- Free lymph nodes: (0/15) .
-Pathologic partial response
-Stage : ypT1c , ypN0.
-RCB :1.632 , RCB class II.

Prof.Gamal Abdelatty
Dr.Marwa Mahmoud
Dr.Esraa Magdy

Verified by :
Dr.Marwa mahmoud

Pathology Report
[[DOCTYPE:PATHOLOGY_REPORT]]

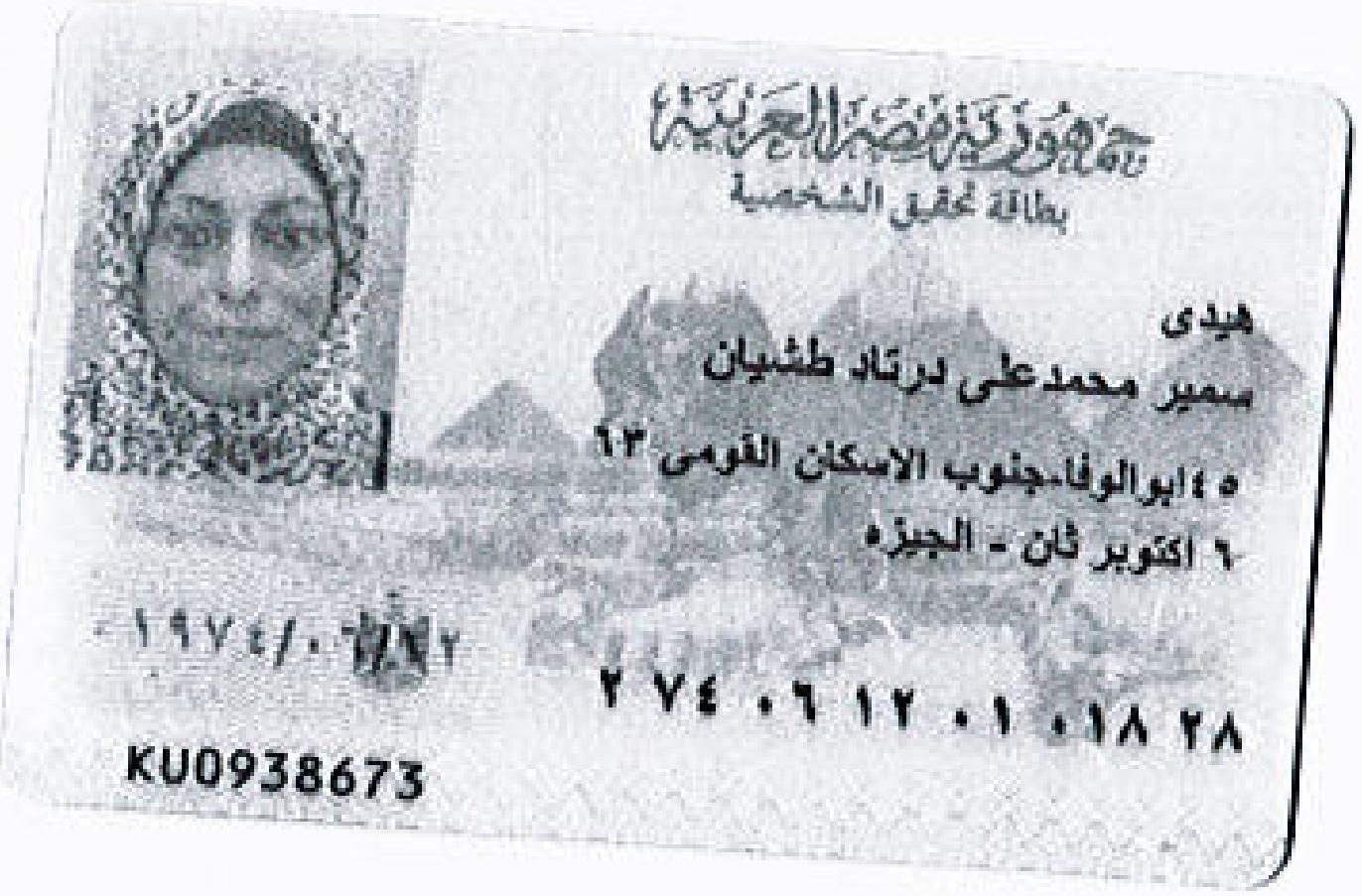

جمهورية مصر العربية
بطاقة تحقيق الشخصية

هيدى
سمير محمدعلى درتاد طشيان
٤٥ابوالوفا-جنوب الاسكان القومى ٩٣
٦ اكتوبر ثان - الجيزه

١٩٧٤/٠٦/١٢

٢ ٧٤ ٠٦ ١٢ ٠١ ٠١٨ ٢٨

KU0938673

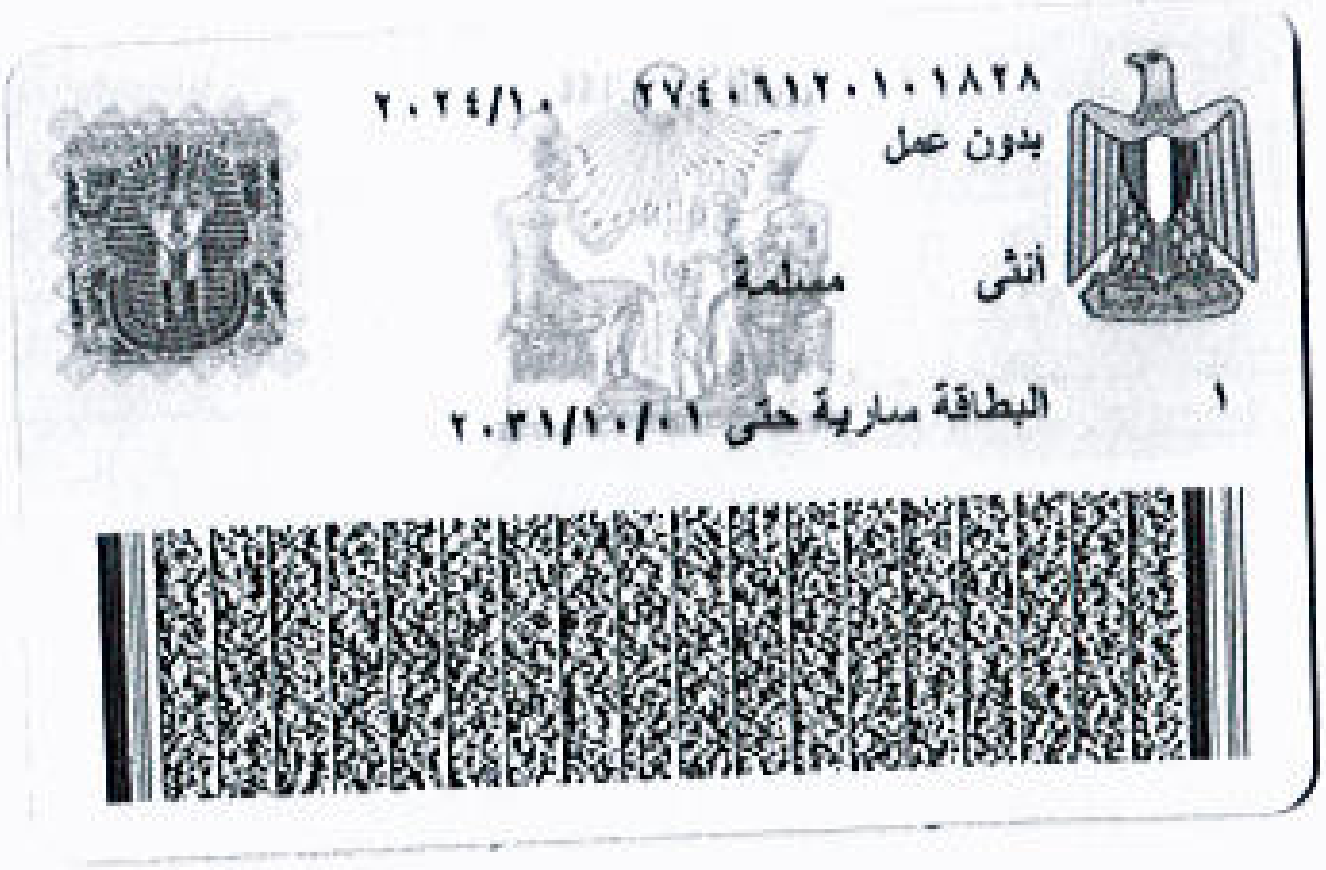

٢٧٤٠٦١٢٠١٠١٨٢٨ ٢٠٢٤/١٠
بدون عمل
أنثى مسلمة
١
البطاقة سارية حتى ٢٠٣١/١٠/٠١

National ID – Front & Back
[[DOCTYPE:ID_FRONT_BACK]]