جوستاف روسي انترناشيونال - مصر (EPE) *

طلب علاج أول مرة / متردد

إسم المريض رباعياً : رضا عبدالله على احمد
المحافظة : الجيزه **الحي / المدينة :** امبابه **العنوان :** ....
رقم البطاقة : 28112012104781 **رقم التليفون :** 01221835610 **تاريخ تسجيل الإستمارة :** 18-10-2026
العمر(تاريخ الميلاد) : 01-12-1981 **المهنة :** ربه منزل

الإقرار

أقر انا الموقع أدناه انني لا اتمتع باي نظام علاج مثل:-التأمين الصحي-القوات المسلحه-الشرطة-الهيئات-المؤسسات او اي نظام يتعارض مع نظام العلاج علي نفقة الدولة- وسوف اتحمل كافة نفقات العلاج في حالة ثبوت غير ذلك

الإخصائي الاجتماعي **المقر بما فيه**
التوقيع:(----------) **التوقيع:**(----------)

التشخيص الإكلينيكي : سرطان بالثدي (مبادرة)
نتائج الأبحاث : (مرفق)
التشخيص النهائي : سرطان بالثدي (مبادرة)
خطة العلاج : أبحاث أورام مزيد من الابحاث و الاشعات [7954] **قسم العلاج :** الاورام
التعليق على التشخيص : ----------

تقرير اللجنة الثلاثية المتخصصة

الاسم: د/محمد كيلاني **الوظيفة:** ---------- **التوقيع:** ----------
الاسم: د/ندى حسن **الوظيفة:** ---------- **التوقيع:** ----------
الاسم: د/نرمين رمضان **الوظيفة:** ---------- **التوقيع:** ----------

أطلعت اللجنة علي لائحة العلاج الخاصة بالمجالس وتلتزم جهة العلاج بلائحة المجالس الطبية.
كما تقر اللجنة بأن البيانات المدونة فى هذا النموذج صحيحة.

تعتمد صحة البيانات المرفقة
رئيس اللجنة و مدير المستشفي.

تتعهد المستشفى أن لا يتم تنفيذ القرار إلا بعد مراجعة الملف الطبي للمريض وإعادة مناظرة المريض بالمستشفي قبل الصرف.

أعضاء اللجنة

ا.د/ ---------- **ا.د/** ---------- **د/** ---------- **د/** ----------

قرار اللجنة

التشخيص النهائي : ----------
خطة العلاج : ----------
المستشفي : ----------**قسم :** ----------
جهة العلاج : ----------**نفقات :** ----------
ملاحظات : ----------

رئيس	مدير عام	ختم
المجلس الطبي المتخصص	مديرية الشئون الصحية	شعار الجمهورية

Name: رضا عبدالله على احمد
National ID: 28112012104781

تقرير طبي

السيد

تحية طيبة وبعد,,

إيماء للطلب المقدم من	**بشأن تقرير طبي للمريض**
بقسم:	**رقم طبي:**

نتشرف بأن نوضح فيما يلي تقريرا عن حالته

تاريخ وساعة الدخول : -- --:-- yyyy-mm-dd	**تاريخ وساعة الخروج :** PM 01:17 05-07-2026

وبعد الكشف والفحوصات والمتابعة وجد انة

المريضة تعاني من ورم غير حميد بالثدى و تحتاج الي **Further investigations and imaging**

التاريخ : **05-07-2026**	**الوقت :** -- --:--
	الطبيب المعالج : د/شيماء لاشين

الهيئة العامة للتامين الصحى
الادارة المركزية لتكنولوجيا المعلومات
ودعم القرار

HEALTH INSURANCE ORGANIZATION
CENTER DEPARTMENT OF
INFORMATION AND DECHON SUPPORT

تاريخ الاصدار :2023-6-19 جهه الاصدار :فرع الجيزة

الى من يهمه الامر .....

الهيئه العامة للتامين الصحى تعمل من خلال قوانين منظمة للانتفاع الخاضعين لقانون التامين الاجتماعى رقم 79 لسنه 1975 المعدل بالقانون 25 لسنه 1977 "القوى العامله والمعاشات والارامل " و كذلك قانون 99 لسنه 1992 الخاص بطلاب المدارس و قانون رقم 86 لسنه 2012 " الاطفال دون السن المدرسى" وقانون رقم 23 لسنه 2012 الخاص بالمرأة المعيله .

وطبقا لقاعدة البيانات المرسلة من التأمينات الاجتماعيه

وطبقا لقاعدة البيانات المرسلة من الضمان الاجتماعى

والبحث تبين أن

السيد (ة) رضا عبدالله على بطاقة رقم 28112012104781

وطبقا الى خطاب من التأمينات الإجتماعية بقيد عدم الأنتفاع
يعتبر من الفئات غير المنتفعه بالتامين الصحى صدر هذا الخطاب دون اى مسئولية على الهيئة العامة للتأمين الصحى حال خضوع المواطن لقانون التأمين الصحى الشامل
وشكرا

تاريخ الطباعه :2023-6-19

الموظف المختص

احمد ياسر

مدير مركز نظم المعلومات
يعتمد...

مسلسل 816244

الخطاب سارى لمدة ثلاثة اشهر من تاريخ الإصدار إلا فى حالة تغير حاله المواطن من قبل الهيئة القومية للتأمينات الاجتماعية او وزارة التضامن الاجتماعى أو وزارة التربية و التعليم

الادارة المركزية لتكنولوجيا المعلومات و دعم القرار

Non-HIO Letter
[[DOCTYPE:NON_HIO_LETTER]]

وزارة الصحة والسكان
أمانة المراكز الطبية المتخصصة
مركز أورام دار السلام
هرمل سابقا

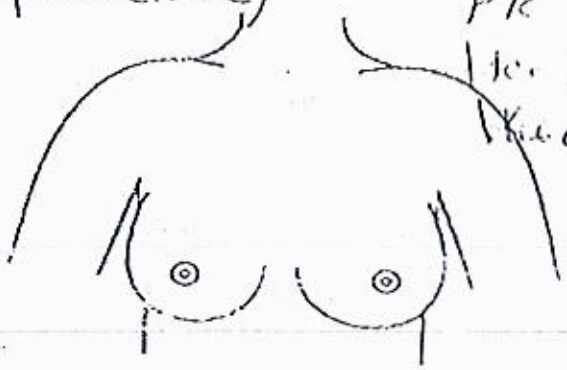
Name : رضا عبد الله علي
Age : 39 yrs
No. : 29218356 10

MDT FORM

Clinical data : (Post. operative)

Right WLE + AC
11. 5. 2021

ER 21%
PR 41%
Ki 43
Her2 60%



pathology

cpR in IDC
ve Margins.
ve L.Ns 0/14

Reason of discussion:

for New CTs evalutes Chest/abd+pelvis with contrast
Bone scan/fine to exclude metastatic disease
PET-CT

MDT Outcome and Plan

Anastrozole (Arimidex) 1 mg
and add
LHRH (Zoladex)

Signature :

MDT Form
[[DOCTYPE:MDT_FORM]]

Name: رضا عبدالله احمد **MR. :** 427	

Detailed Medical Report

السيد

تحية طيبة وبعد,,

إيماء للطلب المقدم من		**بشأن تقرير طبي للمريض**	
بقسم:		**رقم طبي:**	

ننشرف بأن نوضح فيما يلي تقريرا عن حالته

تاريخ وساعة الدخول :		**تاريخ وساعة الخروج :**	

وبعد الكشف والفحوصات والمتابعة وجد انه

44 Y OLD FEMALE , premenopausal , RT BREAST CANCER , CT3 N1 M0 , IDC G II, ER 8/8 , PR 4/8 , HER2 plus 3 >>> received neoadjuvant chemotherapy and herceptibn x2 then underqent WLE 11/5/2021 >>>PCR and recived adjuvant targeted and PORT ,, she is under ZOLADEX , TAMOXIFEN SINCE THEN TODAY FOR ZOLADEX AND TAMOXIFEN AND FOR 3 MONTHS PHARMACY TO STOP ZOLADEX ???

SM 3/2026>> free PAUS >>> FREE CHEST X RAY ... FREE FOR TAMOXIFEN TODAY .. AND FOR 3 MONTH PHARMACY

CT3N1 HIGH RISK TO CONTINUE TAM 7 YEARS SINCE SHE DIDN'T SHIFT TO AI FOR TAM + SUPPORTIVE *3MONTHS HORMONAL PROFILE NEXT VISIT

تحريرا في ,

التاريخ :	19-09-2026	**الوقت :**	

الطبيب المعالج : ندى علي محمد اسماعيل

يعتمد ,

Ministry of health
Central health laboratories
Pathology department

ImmunohistoChemistry report

Report Number: m5205

رضا عبدالله على أحمد	:	النوع	Female :
39 Y	:	العنوان	القاهرة :
	:	تاريخ استلام العينة	30/09/2020 10:14 :
مركز صحه المرأة	:	تاريخ التقرير	01/10/2020 10:22 :
مركز صحه المرأة	:		

Primary Sample :

Paraffin Block

Test :

ER &PR & HER2 neu & Ki67 (ER&PR: Harvey scoring system -Her2neu : CAP scoring system)

Comment :

Technique :

sample recieved was treated by: - CONFIRM anti-estrogen (ER) (SP1) Rabbit monoclonal primary antibody.- CONFIRM progesterone receptor(PR) (IE2)Rabbit monoclonal primary antibody.
Sample recieved was treated by : -VENTANA anti-HER2/neu (4B5) Rabbit monoclonal primary antibody using DAB Detec kit in ventana benchmark GX.
Sample recived was treated by :- CONFIRM anti Ki67 (30-9) Rabbeit monoclonal primary antibody.

Result :

ER: strong nuclear staining of > 60 % of tumour cells (core biopsy)
PR: moderate nuclear staining of 10 % of tumour cells (core biopsy)
HER2/neu protein over expression : strong continuous membrane staining of > 10 % of tumor cells. (core biopsy)
Ki67 :positive nuclear staining of about 60 % of tumour cells (core biopsy)

Referal Lab :

Comment :

Conclusion :

ER: POSITIVE (SCORE 8/8)
PR: POSITIVE (SCORE 4/8)
HER2/NEU PROTEIN OVER EXPRESSION : POSITIVE (SCORE 3 +)
#Ki67: THE PROLIFERATION INDEX OF THE TUMOUR IS ABOUT 60 %

Pathologist. د/نرويزا ماهر

Lab Director: د/ نرويزا ماهر

19 Elsheikh Rehan Street, Abdeen, Cairo
Tel.(165)7948544 -7950096 Fax. (202)7948544
Mobile . 01144297292
website:http://www.healthlabs.net
email:pathologychl@yahoo.com

This Test Is Not Accredited By EGAC Nor Recognized By ILA

يتم الاحتفاظ بأصل العينة لمدة 30 يوم من تاريخ التقرير

Immunohistochemistry
[[DOCTYPE:IHC]]

Women's Health Outreach Program

Name: HADIA ABD ALLAH ALI SHAMS
Date: 10-11-2020

Contrast Enhanced Spectral Mammography:

Clinical summary:
Left breast proved malignancy under neoadjuvant therapy

Findings:

Breast density (ACR c)
After Contrast administration,:

- Mild background enhancement.
- Right breast lower midline ill-defined rounded heterogeneously enhancing malignant mass located in the posterior one third about 9 cm from the nipple, measure 4.8 x 4 cm.
- No mass or non mass enhancement in the left breast.
- No pathological axillary lymph nodes in both breasts.

Conclusion:
-Right lower midline malignant mass (BIRADS 6)
-Normal left mammogram

Best Regards,

Dr Hanaa Abo El Magd

Dr. Iman Adel
Breast Imaging consultant
& Breast Intervention

info@whop.gov.eg
www.whop.gov.eg

Mammogram
[[DOCTYPE:MAMMOGRAM]]

For:
ABF ULLAH, REDA, Patient ID: 121020812 DOB: 01-Dec-1981 Date: 17-Nov-2021
Region:
Patient Lastname: Abdullah
Patient Firstname: Reda
HIS Patient ID: 121020812
RIS Patient ID: 267318
Date of Birth: 01.12.1981

Procedure: 93015, FDG PETCT
Medical Question:
Clinical Comment:

REPORT TEXT

Whole Body PET/CT

History and clinical findings:
40 years old female patient presented with treated right breast cancer, underwent right CBS in 5/2021, received NA RTH.
TECHNIQUE: Approximately 1hour following intravenous injection of the radiopharmaceutical fluorodeoxygluco (FDG), a total body PET-CT was acquired from base of skull to mid-thigh with the arms extended above the head. was acquired without contrast.
Report:
Unfortunately there are no previous PET/CT DICOM images available for comparison

" Diffuse right breast skin thickening and distorted parenchyma, all show low grade diffuse FDG uptake of SUVm likely post-therapy changes.
" No FDG avid left breast lesions or enlarged axillary LNs.
' No FDG avid hepatic focal lesions detected.
" Non FDG avid small sized hypodense splenic focal lesions are seen =12mm for follow up.
" Small sized bilateral upper cervical reactive LNs.
" FDG avid right gluteal cutaneous lesion = 1 cm of SUVmax~6.3, likely inflammatory.
" Small sized bilateral inguinal LNs are seen with preserved fatty hila and low grade FDG uptake measures up to 1 with SUVmax~4.1, likely reactive.
" Non FDG avid right middle lobe pleural based reticulations, likely post RTH effect.
" CT detected non FDG avid findings:
o IUD in place and bilateral adnexal cysts =2.5 cm.
- Lingular pulmonary fibrotic bands.
" No other FDG avid lesions could be detected.
" Normal bio-distribution is noted over the brain, myocardium, liver, bowel and urinary bladder.

N.B: Hepatic reference~3.5

Conclusion:
Follow up PET/CT for a known case of treated right breast cancer revealed:
NEGATIVE study for detection of any FDG avid right breast operative bed residual/recurrent viable lesions, FDG regional or distant metastases.

Nuclear Medicine Unit
Dr/Ismail Elantably, MD

REPORT TEXT ENDE

PET Scan
[[DOCTYPE:PET_SCAN]]

Patient Name: Reda Abd Allah Ali Ahmed	Date : 20/10/2022
Exam : ultrasound ABDOMEN& PELVIS	Age : 41 Year(s)
Medical ID:	Pat. ID: 21739

ABDOMINO-PELVIC SCAN OF YOUR PATIENT REVEALED:

LIVER

- Enlarged size measuring 19.4 cm showing bright parenchymal echo-pattern, smooth outlines & normal hepatic veins.
- Average portal vein caliber with patent lumen.
- No focal lesions.
- No IHBRD.
- No ascites.

GALL BLADDER

- Average size & wall thickness with free sonolucent cavity.
- Average caliber of C.B.D. with no detectable stones.

SPLEEN: average size with normal echogenicity & no focal lesions.

KIDNEYS

- Normal size, parenchymal thickness and echogenicity.
- No stones or backpressure changes could be noted.

URINARY BLADDER: average wall thickness. No stones or masses.

UTERUS: average size, with no focal lesions. No gross adnexal masses seen.

OPINION:

- ***Bright fatty liver for lab correlation***

Dr/Lamiaa Elsharkawy, M.D.

Signature Dr. Lamyaa Nagah

20/10/2022 3:50 PM

Ultrasound
[[DOCTYPE:ULTRASOUND]]



National ID – Front
[[DOCTYPE:ID_FRONT]]

National ID – Back
[[DOCTYPE:ID_BACK]]