جوستاف روسي انترناشيونال - مصر (EPE) *

طلب علاج أول مرة / متردد

إسم المريض رباعياً : هانم عبدالحميد فرحات عبدالحميد
المحافظة : القاهره **الحي / المدينة :** الظاهر **العنوان :** ~~
رقم البطاقة : 26610090100808 **رقم التليفون :** 01009799071 **تاريخ تسجيل الإستمارة :** 18-10-2026
العمر(تاريخ الميلاد) : 09-10-1966 **المهنة :** بدون عمل

الإقرار

أقر انا الموقع أدناه انني لا اتمتع باي نظام علاج مثل:-التأمين الصحي-القوات المسلحه-الشرطة-الهيئات-المؤسسات او اي نظام يتعارض مع نظام العلاج علي نفقة الدولة- وسوف اتحمل كافة نفقات العلاج في حالة ثبوت غير ذلك

الإخصائي الاجتماعي **المقر بما فيه**
التوقيع:(----------) **التوقيع:**(----------)

التشخيص الإكلينيكي : سرطان بالثدي (مبادرة)
نتائج الأبحاث : (مرفق)
التشخيص النهائي : سرطان بالثدي (مبادرة)
خطة العلاج : أبحاث أورام مزيد من الابحاث و الاشعات [7954] **قسم العلاج :** الاورام
التعليق على التشخيص : ----------

تقرير اللجنة الثلاثية المتخصصة

الاسم: د/محمد كيلاني **الوظيفة:** ---------- **التوقيع:** ----------
الاسم: د/ندى حسن **الوظيفة:** ---------- **التوقيع:** ----------
الاسم: د/نرمين رمضان **الوظيفة:** ---------- **التوقيع:** ----------

أطلعت اللجنة علي لائحة العلاج الخاصة بالمجالس وتلتزم جهة العلاج بلائحة المجالس الطبية.
كما تقر اللجنة بأن البيانات المدونة فى هذا النموذج صحيحة.

تعتمد صحة البيانات المرفقة
رئيس اللجنة و مدير المستشفي.

تتعهد المستشفى أن لا يتم تنفيذ القرار إلا بعد مراجعة الملف الطبي للمريض وإعادة مناظرة المريض بالمستشفي قبل الصرف.

أعضاء اللجنة

ا.د/ ---------- **ا.د/** ---------- **د/** ---------- **د/** ----------

قرار اللجنة

التشخيص النهائي : ----------
خطة العلاج : ----------
المستشفي : ----------**قسم :** ----------
جهة العلاج : ----------**نفقات :** ----------
ملاحظات : ----------

رئيس	مدير عام	ختم
المجلس الطبي المتخصص	مديرية الشئون الصحية	شعار الجمهورية

Name: هانم عبدالحميد فرحات عبدالحميد
National ID: 26610090100808

تقرير طبي

السيد

تحية طيبة وبعد,,

إيماء للطلب المقدم من	بشأن تقرير طبي للمريض
بقسم:	رقم طبي:

نتشرف بأن نوضح فيما يلي تقريرا عن حالته

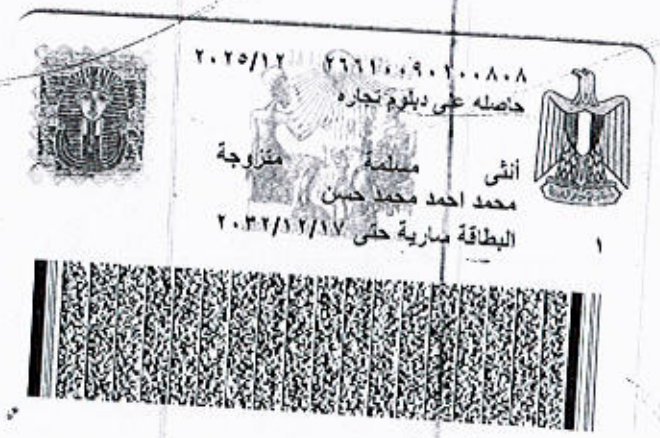
تاريخ وساعة الدخول : -- --:-- yyyy-mm-dd	تاريخ وساعة الخروج : PM 01:17 05-07-2026

وبعد الكشف والفحوصات والمتابعة وجد انة

المريضة تعاني من ورم غير حميد بالثدى و تحتاج الي Further investigations and imaging

التاريخ : 05-07-2026	الوقت : -- --:--
	الطبيب المعالج : د/شيماء لاشين





National ID - Front & Back
[[DOCTYPE:ID_FRONT_BACK]]

HEALTH INSURANCE ORGANIZATION
CENTER DEPARTMENT OF
INFORMATION AND DECHON SUPPORT

الهيئة العامة للتأمين الصحى
الإدارة المركزية لتكنولوجيا المعلومات
ودعم القرار

جهه الاصدار :فرع القاهرة

تاريخ الاصدار :2-2-2023

الى من يهمه الأمر .....

الهيئه العامة للتامين الصحى تعمل من خلال قوانين منظمة للانتفاع الخاضعين لقانون التامين الاجتماعى رقم 79 لسنه 1975 المعدل بالقانون 25 لسنه 1977 "القوى العامله والمعاشات والاسلحه " و كذلك قانون 99 لسنه 1992 الخاص بطلاب المدارس و قانون رقم 86 لسنه 2012 " الاطفال دون السن المدرسى" وقانون رقم 23 لسنه 2012 الخاص بالمرأة المعيله .

وطبقا لقاعدة البيانات المرسلة من التأمينات الاجتماعيه

وطبقا لقاعدة البيانات المرسلة من الضمان الاجتماعى

و البحث تبين أن

السيد (ة) هانم عبد الحميد فرحات عبد الحميد بطاقة رقم 26610090100808

وطبقا الى مخطاب من التأمينات الإجتماعية يفيد عدم الأنتفاع

يعتبر من الفئات غير المنتفعه الصحى

وشكرا

تاريخ الطباعه :2-2-2023

الموظف المختص

دينا عماد

مسلسل 399330

الخطاب ساري مدة ثلاثة أشهر من تاريخ الإصدار إلا فى حالة تغيير حالة المواطن من قبل الهيئة القومية للتأمينات الاجتماعية أو وزارة التضامن الاجتماعى أو وزارة التربية و التعليم

الادارة المركزية لتكنولوجيا المعلومات و دعم القرار

National ID - Front & Back
[[DOCTYPE:ID_FRONT_BACK]]

Name: هانم عبدالحميد فرحات	
MR. : 3997	

Detailed Medical Report

السيد	

تحية طيبة وبعد,,

إيماء للطلب المقدم من		**بشأن تقرير طبي للمريض**	
بقسم:		**رقم طبي:**	

ننشرف بأن نوضح فيما يلي تقريرا عن حالته

تاريخ وساعة الدخول :		**تاريخ وساعة الخروج :**	

وبعد الكشف والفحوصات والمتابعة وجد انه

The patient was prescribed FEMARA and CALCIUM at a dose of 1 tablet daily for 90 days, with a plan to obtain ONE ALPHA FOR ZOMETA 4 MG the following month as indicated by pharmacy instructions.

The patient continued on FEMARA and CALCIUM 1 tablet daily for 90 days, with ONE ALPHA FOR ZOMETA 4 MG scheduled for the next month; additional orders included breast ultrasound, PAUS, chest X-ray, and dental examination in preparation for ZOMETA therapy.

Imaging studies performed included a chest CT, PAUS, and sonomammography, all of which were reported as free of abnormal findings; the patient remained on FEMARA and vitamin D supplementation, and a three-month supply of pharmacy medication was arranged.

تحريرا في ,

التاريخ :	20-09-2026	**الوقت :**	
الطبيب المعالج :	ايه مدحت بدوي محمد		

يعتمد ,

Paediatrics Programme for Women's Health
Ministry of Health and Population

البرنامج الرئاسي لصحة المرأة
وزارة الصحة والسكان

MDT form

1- Patient ID:
1- Name : هالة عبدالحميد فرحات عبدالحميد Sex: Female
2-ID number: 26610050100808
3- Medical Number: 83000453
Dia Med :
Patient Age : 56 Y

Family history
Phone
Marital Status
BMI
Co morbidity
NRS Score
GROUP
REASON OF MDT: POST OPERATIVE
Menopausal status
Date of MDT: 2023-05-20

Clinical data

Breast Imaging :
Mets Workup :

BX:	ER:	PR:	Her 2 Neu :	SISH :	KI67 :
IDC GII	8/8	8/8	2	Amplified	

T	N	M
2	1	0

Sonomammography

PATIENT HISTORY
POSTMENOPAUSAL LEFT BREAST CANCER CT 2 NA RECEIVED 6 CYCLES TCHP
PATHOLOGY REPORT LT BCS+AXLND 26/4/2023:
IDC GII,,INTERMEDIATE GRADE DCIS
FREE AND ADEQUATE ALL RESECTION MARGINS
ALNS 1/18 WITH FOCAL EXTRA CAPSULAR EXTENSION
RCB IIIA,YPT2 YPN1 1/18

MDT OUTCOME & PLAN

FOR CONTINUE 1 YEAR TO 11
PORT ,AI 5 YEARS

SIGNATURE

MEDICAL ONCOLOGY		RADIOLOGY	
SURGERY		PATHOLOGY	
Psychiatric		Nutrition	

MDT Form
[[DOCTYPE:MDT_FORM]]

Patient Name	: الأستاذه / هانم عبدالحميد فرحات عبدالحميد	Request No.	: 13009148
Patient No.	: 26610090100808	Request Date	: 30/08/2022
Path No.	: SR-639/22	Verification Date	: 21/09/2022
Sex	: Female	Financial Category	: فئة الدولة - اورام دار السلام
Age	: 55 Y	Department	: Out Patient
Referreing Doc :		Registered by	: .marwa mohamed youss

Pathology Report

CLINICAL DATA : Left breast mass
NATURE OF SPECIMEN
Revision of tru cut biopsy &IHC slides
GROSS EXAMINATION
3 blocks (6740) + One block (6646) + 4 slides .
MICROSCOPIC EXAMINATION
* Histological type: Invasive duct carcinoma .
* Grade (differentiation +nuclear pleomorphism+mitosis): (3+2+2) Grade II
* DCIS: Yes
* Angioinvasion: No
* IPT (Positive control showed appropriate reactivity) :
* ER: Strong nuclear reaction in 90% of tumor cells (Allred score 8/8).
* PR: Strong nuclear reaction in 90% of tumor cells (Allred score 8/8)
* HER2: Weak complete membrane reaction in >10% of tumor cells (score 2+)
* SISH: Amplifed with clusters
(Average Her2 copy No. > 6 , Her2/CEP17 ratio > 2)
DIAGNOSIS
Left breast mass ; slides revision :
Invasive duct carcinoma, Grade II .
* ER: Positive (score 8/8).
* PR: Positive (score 8/8).
* HER2: Equivocal (score 2+..
* SISH: Amplifed with clusters.

قسم الباثولوجي

Prof. Dr. Gamal Abdelatty
Dr.Samah Sayed

Verified by :
DR.Israa Elgendy

Nasr City, Cairo - Egypt

Pathology Report
[[DOCTYPE:PATHOLOGY_REPORT]]

Patient Name	: الأستاذه /هاتم عبدالحميد فرحات عبدالحميد	Request No.	: 13009148
Patient No.	: 26610090100808	Request Date	: 30/08/2022
Path No.	: SR-639/22	Verification Date	: 21/09/2022
Sex	: Female	Financial Category	: اورام دار السلام - نفقة الدولة
Age	: 55 Y	Department	: Out Patient
Referreing Doc :		Registered by	: .marwa mohamed youss

Pathology Report

CLINICAL DATA : Left breast mass
NATURE OF SPECIMEN
Revision of tru cut biopsy &IHC slides
GROSS EXAMINATION
3 blocks (6740) + One block (6646) + 4 slides .
MICROSCOPIC EXAMINATION
* Histological type: Invasive duct carcinoma .
* Grade (differentiation +nuclear pleomorphism+mitosis): (3+2+2) Grade II
* DCIS: Yes
* Angioinvasion: No
* IPT (Positive control showed appropriate reactivity) :
* ER: Strong nuclear reaction in 90% of tumor cells (Allred score 8/8)
* PR: Strong nuclear reaction in 90% of tumor cells (Allred score 8/8)
* HER2: Weak complete membrane reaction in >10% of tumor cells (score 2+)
* SISH: Amplifed with clusters
(Average Her2 copy No. > 6 , Her2/CEP17 ratio > 2)
DIAGNOSIS
Left breast mass ; slides revision :
Invasive duct carcinoma, Grade II .
* ER: Positive (score 8/8).
* PR: Positive (score 8/8).
* HER2: Equivocal (score 2+).
* SISH: Amplifed with clusters.

Prof. Dr. Gamal Abdelatty
Dr.Samah Sayed

Verified by :
DR.Israa Elgendy

Room No. (4) - First Floor-Building No. 237- Nile Corniche - Misr El Qadema - Cairo - Egypt

Pathology Report
[[DOCTYPE:PATHOLOGY_REPORT]]

مركز بهية بدرنشاف المبكر
وعلاج سرطان الثدي

PATIENT NAME: Hanem Abd elhamid Farahat Abd elhamid	PATIENT ID #: 2019086732
GENDER: Female	ORDER #: 1800031,1800032
AGE: 55 y	DATE OF SERVICE: 25-Aug-2022 10:47 AM

Report: - all studies

Multislice post contrast CT scan of the chest, abdomen and pelvis revealed:

A known case of left breast cancer showing:

(i) Chest:

- Left breast UIQ irregular enhancing mass measures 3 x 3.1 cm with ipsilateral pathological axillary lymph nodes, the largest measures 1.3 x 1.4 cm.
- Left lower lung lobe lateral segment tiny pulmonary nodule measures 7 mm.
- Bilateral basal ground glass with fine reticulation likely gravitational.
- Patent central air ways with well inflated both lungs.
- No CT evidence of hilar or mediastinal lymph node enlargement.
- No pleural or pericardial collections seen.
- No gross cardiac abnormality.
- Small hiatal hernia is noted.
- Bilateral fibroelastoma dorsi.
- Left thyroid lobe tiny hypodense nodule and calcific focus.

(ii) Abdomen and pelvis:

- The liver is enlarged in size measures 21 cm showing diffuse low homogenous CT density and enhancement with geographic hypodense area anterior to portal vein measures 3 x 1.4 cm with no definite enhancement in post contrast phases likely area of focal fatty sparing.
- No suspicious focal lesions.
- Patent and homogenously enhancing portal vein.
- No intra or extra hepatic biliary radicles dilatation.
- Normal CT appearance of the spleen, pancreas, suprarenal glands, both kidneys, aorta and IVC.
- Regular filling of the urinary bladder showing no stones, masses or diverticulae.

CT Scan
[[DOCTYPE:CT_SCAN]]

- ...crural, para-aortic or pelvic lymphadenopathy.
- No ascites.
- The examined skeleton shows to lytic or sclerotic lesions.
- Mild dorso-lumbar spondylosis.

OPINION:

A known case of left breast cancer:

- *Left lower lung lobe tiny pulmonary nodule; for follow up.*
- *No evidence of hepatic or osseous metastatic deposits.*

Reported By,

Dr. Ayman Elaraby, MD
Dr. WAFAA ALI HEIDER,Msc

27-Aug-2022 06:31 PM

CT Scan
[[DOCTYPE:CT_SCAN]]

PATIENT NAME: Hanan Abd elhamid Fathia Abd elhamid	PATIENT ID #: 2021867[illegible]
GENDER: Female	ORDER #: 1800[illegible]
AGE: 58 y	DATE OF SERVICE: 25-Aug-2022 11:59 AM

Report:

99mTc-MDP BONE SCAN

Desired Information :- skeletal survey.
Technique:
Delayed Whole body imaging in anterior and posterior projection performed 2 minutes & 2 hours after I.V administration of 20 mCi 99mTc-MDP.
FINDINGS:-
Degenerative changes at dorso- lumbar vertebrae.
Warm uptake is noted at upper sternal body for follow up.
Arthritic changes at knees and shoulders.
Both kidneys are seen.
Conclusion: -
No definite evidence of metastatic osseous deposits, however follow up bone scan is advised.

Reported By,

Ass. Prof. Huda Fathy Elsayed 25-Aug-2022 01:59 PM

Bone Scan
[[DOCTYPE:BONE_SCAN]]