جوستاف روسي انترناشيونال - مصر (EPE) * **طلب علاج أول مرة / متردد**

إسم المريض رباعياً : عبير رجب توفيق محمود
المحافظة : الجيزه **الحي / المدينة :** بولاق الدكرور **العنوان :** +++
رقم البطاقة : 27903192601501 **رقم التليفون :** 01018675636 **تاريخ تسجيل الإستمارة :** 18-10-2026
العمر(تاريخ الميلاد) : 19-03-1979 **المهنة :** ربه منزل

الإقرار

أقر انا الموقع أدناه انني لا اتمتع باي نظام علاج مثل:-التأمين الصحي-القوات المسلحه-الشرطة-الهيئات-المؤسسات او اي نظام يتعارض مع نظام العلاج علي نفقة الدولة- وسوف اتحمل كافة نفقات العلاج في حالة ثبوت غير ذلك

الإخصائي الاجتماعي **المقر بما فيه**
التوقيع:(----------) **التوقيع:**(----------)

التشخيص الإكلينيكي : سرطان بالثدي (مبادرة)
نتائج الأبحاث : (مرفق)
التشخيص النهائي : سرطان بالثدي (مبادرة)
خطة العلاج : أبحاث أورام مزيد من الابحاث و الاشعات [7954] **قسم العلاج :** الاورام
التعليق على التشخيص : ----------

تقرير اللجنة الثلاثية المتخصصة

الاسم: د/محمد كيلاني **الوظيفة:** ---------- **التوقيع:** ----------
الاسم: د/ندى حسن **الوظيفة:** ---------- **التوقيع:** ----------
الاسم: د/نرمين رمضان **الوظيفة:** ---------- **التوقيع:** ----------

أطلعت اللجنة علي لائحة العلاج الخاصة بالمجالس وتلتزم جهة العلاج بلائحة المجالس الطبية.
كما تقر اللجنة بأن البيانات المدونة فى هذا النموذج صحيحة.

تعتمد صحة البيانات المرفقة
رئيس اللجنة و مدير المستشفي.

تتعهد المستشفى أن لا يتم تنفيذ القرار إلا بعد مراجعة الملف الطبي للمريض وإعادة مناظرة المريض بالمستشفي قبل الصرف.

أعضاء اللجنة

ا.د/ ---------- **ا.د/** ---------- **د/** ---------- **د/** ----------

قرار اللجنة

التشخيص النهائي : ----------
خطة العلاج : ----------
المستشفي : ----------**قسم :** ----------
جهة العلاج : ----------**نفقات :** ----------
ملاحظات : ----------

رئيس	مدير عام	ختم
المجلس الطبي المتخصص	مديرية الشئون الصحية	شعار الجمهورية

Name: عبير رجب توفيق محمود
National ID: 27903192601501

تقرير طبي

السيد

تحية طيبة وبعد,,

إيماء للطلب المقدم من	**بشأن تقرير طبي للمريض**
بقسم:	**رقم طبي:**

نتشرف بأن نوضح فيما يلي تقريرا عن حالته

تاريخ وساعة الدخول : -- --:-- yyyy-mm-dd	**تاريخ وساعة الخروج :** PM 01:17 05-07-2026

وبعد الكشف والفحوصات والمتابعة وجد انة

المريضة تعاني من ورم غير حميد بالثدى و تحتاج الي **Further investigations and imaging**

التاريخ : **05-07-2026**	**الوقت :** **-- --:--**
	الطبيب المعالج : د/شيماء لاشين



٢٧٩٠٣١٩٢٦٠١٥٠١ ٢٠٢٥/٠٤
حاصلة على دبلوم تجارة
أنثى مسلمة متزوجة
اسامه شمس الدين اسماعيل محمد
البطاقة سارية حتى ٢٠٣٢/٠٤/٢٦
١



جمهورية مصر العربية
بطاقة تحقيق الشخصية

عبير
رجب توفيق محمود
١٨ش ابراهيم المشهدى-ش الثورة
بولاق الدكرور - الجيزه

٢٧٩٠٣١٩٢٦٠١٥٠١

LC5869661

هرمونات تامو كسفين
مزيد من الاحباط

National ID · Front & Back
[[DOCTYPE:ID_FRONT_BACK]]

Patient Name	: الأستاذه / عبير رجب توافيق محمود	Request No.	: 13009125
Patient No.	: 27903192601501	Request Date	: 02/02/2023
Path No.	: 321/2023	Verification Date	: 11/02/2023
Sex	: Female	Financial Category	: اورام دار السلام - مبادره
Age	: 43 Y	Department	: Out Patient
Referreing Doc.	:	IHC No.	:
		Registered by	: .marwa mohamed yousse

IMMUNOHISTOCHEMISTRY REPORT

Clinical Data:
Right breast mass lesion
Nature of the specimen:
Tru cut biopsy collected 1-2-2023 (5:30 PM)
Gross Examination:
Three greyish white and soft tissue cores up to 1.5 cm . Totally submitted .
Sections prepared from paraffin block for immune- staining using Bench Mark ULTRA system for ER, PR,HER2, ER clone (1E2), PR clone (SP1), HER-2 clone (4B5), & Ki67 clone (30-9)

Microscopic examination:
- Histological type: Invasive ductal carcinoma
- Grade (differentiation+ nuclear pleomorphism + mitosis): G II(3+2+1)
- Ductal carcinoma in situ: No
- IPT :

E- Cadherin : Diffuse positive staining , confirm ductal origin
ER: Strong nuclear reaction in 80% of tumor cells (Allred score 8/8)
PR: Moderate to strong nuclear reaction in 60% of tumor cells (Allred score 7/8)
Her-2: No membrane reaction in tumor cells (score 0)
Ki 67: 15 % nuclear reaction in tumor cells

Diagnosis:
Right breast mass lesion , Tru cut biopsy:
- Invasive ductal carcinoma grade II
- E- Cadherin : Diffuse positive staining , confirm ductal origin
- ER: Positive (8/8)
- PR : Positive (7/8)
- HER2: Negative (score0)

Verified by :
dr.esraa magdy

Room No. (4) - First Floor-Building No. (97)- 9th Quarter - Nasr City - Cairo - Egypt

Immunohistochemistry
[[DOCTYPE:IHC]]

Name: عبير رجب توفيق	
MR. : 6600	

Detailed Medical Report

السيد

تحية طيبة وبعد,,

إيماء للطلب المقدم من		**بشأن تقرير طبي للمريض**	
بقسم:		**رقم طبي:**	

ننشرف بأن نوضح فيما يلي تقريرا عن حالته

تاريخ وساعة الدخول :		**تاريخ وساعة الخروج :**	

وبعد الكشف والفحوصات والمتابعة وجد انه

The patient was seen for continuation of tamoxifen therapy and supportive treatment. Pharmacy was instructed to dispense an additional two months of tamoxifen, and the patient will return after three months for a follow-up assessment, including a pelvic ultrasound (PUAS) and a breast ultrasound, both of which were reported as unremarkable.

The patient is a 47-year-old, pre-menopausal individual with a right-sided breast lesion diagnosed in March 2023. Wide local excision with sentinel lymph node biopsy revealed invasive ductal carcinoma (IDC) with a component of positive ductal carcinoma in situ (DCIS), free surgical margins, and 0 of 11 lymph nodes involved, corresponding to pathological stage PT2, pN0. The patient received adjuvant chemotherapy (TC) for four cycles and has been maintained on tamoxifen since April 2023, initially prescribed for a three-month course. The patient has completed four cycles of adjuvant chemotherapy.

تحريرا في ,

التاريخ :	19-09-2026	**الوقت :**	

الطبيب المعالج : Rana Essam

يعتمد ,

Patient Name	الأستاذه / حبير رجب توافيق محمود	Request No.	13009125
Patient No.	27903192601501	Request Date	02/02/2023
Path No.	321/2023	Verification Date	11/02/2023
Sex	Female	Financial Category	اورام دار السلام - مبادره
Age	43 Y	Department	Out Patient
Referreing Doc.		Registered by	.marwa mohamed yousse

IMMUNOHISTOCHEMISTRY REPORT

- Ki 67: 15 % nuclear reaction in tumor cells

Prof.Dr.Manal Elmahdy
Dr.Israa Elgendy

Dr.Hebatallah Mostafa

Verified by :
dr.esraa magdy

قاعة رقم ٤٥ - الدور الأول - مبنى رقم ٩٣٧ - شارع ١٥ أكتوبر - المهندسين - الجيزة - مصر
Room No. 45 - First Floor-Building No. 937- 15th October - Mohandessin- Giza-Egypt

Immunohistochemistry
[[DOCTYPE:IHC]]

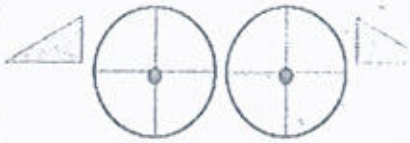
Presidential Program for Women's Health
Ministry of Health and Population

البرنامج الرئاسي لصحة المرأة
وزارة الصحة والسكان

MDT form

A-Patient ID:
1- Name : عبير رجب توفيق محمود
Sex: Female
3- Medical number: 83125993
Old Med : 454/2023
2-ID number: 27903192601501
Patient Age : 44 Y

MDT



Family history	-ve	Phone	01018675636	BMI		REASON OF MDT	POST OPERATIVE
marital status	MARRID	NRS Score		GROUP		Date of MDT	04/04/2023
Co morbidity	free	Menopausal status					

Clinical data

Breast Imaging :	Mets Workup : ct cap: free

BX:	ER:	PR:	Her 2 Neu :	SISH :	Ki67 :
IDC g2 WITH DCIS	8/8	7/8	0		15

T	N	M

Sonomammography
rt breasr uoq malignant looking (birads 4c)

PATIENT HISTORY
rt breast , WLE& SLNs:
IDC WITH POSITIVE DCIS
FREE MARGINS
0/11 LNS
STAGE : PT2 , PN0

MDT OUTCOME & PLAN

FOR ADJ TC FOR 4 CYCLES
PORTH
TAMOFEN

SIGNATURE

MEDICAL ONCOLOGY	د/ شريف حسنين د/ امجد شاهين	RADIOLOGY	د/ امنيه يسري 4/4/2023
SURGERY		PATHOLOGY	
Psychiatric		Nutrition	

MDT Form
[[DOCTYPE:MDT_FORM]]

Presidential Program for Women's Health
Ministry of Health and Population

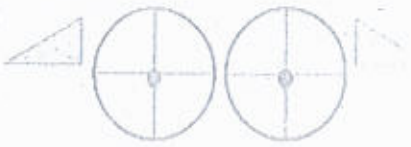
البرنامج الرئاسي لصحة المرأة
وزارة الصحة والسكان

MDT form

A-Patient ID:
1- Name : جبر روب توفيق محمود
Sex: Female
3- Medical number: 83125993
Old Med : 454/2023

2-ID number: 27903192601501
Patient Age : 44 Y

MDT



Family history	-ve	Phone	01018675636	BMI		REASON OF MDT	POST OPERATIVE
marital status	MARRID	NRS Score		GROUP		Date of MDT	04/04/2023
Co morbidity	free	Menopausal status					

Clinical data

Breast Imaging :	Mets Workup : ct cap: free

BX:	ER:	PR:	Her 2 Neu :	SISH :	KI67 :
IDC g2 WITH DCIS	8/8	7/8	0		15

T	N	M

Sonomammography
rt breasr uoq malignant looking (birads 4c)

PATIENT HISTORY
rt breast , WLE& SLNs:
IDC WITH POSITIVE DCIS
FREE MARGINS
0/11 LNS
STAGE : PT2 , PN0

MDT OUTCOME & PLAN

FOR ADJ TC FOR 4 CYCLES
PORTH
TAMOFEN

SIGNATURE

MEDICAL ONCOLOGY	د/ شريف صدقي د/ محمد شاهين	RADIOLOGY	د/ غادة يسري
SURGERY		PATHOLOGY	
Psychiatric		Nutrition	

MDT Form
[[DOCTYPE:MDT_FORM]]