جوستاف روسي انترناشيونال - مصر (EPE) *

طلب علاج أول مرة / متردد

إسم المريض رباعياً : محاسن سيد عفيفي محمد
المحافظة : القاهره **الحي / المدينة :** مصر القديمه **العنوان :** مصر القديمه
رقم البطاقة : 27410170103268 **رقم التليفون :** 01102288550 **تاريخ تسجيل الإستمارة :** 18-10-2026
العمر(تاريخ الميلاد) : 17-10-1974 **المهنة :** حاصل علي دبلوم

الإقرار

أقر انا الموقع أدناه انني لا اتمتع باي نظام علاج مثل:-التأمين الصحي-القوات المسلحه-الشرطة-الهيئات-المؤسسات او اي نظام يتعارض مع نظام العلاج علي نفقة الدولة- وسوف اتحمل كافة نفقات العلاج في حالة ثبوت غير ذلك

الإخصائي الاجتماعي **المقر بما فيه**
التوقيع:(----------) **التوقيع:**(----------)

التشخيص الإكلينيكي : سرطان بالثدي (مبادرة)
نتائج الأبحاث : (مرفق)
التشخيص النهائي : سرطان بالثدي (مبادرة)
خطة العلاج : أبحاث أورام تصوير مقطعي للصدر والبطن والحوض بالصبغة [11129] **قسم العلاج :** الاورام
التعليق على التشخيص : ----------

تقرير اللجنة الثلاثية المتخصصة

الاسم: د/محمد كيلاني **الوظيفة:** ---------- **التوقيع:** ----------
الاسم: د/ندى حسن **الوظيفة:** ---------- **التوقيع:** ----------
الاسم: د/نرمين رمضان **الوظيفة:** ---------- **التوقيع:** ----------

أطلعت اللجنة علي لائحة العلاج الخاصة بالمجالس وتلتزم جهة العلاج بلائحة المجالس الطبية.
كما تقر اللجنة بأن البيانات المدونة فى هذا النموذج صحيحة.

تعتمد صحة البيانات المرفقة
رئيس اللجنة و مدير المستشفي.

تتعهد المستشفى أن لا يتم تنفيذ القرار إلا بعد مراجعة الملف الطبي للمريض وإعادة مناظرة المريض بالمستشفي قبل الصرف.

أعضاء اللجنة

ا.د/ ---------- **ا.د/** ---------- **د/** ---------- **د/** ----------

قرار اللجنة

التشخيص النهائي : ----------
خطة العلاج : ----------
المستشفي : ----------**قسم :** ----------
جهة العلاج : ----------**نفقات :** ----------
ملاحظات : ----------

رئيس	مدير عام	ختم
المجلس الطبي المتخصص	مديرية الشئون الصحية	شعار الجمهورية

Name: محاسن سيد عفيفي محمد
National ID: 27410170103268

GUSTAVE ROUSSY INTERNATIONAL EGYPT

تقرير طبي

السيد

تحية طيبة وبعد,,

إيماء للطلب المقدم من	بشأن تقرير طبي للمريض
بقسم:	رقم طبي:

نتشرف بأن نوضح فيما يلي تقريرا عن حالته

تاريخ وساعة الدخول : -- --:-- yyyy-mm-dd	تاريخ وساعة الخروج : PM 01:17 05-07-2026

وبعد الكشف والفحوصات والمتابعة وجد انة

المريضة تعاني من ورم غير حميد بالثدى و تحتاج الي Contrast-enhanced CT of chest, abdomen and pelvis.

التاريخ : 05-07-2026	الوقت : -- --:--
	الطبيب المعالج : د/شيماء لاشين

جمهورية مصر العربية
بطاقة تحقيق الشخصية



محاسن
سيد عفيفى محمد
٨ش درويش مصطفى
مصر القديمة - القاهره

٢٧٤ ١٠ ١٧ ٠١ ٠٣٢ ٦٨

JU2796861

٢٧٤١٠١٧٠١٠٣٢٦٨ ٢٠٢٣/٠١

حاصله على دبلوم فنى تجارى

انثى مسلمة

١ البطاقة سارية حتى ٢٠٣٠/٠١/٢٨

National ID · Front & Back
[[DOCTYPE:ID_FRONT_BACK]]

الرقم الطبي ٨٢٠٧٩٢٠٣

مبـــادرة رئيس الجمهورية
لدعـم صحة المرأة المصرية

الست المصرية هي صحة مصر

MDT FORM 14/3/2023 GB

Name	س سعيد لطيف -	**MRN**	٢٧٤١٠١٧٠١٠٢٢٦٨
		ID	٢٢١٢١١١
Age	48	**Phone**	٠١١٠٢٢٨٨٥٥١ ٠١١٢٢٤٨٨٥٥٠
Menopausal status	perimenopausal.	**Marital status**	
NRS SCORE		**Family history**	
BMI		**REASON OF MDT**	POST OP
CO morbidity	HTN, oral controlled — Rt UoQ mass ⇒ IDC grade I ⇒ BCS + SNL		

Clinical Data

BX:

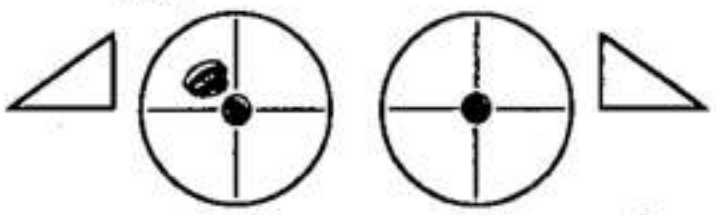
ER:	PR:	HER 2:	Ki67:
8/8	7/8	equivocal	

Sonomammography:
- Rt breast mass, WL E + SLN B
- Invasive duct carcinoma, grade I

Mets Workup:
- superior margins was involved by tumor but Free other resected margins — extra superior margin —
- Free SLNs (2/6) with extra invasion —
⇒ Stg T2 N1 M0

R L

UoQ



TNM

Recommendations:

MDT OUTCOME & PLAN

for 4 AC / 4 Taxotere / PORT / AI. for 5-7 years

SIGNATURE

MEDICAL ONCOLOGY	SURGERY	RADIOLOGY	PATHOLOGY	Nutrition	Psychiatric
14/3/2023		24/3/2023			

CT Scan
[[DOCTYPE:CT_SCAN]]

Name: محاسن سيد عفيفي **MR. :** 775	

Detailed Medical Report

السيد

تحية طيبة وبعد,,

إيماء للطلب المقدم من		**بشأن تقرير طبي للمريض**	
بقسم:		**رقم طبي:**	

ننشرف بأن نوضح فيما يلي تقريرا عن حالته

تاريخ وساعة الدخول :		**تاريخ وساعة الخروج :**	

وبعد الكشف والفحوصات والمتابعة وجد انه

MDT 3/2023: T2 N2/6 M0 ADJ:AC *4 TXT*4 PORTH AI 5-7 YEARS LASST s.m ...9/2025..complicated cyst vs solid mass birads 3 follow up breast u.s ...R

Patient on adj hormonal therapy came today for zoladex, arimidex, supp ttt for 3 mon

ARAMIDEX CALCIUM ONE ALPHA 1*1*90 TO OMIT NEXT CYCLE OF ZOLADEX AND FOR E2+FSH AST 5/2026

تحريرا في ,

التاريخ :	**20-09-2026**	**الوقت :**	

الطبيب المعالج : نهي سعيد علي محمد

يعتمد ,

Ministry of health & population
The secretariat of specialized medical centers
Dar Al salam cancer hospital
clinical pathology Lab.

وزارة الصحة والسكان
أمانة المراكز الطبية المتخصصة
مستشفي اورام دار السلام
ادارة معمل التحاليل

Patient No.	:2111-2022	Request Nc	: 13002564
Patient Name	: الأستاذه / محاسن سيد عفيفى محمد	Request Date	: 25-03-2025 15:08
Sex	:Female Age:50 Y	Verificat on Date	: 25-03-2025 18:54
Financial Cate	: اورام دار السلام - نفقة الدولة	Sample Type	: Serum
Department	: Out Patient	Test Status	: Routine
Referring Doc	:	Analyzers	: Mini_Vidas_Hermel

Hormones&Tumor Markers Report

Test	Result	Unit	Ref. Range
CEA	0.97	ng/mL	Non Smoker : (0.8 - 2.5) Smoker : (1.3 - 4.9)
CA 125	5.40	U/mL	1.90 - 16.30)
Ca 15-3	14.28	U/ml	6.40 - 58.00)

Signature

DR Amera Mohamed

فاكس / 25311121 25311128 - ت/ 25311125 رنيش النيل الملك الصالح

Lab Test
[[DOCTYPE:LAB_TEST]]

Patient Name	: الأستاذه / محاسن سيد عفيفى محمد	Request No.	: 13002521
Patient No.	: 27410170103268	Request Date	: 15/02/2023
Path No.	: 459/2023	Verification Date	: 01/03/2023
Sex	: Female	Financial Category	: اورام دار السلام - نفقة الدولة
Age	: 48 Y	Department	: Out Patient
Referreing Doc :		Registered by	: .marwa mohamed youss

Pathology Report

• Resection Margins:
-Superior margin was involved by tumor but free other resected margins and extra superior margin
• Additional pathologic findings:Positive microcalcifications

Diagnosis:
Right breast mass , WLE &SLNB specimens:
-Invasive duct carcinoma , grade I.
-Superior margin was involved by tumor but free other resected margins and extra superior margin.
-Free SLNs (2/6) with extracapsular invasion.
-Stage : ypT2, ypN1.
-RCB: 3.173 , class: II.

Prof.Gamal Abdelatty
Dr.Esraa Magdy

Verified by :
DR.Menna Nabil

غرفة رقم (4) - الدور الأول - مبنى رقم (987) - شياخة قلين - مدينة نصر القاهرة - القاهرة - مصر
Room No. (4) - First Floor-Building No. 987- Hills Corniche - Nasr El Qadema - Cairo, Egypt

CT Scan
[[DOCTYPE:CT_SCAN]]

Patient Name	: الأستاذه / محاسن سيد عفيفى محمد	Request No.	: 13002521
Patient No.	: 27410170103268	Request Date	: 15/02/2023
Path No.	: 459/2023	Verification Date	: 01/03/2023
Sex	: Female	Financial Category	: اورام دار السلام - نفقة الدولة
Age	: 48 Y	Department	: Out Patient
Referreing Doc	:	Registered by	: .marwa mohamed youss

Pathology Report

Clinical Data:
Right breast mass

Nature of the specimen:
Right WLE &SLNB specimens , collected at 15/2/23

Gross Examination:
3 specimen were recieved :
-SLNB : Fibrofatty tissue peice measured 7x4 cm , enclosing 6 nodules up to 0.5x0.2 cm
-Extra superior margin : Fibrofatty tissue peice measured 14x9x2 cm , free of gross masses or indurations
-Right WLE specimen measured 19x11x2cm with covering skin elipse measured 12x2 cm
• Tumor extent
o Number: An i'l defined firm greyish white mass
o Size: 4x2 cm
o Skin involvement: Free grossly
• Distance from margins:Just below superior margin (least margin)
• Frozen section:
-SLNs:Positive (1/5).
-Superior margin was involved tumor tissue.
-Free extra superior margin.

Microscopic examination:
• Histological type:Invasive duct carcinoma
• Grade (differentiation+ nuclear pleomorphism + mitosis): G I(1+2+1)
• Angioinvasion:Positive
• Ductal carcinoma in situ: focal (5%)
• Lymph node involvement:Positive (2/6) with extracapsular invasion

Verified by :
DR.Menna Nabil

قرية رقم (6) - الدور الأرضي - مبنى رقم (287) - كورنيش النيل - بجوار الكلية - القاهرة - مصر
Room No. (6) - First Floor Building No. 287- Nile Corniche - After El Qadisia - Cairo, Egypt

Pathology Report
[[DOCTYPE:PATHOLOGY_REPORT]]

Presidential Initiative for Women's Health Pathology Lab
المبادرة الرئاسية لصحة المرأة - معمل الباثولوجي

Patient Name	الأستاذه / محاسن سيد عفيفى محمد	Request No.	3008475
Patient No.	27410170103268	Request Date	06/06/2022
Path No.	SR-395/2022	Verification Date	29/06/2022
Sex	Female	Financial Category	اورام دار السلام - نفقة الدولة
Age	47 Y	Department	Out Patient
Referreing Doc.		Registered by	Ali mostafa

IMMUNOHISTOCHEMISTRY REPORT

Prof. Dr. Amal Hareedy.
Dr. Walaa Ghoneim.

عبير الوهاب الرفاعي
4/7

Verified by :
Rana fathy

غرفة رقم (4) - الدور الأول - مبنى رقم (387) - كورنيش النيل - بجوار الكلية - القاهرة - مصر
Room No. (4) - First Floor - Building No. 387- Nile Corniche - Misr El Qadema- Cairo, Egypt

CT Scan
[[DOCTYPE:CT_SCAN]]

بهية
مركز بهية للكشف المبكر وعلاج سرطان الثدي

Med. Record No.:	2018041181
Patient Name:	MAHASEN SAYED Afifi MOHAMMED
Sex:	Female DOB: 10/17/1974
Nationality:	EGYPTIAN
Unit:	External Clinic

IMMUNOPATHOLOGY - Final Anatomical Diagnosis

Her2 Receptors

Specimen Id 2205160061
Accession No IMM22-2996
Collection Date 5/16/2022 9:48:06AM
Receive Date 5/16/2022 9:48:26AM

Sample Type Paraffin Block
Requesting Doctor Abd ALLAH Mohamed Gamil

Immunohistochemical Report

pathology number

3873/22

Clinical Data

Lt. breast cancer

Gross Picture :

Referred block submitted for HER 2 immunostaining.

System Used :

Ventana BenchMark ULTRA autostainer.

Antibody:

Ventana anti-HER-2 [4B5] rabbit monoclonal antibody.

Scoring system :

Reference: ASCO–CAP HER2 Test Guideline Recommendations, 2018. IHC 0 :as defined by no staining observed or membrane staining that is incomplete and is faint/barely perceptible and within <=10% of the invasive tumor cells. IHC 1+: as defined by incomplete membrane staining that is faint/barely perceptible and within >10% of the invasive tumor cells. IHC 2+: The revised definition of IHC 2+ (equivocal) is weak to moderate complete membrane staining observed in >10% of tumor cells.. IHC 3+: based on circumferential membrane staining that is complete, intense in >10 % of tumor cells.

(Laterality) breast Cancer:

left

Laterality - 1

Left

Her2 Result - 1

Equivocal [score 2+]. Recommended For SISH

Signature

HAZEM ABDELAZEEM SOBHY

Ministry Of Health
Specialized Medical Centers
Dar El Salam Cancer Hospital
Radiology Department

وزارة الصـــــحة والسكـــان
أمانة المراكز الطبية المتخصصة
مستشفى أورام دار السلام
ادارة الاشعة

Patient Name: Mahasen Sayed Afify Mohamed	Date : 04/08/2024
Exam : MAMMOGRAPHY BOTH	Age : 49 Year(s)
Medical ID: 2111/2022	Pat. ID: 28471

BILATERAL BREAST MAMMOGRAPHY AND HIGH RESOLUTION ULTRASOUND

Indication:

Patient had CBS in right

Technique

- Bilateral MLO and CC views
- Bilateral breast ultrasound

Report:

- Scattered fibro glandular density (ACR B)
- No left breast suspicious mass lesions, micro calcifications or architectural distortion detected.
- Right breast UOQ focal area of parenchymal distortion owing to prior surgical interference, with post-operative scarring and diffuse edema pattern in the form of increased trabeculations and skin thickness.
- Complementary ultrasound showed right breast UOQ focal parenchyma distortion, owing to prior surgical interference with clear operative bed with no evidence of recurrent mass lesions.
- no left breast solid or cystic mass lesions, normal skin thickness and nipple-areola complex.
- Nonspecific left axillary LN, with preserved fatty hila and uniform cortical thickness.
- Free right infra and supra clavicular regions.

Opinion:

- Right breast focal parenchymal distortion owing to prior surgical interference (CBS) with post-operative sequel, with free operative bed with no evidence of recurrent mass lesions (BIRADS 2)

Yours truly

Dr.Wafaa Ali

Mammogram
[[DOCTYPE:MAMMOGRAM]]

PATIENT NAME: **MAHASEN SAYED Afifi MOHAMMED**	PATIENT ID #: **2018041181**
GENDER: **Female**	ORDER #: **1605677**
AGE: **47 y**	DATE OF SERVICE: **14-May-2022 11:37 AM**

Clinical indication

Right malignant neoplasm to rule out multicentricity

Report:

CONTRAST ENHANCED SPECTRAL MAMMOGRAPHY

- Contrast Enhanced Spectral Mammography CC and MLO view.

REPORT:

- Bilateral moderated background nodular enhancement .
- Right UOQ heterogenous intense mass and non mass enhancement with 2 main lesions largest about 4x2 ,showing interjacent unhealthy parenchyma measuring collectively about 12 x3 cm,seated 8.6 cm from NAC.
- No left significant enhancing lesions

OPINION:

- Right breast : pathologically enhancing lesions as described with no evidence of multicentricity (BIRADS 5)
- Left breast: fibroadenosis,duct ectasia with no pathological significant enhancing lesion (BIRADS 3)

Recommendation

Referral to clinic

Reported By,

Dr. Lamia H.El Malatawy. Msc **14-May-2022 12:41 PM**

Immunohistochemistry
[[DOCTYPE:IHC]]

مركز بهية للكشف المبكر
وعلاج سرطان الثدي

PATIENT NAME: **MAHASEN SAYED Afifi MOHAMMED**	PATIENT ID #: **2018041181**
GENDER: **Female**	ORDER #: **1605291,1605292**
AGE: **47 y**	DATE OF SERVICE: **12-May-2022 04:52 PM**

Clinical indication - all studies

Report: - all studies

FULL FIELD DIGITAL MAMMOGRAPHY AND COMPLEMENTARY ULTRASOUND

INDICATION:

- Right breast lump in strong positive family history

TECHNIQUE:

- CC and MLO view.
- Complementary ultrasound

REPORT:

- Dense fibroglandular densities (ACR c)
- The right breast shows an asymmetrical area at the UOQ with scattered suspicious microcalcifications of an area measuring 8x6cm in (cc view) by Complementary Ultrasound there area two adjacent spiculated mass lesions seen surrounded by echognic shadow, area seen located at 9: 00 measuring 38x13mm and 17x20mm with area between them measuring 22mm associated ipsilateral with level I pathological lymph node
- The left breast shows scattered nodularity with dilated retro aerolar ducts reaching 3mm by ultrasound, also noted focal ductal dilation 6x3mm located at 12:00 showing echogenic content
- Normal skin thickness and contour.
- Normal nipple areola complexes.
- Nonspecific left axillary lymphadenopathy.

OPINION:

- Picture suggesting right breast multi focal suspicious breast lesions with

[[DOCTYPE:IHC]]

PATIENT NAME: **MAHASEN SAYED Afifi MOHAMMED** GENDER: **Female** AGE: **47 y**	PATIENT ID #: **2018041181** ORDER #: **1635378,1635379** DATE OF SERVICE: **28-May-2022 05:44 PM**

Report: - all studies

MULTISLICE POST CONTRAST CT SCAN OF THE CHEST, ABDOMEN AND PELVIS WITH TRIPHASIC STUDY OF THE LIVER REVEALED:

(I) Chest:

- Right breast heterogeneously enhancing mass measuring 2.8X1.6 cm.
- Few bilateral tiny pulmonary nodules are seen, the largest one is seen at the right lower lung lobe superior segment measures about 5 mm.
- No CT evidence of sizable hilar or mediastinal lymph node enlargement.
- No pleural or pericardial collections seen.
- No gross cardiac abnormality.
- Anterior mediastinal soft tissue density is seen likely thymic hyperplasia.
- Hiatus hernia is seen.

(II) Abdomen and pelvis:

- The liver is enlarged showing diffuse hypodense CT density with no enhancing focal lesions.
- Patent and homogenously enhancing portal vein.
- No intra or extra hepatic biliary radicles dilatation.
- Normal CT appearance of the spleen, pancreas, suprarenal glands, both kidneys, aorta and IVC.
- Regular filling of the urinary bladder showing no stones, masses or diverticulae.
- No retro-crural, para-aortic or pelvic lymphadenopathy.
- No ascites.
- Skeletal examination revealed:

1. Bilateral sacroiliitis is seen.
2. No sizable lytic or sclerotic bone lesions.

OPINION:

- ***Right breast mass.***
- ***Few pulmonary micro-nodules likely non specific.***
- ***Fatty hepatomegaly with no hepatic focal lesions.***

Reported By,

Dr. Amr Farouk ,MD
Dr. Reham Anwar, MSc, FEBR **29-May-2022 11:44 AM**

CT Scan
[[DOCTYPE:CT_SCAN]]

وزارة الصحة
أمانة المراكز الطبية المتخصصة
مستشفى معهد ناصر
Nasser Institute Hospital
معهد ناصر
مركز الأورام

Oncology Center مركز الأورام
NASSER INSTITUTE
ONCOLOGY CENTER
معهد ناصر لعلاجات أورام

NUCLEAR MEDICINE UNIT

وحدة الطب النووي

Patient Name: Mahasen Sayed Afify. **Date: 3/9/2022**

^{99m}Tc-MDP BONE SCAN

Desired information : skeletal surveying to detect multiple lesions.

Technique: Anterior and posterior whole body scan performed 2 hours after I.V administration of 20 mCi ^{99m}Tc-MDP:

Report:

- No definite hot spot that account for osseous deposits could be detected allover the surveyed skeleton.
- Degenertaive changes are noted in the dorso-lumbar vertebrae.
- Both kidneys are normally seen

Conclusion:

- ***No definite evidence of metastatic osseous lesions .***

Thanks for reference

Nuclear Medicine Unit

Dr.Huda Fathy, MD

١٣٥١ كورنيش النيل - أغاخان - شبرا - القاهرة - ت : ٢٢٠٣٩١٦٤ - ٢٢٠٣٩٢٥٦ فاكس : ٢٢٠٣٩٢٣٦
1351Korniesh El Nile - Aghakhan - Shoubra - Cairo Tel.: 22039164 - 22039356 Fax : 22039 236

Bone Scan
[[DOCTYPE:BONE_SCAN]]