طبع فى 19/10/2026 08:08:08

جوستاف روسي انترناشيونال - مصر (EPE) *

طلب علاج أول مرة / متردد

إسم المريض رباعياً : دراهم عبدالحميد حسين ++

المحافظة : القاهره **الحي / المدينة :** الساحل **العنوان :** +++

رقم البطاقة : 26108252600365 **رقم التليفون :** 01113326272 **تاريخ تسجيل الإستمارة :** 19-10-2026

العمر(تاريخ الميلاد) : 25-08-1961**المهنة :** ربه منزل

الإقرار

أقر انا الموقع أدناه انني لا اتمتع باي نظام علاج مثل:-التأمين الصحي-القوات المسلحه-الشرطة-الهيئات-المؤسسات او اي نظام يتعارض مع نظام العلاج علي نفقة الدولة- وسوف اتحمل كافة نفقات العلاج في حالة ثبوت غير ذلك

الإخصائي الاجتماعي **المقر بما فيه**

التوقيع:(---------------------------**)** **التوقيع:(**---------------------------**)**

التشخيص الإكلينيكي : سرطان بالثدي (مبادرة)

نتائج الأبحاث : (مرفق)

التشخيص النهائي : سرطان بالثدي (مبادرة)

خطة العلاج : أبحاث أورام مزيد من الابحاث و الاشعات [7954] **قسم العلاج :** الاورام

التعليق على التشخيص : ---------------------------

تقرير اللجنة الثلاثية المتخصصة

الاسم: د/محمد كيلاني	**الوظيفة:** ---------------------------	**التوقيع:** د/محمد كيلاني
الاسم: د/ندى حسن	**الوظيفة:** ---------------------------	**التوقيع:** د/ندى حسن
الاسم: د/نرمين رمضان	**الوظيفة:** ---------------------------	**التوقيع:** نرمين رمضان

أطلعت اللجنة علي لائحة العلاج الخاصة بالمجالس وتلتزم جهة العلاج بلائحة المجالس الطبية. كما تقر اللجنة بأن البيانات المدونة فى هذا النموذج صحيحة.

تعتمد صحة البيانات المرفقة رئيس اللجنة و مدير المستشفي.

جوستاف روسي

تتعهد المستشفى أن لا يتم تنفيذ القرار إلا بعد مراجعة الملف الطبي للمريض وإعادة مناظرة المريض بالمستشفي قبل الصرف.

أعضاء اللجنة

ا.د/ ------------------------ **ا.د/** ------------------------ **د/** ------------------------ **د/** ------------------------

قرار اللجنة

التشخيص النهائي : --

خطة العلاج : --

المستشفي : ---**قسم :** --

جهة العلاج : ---**نفقات :** --

ملاحظات : --

رئيس **المجلس الطبي المتخصص**	**مدير عام** **مديرية الشئون الصحية**	**ختم** **شعار الجمهورية**

Name: دراهم عبدالحميد حسين ++
National ID: 26108252600365

تقرير طبي

السيد

تحية طيبة وبعد,,

إيماء للطلب المقدم من	**بشأن تقرير طبي للمريض**
بقسم:	**رقم طبي:**

نتشرف بأن نوضح فيما يلي تقريرا عن حالته

تاريخ وساعة الدخول : yyyy-mm-dd --:-- --	**تاريخ وساعة الخروج :** 05-07-2026 01:17 PM

وبعد الكشف والفحوصات والمتابعة وجد انة

المريضة تعاني من ورم غير حميد بالثدى و تحتاج الي **Further investigations and imaging**

التاريخ : **05-07-2026**	**الوقت :** **-- --:--**
	الطبيب المعالج : د/شيماء لاشين

كود المستشفى : 102233

وزارة الصحة و السكان
الامانة العامة للمراكز الطبية المتخصصة
جوستاف روسي انترناشيونال - مصر (EPE) *

فاتورة علاج رقم ٢٢٧٢٥٨٥٤

تقر مستشفى جوستاف روسي انترناشيونال - مصر (EPE) * بأن أصول مستندات الصرف ومؤيداتها القانونية صحيحة وعلى مسئوليتنا.

وتم حفظها بغرفة الحفظ لدينا وتحت تصرف الجهاز المركزي للمحاسبات واننا لم ولن نتقدم بتلك الفاتورة لأي جهة اخرى للصرف.

اسم المريض　دراهم عبدالحميد حسين ++　الرقم القومي　٢٦١٠٨٢٥٢٦٠٠٣٦٥
قرار وزاري رقم　٢٠٢٦٤٠١٧٠٨٩٩　بتاريخ　٢٠٢٦-٠٧-١٢　بمبلغ　١٠٠٠　مدة القرار　١٨٠ يوم
تاريخ الفاتورة　٢٠٢٦-٠٩-٠١　التشخيص　سرطان بالثدي (مبادرة)
الإجراء　مزيد من الابحاث و الاشعات　الخصم (%)　٠

مدين	بيان	كمية	وحدة	تاريخ الصرف	ملاحظات
٧٠	كرياتنين	1		01/09/2026	
١٥٠	صورة دم كاملة	1		01/09/2026	
٤٨٠	هرمونات الغدة الدرقية	1		01/09/2026	
١٦٠	كالسيوم متاين	1		01/09/2026	
٧٠	كرياتنين	1		01/09/2026	
٩٣٠	الاجمالي				

وتفضلوا بقبول فائق الاحترام،

الموظف المختص　المراجع　رئيس حسابات المرضى　مدير الشئون المالية

نرمين رمضان　محمد كيلانى　ندى حسن

GRI-E

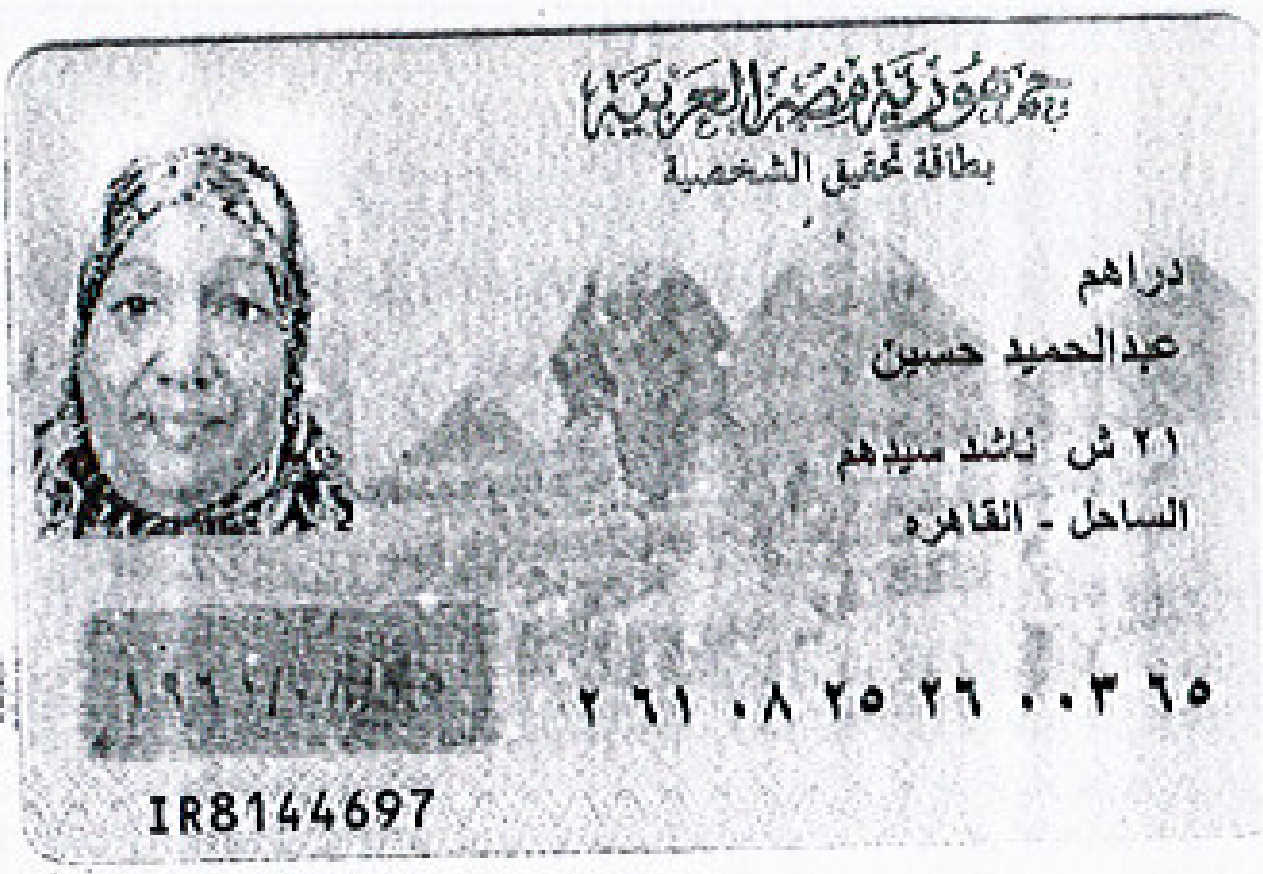

جمهورية مصر العربية
بطاقة تحقيق الشخصية

دراهم
عبدالحميد حسين
٢١ ش ناشد سيدهم
الساحل - القاهره

[illegible]

٢ ٦١ ٠٨ ٢٥ ٢٦ ٠٠٣ ٦٥

IR8144697

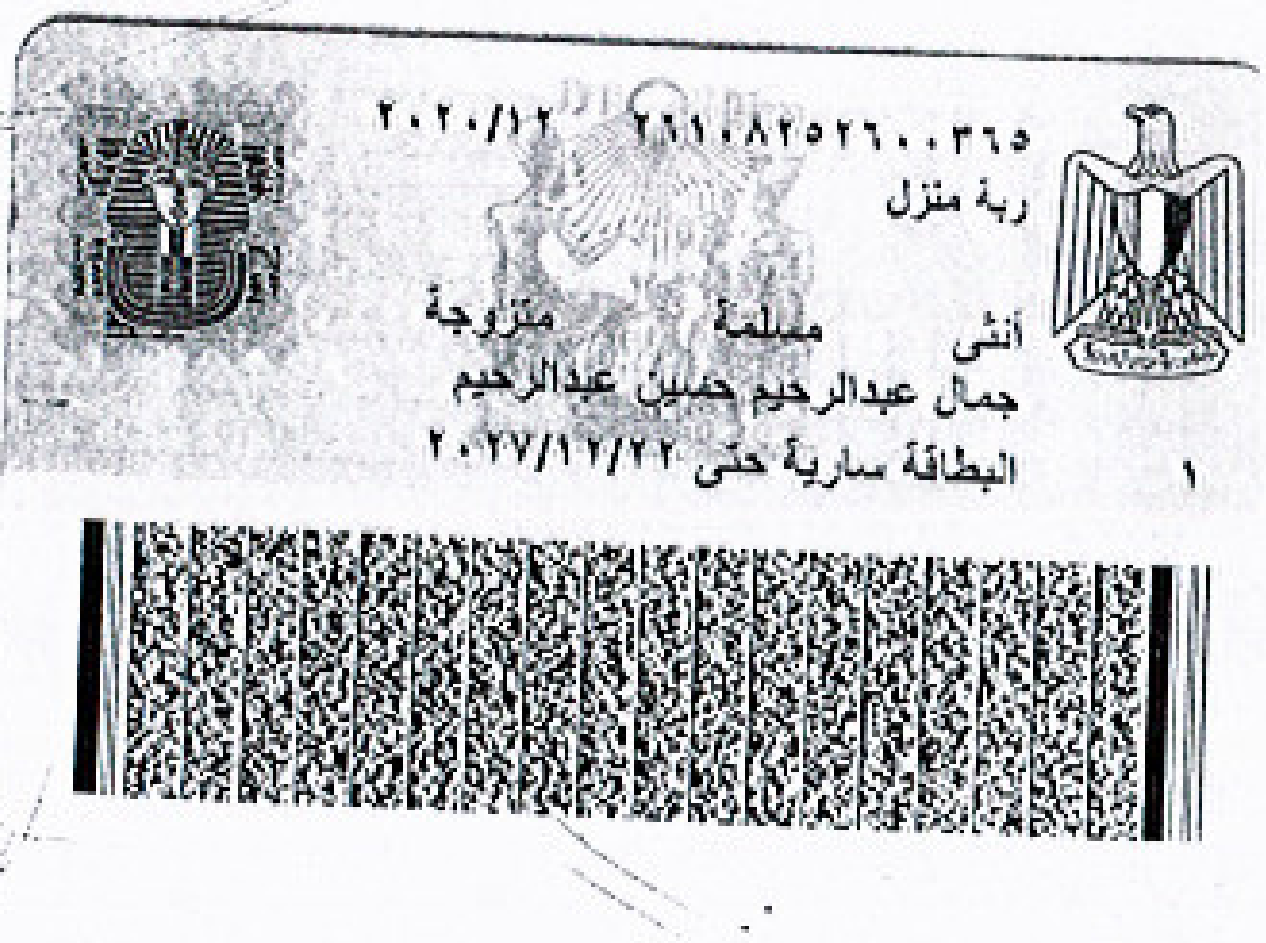

٢٠٢٠/١٢ ٢٦١٠٨٢٥٢٦٠٠٣٦٥
ربة منزل
أنثى مسلمة متزوجة
جمال عبدالرحيم حسين عبدالرحيم
البطاقة سارية حتى ٢٠٢٧/١٢/٢٢
١

MDT form

[illegible] 26108252620166

REASON OF [illegible]

SBS Score

[illegible]inical data

Mets Workup

CT[illegible]

PR

R

0

[illegible]ICROCALCIFICATION [illegible] SPECI[illegible] [illegible]ES

[illegible]CYTIC +MICROCALCIFICATION [illegible] [illegible]FIBROADENOSIS

[illegible]ISTORY

[illegible]/2023 ->STEREOtactic biop[illegible] [illegible]rom R breast [illegible]crocalcifications->fibrocystic disease [illegible]

[illegible] 23/8/2[illegible] [illegible]

[illegible]ONCOLOGY

RADIOLOGY

PATHOLOGY

[illegible]

Name: دراهم عبدالحميد حسين عبدالرحيم
MR. : 4949

GUSTAVE ROUSSY

Detailed Medical Report

السيد

تحية طيبة وبعد,,

إيماء للطلب المقدم من
بشأن تقرير طبي للمريض

بقسم:
رقم طبي:

ننشرف بأن نوضح فيما يلي تقريرا عن حالته

تاريخ وساعة الدخول :
تاريخ وساعة الخروج :

وبعد الكشف والفحوصات والمتابعة وجد انه

The patient is a 64-year-old individual with a history of diabetes mellitus and hypertension who underwent upfront radiation therapy and modified radical mastectomy for right-side invasive lobular carcinoma, grade II, with PT2N0 staging. The tumor was estrogen receptor positive (88/8), progesterone positive (8/8), and HER2 positive (33+). Adjuvant chemotherapy consisted of four cycles of doxorubicin/cyclophosphamide (AC) followed by twelve cycles of paclitaxel (TAXOL). Subsequent to completion of chemotherapy, the patient received postoperative radiation therapy (PORT). Following PORT, the patient was placed on adjuvant aromatase inhibitor therapy with anastrozole (Femara) and bisphosphonate therapy with zoledronic acid (Zometa) beginning in June 2024, with the next Femara refill scheduled in three months.

In April 2026, the patient did not receive Zometa during the month due to laboratory findings and supportive care considerations. The patient was instructed to resume Femara therapy, with the next visit planned after three months.

In September 2026, the patient received Zometa in April 2026, but the administration was postponed to the following month. The patient continues to receive Femara and supportive therapy as per the current plan.

تحريرا في ,

التاريخ : **19-09-2026**
الوقت :
الطبيب المعالج : عزه احمد ععبد الغنى

يعتمد ,

Ministry Of Health
Specialized Medical Centers
Dar El Salam Cancer Hospital
Radiology Department

وزارة الصحة والسكان
الأمانة العامة للمراكز الطبية المتخصصة
مستشفى أورام دار السلام
قسم الأشعة

Patient Name: Darahem Abdel Hameed Hussein	Date : 20/05/2023
Exam : MAMMOGRAPHY BOTH	Age : 61 Year(s)
Medical ID: 759	Pat. ID: 34256

BILATERAL BREAST MAMMOGRAPHY AND HIGH RESOLUTION ULTRASOUND

Indication:

Right palpable lump felt few months ago

Technique

- Bilateral MLO and CC views
- Bilateral 3D MLO views DBT (Digital Breast Tomosynthesis).
- Bilateral breast ultrasound

Report:

- The breasts are scattered fibro glandular density (ACR B)
- Right upper quadrants non-circumscribed lesion with microlobulated outline measuring 10x7.2x6.3 cm seen 1 cm from the nipple, harboring pleomorphic microcalcifications. US showed multiple intra ductal solid lesion seen involving the upper quadrants
- Left multiple scattered pleomorphic microcalcifications. US showed multiple variable size anechoic simple cystic lesions
- Normal skin thickness and nipple-areola complex.
- Bilateral non-specific axillary LNs.

Opinion:

- Right upper quadrant intraductal suspicious lesions with suspicious microcalcifications as described above. For histopathological correlation (BIRADS 4c)
- Left fibrocystic changes with probably benign looking microcalcifications. Regarding the contralateral suspicious microcalcifications, stereotactic guided biopsy is recommended from the most suspicious area (BIRADS 3)

Yours truly

Signature Dr. Yasmin Nada

20/05/2023 1:04 PM

Presidential Initiative for Women's Health - Pathology Lab
المبادرة الرئاسية لصحة المرأة - معمل الباثولوجي

Patient Name : [illegible]
Patient No. : 26108252600365
Path No. : 3726/23
Sex : Female
Age : 62 Y
Referring Doc :

Request No : 13008625
Request Date : 23/10/2023
Verification Date : 12/11/2023
Financial Category : [illegible]
Department : Out Patient
Registered by : marwa mohamed [illegible]

Pathology Report

Clinical Data: Right breast cancer, Up-Front
Nature Specimen: Right modified radical mastectomy specimen.

Gross Examination:
* Procedure: Right MRM measured 28x17x5 cm with covering skin ellipse measured 17x15 cm.
* Tumor extent: An ill defined greyish white firm mass.
* Size: 8 x2,5 x2.5 cm.
* Skin involvement: Nipple & areola were unremarkable grossly.
* Distance from margins: 3 cm away from deep margin.
* Lymph nodes number and size: Axilla measured 11x8x3.5cm, entangling 30 L.N up to 2x1.5 cm.

Microscopic Examination:
* Histological type: Invasive lobular carcinoma.
* Grade (differentiation+ nuclear pleomorphism+ mitosis): (3+2+1) Grade II
* In situ component: Minimal LCIS <5%.
* Lymphovascular emboli: No.
* Perineural Invasion: No.
* Skin involvement: Free nipple and areola.
* Lymph node involvement: Free (0/22).
* Resection Margins: Free.
* Microcalcifications: N/A.
* Additional pathologic findings: N/A.

Diagnosis:
Right breast cancer post NACT, MRM specimen:
* Invasive lobular carcinoma G II with minimal LCIS <5%.

Verified by :
DR.Menna Nabil

Patient Name : [illegible]
Patient No. : 26108252600365
Lab File : 3726/23
Sex : Female
Age : 62 Y
Referring Doc :

Request No. : [illegible]
Request Date : 28/10/2023
Verification Date : 12/11/2023
Financial Category : [illegible]
Department : Out Patient
Registered by : [illegible]

Pathology Report

Free nipple and areola.
No lymph node involvement (0/22).
Free resection Margins.
Stage: pT3, pN0, pMx.

Signature
Prof. Dr. Lubna Omar.
Dr. Heba Hassan.

Verified by :
DR.Menna Nabil