جوستاف روسي انترناشيونال - مصر (EPE) *

طلب علاج أول مرة / متردد

إسم المريض رباعياً : حليمه عبدالسلام محمود علي
المحافظة : الجيزه **الحي / المدينة :** الجيزه **العنوان :** رضوان
رقم البطاقة : 26307082101183 **رقم التليفون :** 01016663124 **تاريخ تسجيل الإستمارة :** 20-10-2026
العمر(تاريخ الميلاد) : 08-07-1963 **المهنة :** ربه منزل

الإقرار

أقر انا الموقع أدناه انني لا اتمتع باي نظام علاج مثل:-التأمين الصحي-القوات المسلحه-الشرطة-الهيئات-المؤسسات او اي نظام يتعارض مع نظام العلاج علي نفقة الدولة- وسوف اتحمل كافة نفقات العلاج في حالة ثبوت غير ذلك

الإخصائي الاجتماعي **المقر بما فيه**
التوقيع:(----------) **التوقيع:**(----------)

التشخيص الإكلينيكي : سرطان بالثدي (مبادرة)
نتائج الأبحاث : (مرفق)
التشخيص النهائي : سرطان بالثدي (مبادرة)
خطة العلاج : أبحاث أورام مسح ذري علي العظام [12966] **قسم العلاج :** الاورام
التعليق على التشخيص : ----------

تقرير اللجنة الثلاثية المتخصصة

الاسم: د/محمد كيلاني **الوظيفة:** ---------- **التوقيع:** ----------
الاسم: د/ندى حسن **الوظيفة:** ---------- **التوقيع:** ----------
الاسم: د/نرمين رمضان **الوظيفة:** ---------- **التوقيع:** ----------

أطلعت اللجنة علي لائحة العلاج الخاصة بالمجالس وتلتزم جهة العلاج بلائحة المجالس الطبية.
كما تقر اللجنة بأن البيانات المدونة فى هذا النموذج صحيحة.

تعتمد صحة البيانات المرفقة
رئيس اللجنة و مدير المستشفي.

تتعهد المستشفى أن لا يتم تنفيذ القرار إلا بعد مراجعة الملف الطبي للمريض وإعادة مناظرة المريض بالمستشفي قبل الصرف.

أعضاء اللجنة

ا.د/ ---------- **ا.د/** ---------- **د/** ---------- **د/** ----------

قرار اللجنة

التشخيص النهائي : ----------
خطة العلاج : ----------
المستشفي : ----------**قسم :** ----------
جهة العلاج : ----------**نفقات :** ----------
ملاحظات : ----------

رئيس	مدير عام	ختم
المجلس الطبي المتخصص	مديرية الشئون الصحية	شعار الجمهورية

Name: حليمه عبدالسلام محمود علي
National ID: 26307082101183

تقرير طبي

السيد

تحية طيبة وبعد,,

إيماء للطلب المقدم من	بشأن تقرير طبي للمريض
بقسم:	رقم طبي:

نتشرف بأن نوضح فيما يلي تقريرا عن حالته

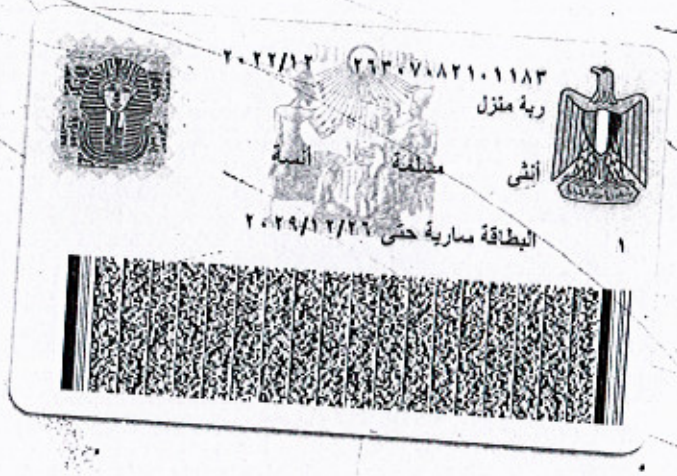
تاريخ وساعة الدخول : -- --:-- yyyy-mm-dd	تاريخ وساعة الخروج : PM 01:17 05-07-2026

وبعد الكشف والفحوصات والمتابعة وجد انة

المريضة تعاني من ورم غير حميد بالثدى و تحتاج الي Bone scintigraphy

التاريخ : 05-07-2026	الوقت : -- --:--
	الطبيب المعالج : د/شيماء لاشين



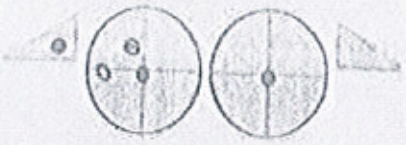


National ID – Front & Back
[[DOCTYPE:ID_FRONT_BACK]]

Population Program for Women's Health
Ministry of Health and Population

MDT form

A-Patient ID:
1- Name : حنيفة عبدالستار محمود علي
Sex: Female
3- Medical number: 83241552
Old Med :
2-ID number:
3858-2024
Patient Age : 61 Y



Family history	+Ve	Phone	01016663124	BMI		REASON OF MDT	
marital status		NRS Score		GROUP		Date of MDT	09/12/2024
Co morbidity	htn,dm	Menopausal status		Initial STAGE			

Clinical data

Breast Imaging :
rt breast UOQ 2x2 cm at 10 oclock , another smaller lesion 0.5x0.3
UIQ multiple enalrged axilary LN

Mets Workup :
L2 vetrebral body lytic lesion

BX	ER	PR	Her 2 Neu	SISH	Ki67
IDC	8/8	8/8	+Ve		15

T	N	M
CT MULTI CENTERIC	2	?

Sonomammography

PATIENT HISTORY
BONE SCAN EQUIVOCAL FOR CORRELATION WITH CT
(SEEMS METASTATIC ON REVIEWING CT IMAGES)

MDT OUTCOME & PLAN

FOR AROMATASE INHIBITOR
ZOMETA/3MONTHS

SIGNATURE

MEDICAL ONCOLOGY		RADIOLOGY	
SURGERY		PATHOLOGY	
Psychiatric		Nutrition	

Patient Name	: الأستاذة / حليمه عبد السلام محمود	Request No.	: 13004174
Patient No.	: 26307082101183	Request Date	: 04/11/2024
Patn No.	: SR-1657/24	Verification Date	: 17/11/2024
Sex	: Female	Financial Category	: اورام دار السلام - تغطة الدولة
Age	: 61 Y	Department	: Out Patient
Referreing Doc :		Registered by	: marwa mohamed youss

Pathology Report

Clinical Data
Right breast mass & suspicious lymph node.

Nature of specimen
Revision of tru cut biopsy.

Gross examination
2 blocks (24/29888)+ 2 slides were received.

Microscopic examination
1) Right breast mass:
* Histological type: Invasive duct carcinoma .
* Grade (differentiation +nuclear pleomorphism+mitosis): (3+2+2) Grade II
* DCIS: No .
* Angioinvasion: Could not be detected within the limits of biopsy received.
2) Suspicious lymph node:
-Metastatic Invasive duct carcinoma grade II.

Diagnosis
Right breast mass & lymph node; slide revision of tru cut biopsy
1) Right breast mass:
Invasive duct carcinoma, Grade II .
For further IHC (ER, PR, HER2, Ki67).
2) Suspicious lymph node:
Metastatic invasive duct carcinoma grade II
For further IHC (ER, PR, HER2, Ki67).

Signature

Verified by :

غرفة رقم (4) - الدور الأول - مبنى رقم (987) - كورنيش النيل - مصر القديمة - القاهرة - مصر
Room No. (4) - First Floor-Building No. 987- Nile Coraiche - Misr El Qadema - Cairo, Egypt

Pathology Report
[[DOCTYPE:PATHOLOGY_REPORT]]

Patient Name	: الاسكندرانى / حليمه عبد السلام محمود	Request No.	: 13004174
Patient No.	: 26307082101183	Request Date	: 04/11/2024
ath No.	: SR-1657/24	Verification Date	: 18/11/2024
Sex	: Female	Financial Category	: اورام دار السلام - تغطية الدولة
Age	: 61 Y	Department	: Out Patient
Referreing Doc.	:	IHC No.	:
		Registered by	: .marwa mohamed yousse

IMMUNOHISTOCHEMISTRY REPORT

linical Data. Right breast mass & suspecious lymph node
ature of Specimen: Slide revision and IHC
echnique:

Sections were prepared from the paraffin block, processed in Bench Mark ULTRA machine (Ventana) nd stained by rabbit monoclonal antibodies using ultra view HRP DAB as chromogen and ematoxylin as counter stain. The sections treated against:
ER clone (1E2), PR clone (SP1), Her2 clone (4B5), & Ki67 clone (30-9).

esults:
IPT done on both cores (Positive control showed appropriate reactivity):
ER: Strong nuclear reaction in 90% of tumor cells (score 8/8).
PR: Strong nuclear reaction in 90% of tumor cells (score 8/8).
Her2: No membrane reaction in tumor cells (score 0).
Ki67: 15% nuclear reaction of tumor cells.

onclusion:
ght breast mass and suspecious lymph node, Slide revision and IHC:
vasive duct carcinoma, Grade II.
T:
ER: Positive (score 8/8).
PR: Positive (score 8/8).
Her2: Negative (score 0).
Ki67: Positive in 15% of tumor cells.

Scoring system: "ER, PR"
SCO-CAP ER/PR Test Guideline Recommendations: proportion of cells staining (0, no staining; 1,

Verified by :

عزبه رقم (4) - الدور الاول - عمارة رقم (98) - كورنيش النيل - مصر القديمة - القاهرة - مصر
Room No. (4) - First Floor-Building No. 98- Nile Corniche - Misr El Qadema - Cairo, Egypt

Immunohistochemistry
[[DOCTYPE:IHC]]

Patient Name	الأسكندر / حليمه عبد السلام محمود	Request No.	13004174
Patient No.	26307082101183	Request Date	04/11/2024
Path No.	SR-1657/24	Verification Date	18/11/2024
Sex	Female	Financial Category	اورام دار السلام - تغطية الدولة
Age	61 Y	Department	Out Patient
Referreing Doc.		Registered by	.marwa mohamed yousse

IMMUNOHISTOCHEMISTRY REPORT

>1%; 2, between 1% and 10%; 3, between 11% and 33%; 4, between 34% and 66% and 5, between 67%-100% of the cells staining). Intensity of positive tumor cells (0, none; 1, week, 2, intermediate; and 3, strong). Total score from 0 to 8.

Scoring system: "Her2"

Reference: ASCO-CAP Her2 Test Guideline Recommendations, 2013.IHC 0: as defined by no staining observed or membrane staining that is incomplete and is faint/barely perceptible and within < 10% of the invasive tumor cells. IHC 1+: as defined by incomplete membrane staining that is faint/barely perceptible and within < 10% of the invasive tumor cells. IHC 2+: based on circumferential membrane staining that is incomplete and/or weak/moderate and within < 10%of the invasive tumor cells or complete and circumferential membrane staining that is intense and within < 10% of the invasive tumor cells. IHC 3+: based on circumferential membrane staining that is incomplete, intense < 10% of tumor cells.

Signature
Dr. Marwa Mahmoud
Dr. Nermin Mohamed

Verified by :

غرفة رقم (4) - الدور الأول - مبنى رقم (79) - كورنيش النيل - مصر القديمة - القاهرة - مصر
Room No. (4) - First Floor-Building No. 79- Nile Corniche - Misr El Qadema - Cairo, Egypt

Immunohistochemistry
[[DOCTYPE:IHC]]