جوستاف روسي انترناشيونال - مصر (EPE) *

طلب علاج أول مرة / متردد

إسم المريض رباعياً : مباركه بسيس عبدالسميع رضوان
المحافظة : القاهره **الحي / المدينة :** عين شمس **العنوان :** شكشوك
رقم البطاقة : 27203012301545 **رقم التليفون :** 01094131642 **تاريخ تسجيل الإستمارة :** 20-10-2026
العمر(تاريخ الميلاد) : 01-03-1972 **المهنة :** ربه منزل

الإقرار

أقر انا الموقع أدناه انني لا اتمتع باي نظام علاج مثل:-التأمين الصحي-القوات المسلحه-الشرطة-الهيئات-المؤسسات او اي نظام يتعارض مع نظام العلاج علي نفقة الدولة- وسوف اتحمل كافة نفقات العلاج في حالة ثبوت غير ذلك

الإخصائي الاجتماعي **المقر بما فيه**
التوقيع:(----------) **التوقيع:**(----------)

التشخيص الإكلينيكي : سرطان بالثدي (مبادرة)
نتائج الأبحاث : (مرفق)
التشخيص النهائي : سرطان بالثدي (مبادرة)
خطة العلاج : أبحاث أورام مزيد من الابحاث و الاشعات [7954] **قسم العلاج :** الاورام
التعليق على التشخيص : ----------

تقرير اللجنة الثلاثية المتخصصة

الاسم: د/محمد كيلاني **الوظيفة:** ---------- **التوقيع:** ----------
الاسم: د/ندى حسن **الوظيفة:** ---------- **التوقيع:** ----------
الاسم: د/نرمين رمضان **الوظيفة:** ---------- **التوقيع:** ----------

أطلعت اللجنة علي لائحة العلاج الخاصة بالمجالس وتلتزم جهة العلاج بلائحة المجالس الطبية.
كما تقر اللجنة بأن البيانات المدونة فى هذا النموذج صحيحة.

تعتمد صحة البيانات المرفقة
رئيس اللجنة و مدير المستشفي.

تتعهد المستشفى أن لا يتم تنفيذ القرار إلا بعد مراجعة الملف الطبي للمريض وإعادة مناظرة المريض بالمستشفي قبل الصرف.

أعضاء اللجنة

ا.د/ ---------- **ا.د/** ---------- **د/** ---------- **د/** ----------

قرار اللجنة

التشخيص النهائي : ----------
خطة العلاج : ----------
المستشفي : ----------**قسم :** ----------
جهة العلاج : ----------**نفقات :** ----------
ملاحظات : ----------

رئيس	مدير عام	ختم
المجلس الطبي المتخصص	مديرية الشئون الصحية	شعار الجمهورية

Name: مباركه بسيس عبدالسميع رضوان
National ID: 27203012301545

تقرير طبي

السيد

تحية طيبة وبعد,,

إيماء للطلب المقدم من	**بشأن تقرير طبي للمريض**
بقسم:	**رقم طبي:**

نتشرف بأن نوضح فيما يلي تقريرا عن حالته

تاريخ وساعة الدخول : -- --:-- yyyy-mm-dd	**تاريخ وساعة الخروج :** PM 01:17 05-07-2026

وبعد الكشف والفحوصات والمتابعة وجد انة

المريضة تعاني من ورم غير حميد بالثدى و تحتاج الي **Further investigations and imaging**

التاريخ : **05-07-2026**	**الوقت :** **-- --:--**
	الطبيب المعالج : د/شيماء لاشين



٢٧٢٠٣٠١٢٣٠١٥٤٥ ٢٠٢٥/٠٢
ربة منزل
آنثى مسلمة متزوجة
محمد عبدالحفيظ مفتاح مفتاح
البطاقة سارية حتى ٢٠٣٢/٠٢/١٩



جمهورية مصر العربية
بطاقة تحقيق الشخصية
مباركه
بسيس عبدالسميع رضوان
شكشوك
مركز ابشواى - الفيوم
٢٧٢٠٣٠١٢٣٠١٥٤٥
LA3766906

National ID · Front & Back
[[DOCTYPE:ID_FRONT_BACK]]

جوستاف روسي

مبادرة رئيس الجمهورية لدعم صحة المرأة المصرية

البنت المصرية هي صحة مصر

EOCI

MDT FORM 21/7/2025 G

Name	[illegible]	MRN	[illegible]
		ID	[illegible]
Age	53y	Phone	[illegible]
Menopausal status	Menopause	Marital status	Married
NRS SCORE	--	Family history	-Ve
BMI	--	REASON OF MDT	Post operation
CO morbidity	-Ve	MDT	

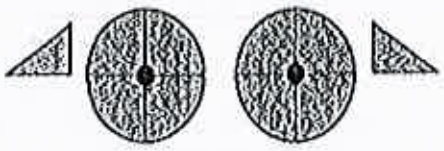
Clinical Data

BX: IDC II

R Left Br C L

cTab N1 → ypTis No

ER:	PR:	HER 2:	KI67:
0/8	0/8	3	20-30%



Sonomammography: Received TCHP, x 1 Post NACT, Post lt MRM

Mets Workup: No residual viable. No Angio invasion DCIS: 5%. Nipple areola: Free

TNM

Recommendations: 0/10 Pathological complete response to Herby ypTis, ypN0

MDT OUTCOME & PLAN: Rx: ① PORT to Lt CWRC ② Adj Phrgx x 11 doses

SIGNATURE

MEDICAL ONCOLOGY	SURGERY	RADIOLOGY	PATHOLOGY	Nutrition	Psychiatric

Name: مباركه بسيس عبدالسميع رضوان **MR. :** 2140	

Detailed Medical Report

السيد	

تحية طيبة وبعد,,

إيماء للطلب المقدم من		**بشأن تقرير طبي للمريض**	
بقسم:		**رقم طبي:**	

ننشرف بأن نوضح فيما يلي تقريرا عن حالته

تاريخ وساعة الدخول :		**تاريخ وساعة الخروج :**	

وبعد الكشف والفحوصات والمتابعة وجد انه

The patient attended for cycle 13 of PHESGO; an echocardiogram performed on 4/2/2026 showed a left ventricular ejection fraction of 64%, and bilateral breast ultrasound was requested.

The patient is a 53-year-old with a history of left breast cancer, clinical stage T4b N1 M0, IDC, estrogen-receptor negative (ER 0/8), progesterone-receptor negative (PR 0/8), HER2 positive (HER2 3+). On 5/7/2026 the patient underwent left modified radical mastectomy; pathology reported carcinoma, nodes 0/10. The report noted a recommendation for cycle 14 of PHESGO; a prior echocardiogram on 4/2/2025 showed an ejection fraction of 60%. Pharmacy orders for cycles 15 and 16 were placed.

For cycle 14 of PHESGO, the patient was scheduled to receive 600 mg subcutaneously the following day, with pharmacy coordination and a repeat echocardiogram ordered.

An echocardiogram on 15/6/2026 demonstrated an ejection fraction of 68%; the patient was noted to be free of BSM and APUS and was prepared for cycle 15 of PHESGO.

For cycle 17 of PHESGO, the final planned cycle, follow-up was arranged in three months at the oral clinic. The patient reported a rash on the lateral thigh, which was referred to dermatology.

The patient has completed 17 cycles of PHESGO.

تحريرا في ,

التاريخ :	19-09-2026	**الوقت :**	

الطبيب المعالج : هنا اسامه عبد الرحيم عبد البر

يعتمد ,

USTAVE/
OUSSY

Patient Name	: [illegible]	Request No.	: 13004246
Patient No.	: 4523-2024	Request Date	: 05/07/2025
Path No	: 2200/25	Verification Date	: 12/07/2025
Sex	: Female	Financial Category	: [illegible]
Age	: 53 Y	Department	: Out Patient
Referreing Doc	:	Registered by	: Mrs.Mayada Hegazy

Pathology Report

Clinical Data: Left breast cancer, post NACT.

Nature Specimen: Left modified radical mastectomy.

Gross Examination:
* Left modified radical mastectomy specimen measured 18x13x4 cm, with covering skin measured 15x8 cm.
* Nipple & Areola: Are slightly fixed.
* Sectioning showed a tumor bed site 6x4.5x2 cm, located 0.2 cm from skin & 1.5 cm from the least deep margin.
* Axillary fat measured 6x4.5x1.5 cm, entangling 10 lymph nods (after careful dissection), up to 1.5x1x0.5 cm.

* 12 Blocks:
1:7- T.B.S., 8- Deep margin., 9- Nipple&Areola with TBS., 10:12- ALNs.
- Gross was done by: Dr. Mennan Hossam.

Microscopic Examination:
* Histological type: No residual viable remnants of the previously diagnosed invasive tumor.
- Cellularity (0%)
* Angiolymphasion: Not detected.
*Ductal carcinoma insitu : 5 % Intermediate & high grade ductal carcinoma in situ (Solid & cribriform patterns with comedo type necrosis).
* Additional findings: Effect of therapy with microcalcifications.
* Nipple & areola: Free.
* Resection Margin: Free.
* Axillary lymph nodes: Eight lymph nodes free of viable metastatic deposits (0/10).
* Histologic response to therapy: Pathological complete response to therapy.

Verified by :
Dr Heba Hasan

غرفة رقم (4) - الدور الأول - مبنى رقم (987) - كورنيش النيل - ميت القادسية - القاهرة - مصر
Room No. (4) - First Floor-building No. 987- Nile Corniche- Mist El Qadesia - Cairo, Egypt

Pathology Report
[[DOCTYPE:PATHOLOGY_REPORT]]

GUSTAVE ROUSSY

Patient Name	: الآنسة / مباركه يوسف عبد الحميد	Request No.	: 13004246
Patient No.	: 4523-2024	Request Date	: 05/07/2025
Path No.	: 2200/25	Verification Date	: 12/07/2025
Sex	: Female	Financial Category	: أورادو دار السلام - مباشره
Age	: 53 Y	Department	: Out Patient
Referreing Doc	:	Registered by	: Mrs.Mayada Hegazy

Pathology Report

Diagnosis:
Left breast cancer (Post-NACT). Left modified radical mastectomy:
- No residual viable remnants of the previously diagnosed invasive tumor.
- 5 % Intermediate & high grade ductal carcinoma in situ (Solid & cribriform patterns with comedo type necrosis).
- Deep Margin: Free.
- Nipple & areola: Free.
- Axillary lymph nodes: Eight lymph nodes with no viable metastatic deposits. LNs (0/10).
- Histologic response to therapy: Pathological complete response to therapy.
- Stage: ypTis, ypN0.

Signature
Dr. Walaa Ibrahim Ghoneim.
Dr. Heba Hassan Adly.

Verified by :
Dr . Heba Hasan

Printing by : marwa mohamed youss

Printing Date : 13/07/2025 13:30:50

غرفة رقم (1) - الدور الأول - مبنى رقم (987) - كورنيش النيل - مصر القديمة - القاهرة - مصر
Room No.(1) - First Floor-Building No.987- Nile Corniche - Misr El Qadema - Cairo, Egypt

Pathology Report
[[DOCTYPE:PATHOLOGY_REPORT]]

PATHOLOGY REPORT

Name
Patient ID
Age
Pathology Number
Specimen Received Date
Date Report Issued
Clinical data
Nature of the specimen

GROSS EXAMINATION

MICROSCOPIC EXAMINATION

IMMUNOHISTOCHEMISTRY PROCEDURE

IMMUNOHISTOCHEMISTRY RESULTS

DIAGNOSIS

- Invasive Ductal Carcinoma, NST, Grade II
- Negative for Estrogen Receptors, Score 0/8
- Negative for Progesterone Receptors, Score 0/8
- Positive for Her-2/neu Expression (Score 3+)
- 20-30% KI67 Proliferative index

PROF. DR. AHMED ABDEL AZIZ

Alexandria

Name
Referring physician
Clinical diagnosis
Age
Date
9 December 2014
Gender: Female

LVSD			LA		
LVDD			AO		
IVS			RV		
PWT			RVA		
FS			EF		

1. Left ventricle:
2. Left atrium and aortic root:
3. Mitral valve:
4. Aortic valve:
5. Right side chambers:
6. Pericardium:
7. Normal IVC
8. No evidence of PDA or CoA with normal IVS and IAS by TTE

Conclusion:

- Normal left ventricular systolic function.
- No resting wall motion abnormality
- Normal right side, PASP

Best regards
Dr. Mina Saad, MSc
Cardiology Specialist

أبشواى شارع المركز بجوار المستشفى العام
٠٢٢٠١١٤٢٩٢٥٠ - ٠١٠٢٢١٧٩٠٩١ - ٠٨٤٢٧٦٠١٨٠