جوستاف روسي انترناشيونال - مصر (EPE) * **طلب علاج أول مرة / متردد**

إسم المريض رباعياً : فاطمه عبدالله محمد مقرب
المحافظة : الجيزه **الحي / المدينة :** الواحات البحريه **العنوان :** 0
رقم البطاقة : 28005202100268 **رقم التليفون :** 01220107960 **تاريخ تسجيل الإستمارة :** 20-10-2026
العمر(تاريخ الميلاد) : 20-05-1980 **المهنة :** ربه منزل

الإقرار

أقر انا الموقع أدناه انني لا اتمتع باي نظام علاج مثل:-التأمين الصحي-القوات المسلحه-الشرطة-الهيئات-المؤسسات او اي نظام يتعارض مع نظام العلاج علي نفقة الدولة- وسوف اتحمل كافة نفقات العلاج في حالة ثبوت غير ذلك

الإخصائي الاجتماعي **المقر بما فيه**
التوقيع:(----------) **التوقيع:**(----------)

التشخيص الإكلينيكي : سرطان بالخلايا البلازميه
نتائج الأبحاث : (مرفق)
التشخيص النهائي : سرطان بالخلايا البلازميه
خطة العلاج : أورام كيماوي علاج تدعيمي وتلطيفي [6579] **قسم العلاج :** الاورام
التعليق على التشخيص : ----------

تقرير اللجنة الثلاثية المتخصصة

الاسم: د/محمد كيلاني **الوظيفة:** ---------- **التوقيع:** ----------
الاسم: د/ندى حسن **الوظيفة:** ---------- **التوقيع:** ----------
الاسم: د/نرمين رمضان **الوظيفة:** ---------- **التوقيع:** ----------

أطلعت اللجنة علي لائحة العلاج الخاصة بالمجالس وتلتزم جهة العلاج بلائحة المجالس الطبية.
كما تقر اللجنة بأن البيانات المدونة فى هذا النموذج صحيحة.

تعتمد صحة البيانات المرفقة
رئيس اللجنة و مدير المستشفي.

تتعهد المستشفى أن لا يتم تنفيذ القرار إلا بعد مراجعة الملف الطبي للمريض وإعادة مناظرة المريض بالمستشفي قبل الصرف.

أعضاء اللجنة

ا.د/ ---------- **ا.د/** ---------- **د/** ---------- **د/** ----------

قرار اللجنة

التشخيص النهائي : ----------
خطة العلاج : ----------
المستشفي : ----------**قسم :** ----------
جهة العلاج : ----------**نفقات :** ----------
ملاحظات : ----------

رئيس	مدير عام	ختم
المجلس الطبي المتخصص	مديرية الشئون الصحية	شعار الجمهورية

Name: فاطمه عبدالله محمد مقرب
National ID: 28005202100268

تقرير طبي

السيد

تحية طيبة وبعد,,

إيماء للطلب المقدم من	بشأن تقرير طبي للمريض
بقسم:	رقم طبي:

نتشرف بأن نوضح فيما يلي تقريرا عن حالته

تاريخ وساعة الدخول : -- --:-- yyyy-mm-dd	تاريخ وساعة الخروج : PM 01:17 05-07-2026

وبعد الكشف والفحوصات والمتابعة وجد انة

A patient of plasma cell cancer for Supportive and palliative Treatment

التاريخ : 05-07-2026	الوقت : -- --:--
	الطبيب المعالج : د/شيماء لاشين





National ID - Front & Back
[[DOCTYPE:ID_FRONT_BACK]]

Pat.Name: Fatma Abd Allah Mohamed Mokarab | Pat.ID: 10171810

Date: 20/12/2025 | Pat. Age 45 Y(s)

Ref.Prof.Doc: Gistave Rosy

^{18}F-FDG PET/CT examination

Clinical history: **Follow-up of a patient with history of Multiple Myeloma received treatment.**

Dose: **Calculated according to patient's body weight.**

Procedure:

- **Prior to administration of the radiotracer, blood glucose level was 89 mg/dl.**
- **CT images for attenuation and localization followed by PET images from the skull vertex to mid-thigh were obtained.**
- **Hepatic SUVmax reference~5.2.**
- Reviewing the reported findings in previous PET-CT study dated 19/10/2023.

Findings:

- **Musculoskeletal system:**



  - **Further metabolic regressive course** regarding the previously noted widespread lytic/permeative lesions seen involving the axial and appendicular skeleton, the previously reported left humeral head lesion showing current low grade activity with SUVmax~1.8 compared to SUVmax~8.1 in prior study, while the highest activity is seen at DV12 with SUVmax~3.8.
  - **Currently noted** patchy diffuse FDG uptake within the skeleton suggestive of hyperactive bone marrow, *for clinical and laboratory correlation*.
  - Diffuse osteopenic heterogeneous texture of the examined bones.
  - C6 vertebral hemangioma.

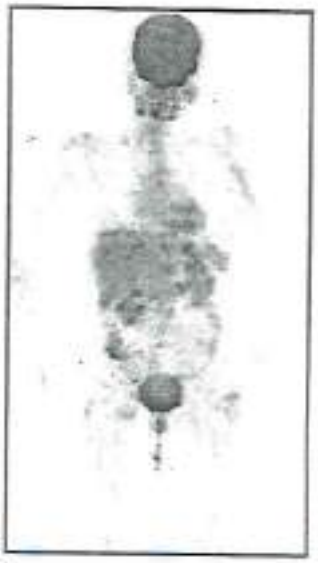
The rest of the body:

- **Head and Neck region:**
  - **Currently noted** increased FDG uptake by posterior nasopharyngeal wall thickening, achieving SUVmax~14.75, *likely inflammatory for clinical correlation and follow up*.

PET Scan
[[DOCTYPE:PET_SCAN]]

- Still noted prominent FDG-avid bilateral sub-mandibular LNs, current SUVmax~5.2 over a 0.9 cm left-sided LN (compared to SUVmax~7.7 and measured 1.2 cm), *likely reactive.*
- Non FDG avid thyroid nodules.
- Normal physiological uptake within the brain with no focal lesions.

- **Lungs:**
  - No FDG avid pulmonary nodules.
  - **The previously described** FDG-avid pulmonary sub-pleural reticulo-nodular opacities are currently not appreciated.
- **Mediastinum:**
  - **The previously described** few prominent FDG-avid right axillary lymph nodes are currently indistinct.
  - Non FDG-avid subcentimetric bilateral axillary lymph nodes, likely non specific.
  - No FDG avid mediastinal lymph nodes.
  - Average size heart with normal myocardial increased FDG activity.
  - Normal appearance of trachea-bronchial tree as well as the esophagus.



- **Abdomen and pelvis:**
  - Average sized liver and spleen with no focal FDG-avid lesions.
  - Normal adrenals, pancreas, kidneys.
  - No FDG avid abdominal or pelvic lymph nodes.
  - No FDG avid bowel masses.
  - **The previously described** FDG uptake within the uterine cavity is currently not appreciated.

OPINION:

*****Follow-up study for a case of Multiple Myeloma showing:***

- **Further metabolic regressive course of the previously described widespread osseous lesions, currently demonstrating low grade metabolic activity; as described.**
- **No other significant metabolically active "extra-skeletal" lesions detected.**

PET Scan
[[DOCTYPE:PET_SCAN]]

AL-HAYAH
Laboratories

معامل الحياة
للتحاليل الطبية
رئيس مجلس الأدارة أ.د/ أميرة مختار خورشيد
المدير الفنى أ.د / ناهد عبد الوهـاب

ID: 957744

Age : 43

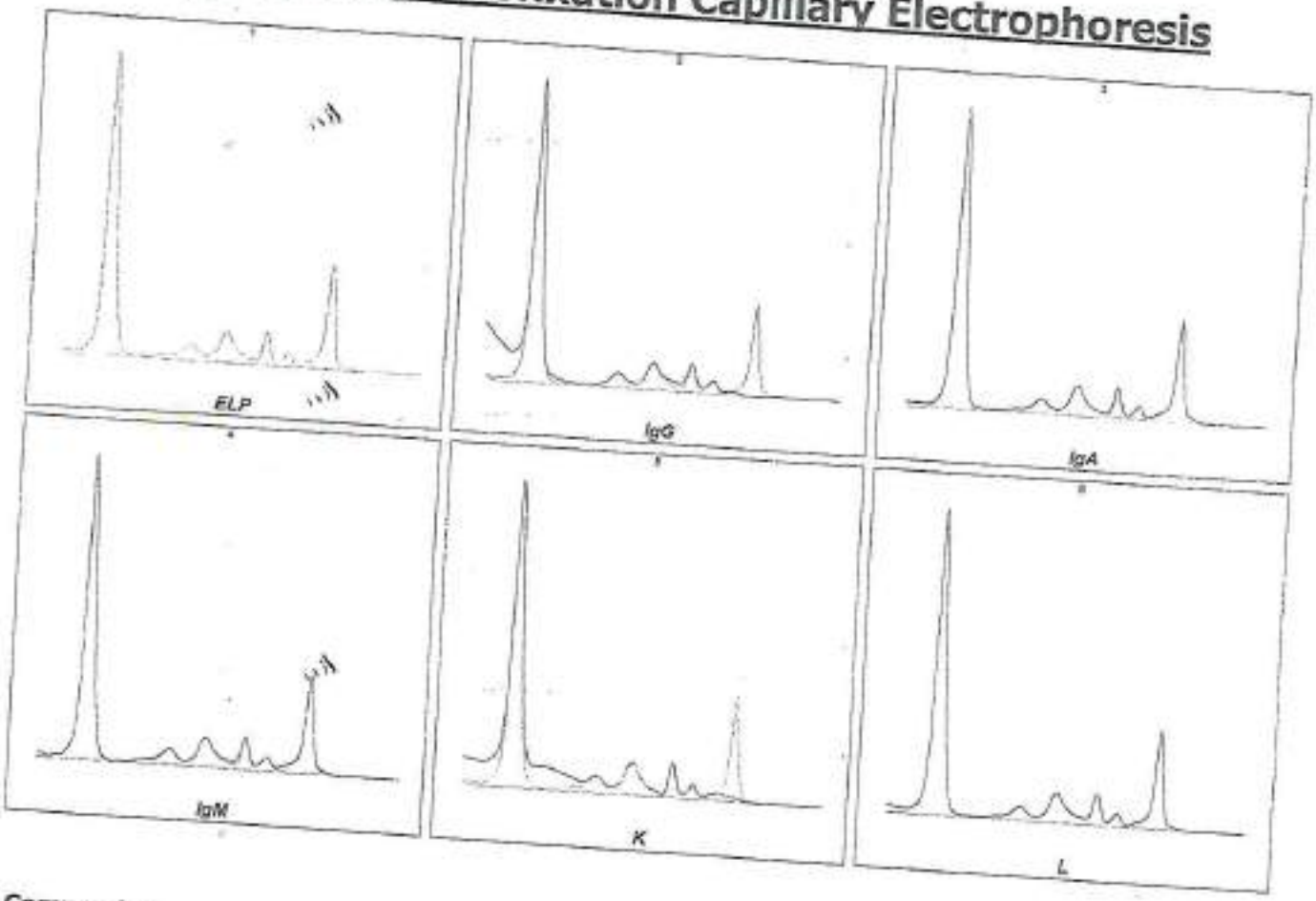
Sex F

Name : Fatma Abdullah Mohamed

Sample date : 19/10/2025

Referred by :

Serum Immunofixation Capillary Electrophoresis



Comments :

Serum immunofixation is showing :

- IgG Kappa ,

Signature :

د . دعاصلاب

المركز الرئيسي : برج أولاد رجب - أول فيصل - بجوار برج الأطباء ت: ٧١٤٨٤٠/٤٢
أكتوبر : ٥ مركز هنيدة أمام مسجد الحصري ت: ٣٨٣٧٧٧٦٢/٣

Scanned with CamScanner
[DOCTYPE:PET_SCAN]

AL-HAYAH
Laboratories

معامل الحياة
للتحاليل الطبية
رئيس مجلس الإدارة أ.د/ أميرة مختار خورشيد
المدير الفني أ.د / ناهد عبد الوهـــاب

ID: 957744

Name : Fatma Abdullah Mohamed

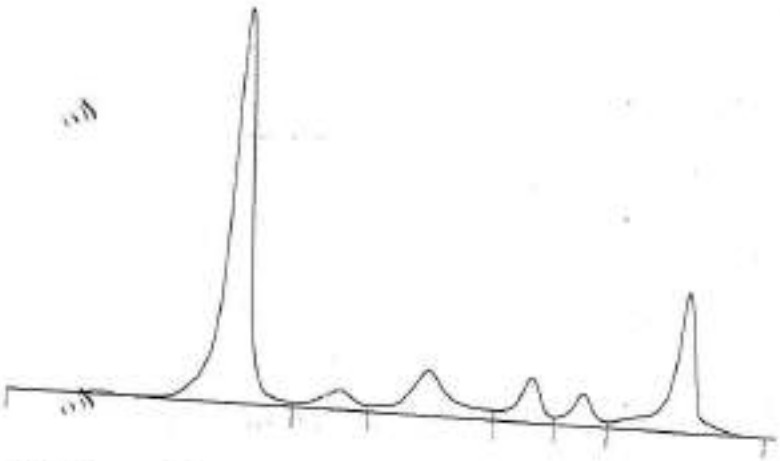
Age : 43

Sex : F

Sample date : 19/10/2025

Referred by :

Serum protein Capillary Electrophoresis



Fractions	%		Ref. %	Conc.	Ref. Conc.
Albumin	53.4	<	55.8 - 66.1	3.4	3.5 - 5.5
Alpha 1	4.3		2.9 - 4.9	0.3	0.1 - 0.3
Alpha 2	12.0	>	7.1 - 11.8	0.8	0.6 - 1.0
Beta 1	6.4		4.7 - 7.2	0.4	0.4 - 0.9
Beta 2	4.3		3.2 - 6.5	0.3	0.2 - 0.4
Gamma	19.6	>	11.1 - 18.8	1.2	0.7 - 1.5

A/G Ratio: 1.15

T. P.: 6.3 g/dL

Comments :

Serum protein electrophoresis is showing :

- mild hypoalbuminemia with small M band in the Gamma region .

Signature

د . ناهد

المركز الرئيسي : برج أولاد رجب - أول فيصل - بجوار برج الأطباء ت: ٠٤٢/٧١٤٨٤٠
٥ مركز هنيدة أمام مسجد الحصري ت: ٠٣/٣٨٣٧٧٧٦٢
٦ أكتوبر : ٦ أكتوبر

atient Name	: الأستاذه / فاطمه عبدالله محمد مقرب	Request No.	: 13007625
atient No.	: 316-2023	Request Date	: 20/10/2025
th No.	:	Verification Date	: 27/10/2025
ex	: Female	Financial Category	: حوستاف رومي - نفقة الدولة
ge	: 45 Y	Department	: Out Patient
eferreing Doc	:	Registered by	: Eman Hamdi

Bone Marrow Report

BMB (Bone Marrow Biopsy) Report

Clinical data:
Multiple myeloma follow up
BMA comment:
Normocellular for age, Normal hematopoieis, Plasma cells 2%.
Gross examination:
BMB core from R/PSIS, 3 cm, unilateral,
Technique: Sections were prepared from parrafin block, processed in Bench Mark ultra machine (Ventara),and stained with rabbit monoclonal antibodies using ultra view HRP DAB as chromogen and hematoxylin as counter stain.
Microscopic examination:
Adequacy: Adequate >7 intertrabecular spaces, partially crushed
Cellularity: Normocellular for age (50%) cells: fat spaces.
Hematopoiesis: Normally represented with normal granulopoieis in count and maturation, erythroid hyperplais with erythroid nests, normal megakariopoiesis in count, maturation and topography.
M/E ratio: Normal
Fibrosis: MF grade 0/III
Abnormal Infilteration: Few interstitial and small focal plasma cells
IHC:
Diagnosis and Conclusion:
Referred patient as M.M follow up, normocellular marrow for age, showing few interstitial and focal plasma cells.
Recommendations:Correlation with CD138 by IHC, protien electrophoresis, immunofixation, free light chain assay.
Signature:

Dr.Hend Abd Elhady, M.D
Ass. Prof. of Hematopathology, NCI

Verified by :

Room No. (4) - First Floor- Building No. (67)- Nile Corniche - Abo El Qalaa- Cairo, Egypt

Bone Marrow Aspiration
[[DOCTYPE:BONE_MARROW_ASPIRATION]]

GUSTAVE ROUSSY INTERNATIONAL

Patient Name	: الأستاذه / فاطمه عبدالله محمد مقرب	Request No.	: 13007626
Patient No.	: 316-2023	Request Date	: 20/10/2025
Path No.	:	Verification Date	: 21/10/2025
Sex	: Female	Financial Category	: جوستاف رومي - نفقة الدولة
Age	: 45 Y	Department	: Out Patient
Referreing Doc	:	Registered by	: Eman Hamdi

Bone Marrow Report

Bone Marrow Aspiration Report

BMA differential count:

Normoblast	: 38
Blast	: 0
Promyelocyte	: 8
Meylocyte	: 8
Juvenile	: 2
Staff	: 6
Segmented	: 9
Lymphocytes	: 25
Monocytes	: 0
Eosinophils	: 2
Basophils	: 0
Plasma Cells	: 2

PB Comment: normal TLC, anemia, normal platelets.

BMA Comment:

Normocellular marrow for age

Normoblastic reaction, normal granulopoiesis in count and maturation and normal thrombopoiesis.

Normal plasma cells.

Normal lymphocytes.

Abnormal Infilteration:

Conclusion:

Referred patient as M.M follow up, normocellular marrow for age, no abnormal increase in plasma cells in the provided sample.

Recommendations: Correlation with BMB, marker study, SPEP and IF.

Signature:

Dr.Hend Abd Elhady, M.D
Ass. Prof. of Hematopathology, NCI
Cairo University

Verified by :

Bone Marrow Aspiration
[[DOCTYPE:BONE_MARROW_ASPIRATION]]

Patient Name	: الأستاذه / فاطمه عبدالله محمد مقرب	Request No.	: 13006083
Patient No.	: 28005202100268	Request Date	: 11/11/2024
Path No.	: 4379/24	Verification Date	: 30/11/2024
Sex	: Female	Financial Category	: اورام دار السلام - نفقة الدولة
Age	: 44 Y	Department	: Out Patient
Referreing Doc	:	Registered by	: .marwa mohamed youss

Pathology Report

not in complete remission.

Signature
Prof. Dr. Gamal Abdelatty.
Dr. Marwa Mahmoud.

Verified by :
Dr.Duaa Mohamed

غرفة رقم (4) – الدور الأول – مبنى رقم (987) – كورنيش النيل – مصر القديمة – القاهرة – مصر
Room No. (4) - First Floor-Building No. 987- Nile Corniche - Misr El Qadema - Cairo, Egypt

Pathology Report
[[DOCTYPE:PATHOLOGY_REPORT]]

Patient Name	: الأستاذه / فاطمه عبدالله محمد مقرب	Request No.	: 13006083
Patient No.	: 28005202100268	Request Date	: 11/11/2024
Path No.	: 4379/24	Verification Date	: 30/11/2024
Sex	: Female	Financial Category	: اورام دار السلام - نفقة الدولة
Age	: 44 Y	Department	: Out Patient
Referreing Doc	:	Registered by	: .marwa mohamed youss

Pathology Report

not in complete remission.

Signature
Prof. Dr. Gamal Abdelatty.
Dr. Marwa Mahmoud.

Verified by :
Dr.Duaa Mohamed

غرفة رقم (4) – الدور الأول – مبنى رقم (987) – كورنيش النيل – مصر القديمة – القاهرة – مصر
Room No. (4) - First Floor-Building No. 987- Nile Corniche - Misr El Qadema - Cairo, Egypt

Pathology Report
[[DOCTYPE:PATHOLOGY_REPORT]]

Patient Name	: الأستاذه / فاطمه عبدالله محمد مقرب	Request No.	: 13007625
Patient No.	: 316-2023	Request Date	: 20/10/2025
Path No.	:	Verification Date	: 27/10/2025
Sex	: Female	Financial Category	: جوستاف روسي - نفقة الدولة
Age	: 45 Y	Department	: Out Patient
Referreing Doc	:	Registered by	: Eman Hamdi

Bone Marrow Report

BMB (Bone Marrow Biopsy) Report

Clinical data:
Multiple myeloma follow up
BMA comment:
Normocellular for age, Normal hematopoieis, Plasma cells 2%.
Gross examination:
BMB core from R/PSIS, 3 cm, unilateral,
Technique: Sections were prepared from parrafin block, processed in Bench Mark ultra machine (Ventara),and stained with rabbit monoclonal antibodies using ultra view HRP DAB as chromogen and hematoxylin as counter stain.
Microscopic examination:
Adequacy: Adequate >7 intertrabecular spaces, partially crushed
Cellularity: Normocellular for age (50%) cells: fat spaces.
Hematopoiesis: Normaliy represented with normal granulopoieis in count and maturation, erythroid hyperplais with erythroid nests, normal megakariopoiesis in count, maturation and topography.
M/E ratio: Normal
Fibrosis: MF grade 0/III
Abnormal Infilteration: Few Interstitial and small focal plasma cells
IHC:
Diagnosis and Conclusion:
Referred patient as M.M follow up, normocellular marrow for age, showing few interstitial and focal plasma cells.
Recommendations:Correlation with CD138 by IHC, protien electrophoresis, immunofixation, free light chain assay.
Signature:

Dr.Hend Abd Elhady, M.D
Ass. Prof. of Hematopathology, NCI

Verified by :

Bone Marrow Aspiration
[[DOCTYPE:BONE_MARROW_ASPIRATION]]

Patient Name	: الأستاذه / فاطمه عبدالله محمد مقرب	Request No.	: 13007626
Patient No.	: 316-2023	Request Date	: 20/10/2025
Path No.	:	Verification Date	: 21/10/2025
Sex	: Female	Financial Category	: جوستاف روسى - تغطية الدولة
Age	: 45 Y	Department	: Out Patient
Refernring Doc :		Registered by	: Eman Hamdi

Bone Marrow Report

Bone Marrow Aspiration Report

BMA differential count:

Normoblast	: 38
Blast	: 0
Promyelocyte	: 8
Meyiocyte	: 8
Juvenile	: 2
Staff	: 6
Segmented	: 9
Lymphocytes	: 25
Monocytes	: 0
Eosinophils	: 2
Basophils	: 0
Plasma Cells	: 2

PB Comment: normal TLC, anemia, normal platelets.

BMA Comment:

Normocellular marrow for age

Normoblastic reaction, normal granulopoiesis in count and maturation and normal thrombopoiesis.

Normal plasma cells.

Normal lymphocytes.

Abnormal infilteration:

Conclusion:

Referred patient as M.M follow up, normocellular marrow for age, no abnormal increase in plasma cells in the provided sample.

Recommendations: Correlation with BMB, marker study, SPEP and IF.

Signature:

Dr.Hend Abd Elhady, M.D
Ass. Prof. of Hematopathology, NCI
Cairo University

Verified by :

Bone Marrow Aspiration
[[DOCTYPE:BONE_MARROW_ASPIRATION]]

Patient Name	: الاستاذه / فاطمه عبدالله محمد مقرب	Request No.	: 13003981
Patient No.	: 28005202100268	Request Date	: 09/12/2024
Path No.	: 4935/24	Verification Date	: 29/12/2024
Sex	: Female	Financial Category	: اورام دار السلام - نفقة الدولة
Age	: 44 Y	Department	: Out Patient
Referreing Doc :		Registered by	: .marwa mohamed youss

Pathology Report

Clinical Data: Multiple myeloma.
Nature of the specimen: BMB

Gross Examination:
One bony brownish core measured up to 1 cm. Totally submitted.

Microscopic examination:
- Adequate: yes
- Cellularity: High normocellular
- Myeloid/erythroid ratio: mild increase
- Atypical cells infiltration: Pending
- Fibrosis: No

Diagnosis:
BMB: High normocellular marrow.
Case for immunophenotyping (CD138 , CD79a)

Prof. Gamal Abdelaty

Dr. Marwa Mahmoud

Verified by :
Dr.Marwa mahmoud

غرفة رقم (4) – الدور الأول – مبنى رقم (987) – كورنيش النيل – مصر القديمة – القاهرة – مصر
Room No. (4) - First Floor-Building No. 987- Nile Corniche - Misr El Qadema - Cairo, Egypt

Pathology Report
[[DOCTYPE:PATHOLOGY_REPORT]]





National ID · Front & Back
[[DOCTYPE:ID_FRONT_BACK]]

[[DOCTYPE:ID_FRONT_BACK]]
National ID – Front & Back

جمهورية مصر العربية
بطاقة تحقيق الشخصية



فاطمه
عبدالله محمد مقرب

قرية منديشه
الواحات البحرية - الجيزه

٢٨٠٠٥ ٢٠ ٢١ ٠٠٢ ٦٨

LK0677890

٢٨٠٠٥٢٠٢١٠٠٢٦٨ ٢٠٢٥/٠٩
بدون عمل

أنثى مسلمة متزوجة
عمر طارق كامل مقرب
البطاقة سارية حتى ٢٠٣٢/٠٩/٢٨

[[DOCTYPE:FISH_ANALYSIS]]
FISH Analysis

جوستاف روسي انترناشونال مصر

إسم المريض ثلاثي: .....
رقم الملف: .....

تقريـــر طبـــى

السيد/.....

تحية طيبة وبعد،،

إيماء للطلب المقدم من ..... بشـان تقرير طبـي للمـريض: فاطمة عبد الله محمد

بقسم ..... رقم طبي .....

نتشرف بأن نوضح فيما يلي تقريرا عن حالته :

تاريخ وساعة الدخول..... تاريخ وساعة الخروج.....

وبعد الكشف والفحوصات والمتابعة وجد انه:

.....

الحالة المذكورة أعلاه مصابة بالتهاب اللوز صديدي وتحتاج لعقار اسيتوماكس ٥٠٠ مجم

.....

تحريرا في

الوقت: ..... **التاريخ :** / /

الطبيب المعالج

.....

يعتمد ،،

7/10/2026