**جوستاف روسي انترناشيونال - مصر (EPE) ***

# طلب علاج أول مرة / متردد

**إسم المريض رباعياً :** نهي صادق احمد فرج
**المحافظة :** القاهره **الحي / المدينة :** مصر القديمه **العنوان :** --
**رقم البطاقة :** 27408120102649 **رقم التليفون :** 01100761516 **تاريخ تسجيل الإستمارة :** 20-10-2026
**العمر(تاريخ الميلاد) :** 12-08-1974 **المهنة :** ربه منزل

---

## الإقرار

**أقر انا الموقع أدناه انني لا اتمتع باي نظام علاج مثل:-التأمين الصحي-القوات المسلحه-الشرطة-الهيئات-المؤسسات او اي نظام يتعارض مع نظام العلاج علي نفقة الدولة- وسوف اتحمل كافة نفقات العلاج في حالة ثبوت غير ذلك**

**الإخصائي الاجتماعي** **المقر بما فيه**
**التوقيع:**(----------) **التوقيع:**(----------)

**التشخيص الإكلينيكي :** سرطان بالثدي (مبادرة)
**نتائج الأبحاث :** (مرفق)
**التشخيص النهائي :** سرطان بالثدي (مبادرة)
**خطة العلاج :** علاج مبادرة سرطان الثدي العلاج المساعد لوقاية العظام للمرضي الذين يتلقوا علاج هرموني حمض الزيلودرونيك [14157] **قسم العلاج :** الاورام
**التعليق على التشخيص :** ----------

## تقرير اللجنة الثلاثية المتخصصة

**الاسم:** د/محمد كيلاني **الوظيفة:** ---------- **التوقيع:** ----------
**الاسم:** د/ندى حسن **الوظيفة:** ---------- **التوقيع:** ----------
**الاسم:** د/نرمين رمضان **الوظيفة:** ---------- **التوقيع:** ----------

**أطلعت اللجنة علي لائحة العلاج الخاصة بالمجالس وتلتزم جهة العلاج بلائحة المجالس الطبية.**
**كما تقر اللجنة بأن البيانات المدونة فى هذا النموذج صحيحة.**

**تعتمد صحة البيانات المرفقة**
**رئيس اللجنة و مدير المستشفي.**

**تتعهد المستشفى أن لا يتم تنفيذ القرار إلا بعد مراجعة الملف الطبي للمريض وإعادة مناظرة المريض بالمستشفي قبل الصرف.**

## أعضاء اللجنة

**ا.د/** ---------- **ا.د/** ---------- **د/** ---------- **د/** ----------

## قرار اللجنة

**التشخيص النهائي :** ----------
**خطة العلاج :** ----------
**المستشفي :** ----------**قسم :** ----------
**جهة العلاج :** ----------**نفقات :** ----------
**ملاحظات :** ----------

| رئيس | مدير عام | ختم |
|---|---|---|
| المجلس الطبي المتخصص | مديرية الشئون الصحية | شعار الجمهورية |

Name: نهى صادق احمد فرج
National ID: 27408120102649

# تقرير طبي

السيد

تحية طيبة وبعد,,

| | |
|---|---|
| إيماء للطلب المقدم من | بشأن تقرير طبي للمريض |
| بقسم: | رقم طبي: |

نتشرف بأن نوضح فيما يلي تقريرا عن حالته

| | |
|---|---|
| تاريخ وساعة الدخول : -- --:-- yyyy-mm-dd | تاريخ وساعة الخروج : PM 01:17 05-07-2026 |

وبعد الكشف والفحوصات والمتابعة وجد انة

المريضة تعاني من ورم غير حميد بالثدى و تحتاج الي Zoledronic acid for bone protection during hormonal therapy

| | |
|---|---|
| التاريخ : 05-07-2026 | الوقت : -- --:-- |
| | الطبيب المعالج : د/شيماء لاشين |

جمهورية مصر العربية
بطاقة تحقيق الشخصية



نهى
صادق احمد فرج
٧ ش الجعجاعى - ج بخيت
مصر القديمه - القاهره

٢٧٤٠٨١٢٠١٠٢٦٤٩

II5299322

٢٧٤٠٨١٢٠١٠٢٦٤٩ ٢٠٢٠/٠٢
حاصله على ليسانس حقوق

انثى مسلمة متزوجة
محمد السعيد عبدالله اسماعيل
البطاقة سارية حتى ٢٠٢٧/٠٢/٠٥

١

HEALTH INSURANCE ORGANIZATION
CENTER-DEPARTMENT OF
INFORMATION AND DECHON SUPPORT

الهيئة العامة للتامين الصحى
الادارة المركزية لتكنولوجيا المعلومات
ودعم القرار

تاريخ الاصدار :2023-8-24 جهه الاصدار :فرع القاهرة

الى من يهمه الامر .....

الهيئه العامة للتامين الصحى تعمل من خلال قوانين منظمة للانتفاع الخاضعين لقانون التامين الاجتماعى رقم 79 لسنه 1975 المعدل بالقانون 25 لسنه 1977 "القوى العامله والمعاشات والارامل " و كذلك قانون 99 لسنه 1992 الخاص بطلاب المدارس و قانون رقم 86 لسنه 2012 " الاطفال دون السن المدرسى" وقانون رقم 23 لسنه 2012 الخاص بالمرأة المعيله .

وطبقا لقاعدة البيانات المرسلة من التأمينات الاجتماعيه

وطبقا لقاعدة البيانات المرسلة من الضمان الاجتماعى

والبحث تبين أن

السيد (ة) نهي صادق احمد فرج بطاقة رقم 27408120102649

وطبقا الى خطاب من التأمينات الإجتماعية يفيد عدم الأنتفاع

يعتبر من الفئات غير المنتفعه بالتامين الصحى صدر هذا الخطاب دون اى مسئولية على الهيئة العامة للتأمين الصحى حال خضوع المواطن لقانون التأمين الصحى الشامل

وشكرا

تاريخ الطباعه :2023-8-24

الموظف المختص
اسلام عبد الحميد

افادة مركز نظم المعلومات
يعتمد،،،

مسلسل 973506

الخطاب ساري لمدة ثلاثة أشهر من تاريخ الاصدار إلا فى حاله تغيير حاله المواطن من قبل الهيئة القومية للتأمينات الاجتماعية أو وزارة التضامن الاجتماعى أو وزارة التربية و التعليم

الادارة المركزية لتكنولوجيا المعلومات و دعم القرار



Non-UHIA Letter
[[DOCTYPE:NON_UHIA_LETTER]]

| | |
|---|---|
| **Name:** نهي صادق احمد<br>**MR. :** 3148 | |

Detailed Medical Report

| | |
|---|---|
| **السيد** | |

**تحية طيبة وبعد,,**

| | | | |
|---|---|---|---|
| **إيماء للطلب المقدم من** | | **بشأن تقرير طبي للمريض** | |
| **بقسم:** | | **رقم طبي:** | |

**ننشرف بأن نوضح فيما يلي تقريرا عن حالته**

| | | | |
|---|---|---|---|
| **تاريخ وساعة الدخول :** | | **تاريخ وساعة الخروج :** | |

**وبعد الكشف والفحوصات والمتابعة وجد انه**

**The patient underwent right breast cancer surgery (right breast conserving surgery) in July 2023 with pathology showing invasive ductal carcinoma, grade 2, ER 7/8, PR 8/8, HER2-negative, with 2 positive lymph nodes out of 5 examined. Post-operative treatment included a port, Zoladex, and Femara for three months, with a planned 3-month course of Zoladex and Femara. The patient also received a bone-protective agent, Zometa, and a surveillance imaging plan that includes a chest CT and an MRI of the right shoulder. The current plan is to continue the hormonal therapy regimen and to monitor with imaging for disease recurrence.**

**تحريرا في ,**

| | | | |
|---|---|---|---|
| **التاريخ :** | 20-09-2026 | **الوقت :** | |
| **الطبيب المعالج :** | dina makram | | |

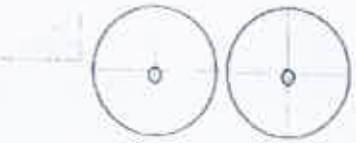
**يعتمد ,**

Presidential Program for Women's Health
Ministry of Health and Population

البرنامج الرئاسي لصحة المرأة
وزارة الصحة والسكان

# MDT form

A-Patient ID:
1- Name : نهى صادق احمد فرج
Sex: Female
3- Medical number: 83147669
Old Med : 2211/2023
2-ID number: 27408120102649
Patient Age : 49 Y



| | | | | | | | |
|---|---|---|---|---|---|---|---|
| Family history | | Phone | 01100761516 | BMI | | REASON OF MDT | POST OPERATIVE |
| marital status | MARRID | NRS Score | | GROUP | C | Date of MDT | 2023-09-25 |
| Co morbidity | FREE | Menopausal status | PREMENOPAUSAL | | | | |

## Clinical data

**Breast Imaging :**

**Mets Workup :**

| BX: | ER: | PR: | Her 2 Neu : | SISH : | Ki67 : |
|---|---|---|---|---|---|
| IDC<br>GII | 7/8 | 8/8 | 0 | | 10 |

| T | N | M |
|---|---|---|
| P2 | 1 | 0 |

**Sonomammography**
RT BREAST LIQ MASS

**PATIENT HISTORY**
PATHOLOGY REPORT REQUEST DATE 18/7/2023-->RT WLE AND SLNB
IDC GII,,FREE RESECTED MARGIN
FOR 4 AC, 4 TAXOTERE, PORT, AI -ZOLADEX FOR 5 YEARS

## MDT OUTCOME & PLAN

In view of severe intolerance to chemo and in view of the patient's wish, reduce dose by 20% in cycles 3,4 AC and stop at cycle 4 (omit taxanes).
Then PORT and Zoladex/AI

## SIGNATURE

| | | | |
|---|---|---|---|
| MEDICAL ONCOLOGY | | RADIOLOGY | |
| SURGERY | | PATHOLOGY | |
| Psychiatric | | Nutrition | |

MDT Form
[[DOCTYPE:MDT_FORM]]

| | | | |
|---|---|---|---|
| Patient Name | :الأستاذه / نهى صادق احمد | Request No. | : 13001379 |
| Patient No. | :27408120102649 | Request Date | : 18/07/2023 |
| Path No. | :2306/23 | Verification Date | :06/08/2023 |
| Sex | :Female | Financial Category | : اورام دار السلام - نفقة الدولة |
| Age | :48 Y | Department | :Out Patient |
| Referreing Doc | : | Registered by | : .marwa mohamed youss |

## Pathology Report

Clinical Data:
Right breast mass.

Nature of the specimen:
Right wide local excision and sentenil lymph node biopsy specimens , collected at 18/7/23.

Gross Examination:
Two specimens were recieved :
-Sentenil lymph node biopsy: Fibrofatty tissue peice measured 5x3 cm , enclosing 5 nodules up to 1cm
-Right wide local excision specimen measured 5x4.5x2 cm with covering skin elipse measured 3x0.5 cm
- Tumor extent
  - Number: An ill defined firm greyish white mass
  - Size: 2.5x2x1.5 cm
  - Skin involvement: Free grossly
- Distance from margins:0.5 cm from superficial margin (least margin)
- Frozen section:

-Free SLNs(0/3), two more nodes are left for parafin examination.
-Free margins.

Microscopic examination:
- Histological type:Invasive duct carcinoma
- Grade (differentiation+ nuclear pleomorphism + mitosis): G II(3+2+1)
- Angioinvasion: Not detected
- Ductal carcinoma in situ: focal
- Lymph node involvement:positive (1/5) with capsular invasion
- Resection Margins: Free all resected margins

Verified by :
dr.esraa magdy



Room No. (4) - First Floor Building No. (87) - Nile Corniche - Mint El Qadema - Cairo - Egypt

Non-UHIA Letter
[[DOCTYPE:NON_UHIA_LETTER]]

| | | | |
|---|---|---|---|
| Patient Name | : الأستاذه / نهى صادق احمد | Request No. | : 13001379 |
| Patient No. | : 27408120102649 | Request Date | : 18/07/2023 |
| Path No. | : 2306/23 | Verification Date | : 06/08/2023 |
| Sex | : Female | Financial Category | : ورام دار السلام - نفقة الدولة |
| Age | : 48 Y | Department | : Out Patient |
| Referreing Doc : | | Registered by | : .marwa mohamed you |

## Pathology Report

• Additional pathologic findings:Positive microcalcifications.

Diagnosis:
Right breast mass , wide local excision and sentenil lymph node biopsy specimens:
-Invasive duct carcinoma , grade II
-Free all resected margins
-Lymph nodes:positive (1/5) with capsular invasion
-Stage : pT2 , pN1

*Comment:
There is disparity between frozen and parafin sections , the metastatic deposits are not detected in frozen sections , however final diagnosis depends on parafin results.

Prof.Gamal Abdelatty
Dr.Esraa Magdy

Verified by :
dr.esraa magdy



Room No. (4) - First Floor Building No. 287- Nile Corniche - Sidi El Gaberah - Cairo, Egypt

Pathology Report
[[DOCTYPE:PATHOLOGY_REPORT]]

| | |
|---|---|
| Patient Name: Noha Sadek Ahmed Farag | Date : 28/01/2025 |
| Exam : C.T CHEST | Age : 50 Year(s) |
| Medical ID: 2211/2023 | Pat. ID: 39358 |

# POST CONTRAST MULTI-SLICE CT SCAN OF THE CHEST, ABDOMEN, AND PELVIS: -

## Findings:

## I Chest:-

## Compared to last study dated 23/05/2024

- Status post rigth BCS showing no sizable operative bed recurrent lesions or pathological axillary lymph nodes.
- Bilateral apical reticulonodular densities likely old granulomatous infection.
- No sizable pulmonary nodules, masses, areas of consolidation or cavitary lesions.
- No hilar or mediastinal lymph nodes.
- No evidence of pleural effusion, pleural thickening or masses seen.
- Normal cardiac size and shape with no gross abnormality of the cardiac chambers. No pericardial effusion detected.
- Normal CT appearance of the thoracic aorta and the great vessels.

## II Abdomen & pelvis:

- The liver is of average size with homogenous CT texture. No definte enhancing focal lesions or contour irregularities.
- No intra-hepatic or extra-hepatic biliary radicles dilatation.
- Patent homogenously enhancing portal vein and is main branches as well as its main tributaries
- Normal size & parenchymal texture of the spleen with no focal lesions seen.
- Normal size, parenchymal thickness & density of both kidneys with no stones or back-pressure changes.
- Normal appearance of the pancreas, aorta, I.V.C and both suprarenals.
- Smooth filling of the urinary bladder with no filling defects or diverticular outpouching.
- Normal appearance of the other pelvic organs.

CT Scan
[[DOCTYPE:CT_SCAN]]