جوستاف روسي انترناشيونال - مصر (EPE) * **طلب علاج أول مرة / متردد**

إسم المريض رباعياً : فاطمه محمد حسين احمد
المحافظة : القاهره **الحي / المدينة :** حلوان **العنوان :** حلوان
رقم البطاقة : 28011040103004 **رقم التليفون :** 01119549744 **تاريخ تسجيل الإستمارة :** 23-10-2026
العمر(تاريخ الميلاد) : 04-11-1980 **المهنة :** ربه منزل

الإقرار

أقر انا الموقع أدناه انني لا اتمتع باي نظام علاج مثل:-التأمين الصحي-القوات المسلحه-الشرطة-الهيئات-المؤسسات او اي نظام يتعارض مع نظام العلاج علي نفقة الدولة- وسوف اتحمل كافة نفقات العلاج في حالة ثبوت غير ذلك

الإخصائي الاجتماعي **المقر بما فيه**
التوقيع:(----------) **التوقيع:**(----------)

التشخيص الإكلينيكي : سرطان بالثدي (مبادرة)
نتائج الأبحاث : (مرفق)
التشخيص النهائي : سرطان بالثدي (مبادرة)
خطة العلاج : أبحاث أورام مزيد من الابحاث و الاشعات [7954] **قسم العلاج :** الاورام
التعليق على التشخيص : ----------

تقرير اللجنة الثلاثية المتخصصة

الاسم: د/محمد كيلاني **الوظيفة:** ---------- **التوقيع:** ----------
الاسم: د/ندى حسن **الوظيفة:** ---------- **التوقيع:** ----------
الاسم: د/نرمين رمضان **الوظيفة:** ---------- **التوقيع:** ----------

أطلعت اللجنة علي لائحة العلاج الخاصة بالمجالس وتلتزم جهة العلاج بلائحة المجالس الطبية.
كما تقر اللجنة بأن البيانات المدونة فى هذا النموذج صحيحة.

تعتمد صحة البيانات المرفقة
رئيس اللجنة و مدير المستشفي.

تتعهد المستشفى أن لا يتم تنفيذ القرار إلا بعد مراجعة الملف الطبي للمريض وإعادة مناظرة المريض بالمستشفي قبل الصرف.

أعضاء اللجنة

ا.د/ ---------- **ا.د/** ---------- **د/** ---------- **د/** ----------

قرار اللجنة

التشخيص النهائي : ----------
خطة العلاج : ----------
المستشفي : ----------**قسم :** ----------
جهة العلاج : ----------**نفقات :** ----------
ملاحظات : ----------

رئيس	مدير عام	ختم
المجلس الطبي المتخصص	مديرية الشئون الصحية	شعار الجمهورية

Name: فاطمه محمد حسين احمد
National ID: 28011040103004

GUSTAVE ROUSSY INTERNATIONAL EGYPT

تقرير طبي

السيد

تحية طيبة وبعد,,

إيماء للطلب المقدم من	بشأن تقرير طبي للمريض
بقسم:	رقم طبي:

نتشرف بأن نوضح فيما يلي تقريرا عن حالته

تاريخ وساعة الدخول : -- --:-- yyyy-mm-dd	تاريخ وساعة الخروج : PM 01:17 05-07-2026

وبعد الكشف والفحوصات والمتابعة وجد انة

المريضة تعاني من ورم غير حميد بالثدى و تحتاج الي Further investigations and imaging

التاريخ : 05-07-2026	الوقت : -- --:--
	الطبيب المعالج : د/شيماء لاشين

مبادرة رئيس الجمهورية
لدعم صحة المرأة المصرية

05/18/2026

MDT FORM

Name:	Fatma Mohamed Hussein *	MRN:	1981
Age:	46 Y	ID:	28011040103004
Menopausal Sta	prem	Phone:	01119549744
NRS SCORE:	ps 0	Marital Status:	
BMI:		Family History:	
CO Morbidity:		Reason Of MDT:	

Clinical Data:

BX:

ER: PR: HER2: KI67:

Sonomammography:

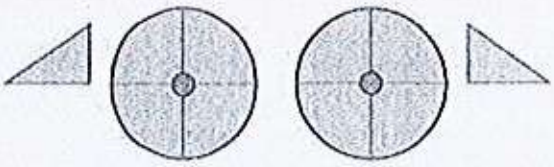
Mets Workup:

History:
prem rt breast cancer ct2 no mo idc 2 er8/8 pr8/8 her23 ki 80 rec nact tchp rt bcs on 5/2023 ypt0 ypn1/20 rec kadcyla tamoxifen zoladex from 7/2023 for new sm tvus end thickness 10mm adenomyosis for new bs mdt to shift to zoladex ai (pt is high risk)

Recommendations:

MDT Outcome & Plan
ZOLADEX + AI

R L



TNM

SIGNATURE

MEDICAL ONCOLOGY	SURGERY	RADIOLOGY	PATHOLOGY	Nutrition	Psychiatric



MDT Form
[[DOCTYPE:MDT_FORM]]

Presidential Initiative for Women's Health - Pathology Lab

المبادرة الرئاسية لصحة المرأة - معمل الباثولوجي

Patient Name	: الأستاذة / فاطمة محمد حسين احمد	Request No.	: 13003664
Patient No.	: 28011040103004	Request Date	: 11/05/2023
Path No.	: 1405/23	Verification Date	: 30/05/2023
Sex	: Female	Financial Category	: اورام دار السلام - نفقة الدولة
Age	: 42 Y	Department	: Out Patient
Referreing Doc :		Registered by	: Ali mostafa

Pathology Report

Cells

Diagnosis:
Right breast, WLE, Extra margin and SLNs Biopsy&ALND:
No residual tumor in apreviously diagnosed invasive duct carcinoma
Free resection Margins
Free Skin
Lymph nodes : 1/20, Macrometastasis, no extra capsular extension
Partial pathologic response to therapy
Stage: ypT0 , ypN1
RCB: 1.449, RCB class II .
Extra margin : Duct ectasia

Signature
Prof. Dr.Amal Hareedy
Dr.Nermeen Mohamed

Verified by :
Rana fathy

Pathology Report
[[DOCTYPE:PATHOLOGY_REPORT]]

Name: فاطمه محمد حسين **MR. :** 1981	

Detailed Medical Report

السيد	

تحية طيبة وبعد,,

إيماء للطلب المقدم من		**بشأن تقرير طبي للمريض**	
بقسم:		**رقم طبي:**	

ننشرف بأن نوضح فيما يلي تقريرا عن حالته

تاريخ وساعة الدخول :		**تاريخ وساعة الخروج :**	

وبعد الكشف والفحوصات والمتابعة وجد انه

CESM 9/22-•>RT BIRADS 6 UOQ MASS AND NON MASS, AXILLARY LN INDETERMINATE PATIENT HICTORY pt received NACT 6 taxotere , carboplatin 2 taxotere 3 herceptln/perjeta last on 30/3/2023 with good response for MDT MDT OUTCOME & PLAN tor wire localization tor each clip separately then tor RT WLEa SLND.AT 5/2023 TPY0N1 LN 1/20 PORT KADCYLA ON TAMOXIFEN SINCE 6/2023 TAMOXIFEN 20 MG CALCIUM ONE ALPHA SM 11/2025 FREE TVUS 12/2025 FREE FOR PAUS CT CHEST ZOLADEX 10.8 SC O/E NAD

prem rt breast cancer ct2 no mo idc 2 er8/8 pr8/8 her23 ki 80 rec nact tchp rt bcs on 5/2023 ypt0 ypn1/20 rec kadcyla tamoxifen zoladex from 7/2023 for new sm tvus end thickness 10mm adenomyosis for new bs mdt to shift to zoladex ai

A CASE OF BREAST CANCER ON HT TODAY FOR AI FOR 3 MONTH AND ZOLADEX

FOR FEMARA + SUPPORTIVE *3MONTHS S.CR AND CA REQUESTED FOR ZOMETA

pharmacy note: zometa postponed till dental examination

تحريرا في ,

التاريخ :	**20-09-2026**	**الوقت :**	

الطبيب المعالج : ايه مدحت بدوي محمد

يعتمد ,

Specialized Medical Centers
Dar El Salam Cancer Hospital
Radiology Department

مستشفى اورام دار السلام
الاشعة

Patient Name: fatma mohamed hussin	Date : 10/09/2022
Exam : C.T. ABDOMEN &PELVIS WITH CONRAST	Age : 65 Year(s)
Medical ID:	Pat. ID: QC_18716

OPINION:

- *No definite pulmonary, hepatic or osseous metastatic deposits.*
- *Bulky uterus and both adnexa for local US assessment.*

Presidential Initiative for Women's Health - Pathology Lab
المبادرة الرئاسية لصحة المرأة - معمل الباثولوجى

Patient Name	الأستاذه / فاطمه محمد حسين احمد	Request No.	13006018
Patient No.	28011040103004	Request Date	18/08/2022
Path No.	2383/22	Verification Date	28/08/2022
Sex	Female	Financial Category	اورام دار السلام - نفقة الدولة
Age	41 Y	Department	Out Patient
Referreing Doc.		Registered by	.marwa mohamed yousse

IMMUNOHISTOCHEMISTRY REPORT

Prof. Dr. Lubna Omar
Dr. Abdulrahman Ibrahim

Verified by :
abdelrahman ibrahim

غرفة رقم (4) – الدور الاول – مبنى رقم (987) – كورنيش النيل – مصر القديمة – القاهرة – مصر
Room No. (4) - First Floor-Building No. 987- Nile Corniche - Misr El Qadema - Cairo, Egypt

CT Scan
[[DOCTYPE:CT_SCAN]]

Patient Name	: الأستاذه / فاطمه محمد حسين احمد	Request No.	: 13006018
Patient No.	: 28011040103004	Request Date	: 18/08/2022
Path No.	: 2383/22	Verification Date	: 28/08/2022
Sex	: Female	Financial Category	: اورام دار السلام - نفقة الدولة
Age	: 41 Y	Department	: Out Patient
Referreing Doc.	:	IHC No.	:
		Registered by	: .marwa mohamed yousse

IMMUNOHISTOCHEMISTRY REPORT

linical Data:
ight breast mass.

lature of the specimen:
ru-Cut biopsy.

ross Examination:
greyish white and fatty tissue cores, up to 2cm long. Totaliy submitted.
Immunohistochemical technique: Sections prepared from paraffin block for immune- staining using
ench Mark ULTRA system for ER, PR,HER2, ER clone (SP1), PR clone (1E2), HER-2 CLONE (4B5),
Ki67 (30-9)

icroscopic examination:
Histological type: Invasive duct carcinoma.
Grade (differentiation+ nuclear pleomorphism + mitosis): GII (3+2+1).
Angioinvasion: No.
Ductal carcinoma in situ: No.
Additional pathologic findings: No.

agnosis:
ght breast mass; Tru-Cut biopsy:
vasive duct carcinoma GII.
'T (Positive tissue control showed appropriate reactivity):
R: Strong nuclear reaction in more than 70% of tumour cells. Positive, score (8/8).
R: Strong nuclear reaction in more than 70% of tumour cells. Positive, score (8/8).
er-2: Strong complete membrane reaction in 10% of tumour cells .Positive, score 3+
67: 80%

Verified by :
abdelrahman ibrahim

غرفة رقم (4) – الدور الاول – مبنى رقم (987) – كورنيش النيل – مصر القديمة – القاهرة – مصر
Room No. (4) - First Floor-Building No. 987- Nile Corniche - Misr El Qadema - Cairo, Egypt

Immunohistochemistry
[[DOCTYPE:IHC]]

MUHAMMED, FATMAH Patient ID: 124000982 DOB: 04-Nov-1980 Date: 15-Jan-2024
Patient Lastname: Muhammed
Patient Firstname: FATMAH
HIS Patient ID: 124000982
RIS Patient ID: 346838
Date of Birth: 04/11/1980

Procedure: 70030, Bone Scan
Medical Question:
Clinical Comment:

========== REPORT TEXT ==========
Nuclear Medicine Unit ???? ???? ??????

99mTc-MDP BONE SCAN

Brief history; 43 years old female patient diagnosed with managed breast cancer.
Desired Information: - skeletal survey.
Technique:
Delayed Whole body imaging in anterior and posterior projection performed 2 hours after I.V administration of 20 mCi 99m Tc-MDP in the following manner:

Report:

" No hot spot that account for osseous deposits could be detected all over the surveyed skeleton.
" Spondylo-degenerative changes are seen over dorso-lumbar vertebrae.
" Pronounced noted over both knee joints.
" Both kidneys are normally visualized.

Conclusion:

Negative study for the detection of any definite metastatic osseous deposits.

Thanks for reference

Nuclear Medicine Unit
Aya Ashraf, MSc.
Mayadah Ashraf

========== REPORT TEXT ENDE ==========

Bone Scan
[[DOCTYPE:BONE_SCAN]]