جوستاف روسي انترناشيونال - مصر (EPE) * **طلب علاج أول مرة / متردد**

إسم المريض رباعياً : زينب حسن توفيق حسن
المحافظة : القاهره **الحي / المدينة :** حلوان **العنوان :** الاتحاد الاشتراكي
رقم البطاقة : 26805242800628 **رقم التليفون :** 01119611288 **تاريخ تسجيل الإستمارة :** 23-10-2026
العمر(تاريخ الميلاد) : 24-05-1968 **المهنة :** ربه منزل

الإقرار

أقر انا الموقع أدناه انني لا اتمتع باي نظام علاج مثل:-التأمين الصحي-القوات المسلحه-الشرطة-الهيئات-المؤسسات او اي نظام يتعارض مع نظام العلاج علي نفقة الدولة- وسوف اتحمل كافة نفقات العلاج في حالة ثبوت غير ذلك

الإخصائي الاجتماعي **المقر بما فيه**
التوقيع:(----------) **التوقيع:**(----------)

التشخيص الإكلينيكي : سرطان بالثدي (مبادرة)
نتائج الأبحاث : (مرفق)
التشخيص النهائي : سرطان بالثدي (مبادرة)
خطة العلاج : أبحاث أورام مزيد من الابحاث و الاشعات [7954] **قسم العلاج :** الاورام
التعليق على التشخيص : ----------

تقرير اللجنة الثلاثية المتخصصة

الاسم: د/محمد كيلاني **الوظيفة:** ---------- **التوقيع:** ----------
الاسم: د/ندى حسن **الوظيفة:** ---------- **التوقيع:** ----------
الاسم: د/نرمين رمضان **الوظيفة:** ---------- **التوقيع:** ----------

أطلعت اللجنة علي لائحة العلاج الخاصة بالمجالس وتلتزم جهة العلاج بلائحة المجالس الطبية.
كما تقر اللجنة بأن البيانات المدونة فى هذا النموذج صحيحة.

تعتمد صحة البيانات المرفقة
رئيس اللجنة و مدير المستشفي.

تتعهد المستشفى أن لا يتم تنفيذ القرار إلا بعد مراجعة الملف الطبي للمريض وإعادة مناظرة المريض بالمستشفي قبل الصرف.

أعضاء اللجنة

ا.د/ ---------- **ا.د/** ---------- **د/** ---------- **د/** ----------

قرار اللجنة

التشخيص النهائي : ----------
خطة العلاج : ----------
المستشفي : ----------**قسم :** ----------
جهة العلاج : ----------**نفقات :** ----------
ملاحظات : ----------

رئيس	مدير عام	ختم
المجلس الطبي المتخصص	مديرية الشئون الصحية	شعار الجمهورية

Name: زينب حسن توفيق حسن
National ID: 26805242800628

تقرير طبي

السيد

تحية طيبة وبعد,,

إيماء للطلب المقدم من	**بشأن تقرير طبي للمريض**
بقسم:	**رقم طبي:**

نتشرف بأن نوضح فيما يلي تقريرا عن حالته

تاريخ وساعة الدخول : -- --:-- yyyy-mm-dd	**تاريخ وساعة الخروج :** PM 01:17 05-07-2026

وبعد الكشف والفحوصات والمتابعة وجد انة

المريضة تعاني من ورم غير حميد بالثدى و تحتاج الي **Further investigations and imaging**

التاريخ : **05-07-2026**	**الوقت :** **-- --:--**
	الطبيب المعالج : د/شيماء لاشين

الى من يهمه الامر/ المستشفى جوستاف روسى انترناشيونال

تحية طيبة وبعد،،،

بالاشارة الي قانون الهيئة العامة للتأمين الصحي الشامل رقم 2 لسنة 2018 ، والذي يتضمن بوجوب خضوع المقيمين بمحافظات التطبيق اجباريا بالمنظومة وفقا لمحل الاقامة ببطاقة الرقم القومي داخل احدي محافظات التطبيق، وبالاشارة الي بدء التشغيل الفعلي بتاريخ 1 / 7 / 2025
لمنظومة التامين الصحي الشامل بمحافظة اسوان

برجاء التفضل بالعلم بأنه قد تم الاستعلام على بيانات المواطن/زينب حسن توفيق حسن
تحمل بطاقةالرقم/ 26805242800628 المرفقه طيه والتي قد تم اصدارها في تاريخ بمحل الاقامة في محافظة القاهره وبناء علي ما سبق في ان المستفيد المذكور من غير الخاضعين لمنظومة التامين الصحي الشامل .

وتفضلوا بقبول فائق التقدير والاحترام،،،

مدير الفرع

مدير اداره المستفدين

مدير اداره التسجيل والاصدار

١٩/٤/

الادارة العامة لخدمة العملاء
فرع مصر الجديدة

National ID - Front & Back
[[DOCTYPE:ID_FRONT_BACK]]



جمهورية مصر العربية
بطاقة تحقيق الشخصية

رقم: [illegible]
[illegible] توفيق حسن
[illegible]
حلوان - القاهرة

٢٨ ٠٠٩ ٢٨ ٢٤ ٠٥ ٢٩٨

[illegible]

185689407

٢٩٨٠٥٢٤٢٨٠٠٩٢٨ ٢٠١٩/٠٧
بدون عمل

الحالة الاجتماعية متزوجة
عبدالرحيم محمد عبدالرحيم احمد
البطاقة سارية حتى ٢٠٢٦/٠٧/٠٢





National ID · Front & Back
[[DOCTYPE:ID_FRONT_BACK]]

Name: زينب حسن توفيق حسن **MR. :** 992	

Detailed Medical Report

السيد

تحية طيبة وبعد,,

إيماء للطلب المقدم من		**بشأن تقرير طبي للمريض**	
بقسم:		**رقم طبي:**	

ننشرف بأن نوضح فيما يلي تقريرا عن حالته

تاريخ وساعة الدخول :		**تاريخ وساعة الخروج :**	

وبعد الكشف والفحوصات والمتابعة وجد انه

The patient underwent right breast cancer surgery with breast-conserving surgery and sentinel lymph node dissection on 27/07/2022. The tumor was T1, N0, IDC, ER 8/8, PR 8/8, HER2-negative, Ki-67 8%, with a recurrence risk score of 10. Post-operative adjuvant chemotherapy consisted of 10 cycles of taxol (paclitaxel) followed by oral aromatase inhibitor therapy with femara (anastrozole) initiated in November 2022 and planned to continue until 10/2025. The patient remains free of disease on breast imaging and has no evidence of recurrence on chest CT, although a chronic cough has been noted.

The current plan is to continue femara therapy with supportive care and to perform an annual assessment in three months. The patient is scheduled for a follow-up visit in February 2027.

تحريرا في ,

التاريخ :	**20-09-2026**	**الوقت :**	

الطبيب المعالج : dina makram

يعتمد ,

مبادرة رئيس الجمهورية لدعم صحة المرأة المصرية

MDT FORM

16/8/2022

Name	زينب حسن توفيق	MRN	1917
		ID	C.EE
Age	54 y	Phone	01119611288
Menopausal status		marita status	
OCP		Familyhistory	
Co morbidity			

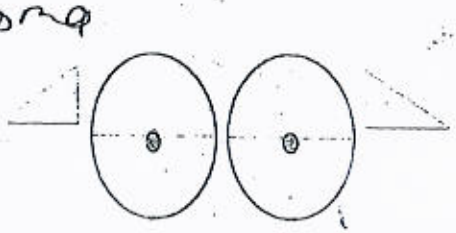
Clinical Data

Bx: Invasive ductal Carcinoma

ER:	PR:	HER 2:	Ki67:
8/8	8/8	-ve	8%

Sonomammography :

Mets Workup:



T N M

Recommendations: - upfront surgery

Rt BCS + SLN

pathology : IDC , Angioinvasion : No

L.Ns : 0/3 T1c No

MDT OUTCOME & PLAN

21-8-2022

Fr. 4 cycles weekly X12 week

+ Adj AI + Zol

SIGNATURE

MEDICAL ONCOLOGY	SURGERY	RADIOLOGY	PATHOLOGY

go for DOPE, formula

Patient Name	: الأستاذه / زينب حسن توفيق حسن	Request No.	: 13009220
Patient No.	: 26805242800628	Request Date	: 09/06/2022
Path No.	: SR-406/22	Verification Date	: 20/06/2022
Sex	: Female	Financial Category	: اورام دار السلام - نفقة الدولة
Age	: 54 Y	Department	: Out Patient
Referreing Doc.	:	IHC No.	:
		Registered by	: Ali mostafa

IMMUNOHISTOCHEMISTRY REPORT

Clinical Data:
A case of breast cancer

Nature of the specimen:
Slide revision

Gross Examination:
1 block (647/022) + 1 slide

Sections prepared from paraffin block for immune-staining using Bench Mark ULTRA system for ER, PR,HER2, ER clone (1E2), PR clone (SP1), HER-2 clone (4B5), & Ki67 clone (30-9).

Microscopic examination:
- Histological type: Invasive duct carcinoma
- Grade (differentiation+ nuclear pleomorphism + mitosis):(3+2+1) grade II
- IPT:

* ER: Strong nuclear reaction in 80% of tumor cells (Allred score 8/8)
* PR: Strong nuclear reaction in 75% of tumor cells (Allred score 8/8)
* HER2: No membrane reaction of tumor cells (score 0)
* Ki 67: 8 % nuclear reaction of tumor cells

Positive control showed appropriate reactivity

Diagnosis:
A case of breast cancer , slide revision :
Invasive duct carcinoma , grade II
IPT:
* ER: Positive (score 8/8).

Verified by :
saamah sayed

Egypt

Immunohistochemistry
[[DOCTYPE:IHC]]

Ministry Of Health
Specialized Medical Centers
Dar El Salam Cancer Hospital
Radiology Department

وزارة الصحة والسكان
أمانة المراكز الطبية المتخصصة
مستشفى أورام دار السلام
ادارة الاشعة

Patient Name: Zainab Hassan Tawfik Hassan	Date : 06/06/2022
Exam : C.T CHEST WITH CONTRAST	Age : 54 Year(s)
Medical ID:	

POST CONTRAST MULTI-SLICE CT SCAN OF THE CHEST, ABDOMEN, AND PELVIS: -

Findings:

I Chest:-

- Right breast UIQ spiculated mass measures about 3.2x2cm
- Clear both lung fields. No sizable pulmonary nodules, masses, areas of consolidation or cavitary lesions.
- No hilar or mediastinal lymph nodes.
- No evidence of pleural effusion, pleural thickening or masses seen.
- Normal cardiac size and shape with no gross abnormality of the cardiac chambers. No pericardial effusion detected.
- Normal CT appearance of the thoracic aorta and the great vessels.

II Abdomen & pelvis:

- The liver is mildly enlarged in size with homogenous low attenuation CT texture. No focal lesions or contour irregularities.
- Patent homogenously enhancing portal vein and is main branches as well as its main tributaries.
- No intra-hepatic or extra-hepatic biliary radicles dilatation.
- Normal size & parenchymal texture of the spleen with no focal lesions seen.
- Normal size, parenchymal thickness & density of both kidneys with no stones or back-pressure changes.
- Normal appearance of the pancreas, aorta, I.V.C and both suprarenals.
- Smooth filling of the urinary bladder with no filling defects or diverticular outpouching.
- Normal appearance of the other pelvic organs.
- No abdominal or pelvic masses or collections.
- No destructive lytic bony lesions

Opinion:

CT Scan
[[DOCTYPE:CT_SCAN]]

Patient Name	: الأستاذه / زينب حسن توفيق حسن	Request No.	: 13000423
Patient No.	: 26805242800628	Request Date	: 27/07/2022
Path No.	: 2103/22	Verification Date	: 14/08/2022
Sex	: Female	Financial Category	: اورام دار السلام - نفقة الدولة
Age	: 54 Y	Department	: Out Patient
Referreing Doc	:	Registered by	: marwa mohamed youss

Pathology Report

Clinical Data : Right breast cancer
Nature of the specimen : Right BCS & Right SLN biopsy

Gross Examination:
- Procedure: Right BCS specimen measured 6x3x2.5 cm , covering skin ellipse measured 5.5 x 2 cm .
- Tumor extent : An ill defined greyish white firm mass measured 2x1x0.5 cm .
- Distance from margins: 0.5 cm away from inferior margin (least margin)
- Lymph nodes number and size: 3 SLNs, up to 1.5x1 cm .
- Frozen section: Free SLNs (0/3)

Microscopic examination:
- Histological type: Invasive duct carcinoma
- Grade (differentiation+ nuclear pleomorphism + mitosis): G II(3+2+1)
- Angioinvasion: No
- Ductal carcinoma in situ: Present
- Lymph node involvement: Free SLNs (0/3)
- Resection Margins: Free margins

Diagnosis:
Right BCS & Right SLN biopsy:
Invasive duct carcinoma Grade II with DCIS
- Free LNs (0/3)
- Free margins
- Stage : pT1c , pN0

Prof. Dr. Gamal Abdelatty

Dr.Samah Sayed

Verified by :
saamah sayed

عمارة رقم (4) - الدور الأول - مبنى رقم (937) - كورنيش النيل - بجوار كلية البنات - القاهرة - مصر
Room No. (4) - First Floor - Building No. 937- Nile Corniche - Next to Qasr El- Aini - Cairo, Egypt

Pathology Report
[[DOCTYPE:PATHOLOGY_REPORT]]

Patient Name	الأستاذه / زينب حسن توفيق حسن	Request No.	13009220
Patient No.	26805242800628	Request Date	09/06/2022
Path No.	SR-406/22	Verification Date	20/06/2022
Sex	Female	Financial Category.	اورام دار السلام - نفقة الدولة
Age	54 Y	Department	Out Patient
Referreing Doc.		Registered by	Ali mostafa

IMMUNOHISTOCHEMISTRY REPORT

* PR: Positive (score 8/8).
* HER2: Negative (score 0)
* Ki67: Positive in 8% of tumor cells.

Signature
Prof.Lubna Omar
Dr.Samah Sayed

21/6

Verified by
saamah sayed

عمارة رقم (4) - الدور الأول - مبنى رقم (937) - كورنيش النيل - مصر القديمة - القاهرة - مصر
Room No. (4) - First Flo - Building No. 937- Nile Corniche - Misr El Qadima - Cairo, Egypt

Immunohistochemistry
[[DOCTYPE:IHC]]

Patient Name	: الأستاذه / زينب حسن توفيق حسن	Request No.	: 13009220
Patient No.	: 26805242800628	Request Date	: 09/06/2022
Path No.	: SR-406/22	Verification Date	: 20/06/2022
Sex	: Female	Financial Category	: اورام دار السلام - نفقة الدولة
Age	: 54 Y	Department	: Out Patient
Referreing Doc.	:	IHC No.	:
		Registered by	: Ali mostafa

IMMUNOHISTOCHEMISTRY REPORT

Clinical Data:
A case of breast cancer

Nature of the specimen:
Slide revision

Gross Examination:
1 block (647/022) + 1 slide

Sections prepared from paraffin block for immune-staining using Bench Mark ULTRA system for ER, PR,HER2, ER clone (1E2), PR clone (SP1), HER-2 clone (4B5), & Ki67 clone (30-9).

Microscopic examination:
- Histological type: Invasive duct carcinoma
- Grade (differentiation+ nuclear pleomorphism + mitosis):(3+2+1) grade II
- IPT:

* ER: Strong nuclear reaction in 80% of tumor cells (Allred score 8/8)
* PR: Strong nuclear reaction in 75% of tumor cells (Allred score 8/8)
* HER2: No membrane reaction of tumor cells (score 0)
* Ki 67: 8 % nuclear reaction of tumor cells

Positive control showed appropriate reactivity

Diagnosis:
A case of breast cancer , slide revision :
Invasive duct carcinoma , grade II
IPT:
* ER: Positive (score 8/8).

Verified by :
saamah sayed

Room No. (4) - First Floor-Building No. 237- 9th Corniche - Mirr El Qadem- Cairo, Egypt

Immunohistochemistry
[[DOCTYPE:IHC]]

وزارة الصحة
أمانة المراكز الطبية المتخصصة
مستشفى معهد ناصر
Nasser Institute Hospital
معهد ناصر
مركز الأورام
وحدة الطب النووي
NASSER INSTITUTE
ONCOLOGY CENTER
NUCLEAR MEDICINE UNIT

Patient Name: Zeinab Hassan Tawfeq. Date: 22/6/2022

^{99m}Tc-MDP BONE SCAN

Desired information : skeletal surveying to detect multiple lesions.

Technique: Anterior and posterior whole body scan performed 2 hours after I.V administration of 20 mCi ^{99m}Tc-MDP:

Report:

- No definite hot spot that account for osseous deposits could be detected allover the surveyed skeleton.
- Degenertaive changes are noted in the dorso-lumbar vertebrae.
- Both kidneys are normally seen

Conclusion:

- ***The surveyed skeleton is free of any active osseous lesions.***

Thanks for reference

Nuclear Medicine Unit

DR/Omnia Talaat,MD

١٣٥١ كورنيش النيل - أغاخان - شبرا - القاهرة - ت : ٢٢٠٣٩١٦٤ - ٢٢٠٣٩٣٥٦ فاكس : ٢٢٠٣٩٢٢٦
1351Kornish El Nile - Aghakhan - Shoubra - Cairo Tel.: 22039164 - 22039356 Fax : 22039 236

[[DOCTYPE:BONE_SCAN]]



DMS قيمة
تدعيم واضحة وابحث



National ID · Front & Back
[[DOCTYPE:ID_FRONT_BACK]]