جوستاف روسي انترناشيونال - مصر (EPE) * **طلب علاج أول مرة / متردد**

إسم المريض رباعياً : رضه احمد حسانين احمد
المحافظة : الجيزه **الحي / المدينة :** الدقي **العنوان :** ----------
رقم البطاقة : 27411122600485 **رقم التليفون :** 01101380153 **تاريخ تسجيل الإستمارة :** 20-10-2026
العمر(تاريخ الميلاد) : 12-11-1974 **المهنة :** ربه منزل

الإقرار

أقر انا الموقع أدناه انني لا اتمتع باي نظام علاج مثل:-التأمين الصحي-القوات المسلحه-الشرطة-الهيئات-المؤسسات او اي نظام يتعارض مع نظام العلاج علي نفقة الدولة- وسوف اتحمل كافة نفقات العلاج في حالة ثبوت غير ذلك

الإخصائي الاجتماعي **المقر بما فيه**
التوقيع:(----------) **التوقيع:**(----------)

التشخيص الإكلينيكي : سرطان بالثدي (مبادرة)
نتائج الأبحاث : (مرفق)
التشخيص النهائي : سرطان بالثدي (مبادرة)
خطة العلاج : أبحاث أورام مزيد من الابحاث و الاشعات [7954] **قسم العلاج :** الاورام
التعليق على التشخيص : ----------

تقرير اللجنة الثلاثية المتخصصة

الاسم: د/محمد كيلاني **الوظيفة:** ---------- **التوقيع:** ----------
الاسم: د/ندى حسن **الوظيفة:** ---------- **التوقيع:** ----------
الاسم: د/نرمين رمضان **الوظيفة:** ---------- **التوقيع:** ----------

أطلعت اللجنة علي لائحة العلاج الخاصة بالمجالس وتلتزم جهة العلاج بلائحة المجالس الطبية.
كما تقر اللجنة بأن البيانات المدونة فى هذا النموذج صحيحة.

تعتمد صحة البيانات المرفقة
رئيس اللجنة و مدير المستشفي.

تتعهد المستشفى أن لا يتم تنفيذ القرار إلا بعد مراجعة الملف الطبي للمريض وإعادة مناظرة المريض بالمستشفي قبل الصرف.

أعضاء اللجنة

ا.د/ ---------- **ا.د/** ---------- **د/** ---------- **د/** ----------

قرار اللجنة

التشخيص النهائي : ----------
خطة العلاج : ----------
المستشفي : ----------**قسم :** ----------
جهة العلاج : ----------**نفقات :** ----------
ملاحظات : ----------

رئيس	مدير عام	ختم
المجلس الطبي المتخصص	مديرية الشئون الصحية	شعار الجمهورية

Name: رضه احمد حسانين احمد
National ID: 27411122600485

تقرير طبي

السيد

تحية طيبة وبعد,,

إيماء للطلب المقدم من	**بشأن تقرير طبي للمريض**
بقسم:	**رقم طبي:**

نتشرف بأن نوضح فيما يلي تقريرا عن حالته

تاريخ وساعة الدخول : -- --:-- yyyy-mm-dd	**تاريخ وساعة الخروج :** PM 01:17 05-07-2026

وبعد الكشف والفحوصات والمتابعة وجد انة

المريضة تعاني من ورم غير حميد بالثدى و تحتاج الي **Further investigations and imaging**

التاريخ : **05-07-2026**	**الوقت :** **-- --:--**
	الطبيب المعالج : د/شيماء لاشين

جمهورية مصر العربية
بطاقة تحقيق الشخصية



رضه
احمد حسانين احمد
٦مساكن السكة الحديد-نهاية ش التحرير
الدقى - الجيزه

٨٥ ٠٠٤ ٢٦ ١٢ ١١ ٧٤ ٢

KB3097521

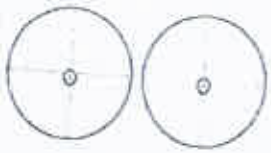
٢٧٤١١١٢٢٦٠٠٤٨٥ ٢٠٢٣/٠٧
ربة منزل

أنثى مسلمة متزوجة
محمد عبدالباسط محمود جامع
١ البطاقة سارية حتى ٢٠٣٠/٠٧/٠٤

National ID – Front & Back
[[DOCTYPE:ID_FRONT_BACK]]

MDT form

A-Patient ID:
1- Name : رضيه احمد حسانين احمد
Sex: Female
3- Medical number: 83162507
Old Med :
Old Med : 3436-2023
2-ID number: 27411122600485
Patient Age : 49 Y



Family history	Family History +VE	Phone	Phone 01122113420	BMI	BMI	REASON OF MDT	REASON OF MDT POST OPERATIVE
marital status	Marital Status	NRS Score	NRS Score	GROUP	GROUP B	Date of MDT	Date of MDT 02/05/2024
Co morbidity	Co Morbidity +VE	Menopausal status	Menopausal Status PEATH le menses	Initial STAGE	Initial STAGE		

Clinical data

Breast Imaging :
LT LOQ multiple focal malignant lesion with ipsilateral path LN

Mets Workup :
CT ABD : Pelvis , chest : free

BX	ER	PR	Her 2 Neu	SISH	Ki67
IDC	8/8 ER COMMENT	5/8 PR COMMENT	0 Her 2 Neu COMMENT	SISH COMMENT	25

T	N	M
4b	1	0

Sonomanimography

PATIENT HISTORY
LT LABC , received NACT -->AC-->taxotere with good clinical response
FREE RESECTION MARGINS
PARTIAL PATHOLOGICAL RESPONSE
YPT3 , YPN3A
POSITIVE L.N 10/10

MDT OUTCOME & PLAN

- ADJUVANT FEMARA AFTER LH FSH, E2
- PORT
- ABEMACICLIB FROM NGO

SIGNATURE

EDICAL ONCOLOGY	MEDICAL ONCOLOGY د/ وجيل	RADIOLOGY	RADIOLOGY
RGERY	SURGERY	PATHOLOGY	PATHOLOGY
ychiatric	Psychiatric	Nutrition	Nutrition

MDT Form
[[DOCTYPE:MDT_FORM]]

Patient Name	: مرفت احمد حسنين احمد		
Patient No.	: 27411122600485	Request No.	: 13000526
Path No.	: 2780/23	Request Date	: 22/08/2023
Sex	: Female	Verification Date	: 13/09/2023
Age	: 48 Y	Financial Category	: برنامج علاج للسكان - هيئة الدولة
Referreing Doc.	:	Department	: Out Patient
		IHC No.	:
		Registered by	: marwa mohamed yousse

IMMUNOHISTOCHEMISTRY REPORT

Inical Data: Left breast lesion
ature of Specimen:Tru-cut biopsy

chnique:
fultiple grayish white tissue cores up to 1 cm, totally submitted.
ections were prepared from the paraffin block, processed in Bench Mark ULTRA machine (Ventana)
d stained by rabbit monoclonal antibodies using ultra view HRP DAB as chromogen and
matoxylin as counter stain. The sections treated against:
R, PR, HER2 AND KI67

ults:
T (Positive control showed appropriate reactivity):
2: Strong nuclear reaction in 90% of tumor cells (Allred score 8/8).
1: Intermediate nuclear reaction in 30% of tumor cells (Allred score 5/8).
r2: No membrane reaction in tumor cells (score 0).
7: 25% nuclear reaction of tumor cells.

clusion:
breast lesion; Tru-cu biopsy:
tive duct carcinoma, Grade II
Positive (score 8/8)
ositive (score 5/8)
2 : Negative (score 0)
Positive in 25% of tumor cells.

Signature
Dr. Rana Fathy

Verified by :

Immunohistochemistry
[[DOCTYPE:IHC]]

Patient Name	: الاستاذه / رضه احمد حسنين احمد	Request No.	: 13005854
Patient No.	: 27411122600485	Request Date	: 21/03/2024
Path No.	: 1119/24	Verification Date	: 31/03/2024
Sex	: Female	Financial Category	: برنامج دار السلام - تغطية الدولة
Age	: 49 Y	Department	: Out Patient
Referreing Doc :		Registered by	: .marwa mohamed youss

Pathology Report

Clinical Data: Left breast cancer, post NACT.

Nature Specimen: Left modified radical mastectomy specimen.

Gross Examination:
* Procedure: Left MRM specimen measured 17x13x6 cm, with covering skin ellipse measured 15x7 cm.
* Tumor extent: A greyish white firm tumor.
* Size: 7x5x4 cm.
* Skin: Nipple & areola looked unremarkable grossly.
* Distance from margins: 1.5 cm away from the least deep margin.
* Lymph nodes number and size: 10 L.Ns, up to 1.3x1x0.5 cm.
- 11 Blocks:
1:7- TBS. 8- Nipple & areola. 9- Deep margin. 10&11- Lymph nodes.
- Gross was done by; Dr. Mohamed Turkey.

Microscopic Examination:
* Histological type: Viable mixed invasive lobular & duct carcinoma.
* Grade (differentiation+ nuclear pleomorphism+ mitosis): (3+2+2) Grade II.
- Maximal tumor size: 7x5 cm.
- Actual tumor cellularity: 40 %.
* Ductal carcinoma in situ: Is present (10 %).
* Skin: Free nipple & areola.
* Lymph nodes involvement: Positive metastatic deposits in 10 lymph nodes, L.N (10/10), with extra-capsular extension.
* Resection Margins: Free.
* Histologic response to therapy: Partial pathological response to therapy.
* Microcalcifications: is detected.

Verified by :
Dr.Duaa Mohamed

غرفة رقم (4) – الدور الأول – مبنى رقم (987) – كورنيش النيل – مصر القديمة – القاهرة – مصر
Room No. (4) - First Floor-Building No. 987- Nile Coralche - Misr El Qadema - Cairo, Egypt

Pathology Report
[[DOCTYPE:PATHOLOGY_REPORT]]

Patient Name	: الأستاذه / رضيه احمد حسانين احمد	Request No.	: 13005854
Patient No.	: 27411122600485	Request Date	: 21/03/2024
Path No.	: 1119/24	Verification Date	: 31/03/2024
Sex	: Female	Financial Category	: اورام دار السلام - نقابة الدولة
Age	: 49 Y	Department	: Out Patient
Referring Doc :		Registered by	: marwa mohamed yones

Pathology Report

Clinical Data: Left breast cancer, post NACT.

Nature Specimen: Left modified radical mastectomy specimen.

Gross Examination:
- Procedure: Left MRM specimen measured 17x13x6 cm, with covering skin ellipse measured 15x7 cm.
- Tumor extent: A greyish white firm tumor.
- Size: 7x5x4 cm.
- Skin: Nipple & areola looked unremarkable grossly.
- Distance from margins: 1.5 cm away from the least deep margin.
- Lymph nodes number and size: 10 L.Ns, up to 1.3x1x0.5 cm.
- 11 Blocks:

1:7- TBS. 8- Nipple & areola. 9- Deep margin. 10&11- Lymph nodes.
- Gross was done by: Dr. Mohamed Turkey.

Microscopic Examination:
- Histological type: Viable mixed invasive lobular & duct carcinoma.
- Grade (differentiation+ nuclear pleomorphism+ mitosis): (3+2+2) Grade II.
- Maximal tumor size: 7x5 cm. ٧ ٢٣
- Actual tumor cellularity: 40 %.
- Ductal carcinoma in situ: Is present (10 %).
- Skin: Free nipple & areola.
- Lymph nodes involvement: Positive metastatic deposits in 10 lymph nodes, L.N (10/10), with extra-capsular extension.
- Resection Margins: Free.
- Histologic response to therapy: Partial pathological response to therapy.
- Microcalcifications: is detected.

Verified by :
Dr.Duaa Mohamed

Cairo
قطعة رقم (6) – الدور الأول – مجلس رقم (937) – نايل كورنيش النيل – مصر القديمة – القاهرة – مصر
Route No. (6) - First Floor-Building No. 937- Nile Corniche - Misr El Qadema - Cairo, Egypt

Pathology Report
[[DOCTYPE:PATHOLOGY_REPORT]]

Patient Name	: الأستاذه / رضيه احمد حسانين احمد	Request No.	: 13005854
Patient No.	: 27411122600485	Request Date	: 21/03/2024
Path No.	: 1119/24	Verification Date	: 31/03/2024
Sex	: Female	Financial Category	: دور ابو نار السلام - نقابة المرأة
Age	: 49 Y	Department	: Out Patient
Referring Doc	:	Registered by	: marwa mohamed yonus

Pathology Report

Diagnosis:
Left breast cancer post NACT, Left modified radical mastectomy specimen:
- Viable mixed invasive lobular & duct carcinoma, grade II, with DCIS (10%).
- Maximal tumor diameter: 7x5 cm.
- Actual tumor cellularity: 40%.
- Resection Margins: Free.
- Skin: Free.
- Lymph nodes: Positive ten lymph nodes, L.N (10/10), with extra-capsular extension.
- Histologic response to therapy: Partial pathological response to therapy.
- Stage: ypT3, ypN3a.
- RCB: 4.293, RCB class III.

Signature
Prof. Dr. Aml Hareedy.
Dr. Menna Nabil.

Verified by :
Dr.Duaa Mohamed

Printing Date : 16/04/2024 11:50:35

Printing By : marwa mohamed yon

Pathology Report
[[DOCTYPE:PATHOLOGY_REPORT]]

Cairo University
National Cancer Institute
Department of Diagnostic and
Interventional Radiology

جامعة القاهرة
المعهد القومي للأورام
قسم الأشعة التشخيصية والتداخلية

Exam Information:

Patient Name: Rida Ahmed	*Date of birth:* 12/11/1974
Arabic Name: رضا احمد	*Patient Gender:* F
Patient RIS ID: 342710 *Patient HIS ID:* 123024779	*Exam Date:* 23/11/2023
Written by: Dr. Hoda Fathy	Approved by: Dr. Hoda Fathy

Nuclear Medicine Unit وحدة الطب النووى

^{99m}Tc-MDP BONE SCAN

Brief history: 49 years old female patient diagnosed with managed breast cancer.

Desired Information: - skeletal survey.

Technique:

Delayed Whole body imaging in anterior and posterior projection performed 2 hours after I.V administration of 20 mCi ^{99m}Tc-MDP in the following manner:

Report:

- *No hot spot that account for osseous deposits could be detected allover the surveyed skeleton.*
- *Spondylo-degenerative changes are seen over dorso-lumbar vertebrae.*
- *Pronounced osteoarthrosis noted over both knee joints.*
- *Both kidneys are normally visualized.*

Conclusion:

Negative study for the detection of any definite metastatic osseous deposits.

Bone Scan
[[DOCTYPE:BONE_SCAN]]

Women's Health Outreach Program

Name: Reda Ahmad Hasneen
Date: 16/8/ 2023

Full field Bilateral Digital Mammography & ultrasonography

Clinical summary: left breast lump
Detailed Findings
Technique
Craniocaudally &Medio lateral oblique views
High resolution ultrasound
Left breast

- Scattered fibroglandular pattern (ACR b)
- **LOQ** an ill-defined dense lesion with distortion
- Ultrasound revealed 4 o'clock area A and B an ill-defined spiculated hypoechoic mass lesion measuring about 26x 20 mm with multiple nearby similar lesions (about 2-3) measuring about 11x6mm and 5mm with evidence of ductal extension
- Retro areolar cystic lesion measuring 20x10mm
- Normal skin/nipple/areolar complex.
- Few enlarged axillary lymph nodes (three) at level I with preserved fatty hilum and diffuse cortical thickening, largest one measures about 21 mm with cortical thickening measures about 5.2 mm, and ill-defined spiculated mass lesion measuring 11x13.5mm likely to extra capsular invasion more than mass

Right breast

- Scattered fibroglandular pattern (ACR b).
- No masses, asymmetric densities, distortion or suspicious clusters of microcalcifications.
- Ultrasound demonstrated no cystic or mass lesion.
- Normal skin/nipple/areolar complex.
- Preserved axillary LNs.

Conclusion:

- **left breast: (BIRADS 5) LOQ multifocal malignant lesion with ipsilateral pathological LN for biopsy**
- **Left breast: (BIRADS 2) adenosis**

Best regards,
Dr. shaden mahmoud

Mammogram
[[DOCTYPE:MAMMOGRAM]]