جوستاف روسي انترناشيونال - مصر (EPE) *

طلب علاج أول مرة / متردد

إسم المريض رباعياً : عبير السيد عبدالرؤف العشماوي
المحافظة : المنوفيه **الحي / المدينة :** شبين الكوم **العنوان :** طنبدى
رقم البطاقة : 28801081700361 **رقم التليفون :** 01001174958 **تاريخ تسجيل الإستمارة :** 20-10-2026
العمر(تاريخ الميلاد) : 08-01-1988 **المهنة :** ربه منزل

الإقرار

أقر انا الموقع أدناه انني لا اتمتع باي نظام علاج مثل:-التأمين الصحي-القوات المسلحه-الشرطة-الهيئات-المؤسسات او اي نظام يتعارض مع نظام العلاج علي نفقة الدولة- وسوف اتحمل كافة نفقات العلاج في حالة ثبوت غير ذلك

الإخصائي الاجتماعي **المقر بما فيه**
التوقيع:(----------) **التوقيع:**(----------)

التشخيص الإكلينيكي : سرطان بالثدي (مبادرة)
نتائج الأبحاث : (مرفق)
التشخيص النهائي : سرطان بالثدي (مبادرة)
خطة العلاج : أبحاث أورام تصوير مقطعي للصدر والبطن والحوض بالصبغة [11129] **قسم العلاج :** الاورام
التعليق على التشخيص : ----------

تقرير اللجنة الثلاثية المتخصصة

الاسم: د/محمد كيلاني **الوظيفة:** ---------- **التوقيع:** ----------
الاسم: د/ندى حسن **الوظيفة:** ---------- **التوقيع:** ----------
الاسم: د/نرمين رمضان **الوظيفة:** ---------- **التوقيع:** ----------

أطلعت اللجنة علي لائحة العلاج الخاصة بالمجالس وتلتزم جهة العلاج بلائحة المجالس الطبية.
كما تقر اللجنة بأن البيانات المدونة فى هذا النموذج صحيحة.

تعتمد صحة البيانات المرفقة
رئيس اللجنة و مدير المستشفي.

تتعهد المستشفى أن لا يتم تنفيذ القرار إلا بعد مراجعة الملف الطبي للمريض وإعادة مناظرة المريض بالمستشفي قبل الصرف.

أعضاء اللجنة

ا.د/ ---------- **ا.د/** ---------- **د/** ---------- **د/** ----------

قرار اللجنة

التشخيص النهائي : ----------
خطة العلاج : ----------
المستشفي : ----------**قسم :** ----------
جهة العلاج : ----------**نفقات :** ----------
ملاحظات : ----------

رئيس	مدير عام	ختم
المجلس الطبي المتخصص	مديرية الشئون الصحية	شعار الجمهورية

Name: عبير السيد عبدالرؤف العشماوي
National ID: 28801081700361

تقرير طبي

السيد

تحية طيبة وبعد,,

إيماء للطلب المقدم من	بشأن تقرير طبي للمريض
بقسم:	رقم طبي:

نتشرف بأن نوضح فيما يلي تقريرا عن حالته

تاريخ وساعة الدخول : -- --:-- yyyy-mm-dd	تاريخ وساعة الخروج : PM 01:17 05-07-2026

وبعد الكشف والفحوصات والمتابعة وجد انة

المريضة تعاني من ورم غير حميد بالثدى و تحتاج الي Contrast-enhanced CT of chest, abdomen and pelvis.

التاريخ : 05-07-2026	الوقت : -- --:--
	الطبيب المعالج : د/شيماء لاشين





National ID – Front & Back
[[DOCTYPE:ID_FRONT_BACK]]

Patient Name	: الأستاذه / عبير السيد عبدالرؤف العشماوى	Request No.	: 13008538
Patient No.	: 28801081700361	Request Date	: 20/02/2024
Path No.	: 676/24	Verification Date	: 28/02/2024
Sex	: Female	Financial Category	: اورام دار السلام - نفقة الدولة
Age	: 36 Y	Department	: Out Patient
Referreing Doc	:	Registered by	: Mrs.Mayada Hegazy

Pathology Report

Clinical Data: Left breast cancer, post NACT.
Nature Specimen: Left modified radical mastectomy specimen.

Gross Examination:
* Procedure: Left MRM measured 18x17x5 cm with covering skin ellipse measured 17x10 cm.
* Tumor extent: Two greyish white firm tumor bed sites.
*First TBS was in the outer quadrant measured 5x4x4 cm away 1 cm from the deep margin and 0.8 cm from the skin.
* Second TBS was in the outer quadrant measured 1x1x0.5 cm away 4cm from the deep margin and 0.5 cm from the skin.
* Skin involvement: Nipple & areola were unremarkable grossly.
* Axillary lymph nodes number and size: Fibrofatty tissue piece measurd 6.5x5x2 cm entangling 11 L.Ns up to 1.5x1.5cm.
Designation:
1,2,3 & 4: First TBS.
5: Deep margin of first TBS.
6: Second TBS.
7: Deep margin of second TBS.
8: Area between 1st and 2nd TBS.
9: Nipple areola complex.
10: Intramammary lymph node.
11,12,13& 14: Axillary lymph nodes dissection.
Grossing by:
Dr. Toka Medhat.

Microscopic Examination:
* Histological type: *No residual invasive viable tumour tissue.

Verified by :
DR.Menna Nabil

غرفة رقم (4) – الدور الأول – مبنى رقم (987) – كورنيش النيل – مصر القديمة – القاهرة – مصر
Room No. (4) - First Floor-Building No. 987- Nile Corniche - Misr El Qadema - Cairo, Egypt

Pathology Report
[[DOCTYPE:PATHOLOGY_REPORT]]

Patient Name	: الأستاذه / عبير السيد عبدالرؤف العشماوى	Request No.	: 13008538
Patient No.	: 28801081700361	Request Date	: 20/02/2024
Path No.	: 676/24	Verification Date	: 28/02/2024
Sex	: Female	Financial Category	: اورام دار السلام - نفقة الدولة
Age	: 36 Y	Department	: Out Patient
Referreing Doc	:	Registered by	: Mrs.Mayada Hegazy

Pathology Report

* Minimal DCIS (1%).
* Lymphovascular emboli: No.
* Perineural invasion: No.
* Skin involvement: Free nipple and areola.
* Lymph node involvement: Free L.Ns (0/11), 2 lymph nodes showing therapy induced changes.
* Resection Margins: Free margins.
* Histologic response to therapy: Pathologic complete response.

DIAGNOSIS:
Left MRM (post NACT):
* No residual viable tumour tissue detected.
* Occasional ghost of DCIS.
* Free margins.
* Free nipple and areola.
* Free LNs (0/11).
* Pathologic complete response (CPR).
* Stage : ypTis , ypN0.

Signature
Prof. Dr. Lubna Omar.
Dr. Toka Medhat.

Verified by :
DR.Menna Nabil

غرفة رقم (4) – الدور الأول – مبنى رقم (987) – كورنيش النيل – مصر القديمة – القاهرة – مصر
Room No. (4) - First Floor-Building No. 987- Nile Corniche - Misr El Qadema - Cairo, Egypt

Pathology Report
[[DOCTYPE:PATHOLOGY_REPORT]]

Patient Name	: الأستاذه / عبير السيد عبدالرؤف العشماوى	Request No.	: 13007952
Patient No.	: 28801081700361	Request Date	: 13/08/2023
Path No.	: SR-894/23	Verification Date	: 03/09/2023
Sex	: Female	Financial Category	: اورام دار السلام - نفقة الدولة
Age	: 35 Y	Department	: Out Patient
Referreing Doc.	:	IHC No.	:
		Registered by	: .marwa mohamed yousse

IMMUNOHISTOCHEMISTRY REPORT

Clinical Data:
Left breast mass.

Nature of Specimen:
Slide Revision

Gross Examination:
- One paraffin block labeled by (1604) and 1 slide were received.
IHC technique: Sections prepared from paraffin block for immune-staining using Bench Mark ULTRA system for ER, PR, HER2, ER clone (1E2), PR clone (SP1), HER-2 clone (4B5), & Ki67 clone (30-9).

Microscopic Examination:
* Histological type: Invasive duct carcinoma .
* Grade (differentiation+ nuclear pleomorphism+ mitosis):
Grade II (3+2+1)
* DCIS: No .
* Angioinvasion: No .
* Perineural invasion: No .
• IPT (Positive control showed appropriate reactivity) :
* ER: Intermediate nuclear reaction in 10% of tumor cells (Allred score 4/8)
* PR: Intermediate nuclear reaction in 20% of tumor cells (Allred score 5/8)
* HER2: Strong complete membrane reaction in >10% of tumor cells (score 3+)
* Ki 67: 25 % nuclear reaction of tumor cells

Diagnosis:
Left breast cancer, Slide revision:
Invasive duct carcinoma , grade II .

Verified by :
DR.Menna Nabil

غرفة رقم (4) - الدور الأول - مبنى رقم (287) - كورنيش النيل - مصر القديمة - القاهرة - مصر
Room No. (4) - First Floor Building No. 287- Nile Corniche - Misr El Qadeem- Cairo, Egypt

Pathology Report
[[DOCTYPE:PATHOLOGY_REPORT]]

Patient Name	الأستاذه / عبير السيد عبدالرؤف العشماوى	Request No.	13007952
Patient No.	28801081700361	Request Date	13/08/2023
Path No.	SR-894/23	Verification Date	03/09/2023
Sex	Female	Financial Category	اورام دار السلام - نفقة الدولة
Age	35 Y	Department	Out Patient
Referreing Doc.			
		Registered by	.marwa mohamed yousse

IMMUNOHISTOCHEMISTRY REPORT

- For further IHC Diagnosis :
* ER: Positive (score 4/8).
* PR: Positive (score 5/8).
* HER2: Positive (score 3+).
* Ki67: Positive in 25% of tumor cells.

Sigr

Dr. Rana Fathy
Dr. Menan Hossam

Verified by :
DR.Menna Nabil

غرفة رقم (4) - الدور الأول - مبنى رقم (957) - شارع الثلاثينى - مصر القديمة - القاهرة - مصر
Room No. (4) - First Floor Building No. 957- Nile Corniche - Misr El Qadema- Cairo, Egypt

Pathology Report
[[DOCTYPE:PATHOLOGY_REPORT]]

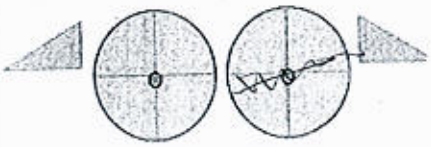
Presidential Program for Women's Health
Ministry of Health and Population

البرنامج الرئاسي لصحة المرأة
وزارة الصحة والسكان

MDT form

A-Patient ID:
1- Name : عبير السيد عبدالرزق الشناوى
Sex: Female
3- Medical number: 83156490
Old Med : 2955-2023

2-ID number: 28801081700361
Patient Age : 36 Y



Family history	+ve	Phone	01001174958	BMI		REASON OF MDT	POST OPERATIVE
marital status		NRS Score		GROUP	B	Date of MDT	19/03/2024
Co morbidity	bronchial ashtma	Menopausal status	PREMENOPAUSAL	Initial STAGE			

Clinical data

Breast Imaging :
left : 2 o'clock 24*18mm
4 o'clock 19*14mm +PLN

Mets Workup :
Triphasic liver CT : free
CT chest : free
BONE SCAN REQUESTED

BX	ER	PR	Her 2 Neu	SISH	Ki67
IDC	4/8	5/8	3		25

T	N	M
4b	1	0

Sonomammography

PATIENT HISTORY
LT LABC , received TCHP with good clinical response
RECIVED 3 CYLES HP
LT MRM:free margins
LN 0/11
complete pathological response

MDT OUTCOME & PLAN

MDT OUTCOME & PLAN
1- PORT
2- ADJUVANT PHESGO X14
3- ADJUVANT ZOLADEX, ARIMIDEX

SIGNATURE

MEDICAL ONCOLOGY	MEDICAL ONCOLOGY	RADIOLOGY	RADIOLOGY
SURGERY	SURGERY	PATHOLOGY	PATHOLOGY
Psychiatric	Psychiatric	Nutrition	Nutrition