جوستاف روسي انترناشيونال - مصر (EPE) *

طلب علاج أول مرة / متردد

إسم المريض رباعياً : سمر محمد محمد حسن
المحافظة : القاهره **الحي / المدينة :** القطاميه **العنوان :** .....
رقم البطاقة : 28607220102588 **رقم التليفون :** 01025311831 **تاريخ تسجيل الإستمارة :** 20-10-2026
العمر(تاريخ الميلاد) : 22-07-1986 **المهنة :** ربه منزل

الإقرار

أقر انا الموقع أدناه انني لا اتمتع باي نظام علاج مثل:-التأمين الصحي-القوات المسلحه-الشرطة-الهيئات-المؤسسات او اي نظام يتعارض مع نظام العلاج علي نفقة الدولة- وسوف اتحمل كافة نفقات العلاج في حالة ثبوت غير ذلك

الإخصائي الاجتماعي **المقر بما فيه**
التوقيع:(----------) **التوقيع:**(----------)

التشخيص الإكلينيكي : سرطان بالثدي (مبادرة)
نتائج الأبحاث : (مرفق)
التشخيص النهائي : سرطان بالثدي (مبادرة)
خطة العلاج : علاج مبادرة سرطان الثدي علاج هرموني تاموكسيفين وزولاديكس [14164] **قسم العلاج :** الاورام
التعليق على التشخيص : ----------

تقرير اللجنة الثلاثية المتخصصة

الاسم: د/محمد كيلاني **الوظيفة:** ---------- **التوقيع:** ----------
الاسم: د/ندى حسن **الوظيفة:** ---------- **التوقيع:** ----------
الاسم: د/نرمين رمضان **الوظيفة:** ---------- **التوقيع:** ----------

أطلعت اللجنة علي لائحة العلاج الخاصة بالمجالس وتلتزم جهة العلاج بلائحة المجالس الطبية.
كما تقر اللجنة بأن البيانات المدونة فى هذا النموذج صحيحة.

تعتمد صحة البيانات المرفقة
رئيس اللجنة و مدير المستشفي.

تتعهد المستشفى أن لا يتم تنفيذ القرار إلا بعد مراجعة الملف الطبي للمريض وإعادة مناظرة المريض بالمستشفي قبل الصرف.

أعضاء اللجنة

ا.د/ ---------- **ا.د/** ---------- **د/** ---------- **د/** ----------

قرار اللجنة

التشخيص النهائي : ----------
خطة العلاج : ----------
المستشفي : ----------**قسم :** ----------
جهة العلاج : ----------**نفقات :** ----------
ملاحظات : ----------

رئيس	مدير عام	ختم
المجلس الطبي المتخصص	مديرية الشئون الصحية	شعار الجمهورية

Name: سمر محمد محمد حسن
National ID: 28607220102588

تقرير طبي

السيد

تحية طيبة وبعد,,

إيماء للطلب المقدم من	بشأن تقرير طبي للمريض
بقسم:	رقم طبي:

نتشرف بأن نوضح فيما يلي تقريرا عن حالته

تاريخ وساعة الدخول : -- --:-- yyyy-mm-dd	تاريخ وساعة الخروج : PM 01:17 05-07-2026

وبعد الكشف والفحوصات والمتابعة وجد انة

المريضة تعاني من ورم غير حميد بالثدى و تحتاج الي (goserelin Zoladex and tamoxifen with therapy Hormonal).

التاريخ : 05-07-2026	الوقت : -- --:--
	الطبيب المعالج : د/شيماء لاشين





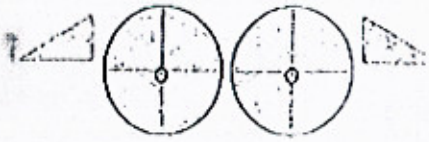
National ID – Front & Back
[[DOCTYPE:ID_FRONT_BACK]]

Presidential Program for Women's Health
Ministry of Health and Population

البرنامج الرئاسي لصحة المرأة
وزارة الصحة والسكان

MDT form

A-Patient ID:
1- Name : سمر محمد محمد حسن
Sex: Female
3- Medical number: 83189401
Old Med : 609-2024
2-ID number: 28607220102588
Patient Age : 38 Y



Family history	+ve	Phone	01129042440	BMI		REASON OF MDT	
marital status	MARRIED	NRS Score		GROUP	C	Date of MDT	2024-04-02
Co morbidity	+ve	Menopausal status		Initial STAGE			

Clinical data

Breast Imaging :
RT solid suspicious mass BIRAD 4C 12.4*10.2 mm

Mets Workup :

BX	ER	PR	Her 2 Neu	SISH	KI67
IDC	8/8	8/8	2	Not Amplified	10

T	N	M
2	0	0

Sonomammography

PATIENT HISTORY
RT BCS+SLNB: rt breast mass, wide local excision & SLNB:
IDC GII
free all resected margins
FREE nodes 0/7
PT2(2.5CM) PNO

MDT OUTCOME & PLAN

1- ADJUVANT TAXOTERE ENDOXAN X4 CYCLES
2- PORT
3- ADJUVANT TAMOXIFEN -١ Zoladex

SIGNATURE

MEDICAL ONCOLOGY	MEDICAL ONCOLOGY	RADIOLOGY	RADIOLOGY
SURGERY	SURGERY	PATHOLOGY	PATHOLOGY
Psychiatric	Psychiatric	Nutrition	Nutrition

Name: سمر محمد محمد حسن	
MR. : 3412	

Detailed Medical Report

السيد

تحية طيبة وبعد,,

إيماء للطلب المقدم من		**بشأن تقرير طبي للمريض**	
بقسم:		**رقم طبي:**	

ننشرف بأن نوضح فيما يلي تقريرا عن حالته

تاريخ وساعة الدخول :		**تاريخ وساعة الخروج :**	

وبعد الكشف والفحوصات والمتابعة وجد انه

The patient presents with abdominal pain; a recent ultrasound demonstrates mild back pressure, prompting referral to nephrology for further evaluation.

The patient is a 39-year-old female with a history of right breast cancer, invasive ductal carcinoma grade II, ER 8/8, PR 8/8, HER2+3, Ki-67 71%. She underwent right breast conserving surgery with sentinel lymph node biopsy on 9/3/2024, with pathology showing ypT2N0, 0/7 lymph nodes involved. Adjuvant therapy included four cycles of taxane-based chemotherapy with a port, followed by tamoxifen and zoladex. Tamoxifen 20 mg daily and zoladex 10.8 mg monthly have been continued since 9/2024. Calcium supplementation (1 × 1 × 90) and one dose of alpha zoladex were administered. A transvaginal ultrasound was performed.

تحريرا في ,

التاريخ :	21-09-2026	**الوقت :**	

الطبيب المعالج : نهي سعيد علي محمد

يعتمد ,

Patient Name	: الاسم / سمر محمد محمد حسن		
Patient No.	: 28607220102588	Request No.	: 13002966
Path No.	: 963/24	Request Date	: 09/03/2024
Sex	: Female	Verification Date	: 17/03/2024
Age	: 37 Y	Financial Category	: اورام دار السلام - ميكرد
Referreing Doc :		Department	: Out Patient
		Registered by	: .marwa mohamed youss

Pathology Report

Clinical Data:
Right breast mass.

Nature of the specimen:
Right wide local excision and sentenil lymph node biopsy specimens , collected at 9/3/2024.

Gross Examination:
Two specimens were recieved :
-Sentenil lymph node biopsy.Fibrofatly tissue peice measured 7x5 cm , enclosing 7 nodules up to 1.5x1 cm,
-Right wide local excision specimen measured 6x6x1.5 cm with covering skin elipse measured 4x1 cm
- Tumor extent
  - Number: An ill defined firm greyish white mass
  - Size: 2.5x2.1x1.5 cm
  - Skin involvement: Free grossly
- Distance from margins:0.2 cm from inferior margin (least margin) , 2 cm from both medial and lateral margins , 1.2 cm from superior and 1.5 cm from deep margin.
- Frozen section:
-Free SLNs(0/5).
-Free margins.

Microscopic examination:
- Histological type:Invasive duct carcinoma
- Grade (differentiation+ nuclear pleomorphism + mitosis): G II(3+2+1)

Angioinvasion: Not detected
Ductal carcinoma in situ: focal
Lymph node involvement:Free SLNs (0/7) ,two more nodes were found in parafin section.

Verified by :
dr.esraa magdy

Room No. (4) - First Floor-Building No. 987- Nile Corniche - Misr El Qadema - Cairo, Egypt
غرفة رقم (4) – الدور الأول – مبنى رقم (987) – كورنيش النيل – مصر القديمة – القاهرة – مصر

Pathology Report
[[DOCTYPE:PATHOLOGY_REPORT]]

Patient Name	: الأستاذ / سمر محمد محمد حسن		
Patient No.	: 28607220102588	Request No.	: 13000374
Path No.	: 1058/25	Request Date	: 17/03/2025
Sex	: Female	Verification Date	: 12/04/2025
Age	: 38 Y	Financial Category	: اورام دار السلام - مبادره
Referreing Doc	:	Department	: Out Patient
		Registered by	: Mrs.Mayada Hegazy

Pathology Report

Clinical Data: Status post right CBS showing operative bed lesion.
Nature of spicemen: Tru-cut biopsy.

Gross Examination:
Multiple grayish white tissue cores up to 1 cm. Totally submitted.

Microscopic Examination:
Histopathological examination revealed fibrofatty tissue cores with few mammary lobules.
There is no evidence of malignancy in sections examined.

Diagnosis:
Right breast operative bed lesion, Tru-cut biopsy:
Fibrofatty tissue with few mammary lobules. No malignancy.

Signature
Dr, Rana Fathy
Dr. Heba Hasan

Verified by :
Dr.Heba Hasan

غرفة رقم (4) - الدور الأول - مبنى رقم (987) - كورنيش النيل - مصر القديمة - القاهرة - مصر
Room No. (4) - First Floor-Building No. 987- Nile Corniche - Misr El Qadema - Cairo, Egypt

Pathology Report
[[DOCTYPE:PATHOLOGY_REPORT]]

Patient Name	الأستاذة / سمر محمد محمد حسن		
Patient No.	28607220102588	Request No.	13005527
Path No.	556/24	Request Date	08/02/2024
Sex	Female	Verification Date	18/02/2024
Age	37 Y	Financial Category	برنامج دار السلام - مباشره
Referreing Doc.		Department	Out Patient

Registered by .marwa mohamed yousse

IMMUNOHISTOCHEMISTRY REPORT

* Scoring system: "ER, PR"
ASCO-CAP ER/PR Test Guideline Recommendations, 2010 Allred score: proportion of cells staining (0, no staining; 1, >1%; 2, between 1% and 10%; 3, between 11% and 33%; 4, between 34% and 66% and 5, between 67%-100% of the cells staining). Intensity of positive tumor cells (0, none; 1, week, 2, intermediate; and 3, strong). Total score from 0 to 8.
* Scoring system: "Her2"
Reference: ASCO-CAP Her2 Test Guideline Recommendations, 2013.IHC 0: as defined by no staining observed or membrane staining that is incomplete and is faint/barely perceptible and within < 10% of the invasive tumor cells. IHC 1+: as defined by incomplete membrane staining that is faint/barely perceptible and within < 10% of the invasive tumor cells. IHC 2+: based on circumferential membrane staining that is incomplete and/or weak/moderate and within < 10%of the invasive tumor cells or complete and circumferential membrane staining that is intense and within < 10% of the invasive tumor cells. IHC 3+: based on circumferential membrane staining that is incomplete, intense < 10% of tumor cells.
SH Scoring:
The ratio is calculated and the results is interpreted as:
Group I (Positive): HER2/CEP17 ratio is more than 2 & Average HER2 copy number/ cell is more than 6. (Recounting give the same result).
Group II (Negative): HER2/CEP17 ratio is more than 2 & Average HER2 copy number/ cell is less than 6. (Recounting give the same result).
Group III (Positive): HER2/CEP17 ratio is less than 2 & Average HER2 copy number/ cell is more than 6. (Recounting give the same result).
Group IV (Negative): HER2/CEP17 ratio is less than 2 & Average HER2 copy number/ cell is more than 4 but less than 6. (Recounting give the same result).
Group V (Negative): HER2/CEP17 ratio is less than 2 & Average HER2 copy number/ cell is less than 4.

Verified by ;
DR.Menna Nabil

CAP
غرفة رقم (4) - الدور الأول - مبنى رقم (987) - كورنيش النيل - مصر القديمة - القاهرة - مصر
Room No. (4) - First Floor-Building No. 987- Nile Corniche - Misr El Qadema - Cairo, Egypt

Immunohistochemistry
[[DOCTYPE:IHC]]

Patient Name	: الأستاذة / سمر محمد محمد حسن		
Patient No.	: 28607220102588	Request No.	: 13002966
Path No.	: 963/24	Request Date	: 09/03/2024
Sex	: Female	Verification Date	: 17/03/2024
Age	: 37 Y	Financial Category	: اورام دار السلام - مباشره
Referreing Doc	:	Department	: Out Patient
		Registered by	: .marwa mohamed youss

Pathology Report

• Resection Margins: Free all resected margins

Diagnosis:
Right breast mass , wide local excision and sentenil lymph node biopsy specimens:
-Invasive duct carcinoma , grade II
-Free all resected margins
-Free nodes (0/7)
-Stage : pT2 , pN0

Prof.Gamal Abdelatty
Dr. Heba Hassan

Verified by :
dr.esraa magdy

غرفة رقم (4) - الدور الأول - مبنى رقم (987) - كورنيش النيل - مصر القديمة - القاهرة - مصر
Room No. (4) - First Floor-Building No. 987- Nile Corniche - Misr El Qadema - Cairo, Egypt

Pathology Report
[[DOCTYPE:PATHOLOGY_REPORT]]

Ministry Of Health
Specialized Medical Centers
Dar El Salam Cancer Hospital
Radiology Department

وزارة الصحة والسكان
أمانة المراكز الطبية المتخصصة
مستشفى أورام دار السلام
إدارة الأشعة

Patient Name: Samar Mohamed Mohamed Hassan	Date : 31/08/2024
Exam : ultrasound BREAST (BOTH SIDE)	Age : 38 Year(s)
Medical ID: 609/2024	Pat. ID: 47129

BILATERAL BREAST HIGH RESOLUTION ULTRASOUND

Indication:

Patient had right CBS in

Technique

- Bilateral MLO and CC views

Report:

- Right breast UOQ focal parenchyma distortion, owing to prior surgical interference with thick hypoechoic scar
- No operative bed solid mass lesions.
- no left breast solid or cystic mass lesions, normal skin thickness and nipple-areola complex.
- Nonspecific axillary LN, with preserved fatty hila and uniform cortical thickness.
- Free right infra and supra clavicular regions.

Opinion:

- Right breast focal parenchymal distortion owing to prior surgical interference (CBS) with post-operative sequel, with free operative bed with no evidence of recurrent mass lesions (BIRADS 2)
- Normal study of the left breast (BIRADS 2)

Yours truly

Dr,basma mohmaed

Ultrasound
[[DOCTYPE:ULTRASOUND]]

٢٤١٢

GUSTAVE ROUSSY INTERNATIONAL

NAME: samar mohamed mohamed
DATE:23/8 /2026

ABDOMINO-PELVIC ULTRASOUND EXAMINATION REVEALED:

Liver: -

- *Average in size (15cm at Rt MCL) homogenous parenchymal echopattern with smooth surface.*
- *No hepatic focal lesions or intra hepatic biliary radicle dilatation.*
- *Portal vein is patent and not dilated.*

Gall Bladder: -

- Average distention and capacity with no stones or mud
- *. The wall is not thickened.*
- *CBD is not dilated.*

Spleen: -

- *Average size, homogenous.*

- **Kidneys: -**
  - *Both are average in size, shape and echogenicity*
  - *No stones , right fullness of pelvicalyceal system, no left dilated pelvicalyceal system*
  - *No gross lesion*

Para-aortic and pancreatic area*: show no gross abnormalities.*

No ascites

Urinary Bladder: -

- *Average capacity with no stones or diverticular out pouching*

Uterus and adnexal; *no abnormalities could be detected, IUCD is in place*

Opinion:

Right fullness of pelvicalyceal system

Dr. Nermeen Ramadan.MD

Ultrasound
[[DOCTYPE:ULTRASOUND]]


جمهورية مصر العربية
بطاقة تحقيق الشخصية
سمر
محمد محمد حسن
٧٥ الاسكان الاجتماعى
القطامية - القاهره
٢٨٦٠٧٢٢٠١٠٢٥٨٨
LY5818797







٢٠٢٦/٠٨ ٢٨٦٠٧٢٢٠١٠٢٥٨٨

بدون عمل

انثى مسلمة متزوجة

يحيى رمضان عبدالله بدوى

البطاقة سارية حتى ٢٠٣٣/٠٨/٣٠ ١



National ID Card Back
[DOCUMENT ID: 0000]