جوستاف روسي انترناشيونال - مصر (EPE) *

طلب علاج أول مرة / متردد

إسم المريض رباعياً : كامله احمد محمد على
المحافظة : الجيزه **الحي / المدينة :** الصف **العنوان :** 0
رقم البطاقة : 26712272100665 **رقم التليفون :** 01146628251 **تاريخ تسجيل الإستمارة :** 20-10-2026
العمر(تاريخ الميلاد) : 27-12-1967 **المهنة :** ربه منزل

الإقرار

أقر انا الموقع أدناه انني لا اتمتع باي نظام علاج مثل:-التأمين الصحي-القوات المسلحه-الشرطة-الهيئات-المؤسسات او اي نظام يتعارض مع نظام العلاج علي نفقة الدولة- وسوف اتحمل كافة نفقات العلاج في حالة ثبوت غير ذلك

الإخصائي الاجتماعي **المقر بما فيه**
التوقيع:(----------) **التوقيع:**(----------)

التشخيص الإكلينيكي : سرطان بالثدي (مبادرة)
نتائج الأبحاث : (مرفق)
التشخيص النهائي : سرطان بالثدي (مبادرة)
خطة العلاج : علاج مبادرة سرطان الثدي علاج تدعيمي وتلطيفي [6579] **قسم العلاج :** الاورام
التعليق على التشخيص : ----------

تقرير اللجنة الثلاثية المتخصصة

الاسم: د/محمد كيلاني **الوظيفة:** ---------- **التوقيع:** ----------
الاسم: د/ندى حسن **الوظيفة:** ---------- **التوقيع:** ----------
الاسم: د/نرمين رمضان **الوظيفة:** ---------- **التوقيع:** ----------

أطلعت اللجنة علي لائحة العلاج الخاصة بالمجالس وتلتزم جهة العلاج بلائحة المجالس الطبية.
كما تقر اللجنة بأن البيانات المدونة فى هذا النموذج صحيحة.

تعتمد صحة البيانات المرفقة
رئيس اللجنة و مدير المستشفي.

تتعهد المستشفى أن لا يتم تنفيذ القرار إلا بعد مراجعة الملف الطبي للمريض وإعادة مناظرة المريض بالمستشفي قبل الصرف.

أعضاء اللجنة

ا.د/ ---------- **ا.د/** ---------- **د/** ---------- **د/** ----------

قرار اللجنة

التشخيص النهائي : ----------
خطة العلاج : ----------
المستشفي : ----------**قسم :** ----------
جهة العلاج : ----------**نفقات :** ----------
ملاحظات : ----------

رئيس	مدير عام	ختم
المجلس الطبي المتخصص	مديرية الشئون الصحية	شعار الجمهورية

Name: كامله احمد محمد علي
National ID: 26712272100665

تقرير طبي

السيد

تحية طيبة وبعد,,

إيماء للطلب المقدم من	**بشأن تقرير طبي للمريض**
بقسم:	**رقم طبي:**

نتشرف بأن نوضح فيما يلي تقريرا عن حالته

تاريخ وساعة الدخول : -- --:-- yyyy-mm-dd	**تاريخ وساعة الخروج :** PM 01:17 05-07-2026

وبعد الكشف والفحوصات والمتابعة وجد انة

المريضة تعاني من ورم غير حميد بالثدى و تحتاج الي Supportive and palliative Treatment

التاريخ : 05-07-2026	**الوقت :** -- --:--
	الطبيب المعالج : د/شيماء لاشين

٢٠١٥/٠٣ ٢٦٧١٢٢٧٢١٠٠٦٦٥

انثى مسلمة أرملة

البطاقة سارية حتى ٢٠٢٢/٠٣/٢١

جمهورية مصر العربية
بطاقة الحقوق الشخصية



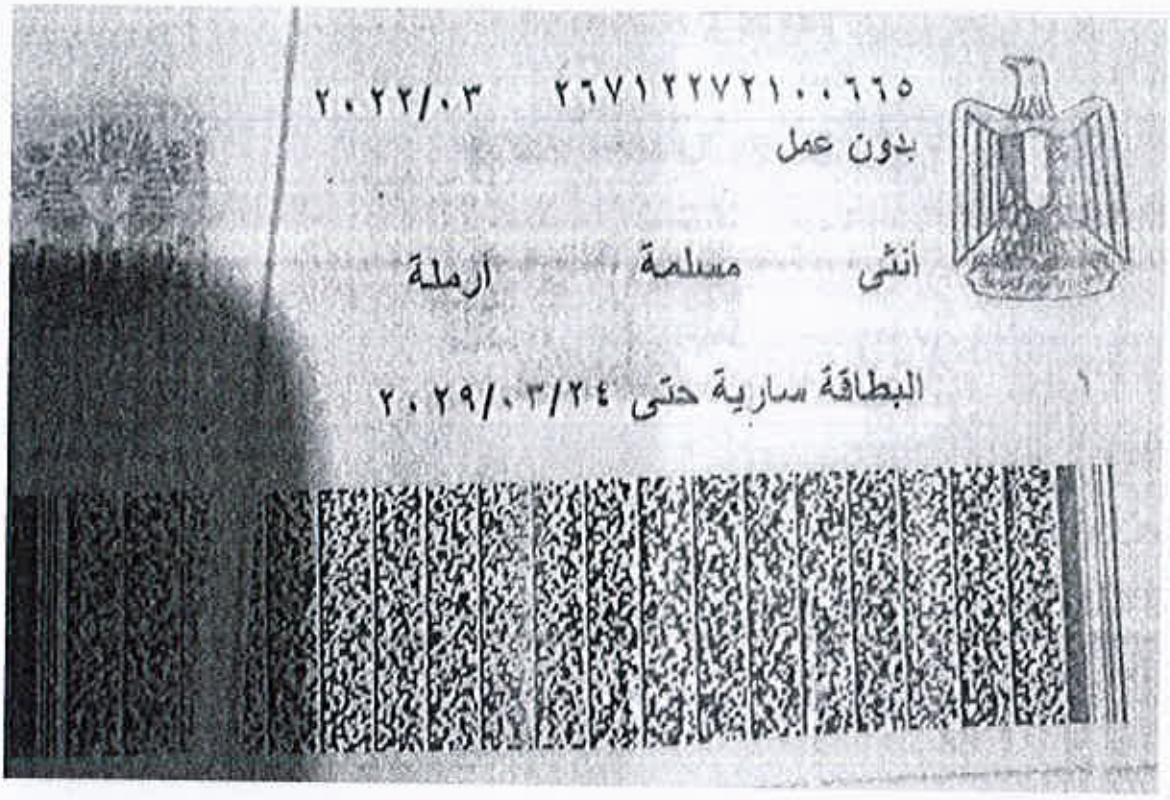
كامله
احمد محمد على
نزلة علبان
مركز الصف - الجيزه

١٩٦٧/١ ٢٦٧١٢٢٧٢١٠٠٦٦٥

GA4755487

صادرة السيد رئيس الجمهورية للقضاء على فيروس (سي)

مليون





DMS
صفحة
تدعيم

الورق عد السيستر

National ID · Front & Back
[[DOCTYPE:ID_FRONT_BACK]]

Name: كامله احمد محمد على	
MR. : 11550	

Detailed Medical Report

السيد	

تحية طيبة وبعد,,

إيماء للطلب المقدم من		**بشأن تقرير طبي للمريض**	
بقسم:		**رقم طبي:**	

ننشرف بأن نوضح فيما يلي تقريرا عن حالته

تاريخ وساعة الدخول :		**تاريخ وساعة الخروج :**	

وبعد الكشف والفحوصات والمتابعة وجد انه

The patient is a 59-year-old individual with a right breast mass diagnosed as invasive ductal carcinoma (IDC) that is HER2-enriched and hormone receptor-negative. Clinical staging at presentation was T4B N3A Mx, with CT of the chest, abdomen, and pelvis requested for further evaluation.

The patient has a history of hypertension managed with medications. At the time of the oncology assessment, the right breast IDC was graded G2, ER/PR negative, HER2 3+, and staged as cT4D N3M0. Physical examination revealed skin thickening, periareolar and nipple retraction, and peau d'orange with associated skin edema. A Port-acath was placed for neoadjuvant chemotherapy (NACT) consisting of 4 cycles of AC followed by 4 cycles of TCHP. Echocardiography and laboratory studies were pending at that time; the first cycle of AC was administered on the day of the note.

The pharmacy visit on 04/08/2026 documented the patient's weight at 84 kg and height at 159 cm, with an echocardiogram on 04/08/2026 showing an ejection fraction of 64 %. The visit was for the administration of cycle 1 of AC.

The clinical pharmacy note on 24/08/2026 recorded the patient's serum albumin at 1.92 g/dL during cycle 2 of AC, with the patient receiving adriamycin 115 mg and endoxan 1150 mg. The patient has completed 2 cycles of AC to date.

تحريرا في ,

التاريخ :	20-09-2026	**الوقت :**	

الطبيب المعالج : ميار فؤاد علي فؤاد

يعتمد ,

Patient Name	**كامله احمد محمد على 0**	**Code Number**	**YK 262848**
Sex/Age	Female 58Y	**Patient ID**	**20071**
Registered Date	**23/05/2026 11:16:43**	**Referred By Dr.**	**Out Patient**
Validation Date	13/06/2026 10:47:47	**Branch**	**Gustave Roussy**
Reporting Date	**6/13/2026, 11:52:34 AM**		

BREAST and BIOMARKERS

Clinical Data: Right breast mass (BIRADS 5).

Nature of Specimen: Tru-cut biopsy, collected on 23/05/2026, at 1:15pm. Cold ischemia time is 20 seconds.

Technique:
- Sections prepared from paraffin block for immune-staining using Bench Mark ULTRA system for;
- ER clone (1E2), PR clone (SP1), Her2 clone (4B5), & Ki67 clone (30-9).

Microscopic examination:
-Histologic type: Invasive duct carcinoma with focal mucious differentiation
- Histologic grade: 2 (differentiation 2, pleomorphism 2, mitosis 2)
- DCIS: Absent
- Microcalcification: Absent
- Angioinvasion:Absent
- Perineural invasion: Absent

Results:
* IPT (All controls showed appropriate reactivity):
- ER: No nuclear reaction in tumor cells (score 0/8).
- PR: No nuclear reaction in tumor cells (score 0/8)
- Her2: Strong complete membrane reaction in more than 10% of tumor cells (score 3+).
- Ki67%: 30%.

Conclusion:
Right breast mass, Tru-cut biopsy:
-Invasive duct carcinoma, Grade 2.
IPT:
- ER: Negative (score 0/8).
- PR: Negative (score 0/8).
- Her2: Positive (score 3+).
- Ki67%: 30%.

**Scoring system: "ER, PR"
ASCO-CAP ER/PR Test Guideline Recommendations: proportion of cells staining (0, no staining; 1, >1%; 2, between 1% and 10%; 3, between 11% and 33%; 4, between 34% and 66%
and 5, between 67%-100% of the cells staining). Intensity of positive tumor cells (0, none; 1, week, 2, intermediate; and 3, strong). Total score from 0 to 8.
** Scoring system: "Her2"
Reference: ASCO-CAP Her2 Test Guideline Recommendation. IHC 0 (Null): as defined by no staining observed. IHC

Patient Name	**كامله احمد محمد على 0**	**Code Number**	**YK 262848**
Sex/Age	Female 58Y	**Patient ID**	**20071**
Registered Date	**23/05/2026 11:16:43**	**Referred By Dr.**	**Out Patient**
Validation Date	13/06/2026 10:47:47	**Branch**	**Gustave Roussy**
Reporting Date	**6/13/2026, 11:52:34 AM**		

0+ (Ultra-low) as defined by membrane staining that is incomplete and is faint/barely perceptible and within < 10% of the invasive tumor cells. IHC 1+: as defined by incomplete membrane staining that is faint/barely perceptible and within > 10% of the invasive tumor cells.
IHC 2+: based on circumferential membrane staining that is incomplete and/or weak/moderate and within >10% of the invasive tumor cells or complete and circumferential membrane staining that is intense and within < 10% of the invasive tumor cells. IHC 3+: based on circumferential membrane staining that is complete, intense > 10% of tumor cells.

Li
Fu

Signature
Prof. Dr. Maha Guimei
Dr. Walaa Ibrahim Ghoneim

جوستافروسي انترناشونال مصر

إسم المريض ثلاثي: .....
رقم الملف: .....

تقريـر طبـى

السيد/.....

تحية طيبة وبعد،،

إيماء للطلب المقدم من ..... بشان تقرير طبي للمريض:.....

بقسم.....رقم طبي .....

نتشرف بأن نوضح فيما يلي تقريرا عن حالته :

تاريخ وساعة الدخول.....تاريخ وساعة الخروج.....

وبعد الكشف والفحوصات والمتابعة وجد انه:

.....

.....

.....

.....

.....

.....

.....

.....

.....

.....

.....

.....

.....

تحريرا في

الوقت: ..... **التاريخ :** / /

الطبيب المعالج

.....

يعتمد ،،

Ultrasound
[[DOCTYPE:ULTRASOUND]]


جمهورية مصر العربية
بطاقة تحقيق الشخصية
كامله
احمد محمد على
قرية نزلة عليان
مركز الصف - الجيزه
٢ ٦٧ ١٢ ٢٧ ٢١ ٠٠٦ ٦٥
JI0051964


٢٦٧١٢٢٧٢١٠٠٦٦٥
٢٠٢٢/٠٣
بدون عمل
أنثى
مسلمة
أرملة
١
البطاقة سارية حتى ٢٠٢٩/٠٣/٢٤