جوستاف روسي انترناشيونال - مصر (EPE) *

طلب علاج أول مرة / متردد

إسم المريض رباعياً : فوزيه محمد متولي الخطيب
المحافظة : الجيزه **الحي / المدينة :** العمرانيه **العنوان :** ---
رقم البطاقة : 24010122100207 **رقم التليفون :** 01114634779 **تاريخ تسجيل الإستمارة :** 21-10-2026
العمر(تاريخ الميلاد) : 12-10-1940 **المهنة :** ربه منزل

الإقرار

أقر انا الموقع أدناه انني لا اتمتع باي نظام علاج مثل:-التأمين الصحي-القوات المسلحه-الشرطة-الهيئات-المؤسسات او اي نظام يتعارض مع نظام العلاج علي نفقة الدولة- وسوف اتحمل كافة نفقات العلاج في حالة ثبوت غير ذلك

الإخصائي الاجتماعي **المقر بما فيه**
التوقيع:(----------) **التوقيع:**(----------)

التشخيص الإكلينيكي : سرطان بالثدي (مبادرة)
نتائج الأبحاث : (مرفق)
التشخيص النهائي : سرطان بالثدي (مبادرة)
خطة العلاج : أبحاث أورام اشعه مقطعيه علي الصدر بالصبغه [10851] **قسم العلاج :** الاورام
التعليق على التشخيص : ----------

تقرير اللجنة الثلاثية المتخصصة

الاسم: د/محمد كيلاني **الوظيفة:** ---------- **التوقيع:** ----------
الاسم: د/ندى حسن **الوظيفة:** ---------- **التوقيع:** ----------
الاسم: د/نرمين رمضان **الوظيفة:** ---------- **التوقيع:** ----------

أطلعت اللجنة علي لائحة العلاج الخاصة بالمجالس وتلتزم جهة العلاج بلائحة المجالس الطبية.
كما تقر اللجنة بأن البيانات المدونة فى هذا النموذج صحيحة.

تعتمد صحة البيانات المرفقة
رئيس اللجنة و مدير المستشفي.

تتعهد المستشفى أن لا يتم تنفيذ القرار إلا بعد مراجعة الملف الطبي للمريض وإعادة مناظرة المريض بالمستشفي قبل الصرف.

أعضاء اللجنة

ا.د/ ---------- **ا.د/** ---------- **د/** ---------- **د/** ----------

قرار اللجنة

التشخيص النهائي : ----------
خطة العلاج : ----------
المستشفي : ----------**قسم :** ----------
جهة العلاج : ----------**نفقات :** ----------
ملاحظات : ----------

رئيس	مدير عام	ختم
المجلس الطبي المتخصص	مديرية الشئون الصحية	شعار الجمهورية

Name: فوزيه محمد متولي الخطيب
National ID: 24010122100207

تقرير طبي

السيد

تحية طيبة وبعد,,

إيماء للطلب المقدم من	**بشأن تقرير طبي للمريض**
بقسم:	**رقم طبي:**

نتشرف بأن نوضح فيما يلي تقريرا عن حالته

تاريخ وساعة الدخول : -- --:-- yyyy-mm-dd	**تاريخ وساعة الخروج :** PM 01:17 05-07-2026

وبعد الكشف والفحوصات والمتابعة وجد انة

المريضة تعاني من ورم غير حميد بالثدى و تحتاج الي Contrast-enhanced chest CT

التاريخ : 05-07-2026	**الوقت :** -- --:--
	الطبيب المعالج : د/شيماء لاشين





National ID Front & Back (same page)
[[DOCTYPE_ID_FRONT_BACK]]

جوستافا روشي

مبادرة رئيس الجمهورية لدعم صحة المرأة المصرية

البنك المصري لصحة مصر

04/29/2026

MDT FORM

Name:	فرزيه Mohamoud Metwally El-Khatib	**MRN:**	8602
Age:	86 Y	**ID:**	24010122100207
Menopausal Sta	POST	**Phone:**	01151685275
NRS SCORE:		**Marital Status:**	W
BMI:		**Family History:**	duaghter :_ breast cancer
CO Morbidity:	htn -IHD??	**Reason Of MDT:**	new case

Clinical Data:

BX: invasive urothelial carcinoma

ER: **PR:** **HER2:** **KI67:**

Sonomammography:
CTUT5/1/2026 =
1_Marked right renal back pressure _dilated tortous rt ureter
2_Large UB basal mass

Mets Workup:

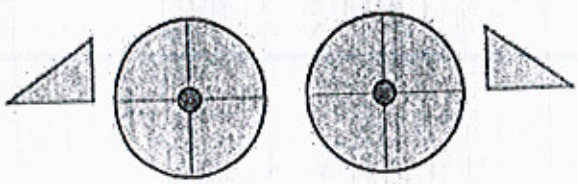
History:
cystoscopic pathology specimens collected at 15/1/2026 showed
1_mass with high grade papillary & invasive urothelial carcinoma invading lamina propria
2_ Base with wide necrosis and malignant cells reach the surface of muscularis propria but not invading it.

Recommendations:
For 2nd look cystoscope & complete TURBT then consider chemotherapy .

د.هاشم عبدالرحمن

MDT Outcome & Plan
for 2 nd look cystoscopy

R L



TNM

SIGNATURE

MEDICAL ONCOLOGY	SURGERY	RADIOLOGY	PATHOLOGY	Nutrition	Psychiatric
د/ [illegible]	د/ عبد السلام شلبي				



MDT Form [[DOCTYPE MDT_FORM]]

CAIRO UNIVERSITY
FACULTY OF MEDICINE
PATHOLOGY DEPARTMENT

Pathology No: 370
Name فوزيه محمد متولى الخطيب **Age: 86** **Sex: female**
Clinical diagnosis: Bladder mass **Hospital_no:**
Nature of specimen Cystoscopic biopsies
Department: 17 **Date:** 15/1/2026

PATHOLOGY REPORT

GROSS:
Two specimens were received designated as:
1-Mass: Multiple rubbery tan & brownish tissue pieces, collectively; 4x4cm, totally submitted.
2-Base: Multiple rubbery tan & brownish tissue pieces, collectively; 0.8x0.3cm, totally submitted.

MICROSCOPIC:
Examination of specimen (1) received revealed malignant tumor formed of complex, branching fronds with fibrovascular cores, lined by markedly anaplastic urothelial cells showing marked nuclear pleomorphism, hyperchromasia and increased N/C ratio. The tumor was seen infiltrating the lamina propria.
Examination of specimen (2) received revealed fragments of tumor with wide areas of necrosis and malignant cells were seen reaching the surface of muscularis propria but not infiltrating it.

DIAGNOSIS:
Bladder mass, cystoscopic biopsies:
1) Mass: High grade papillary & invasive urothelial carcinoma, invading lamina propria.
2) Base: Wide necrosis and malignant cells reach the surface of muscularis propria but not infiltrating it.

PROF DR. NAEEMA MAREI
PROF DR. BADWIA BAYOMI
PROF. DR. MOSTAFA SALEM
DR. NEHAL EL-LITHEIY

أ.د نعيمة مرعى
أ.د بدوية بيومى
أ.د مصطفى سالم
د. نهال الليثى

Pathology Report
[[DOCTYPE PATHOLOGY REPORT]]


جمهورية مصر العربية
بطاقة تحقيق الشخصية
فوزيه
محمد متولى الخطيب
٢٦ش ابوزيدعفيفى-الكونيسة-الطالبيه
العمرانية - الجيزه
٢٤٠١٠١٢٢١٠٠٢٠٧
LF2488949


٢٤٠١٠١٢٢١٠٠٢٠٧
٢٠٢٥/٠٦
ربة منزل
أنثى
مسلمة
ارملة
١
البطاقة سارية حتى ٢٠٣٢/٠٦/١٧

[[DOCTYPE:PATHOLOGY_REPORT]]
Pathology Report

CAIRO UNIVERSITY
FACULTY OF MEDICINE
PATHOLOGY DEPARTMENT

Pathology No: 370
Name فوزيه محمد متولى الخطيب
Age: 86 Sex: female
Clinical diagnosis: Bladder mass
Hospital_no:
Nature of specimen Cystoscopic biopsies
Department: 17
Date: 15/1/2026

PATHOLOGY REPORT

GROSS:
Two specimens were received designated as:
1-Mass: Multiple rubbery tan & brownish tissue pieces, collectively; 4x4cm, totally submitted.
2-Base: Multiple rubbery tan & brownish tissue pieces, collectively; 0.8x0.3cm, totally submitted.

MICROSCOPIC:
Examination of specimen (1) received revealed malignant tumor formed of complex, branching fronds with fibrovascular cores, lined by markedly anaplastic urothelial cells showing marked nuclear pleomorphism, hyperchromasia and increased N/C ratio. The tumor was seen infiltrating the lamina propria.
Examination of specimen (2) received revealed fragments of tumor with wide areas of necrosis and malignant cells were seen reaching the surface of muscularis propria but not infiltrating it.

DIAGNOSIS:
Bladder mass, cystoscopic biopsies:
1) Mass: High grade papillary & invasive urothelial carcinoma, invading lamina propria.
2) Base: Wide necrosis and malignant cells reach the surface of muscularis propria but not infiltrating it.

PROF DR. NAEEMA MAREI
PROF DR. BADWIA BAYOMI
PROF. DR. MOSTAFA SALEM
DR. NEHAL EL-LITHEIY

أ.د نعيمة مرعى
أ.د بدوية بيومى
أ.د مصطفى سالم
د. نهال الليثى

[[DOCTYPE:ULTRASOUND]]
Ultrasound

Name : fawzia mohamed metwalley	**Date : 26-02-2026 12:57**
Branch : Portable	**Medical No. : GRI-2401022100207**
Ref.Physician Prof :	**Ins.Company :**

Plain X-ray **Chest** (PAviews) revealed:

- ***Motion artifact seen***
- ***Clear both lung fields.***
- ***Clear both costo-phrenic angles.***
- ***Normal cardiac size & prominent aortic knuckle***
- ***Normal thoracic cage***

Best Regards,

Dr/Abubak Hejazi MSc FEBR

[[DOCTYPE:PATHOLOGY_REPORT]]
Pathology Report

Patient Name	فوزيه محمد متولى 0	Code Number	YK 328235
Sex/Age	Female 85Y	Patient ID	24064
Registered Date	24/06/2026 09:53:38	Referred By Dr.	Out Patient
Validation Date	05/07/2026 11:44:51	Branch	Gustave Roussy
Reporting Date	7/5/2026, 1:55:20 PM		

Pathology Report

Pathology Report

Clinical Data: Urinary bladder mass.

Nature of specimen: Referred blocks (Cystoscopic biopsies of mass (1) and base (2)).

Gross examination:
Two referred blocks labelled by (370).

Microscopic examination:
(1) Urinary bladder mass:
- Histological type: Invasive papillary urothelial carcinoma.
- Histological grade: High grade.
- Necrosis: Wide.
- Lamina propria invasion: Extensive.

(2) Base:
- Histological type: Invasive papillary urothelial carcinoma.
- Histological grade: High grade.
- In situ component: Associated urothelial carcinoma in situ.
- Lamina propria invasion: Extensive.
- Lympho-vascular invasion: Present (Many).
- Muscle proper: Minimally represented, close to the tumor with no evidence of invasion.

Diagnosis
Urinary bladder mass, Referred blocks (Cystoscopic biopsies):
1- Mass:
- Necrotizing invasive high grade papillary urothelial carcinoma, extensively infiltrating lamina propria.
2- Base:
- Invasive high grade papillary urothelial carcinoma, extensively infiltrating lamina propria.
- Associated urothelial carcinoma in situ.

[[DOCTYPE:PATHOLOGY_REPORT]]
Pathology Report

atient Name	فوزيه محمد متولى 0	Code Number	YK 328235
ex/Age	Female 85Y	Patient ID	24064
egistered Date	24/06/2026 09:53:38	Referred By Dr.	Out Patient
alidation Date	05/07/2026 11:44:51	Branch	Gustave Roussy
eporting Date	7/5/2026, 1:55:20 PM		

- Minimally represented muscle proper close to the tumor with no evidence of invasion.

Signature
Dr. Walaa Ibrahim Ghonaim.

Liver Function

:

{

USTAVE / OUSSY
RNATIONAL

جوستاف روسي
انترناشونال

ECHO REPORT

NAME: فوزية محمد متولي DATE: 11/10/2026

ID NUMBER: ٤٣٩/٢٦ SEX: AGE: 85

F	62%	55-75%	PWT	0.8	0.6-1.1cm
VEDD	4.5	3.5-5.8cm	AO.R	2.1	3-3.7cm
VESD	2.3	2-4cm	LA	3.8	2-4cm
S	20%	25-45%	RV		0.7-2.3com(supine)
WT	0.9	0.6-1.1cm	AO.CUSP		1.5-2.6cm

LV Dimensions Normal
LV Wall Thickness Normal
LV Diastolic Function GI
SWMA No RWMA
LA and Ao Root Dimensions Normal
Mitral Valve Sc E mild MR
Aortic Valve Sc E mild AR
Tricuspid Valve Mild TR
Pulmonary Valve
Right Side and Systolic Function TAPSE 2.1
Intracardiac Masses and Effusion

DR.