جوستاف روسي انترناشيونال - مصر (EPE) *

طلب علاج أول مرة / متردد

إسم المريض رباعياً : عزيزة رشاد امين عبد الله
المحافظة : الجيزه **الحي / المدينة :** ابوالنمرس **العنوان :** ابو النمرس
رقم البطاقة : 28708012107348 **رقم التليفون :** 01141734948 **تاريخ تسجيل الإستمارة :** 24-10-2026
العمر(تاريخ الميلاد) : 01-08-1987 **المهنة :** ربه منزل

الإقرار

أقر انا الموقع أدناه انني لا اتمتع باي نظام علاج مثل:-التأمين الصحي-القوات المسلحه-الشرطة-الهيئات-المؤسسات او اي نظام يتعارض مع نظام العلاج علي نفقة الدولة- وسوف اتحمل كافة نفقات العلاج في حالة ثبوت غير ذلك

الإخصائي الاجتماعي **المقر بما فيه**
التوقيع:(----------) **التوقيع:**(----------)

التشخيص الإكلينيكي : سرطان بالثدي (مبادرة)
نتائج الأبحاث : (مرفق)
التشخيص النهائي : سرطان بالثدي (مبادرة)
خطة العلاج : علاج مبادرة سرطان الثدي علاج تدعيمي وتلطيفي [6579] **قسم العلاج :** الاورام
التعليق على التشخيص : ----------

تقرير اللجنة الثلاثية المتخصصة

الاسم: د/محمد كيلاني **الوظيفة:** ---------- **التوقيع:** ----------
الاسم: د/ندى حسن **الوظيفة:** ---------- **التوقيع:** ----------
الاسم: د/نرمين رمضان **الوظيفة:** ---------- **التوقيع:** ----------

أطلعت اللجنة علي لائحة العلاج الخاصة بالمجالس وتلتزم جهة العلاج بلائحة المجالس الطبية.
كما تقر اللجنة بأن البيانات المدونة فى هذا النموذج صحيحة.

تعتمد صحة البيانات المرفقة
رئيس اللجنة و مدير المستشفي.

تتعهد المستشفى أن لا يتم تنفيذ القرار إلا بعد مراجعة الملف الطبي للمريض وإعادة مناظرة المريض بالمستشفي قبل الصرف.

أعضاء اللجنة

ا.د/ ---------- **ا.د/** ---------- **د/** ---------- **د/** ----------

قرار اللجنة

التشخيص النهائي : ----------
خطة العلاج : ----------
المستشفي : ----------**قسم :** ----------
جهة العلاج : ----------**نفقات :** ----------
ملاحظات : ----------

رئيس	مدير عام	ختم
المجلس الطبي المتخصص	مديرية الشئون الصحية	شعار الجمهورية

Name: عزيزة رشاد امين عبد الله
National ID: 28708012107348

تقرير طبي

السيد

تحية طيبة وبعد,,

إيماء للطلب المقدم من	بشأن تقرير طبي للمريض
بقسم:	رقم طبي:

نتشرف بأن نوضح فيما يلي تقريرا عن حالته

تاريخ وساعة الدخول : -- --:-- yyyy-mm-dd	تاريخ وساعة الخروج : PM 01:17 05-07-2026

وبعد الكشف والفحوصات والمتابعة وجد انة

المريضة تعاني من ورم غير حميد بالثدى و تحتاج الي Supportive and palliative Treatment

التاريخ : 05-07-2026	الوقت : -- --:--
	الطبيب المعالج : د/شيماء لاشين


جمهورية مصر العربية
بطاقة تحقيق الشخصية
عزيزة
رشاد امين عبدالله
قريه المنوات
مركز ابوالنمرس - الجيزه
٢٨٧٠٨٠١٢١٠٧٣٤٨
JP8087764


٢٨٧٠٨٠١٢١٠٧٣٤٨
٢٠٢٢/١٠
ربة منزل
انثى
مسلمة
متزوجة
عادل محمد احمد محمد نصار
البطاقة سارية حتى ٢٠٢٩/١٠/١٦

MDT form

A-Patient ID:
1- Name : [illegible] Sex: Female
3- Medical number: 63178415 Old Med :
2-ID number: 28206012107348
Patient Age : 36 Y
4776/2023

Family history | Phone: 01141734948 | BMI | REASON OF MDT
marital status | NRS Score | GROUP | Date of MDT: 01/03/2
Co morbidity | Menopausal status | Initial STAGE

Breast Imaging :
Rt Breast Ill defined diffuse mass (III to 3 o'clock)
multiple Ill defined inter communicating areas
largest h1 (3 o'clock) 3.8*2 cm
enlarged LN Level 4 largest 2*1.5

Mets Workup :
free bone scan free
ctcap RT INT MAMMARY

BX	ER	PR	Her 2 Neu	SISH	Ki67
RT Breast mass	0/8 -VE	0/8 -VE	3 +VE		

T	N	M
CT3 MULTI CENTERIC	3B	0

Sonomammography
RT BREAST CENTRAL AND OUTER QUADRANTS PATHOLOGIC PARENCHYMAL PROCESS

PATIENT HISTORY
ECHO, LAB

NACT ACX3 TAXOTERE HERCEPTIN PERJETAX4 THEN RT MRM

MEDICAL ONCOLOGY	[illegible]	RADIOLOGY	
SURGERY	[illegible]	PATHOLOGY	
Psychiatric		Nutrition	

Name: عزيزة رشاد امين عبدالله	
MR. : 4537	

Detailed Medical Report

السيد

تحية طيبة وبعد,,

إيماء للطلب المقدم من		**بشأن تقرير طبي للمريض**	
بقسم:		**رقم طبي:**	

ننشرف بأن نوضح فيما يلي تقريرا عن حالتها

تاريخ وساعة الدخول :		**تاريخ وساعة الخروج :**	

وبعد الكشف والفحوصات والمتابعة وجد انها

C15N PHESGO 600 SC ECHO 19/1/2026 EF 70% MRI BRAIN 16/12/2025 FREE OF METS PANSINSUITIS

c16 phesgo pt c/o of vomiting headache and fatigue

suspected recurrent breast cancer for 6 months ago ????? us guided bx from recurrent lesion >>> R CT CAP >> R

10/2024 PATHOLOGY: Diagnosis: Right Modified simple mastectomy.: Grade II `Free resection margins Including extra margins - Free skin with positive retro areolar disc for DCIS - (Lymph nodes: positive 1/7 -Pathologic partial response - Stage; ypTIc, ypN1 Invasive microplarY carcinoma. Grade 11. IPT; * PR'. Negative (score 0/8). * PR' Negative (score 0/8). * HER: (sco^e 3+) 11/2024 MDT: - pt received 3 AC+ 4 Taxotere + 3 HP RT SSM+SLNB: -IDC GII dcis extensive , free skin, margin LN 1/PHESGO 2/PORTH 8/2026 BONE SCAN :FREE 8/2026 CT CAP : FREE WAITING RESULT OF PATHOLOGY THEN MDT

تحريرا في ,

التاريخ :	21-09-2026	**الوقت :**	

الطبيب المعالج : ايه مدحت بدوي محمد

يعتمد ,

GUSTAVE ROUSSY INTERNATIONAL

جوستاف روسي انترناشونال مصر

ECHO REPORT

NAME : عزيزه رشاد أحمد DATE: 19/1/2026

ID NUMBER : 4776/2023 SEX : ♀ AGE: 47 y

EF	70-1.	55-75%	PWT	0.9	0.6-1.1cm
LVEDD	4.2	3.5-5.8cm	AO.R	2.5	3-3.7cm
LVESD		2-4cm	LA	2.9	2-4cm
FS		25-45%	RV		0.7-2.3com(supine)
SWT	0.9	0.6-1.1cm	AO.CUSP		1.5-2.6cm

LV Dimensions — o.m.d

LV Wall Thickness — o.m.d

LV Diastolic Function — o.m.d

SWMA — o SWMA

LA and Ao Root Dimensions — o.m.d

Mitral Valve — o.m.d

Aortic Valve — o.m.d

Tricuspid Valve : Mild TR

Pulmonary Valve — o.m.d

Right Side and Systolic Function — o.m.d

Intracardiac Masses and Effusion —

DR.

د/ضياء عادل


جمهورية مصر العربية
بطاقة تحقيق الشخصية
عزيزة
رشاد امين عبدالله
قريه المنوات
مركز ابو النمرس - الجيزة
٢٨٧٠٨٠١٢١٠٧٣٤٨
JP8087764
١٩٨٧/١٠


٢٨٧٠٨٠١٢١٠٧٣٤٨
٢٠٢٢/١٠
ربة منزل
أنثى
مسلمة
متزوجة
عادل محمد احمد محمد نصار
البطاقة سارية حتى ٢٠٢٩/١٠/١٦
٤١٩٥/٥٢

Presidential Program for Women's Health
Ministry of Health and Population

MDT form

A-Patient ID:
1- Name : عزيزه ركبه ابين عبدالله Sex: Female
3- Medical number: 63178415
Old Med : 4776/2023
2-ID number: 28708012102348
Patient Age : 36 Y

Family history | Phone: 01141734948 | BMI | REASON OF MDT
marital status | NRS Score | GROUP | Date of MDT: 04/03/2
Co morbidity | Menopausal status | InNal STAGE

Breast Imaging :
RT Breast ill defined diffuse mass (III to 3 o'clock)
multiple ill defined inter communicating areas
largest at (2 o'clock) 3.8*2 cm
enlarged LN Level 4 largest 2*1.5

Mets Workup :
free bone scan free
ctcap RT INT MAMMARY

BX	ER	PR	Her 2 Neu	SISH	KI67
RT Breast mass	0/8 -VE	0/8 -VE	3 +VE		

T	N	M
CT3 MULTI CENTERIC	3B	0

Sonomammography
RT BREAST CENTRAL AND OUTER QUADRANTS PATHOLOGIC PARENCHYMAL PROCESS

PATIENT HISTORY
ECHO, LAB

NACT ACX3 TAXOTERE HERCEPTIN PERJETAX4 THEN RT MRM

MEDICAL ONCOLOGY	MEDICAL ONCOLOGY	RADIOLOGY	RADIOLOGY
SURGERY	SURGERY	PATHOLOGY	PATHOLOGY
Psychiatric	PSYCHIC	Nutrition	NURSE

Patient Name	: الاستاذه / عزيزه رشاد امين عبد الله		
Patient No.	: 28708012107348	Request No.	: 13004130
Path No.	: 3661/24	Request Date	: 28/09/2024
Sex	: Female	Verification Date	: 17/10/2024
Age	: 37 Y	Financial Category	: ورام دار السلام - نقابة الدولة
Referreing Doc :		Department	: Out Patient
		Registered by	: .marwa mohamed youss

Pathology Report

Clinical Data: Right breast cancer, post NACT.
Nature Specimen: Right Modified simple mastectomy.

Gross Examination:
- Procedure:1)Right Nipple sparing simple mastectomy specimen measured 13x11x4 cm with no covering skin.
- Tumor extent: A rubbery greyish white tumor bed site.
- Size: 10x8x2.5 cm
- Distance from margins: less than 0.1 cm away from superior ,inferior and lateral margins.

2) Extra Superior margin: Fibrofatty tissue piece measured 4x2.5x0.5 cm.
3) Extra inferior margin: Fibrofatty tissue piece measured 5x4x0.5 cm.
3) Nipple and Skin: Skin piece measured 3.5x3 cm, including nipple& areola with subcutaneous 1 cm thick
- Lymph nodes number and size: 7 nodules up to 1.5x1 cm

Microscopic Examination
- Histological type: Residual invasive ductal carcinoma Grade II (actual tumor size 1.7x1.7 cm), (cellularity 10%).
- Grade (differentiation+ nuclear pleomorphism+ mitosis): Grade (2+2+1)
- Angioinvasion: Positive
- Ductal carcinoma in situ: Extensive (50%), high grade comedo and non comedo
- Skin involvement: Free
- Lymph node involvement: Positive 2/7, largest focus 0.6x0.6 cm
- Resection Margins: Free resection margins including extra margins with positive retroareolar disc for DCIS
- Histologic response to therapy: Pathologic partial response

Frozen section results:
Positive Lateral and superior margin for invasive carcinoma

Verified by :
Dr.Marwa mahmoud

Room No. (4) - First Floor-Building No. 987- Nile Corniche - Misr El Qadema - Cairo, Egypt
غرفة رقم (4) - الدور الاول - مبنى رقم (987) - كورنيش النيل - مصر القديمة - القاهرة - مصر

Ministry Of Health
Specialized Medical Centers
Dar El Salam Cancer Hospital
Radiology Department

Patient Name: Aziza Rashad Ameen Abd Allah	Date : 21/12/2023
Exam : CT CHEST	Age : 36 Year(s)
Medical ID: 4776/2023	

NON ENHANCED MULTI-SLICE CT SCAN OF THE CHEST, ABDOMEN & PELVIS REVEALED: -

1. ***Chest:***
   - Pathologically enlarged right axillary level I, II & III lymph nodes the largest measures at level I measures about 24x13 mm.
   - Enlarged right internal mammary lymph node is seen measuring 6 mm.
   - No pulmonary nodules, cavitations nor masses seen.
   - No pathological hilar or mediastinal lymph nodes.
   - No evidence of pleural effusion, pleural thickening or masses seen.
   - Average cardiac size. No pericardial effusion detected.
   - Normal CT appearance of the thoracic aorta and the great vessels.
2. ***Abdomen and pelvis:***
   - The liver is average in size with homogenous CT texture. No definite focal lesions or biliary radicles dilatation.
   - Normal size & parenchymal texture of the spleen with no focal lesions seen.
   - No pathological abdominal or pelvic lymph nodes.
   - Small right lower renal non obstructing dense stone seen measures about 4 mm with maximum CT density about 699 HU.
   - Normal size, parenchymal thickness & density of both kidneys with no left renal stones , no bilateral back-pressure changes.
   - Normal appearance of the pancreas, aorta, I.V.C and both supra-renals.
   - Smooth filling of the urinary bladder with no filling defects or diverticular outpouching.

Ministry Of Health
Specialized Medical Centers
Dar El Salam Cancer Hospital
Radiology Department

وزارة الصحة والسكان
الإدارة المركزية للمراكز الطبية المتخصصة
مستشفى أورام دار السلام
إدارة الأشعة

Patient Name: Aziza Rashad Ameen Abd Allah	Date : 21/12/2023
Exam : C CHEST	Age : 36 Year(s)
Medical ID: 4776/2023	

- Normal appearance of the other pelvic organs.
- No abdominal or pelvic masses or collections.

3. ***The scanned skeleton:***

- The scanned skeleton shows no definite worrisome lytic or sclerotic lesions.
- No vertebral structural collapse or extra-osseous soft tissue component.

OPINION:

- **No definite pulmonary, hepatic or osseous metastatic deposits.**
- **Small right lower renal non obstructing stone.**

Dr. Hala Sayed, MSc

Dr. Amr Farouk, M.D.

RASHAD, AZIZA Patient ID: 124003104 DOB: 01-Aug-1987 Date: 14-Feb-2024
Patient Lastname: Rashad
Patient Firstname: Aziza
HIS Patient ID: 124003104
RIS Patient ID: 348937
Date of Birth: 01/08/1987

Procedure: 70030, Bone Scan
Medical Question:
Clinical Comment:

========== REPORT TEXT ==========
Nuclear Medicine Unit ???? ???? ??????

99mTc-MDP BONE SCAN

Brief history; 37 years old female patient diagnosed with managed breast cancer
Desired Information: - skeletal survey.
Technique.
Delayed Whole body imaging in anterior and posterior projection performed 2 hours after I.V administration of 20 mCi 99m Te-MDP in the following manner:

Report:

" No hot spot that account for osseous deposits could be detected all over the surveyed skeleton.
" Homogenous tracer distribution noted over axial and appendicular Skelton.
" Both kidneys are normally visualized.

Conclusion:

Negative study for the detection of any definite metastatic osseous deposits.

Thanks for reference

Nuclear Medicine Unit
Aya Ashraf, MSc.
Alaa Elsaeed

========== REPORT TEXT ENDE ==========

Page 1 of 1

وزارة الصحة والسكان
مدينة الجزائر الطبية المتخصصة
مستشفى أولاد دار السلام
قسم الأشعة

Echo report

Name: عزيزة رحمان
Date: 18/3/2024

MR : 4776/23

EF	69 %	55-75%	PWT	0.6	
LVEDD	4.3	3.5-5.8cm	AO.R	—	2-3.7cm
LVESD	2.6	2-4cm	LA	—	2-4cm
FS	39	25-45%	RV		0.7-2.3cm(supine)
SWT	0.6	0.6-1.1cm	AO.CUSP	—	1.5-2.6cm

LV dimensions nl

LV wall thickness nl

LV diastolic function nl

SWMA nl

LA and Aortic root dimensions nl

Mitral Valve nl - mild MR

Aortic valve nl - no AR/Sx. mildly

Tricuspid valve nl - RVSP= 31 mmHg

Pulmonary valve nl

Right side and systolic function nl

Intracardiac masses and effusion no

D/ Msc cardiology

[[DOCTYPE:MDT_FORM]]
MDT Form

جوستاف روسي

مبادرة رئيس الجمهورية لدعم صحة المرأة المصرية

10/18/2026

MDT FORM

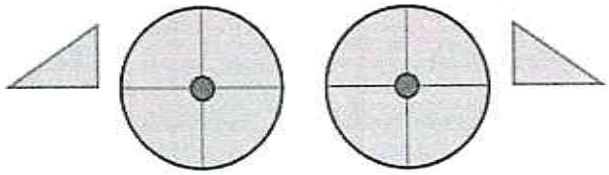
Name:	Aziza Rachad Ameen Adallah	**MRN:**	4537
Age:	39 Y	**ID:**	28708012107348
Menopausal Sta	pre	**Phone:**	01141734948
NRS SCORE:		**Marital Status:**	married
BMI:		**Family History:**	
CO Morbidity:	-ve	**Reason Of MDT:**	mbc

Clinical Data:

BX:

ER: **PR:** **HER2:** **KI67:**

R L



TNM

Sonomammography:

6/2024 :pt received 3 AC+ 4 taxotere + 3 HP
9/2024 :RT SSM+SLNBIDC GII dcis extensive 50*Vo
free skin , margin LN 1/7
Invasive microplarY carcinoma. Grade 11.
IPT;
* PR'. Negative (score 0/8). PR' Negative (score 0/8). HER: (score 3+)
10/2026 :last mdt adj kadey'a moh refused
11/2026 :mdt 1/porth + 2/phesgo last cycle 6/26
last dose:2/2026 7/2026 :marked spread skin nodule
9/2026 :bx result of bx :
**Findings are consistent with micro papillary carcinoma of breast origin.
- IPT: GATA3: Focally positive.
-ER: Negative (score 0/8). PR: Negative (score 0/8). Her2: Positive (score 3+)
**7/2026 ct cap:No hepatic or bone metastasis.
**8/2026 bone scan :he skeleton is keeping free from bone metastasis

Mets Workup:

History:

Recommendations:

MDT Outcome & Plan

for tykerb /xeloda
trial of kadcyla from NGO

SIGNATURE

MEDICAL ONCOLOGY	SURGERY	RADIOLOGY	PATHOLOGY	Nutrition	Psychiatric
د حنان عزت	د احمد نجيب				