طبع فى 24/10/2026 23:34:24

جوستاف روسي انترناشيونال - مصر (EPE) * **طلب علاج أول مرة / متردد**

إسم المريض رباعياً : صفيه رشوان محمد سيد

المحافظة : الجيزه **الحي / المدينة :** اخري **العنوان :** اخري

رقم البطاقة : 25906212100548 **رقم التليفون :** 01120523486 **تاريخ تسجيل الإستمارة :** 21-10-2026

العمر(تاريخ الميلاد) : 21-06-1959**المهنة :** ربه منزل

الإقرار

أقر انا الموقع أدناه انني لا اتمتع باي نظام علاج مثل:-التأمين الصحي-القوات المسلحه-الشرطة-الهيئات-المؤسسات او اي نظام يتعارض مع نظام العلاج علي نفقة الدولة- وسوف اتحمل كافة نفقات العلاج في حالة ثبوت غير ذلك

الإخصائي الاجتماعي **المقر بما فيه**

التوقيع:(---------------------------) **التوقيع:(---------------------------)**

التشخيص الإكلينيكي : سرطان بالثدي (مبادرة)

نتائج الأبحاث : (مرفق)

التشخيص النهائي : سرطان بالثدي (مبادرة)

خطة العلاج : أبحاث أورام ماموجرام وسونار علي الثديين [10888] **قسم العلاج :** الاورام

التعليق على التشخيص : ---------------------------

تقرير اللجنة الثلاثية المتخصصة

الاسم : د/محمد كيلاني **الوظيفة :** --------------------------- **التوقيع :** د/محمد كيلاني

الاسم : د/ندى حسن **الوظيفة :** --------------------------- **التوقيع :** د/ندى حسن

الاسم : د/نرمين رمضان **الوظيفة :** --------------------------- **التوقيع :** نرمين رمضان

أطلعت اللجنة علي لائحة العلاج الخاصة بالمجالس وتلتزم جهة العلاج بلائحة المجالس الطبية.
كما تقر اللجنة بأن البيانات المدونة فى هذا النموذج صحيحة.

تعتمد صحة البيانات المرفقة رئيس اللجنة و مدير المستشفي.

G R I - E
جوستاف روسي
جوستاف روسي مصر

تتعهد المستشفى أن لا يتم تنفيذ القرار إلا بعد مراجعة الملف الطبي للمريض وإعادة مناظرة المريض بالمستشفي قبل الصرف.

أعضاء اللجنة

ا.د/ ------------------------ **ا.د/** ------------------------ **د/** ------------------------ **د/** ------------------------

قرار اللجنة

التشخيص النهائي : --

خطة العلاج : --

المستشفي : --- **قسم :** --

جهة العلاج : --- **نفقات :** --

ملاحظات : --

رئيس
المجلس الطبي المتخصص

مدير عام
مديرية الشئون الصحية

ختم
شعار الجمهورية

Name: صفيه رشوان محمد سيد
National ID: 25906212100548

تقرير طبي

السيد

تحية طيبة وبعد,,

إيماء للطلب المقدم من	**بشأن تقرير طبي للمريض**
بقسم:	**رقم طبي:**

نتشرف بأن نوضح فيما يلي تقريرا عن حالته

تاريخ وساعة الدخول : yyyy-mm-dd --:-- --	**تاريخ وساعة الخروج :** 05-07-2026 01:17 PM

وبعد الكشف والفحوصات والمتابعة وجد انة

المريضة تعاني من ورم غير حميد بالثدى و تحتاج الي **Bilateral mammogram and breast ultrasound**

التاريخ : **05-07-2026**	**الوقت :** **-- --:--**
	الطبيب المعالج : د/شيماء لاشين

٢٥٩٠٦٢١٢١٠٠٥٤٨
ربة منزل ٢٠٢٢/٠٣
أنثى مسلمة
ناجي احمد محمود محمد عقرب متزوجة
البطاقة سارية حتى ٢٠٢٩/٠٣/١١
١

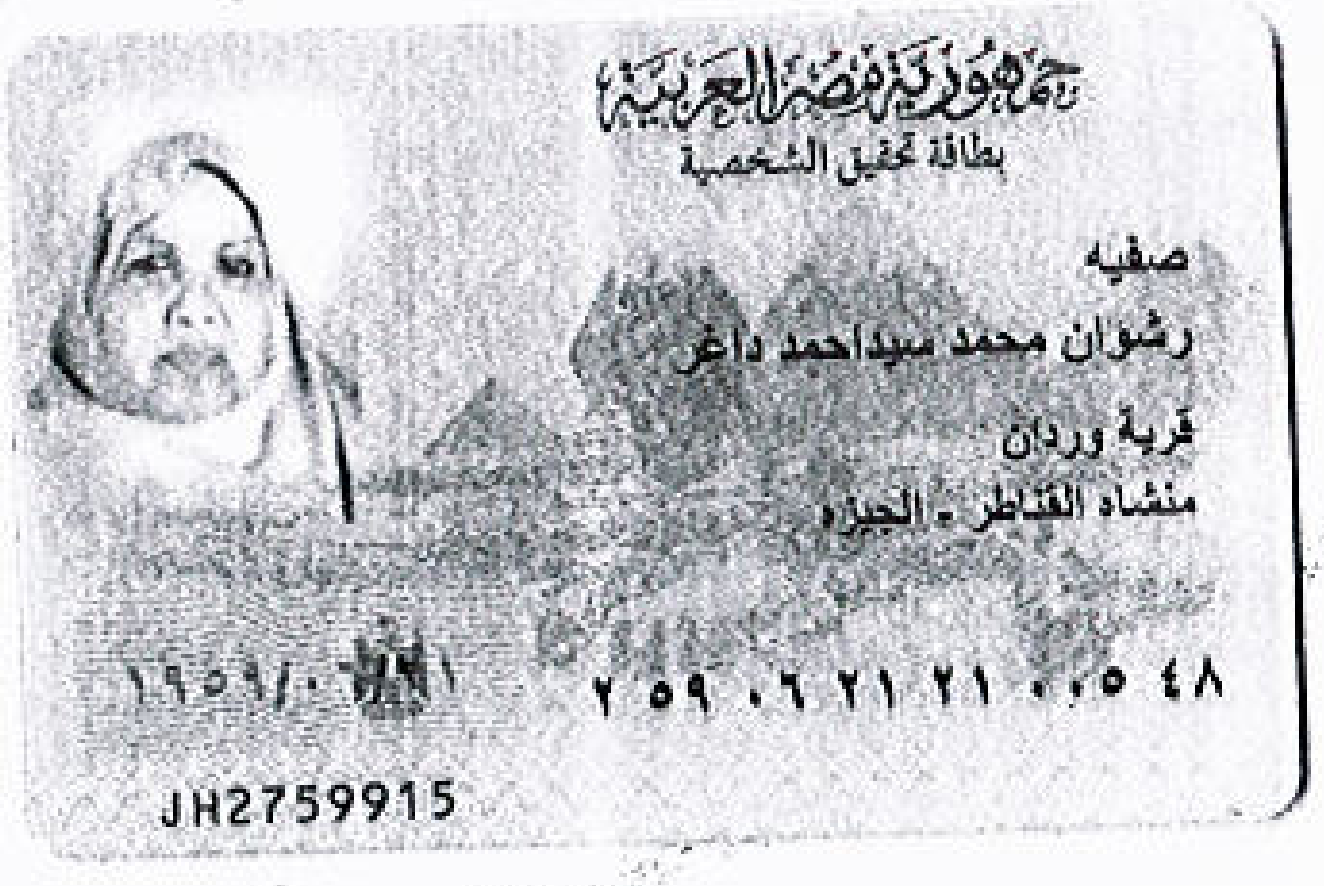

جمهورية مصر العربية
بطاقة تحقيق الشخصية
صفيه
رشوان محمد سيداحمد داغر
قرية وردان
منشاة القناطر - الجيزه
١٩٥٩/٠[illegible]١
٢٥٩٠٦٢١٢١٠٠٥٤٨
JH2759915

National ID – Front & Back
[[DOCTYPE:ID_FRONT_BACK]]

Presidential Initiative for Women's Health - Pathology Lab
المبادرة الرئاسية لصحة المرأة - معمل الباثولوجي

Patient Name	: الأستاذه / صفيه رضوان محمد سيد		
Patient No.	: 25906212100548	Request No.	: 13009854
Path No.	: 1204/23	Request Date	: 27/04/2023
Sex	: Female	Verification Date	: 02/05/2023
Age	: 63 Y	Financial Category	: اورام دار السلام - نفقة الدولة
Referreing Doc :		Department	: Out Patient
		Registered by	: .marwa mohamed youss

Pathology Report

Clinical Data:
Right breast cancer post NACT
Nature of the specimen:
Right simple mastectomy & Right SLN biopsy
Gross Examination:
- Procedure: Rt SM specimen measured 22x20x3 cm , Covering skin ellipse measured 20x10 cm ,
- Tumor extent : An ill defined greyish white rubbery to firm tumour bed site measured 4x3x2 cm
- Skin involvement: Nipple and areola were unremarkable grossly
- Distance from margins: 2 cm away from deep margin
- Lymph nodes number and size: SLN biopsy : A fibrofatty tissue piece measured 5x5 cm enclosing 2 SLNs measured 4x1 cm , 3x1 cm .
- Frozen section: Free SLNs (0/2)

Microscopic examination:
- Histological type: Invasive duct carcinoma (cellularity 10%)
- Grade (differentiation+ nuclear pleomorphism + mitosis): G II(3+2+1)
- Ductal carcinoma in situ: No
- Skin involvement: Free nipple and areola
- Lymph node involvement: Free SLNs (0/2)
- Resection Margins: Free deep margin
- Histologic response to therapy: Pathologic partial response

Diagnosis:
Right breast cancer , Right simple mastectomy & Right SLN biopsy :
- Invasive duct carcinoma grade II (cellularity10%)
- Free nipple and areola

Verified by :
dr.esraa magdy

Pathology Report
[[DOCTYPE:PATHOLOGY_REPORT]]

Patient Name : الأستاذة / صفيه رضوان [illegible]
Patient No. : 29806212100548
Pat. No. : [illegible]
Sex : Female
Age : [illegible]
Referring Doc :

Request No. : 13006406
Request Date : 06/11/2022
Verification Date : 07/11/2022
Financial Category : اورام دار السلام - نفقة الدولة
Department : Out Patient
Registered by : .marwa mohamed youss

Pathology Report

Prof : [illegible]
Dr : [illegible]

Verified by :
Dr.esraa magdy

Pathology Report
[[DOCTYPE:PATHOLOGY_REPORT]]

MDT form

Test ID:			3- Medical number,	83104000	
Name:	[illegible]	Sex	Female	Of Visit:	3/29/2023
ID number:	25906212100518		Patient Age: 64 Y		

0 0

Family history		Score	01120531136	BMI		REASON OF MDT	POST OPERATIVE
marital status		NRS Score		GROUP		Date of MDT	2023-05-21
Comorbidity		Menopausal status	POSTMENOPAUSAL				

Clinical data

Breast Imaging :	Mets Workup :

BX: IDC GII	ER: 8/8	PR: 8/8	Her 2 Neu : 2	SISH : Amplified	Ki67 :

T	N	M

Sonomammography

PATIENT HISTORY

PATHOLOGY REPORT 2/5/2023-->RT BREAST,RT SM AND RT SLNB
IDC GII,,,CELLULARITY 10%,,,FREE NIPPLE AND AEROLA
FREE DEEP MARGINS,,FREE SLN 0/2,,YPT2 YPN0

MDT OUTCOME & PLAN

Start Kadcyla and Femara
Start PORT

SIGNATURE

MEDICAL ONCOLOGY	د/ ياسر انور	RADIOLOGY	
SURGERY	د/ رفعت شهاب	PATHOLOGY	د/ إيمان المراغي
Psychiatric	٢١/٥/٢٠٢٣	Nutrition	

PATIENT NAME SAFEYA RASHWAN
MOHAMMED SAYED
GENDER: Female
AGE: 63 y

PATIENT ID #: 2022201069
ORDER #: 1889200,1839201
DATE OF SERVICE: 05-Oct-2022 10:59 AM

Report: - all studies

MULTISLICE POST CONTRAST CT SCAN OF THE CHEST, ABDOMEN AND PELVIS WITH TRIPHASIC STUDY OF THE ABDOMEN REVEALED:

(I) Chest:

- Right breast edema with parenchymal mass measuring 4X2.9 cm.
- Right upper lobe anterior segment sub-pleural ground glass patch likely inflammatory.
- Two calcified micro-nodules are seen at the posterior segment of the right upper lobe and the posterior segment of the left lower lobe (old granulomas).
- No parenchymal cavitary lesions or bronchiectatic changes.
- No CT evidence of hilar or mediastinal lymph node enlargement.
- No pleural or pericardial collections seen.
- No gross cardiac abnormality.
- Bilateral elastofibroma dorsii more on right.
- Enlarged thyroid gland with left lobe hypodense nodule measuring 1.4 cm.

(II) Abdomen and pelvis:

- The liver is average in size showing homogenous CT density and enhancement with no focal lesions.
- Patent and homogenously enhancing portal vein.
- No intra or extra hepatic biliary radicles dilatation.
- Normal CT appearance of the spleen, pancreas, suprarenal glands, both kidneys (apart from left cortical renal cyst measuring 2.4 cm), aorta and IVC.
- Regular filling of the urinary bladder showing no stones, masses or diverticulae.
- No retro-crural, para-aortic or pelvic lymphadenopathy.
- No ascites.
- Dorsolumbar spondylosis.
- Multiple tiny lytic lesions are seen affecting both iliac bones.
- D3 vertebral body lytic lesion with vertical striations measuring 1.8 cm (likely hemangioma)

CT Scan
[[DOCTYPE:CT_SCAN]]

OPINION:

- Right breast edema with parenchymal mass.
- No pulmonary or hepatic metastatic disease.
- Bilateral iliac multiple tiny lytic lesions for Bone scan correlation

Reported By,

Dr. Amr Farouk ,MD
Dr. Mennatallah Mohamed, MD 05-Oct-2022 03:00 PM

CT Scan
[[DOCTYPE:CT_SCAN]]

[illegible]

RADIOLOGY CENTER

[illegible]

Name: Mrs. Safia Rashwan Mohamed

Date: 9/11/2022 ID:2222066245 Acc.:4719785

Tc^{99m} MDP whole body bone scan, revealed:

- The surveyed skeleton shows uniform tracer distribution with no evidence of any abnormal active spots that would represent bone metastases
- Both kidneys are normally visualized

Opinion;

- The skeleton is keeping free from osseous deposits

Truly yours
Prof. Dr. Ahmed Kandeel, MD
Prof. of Nuclear Medicine, faculty of medicine, Cairo University

Spelling checked By Dr. HSM
Typed A.A. 15/11/22
[illegible]

Bone Scan
[[DOCTYPE:BONE_SCAN]]