جوستاف روسي انترناشيونال - مصر (EPE) *

طلب علاج أول مرة / متردد

إسم المريض رباعياً : بديعه بندرى جاد المولى خليل
المحافظة : بني سويف **الحي / المدينة :** اهناسيا **العنوان :** --
رقم البطاقة : 25707082200828 **رقم التليفون :** 01117420985 **تاريخ تسجيل الإستمارة :** 21-10-2026
العمر(تاريخ الميلاد) : 08-07-1957 **المهنة :** ربه منزل

الإقرار

أقر انا الموقع أدناه انني لا اتمتع باي نظام علاج مثل:-التأمين الصحي-القوات المسلحه-الشرطة-الهيئات-المؤسسات او اي نظام يتعارض مع نظام العلاج علي نفقة الدولة- وسوف اتحمل كافة نفقات العلاج في حالة ثبوت غير ذلك

الإخصائي الاجتماعي **المقر بما فيه**
التوقيع:(----------) **التوقيع:**(----------)

التشخيص الإكلينيكي : سرطان بالثدي (مبادرة)
نتائج الأبحاث : (مرفق)
التشخيص النهائي : سرطان بالثدي (مبادرة)
خطة العلاج : علاج مبادرة سرطان الثدي علاج هرموني خط ثاني مثبطات الاروماتيز [14161] **قسم العلاج :** الاورام
التعليق على التشخيص : ----------

تقرير اللجنة الثلاثية المتخصصة

الاسم: د/محمد كيلاني **الوظيفة:** ---------- **التوقيع:** ----------
الاسم: د/ندى حسن **الوظيفة:** ---------- **التوقيع:** ----------
الاسم: د/نرمين رمضان **الوظيفة:** ---------- **التوقيع:** ----------

أطلعت اللجنة علي لائحة العلاج الخاصة بالمجالس وتلتزم جهة العلاج بلائحة المجالس الطبية.
كما تقر اللجنة بأن البيانات المدونة فى هذا النموذج صحيحة.

تعتمد صحة البيانات المرفقة
رئيس اللجنة و مدير المستشفي.

تتعهد المستشفى أن لا يتم تنفيذ القرار إلا بعد مراجعة الملف الطبي للمريض وإعادة مناظرة المريض بالمستشفي قبل الصرف.

أعضاء اللجنة

ا.د/ ---------- **ا.د/** ---------- **د/** ---------- **د/** ----------

قرار اللجنة

التشخيص النهائي : ----------
خطة العلاج : ----------
المستشفي : ----------**قسم :** ----------
جهة العلاج : ----------**نفقات :** ----------
ملاحظات : ----------

رئيس	مدير عام	ختم
المجلس الطبي المتخصص	مديرية الشئون الصحية	شعار الجمهورية

Name: بديعه بندرى جاد المولى خليل
National ID: 25707082200828

تقرير طبي

السيد

تحية طيبة وبعد,,

إيماء للطلب المقدم من	**بشأن تقرير طبي للمريض**
بقسم:	**رقم طبي:**

نتشرف بأن نوضح فيما يلي تقريرا عن حالته

تاريخ وساعة الدخول : -- --:-- yyyy-mm-dd	**تاريخ وساعة الخروج :** PM 01:17 05-07-2026

وبعد الكشف والفحوصات والمتابعة وجد انة

المريضة تعاني من ورم غير حميد بالثدى و تحتاج الي **Second Line Hormonal Treatment Aromatase Inhibitor**

التاريخ : **05-07-2026**	**الوقت :** **-- --:--**
	الطبيب المعالج : د/شيماء لاشين

جمهورية مصر العربية
بطاقة تحقيق الشخصية



بديعه
بندرى جادالمولى خليل
الفنت الغربيه
مركز الفشن - بنى سويف

٢٨ ٠٨ ٢٢ ٠٨ ٠٧ ٢ ٥٧

KW6205331

دمج
أدمين



٢٥٧٠٧٠٨٢٢٠٠٨٢٨ ٢٠٢٤/١١
فلاحه

انثى مسلمة ارملة

البطاقة سارية حتى ٢٠٣١/١١/٢٠

National ID – Front & Back
[[DOCTYPE:ID_FRONT_BACK]]

PANDRY, PADYAA Patient ID: 101102240014743 DOB: 08-Jul-1957 Date: 04-Dec-2024
Patient Lastname: Pandry
Patient Firstname: Padyaa
HIS Patient ID: 101102240014743
RIS Patient ID: 362879
Date of Birth: 08/07/1957

Procedure: 70030, Bone Scan
Medical Question:
Clinical Comment:

========== REPORT TEXT ==========
99mTc MDP Bone Scan Report (04/12/2024)
* Whole Body Anterior and Posterior Planar Views Acquired 2Hrs. Post I.V Injection of 20.nCi of 99mTc MDP Revealed:

" No definite evidence of active osseous deposits could be seen over the surveyed skeleton.
" Degenerative changes are noted over the dorso Lumber vertebrae.
" Arthritic changes are noted over both shoulder and both knee joints.
" Both kidneys are visualized.
Conclusion:
" No definite evidence of active metastatic osseous deposits could be seen all over the surveyed skeleton.

Much Obliged
Mahmoud Akram
Mohamed Abdeltawab, MSc

========== REPORT TEXT END ==========

جوستاف روسي انترناشونال مصر

مبادرة رئيس الجمهورية لدعم صحة المرأة المصرية

الست المصرية هي صحة مصر

MDT FORM 18 / 8 / 2025 G

Name	[illegible]	**MRN**	347924
		ID 257	70822008 28
Age	67 Y	**Phone**	01117420985
Menopausal status		**Marital status**	
NRS SCORE		**Family history**	
BMI		**REASON OF MDT**	
CO morbidity	DM + HTN		

MDT

Clinical Data

BX: IDC GII

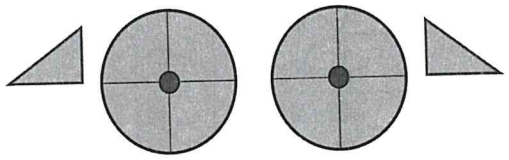
ER:	PR:	HER 2:	Ki67:
7/8	5/8	+3	30%

Sonomammography: Rt Brst Ca

Mets Workup: C T_2 N-

Pt recved T C x 6 and didn't recive anti Her2 as neoadjuvn

R L



TNM

Recommendations: pt underwent Rt SM + SLN
Rt Minimal residual IDC
y pT_{1a} (LN 0/3)
F/U Adj tt

MDT OUTCOME & PLAN AS Pt didn't HP
So For-Adj. Herceptin 14
- PORT - AI 7

SIGNATURE

MEDICAL ONCOLOGY	SURGERY	RADIOLOGY	PATHOLOGY	Nutrition	Psychiatric
M. Kelle	Dr. Hasl 19/8/2025				

MDT Form
[[DOCTYPE:MDT_FORM]]

Patient Name	الاستاذه / بديعه بشرى حنا المولى	Request No.	13009129
Patient No.	25707082200828	Request Date	10/09/2024
Path No.	3375/24	Verification Date	30/09/2024
Sex	Female	Financial Category	تورام دار السلام - مبادره
Age	67 Y	Department	Out Patient
Referreing Doc.		Registered by	.marwa mohamed youssr

IMMUNOHISTOCHEMISTRY REPORT

no staining: 1, >1%; 2, between 1% and 10%; 3, between 11% and 33%; 4, between 34% and 66% and 5. between 67%-100% of the cells staining). Intensity of positive tumor cells (0, none; 1, week, 2, intermediate; and 3, strong). Total score from 0 to 8.

* Scoring system: "Her2"

Reference: ASCO-CAP Her2 Test Guideline Recommendations, 2013.IHC 0: as defined by no staining observed or membrane staining that is incomplete and is faint/barely perceptible and within < 10% of the invasive tumor cells. IHC 1+: as defined by incomplete membrane staining that is faint/barely perceptible and within < 10% of the invasive tumor cells. IHC 2+: based on circumferential membrane staining that is incomplete and/or weak/moderate and within < 10%of the invasive tumor cells or complete and circumferential membrane staining that is intense and within < 10% of the invasive tumor cells. IHC 3+: based on circumferential membrane staining that is incomplete, intense < 10% of tumor cells.

Signature
Dr. Rana Fathy.
Dr. Sagda Elkady.

Verified by :
Dr. Sagda El-Kady

غرفة رقم (4) - الدور الاول - مبنى رقم (987) - كورنيش النيل - مصر القديمة - القاهرة - مصر
Room No. (4) - First Floor-Building No. 987- Nile Corniche - Misr El Qadema - Cairo, Egypt

Immunohistochemistry
[[DOCTYPE:IHC]]