جوستاف روسي انترناشيونال - مصر (EPE) *

طلب علاج أول مرة / متردد

إسم المريض رباعياً : نرمين عاطف عبدالله محمد
المحافظة : الجيزه **الحي / المدينة :** العمرانيه **العنوان :** ش علي احمد
رقم البطاقة : 28809300113248 **رقم التليفون :** 01091908907 **تاريخ تسجيل الإستمارة :** 24-10-2026
العمر(تاريخ الميلاد) : 30-09-1988 **المهنة :** ربه منزل

الإقرار

أقر انا الموقع أدناه انني لا اتمتع باي نظام علاج مثل:-التأمين الصحي-القوات المسلحه-الشرطة-الهيئات-المؤسسات او اي نظام يتعارض مع نظام العلاج علي نفقة الدولة- وسوف اتحمل كافة نفقات العلاج في حالة ثبوت غير ذلك

الإخصائي الاجتماعي **المقر بما فيه**
التوقيع:(----------) **التوقيع:**(----------)

التشخيص الإكلينيكي : سرطان بالثدي (مبادرة)
نتائج الأبحاث : (مرفق)
التشخيص النهائي : سرطان بالثدي (مبادرة)
خطة العلاج : أبحاث أورام مزيد من الابحاث و الاشعات [7954] **قسم العلاج :** الاورام
التعليق على التشخيص : ----------

تقرير اللجنة الثلاثية المتخصصة

الاسم: د/محمد كيلاني **الوظيفة:** ---------- **التوقيع:** ----------
الاسم: د/ندى حسن **الوظيفة:** ---------- **التوقيع:** ----------
الاسم: د/نرمين رمضان **الوظيفة:** ---------- **التوقيع:** ----------

أطلعت اللجنة علي لائحة العلاج الخاصة بالمجالس وتلتزم جهة العلاج بلائحة المجالس الطبية.
كما تقر اللجنة بأن البيانات المدونة فى هذا النموذج صحيحة.

تعتمد صحة البيانات المرفقة
رئيس اللجنة و مدير المستشفي.

تتعهد المستشفى أن لا يتم تنفيذ القرار إلا بعد مراجعة الملف الطبي للمريض وإعادة مناظرة المريض بالمستشفي قبل الصرف.

أعضاء اللجنة

ا.د/ ---------- **ا.د/** ---------- **د/** ---------- **د/** ----------

قرار اللجنة

التشخيص النهائي : ----------
خطة العلاج : ----------
المستشفي : ----------**قسم :** ----------
جهة العلاج : ----------**نفقات :** ----------
ملاحظات : ----------

رئيس	مدير عام	ختم
المجلس الطبي المتخصص	مديرية الشئون الصحية	شعار الجمهورية

Name: نرمين عاطف عبدالله محمد
National ID: 28809300113248

تقرير طبي

السيد

تحية طيبة وبعد,,

إيماء للطلب المقدم من	بشأن تقرير طبي للمريض
بقسم:	رقم طبي:

نتشرف بأن نوضح فيما يلي تقريرا عن حالته

تاريخ وساعة الدخول : -- --:-- yyyy-mm-dd	تاريخ وساعة الخروج : PM 01:17 05-07-2026

وبعد الكشف والفحوصات والمتابعة وجد انة

المريضة تعاني من ورم غير حميد بالثدى و تحتاج الي Further investigations and imaging

التاريخ : 05-07-2026	الوقت : -- --:--
	الطبيب المعالج : د/شيماء لاشين


جمهورية مصر العربية
بطاقة تحقيق الشخصية
نرمين
عاطف عبدالله محمد
٣٦ش علي احمد سيد عبدالله عمرانية غ
العمرانيه - الجيزه
٢٨٨٠٩٣٠٠١١٣٢٤٨
JJ7281129


٢٨٨٠٩٣٠٠١١٣٢٤٨
٢٠٢٢/٠٥
حاصله على دبلوم زراعه
انثى
مسلمة
١
البطاقة سارية حتى ٢٠٢٩/٠٥/١٨

Patient Name	: الأستاذه / نرمين عاطف عبدالله محمد	Request No.	: 13008498
Patient No.	: 28809300113248	Request Date	: 19/04/2022
Path No.	: SR-292/22	Verification Date	: 27/04/2022
Sex	: Female	Financial Category	: اورام دار السلام - نفقة الدولة
Age	: 33 Y	Department	: Out Patient
Referreing Doc	:	Registered by	: .marwa mohamed youss

Pathology Report

CLINICAL DATA : Left breast cancer.

NATURE OF SPECIMEN: Slide revision.

GROSS PATHOLOGY
- Procedure: Slide revision.

One block received labeled by (2694/22).
Sections prepared from paraffin block for immune- staining using Bench Mark ULTRA system for ER, PR,HER2, ER clone (1E2), PR clone (SP1), HER-2 clone (4B5), & Ki67 clone (30-9).

Microscopic examination:
- Histological type: Invasive duct carcinoma.
- Grade (differentiation+ nuclear pleomorphism + mitosis): GII (3+2+1).
- Ductal carcinoma in situ: Focal. comedo type.

IPT:
ER: Strong nuclear reaction in 70% of tumor cells (Allred score 8/8).
PR: Strong nuclear reaction in 70% of tumor cells (Allred score 8/8).
Her-2: strong complete membrane reaction in >10% of tumor cells (score 3+).

Diagnosis:
Left breast cancer, Slide revision:
Invasive duct carcinoma GII with high grade duct carcinoma insitu
- ER : Positive (8/8)
- PR : positive (8/8)
- HER2 : (Positive score 3+).

Prof. Dr. Gamal Abdellaty

Dr. Marwa Mahmoud

Verified by :

غرفة رقم (4) - الدور الأول - عمارة رقم (987) - كورنيش النيل - مصر القديمة - القاهرة - مصر
Room No. (4) - First Floor-Building No. 987- Nile Corniche - Misr El Qadeem- Cairo, Egypt

Name: نرمين عاطف عبدالله محمد	
MR. : 6394	

Detailed Medical Report

السيد

تحية طيبة وبعد,,

إيماء للطلب المقدم من		**بشأن تقرير طبي للمريض**	
بقسم:		**رقم طبي:**	

ننشرف بأن نوضح فيما يلي تقريرا عن حالته

تاريخ وساعة الدخول :		**تاريخ وساعة الخروج :**	

وبعد الكشف والفحوصات والمتابعة وجد انه

Premenopausal patient with left breast cancer, clinical stage CT3 N2, diagnosed as IDC grade 3, ER 8/8, PR 8/8, HER2 3+. She underwent left mastectomy with sentinel node biopsy (YPT1) and axillary node dissection (YPN1) on 12/01/2023. Post-operative adjuvant therapy included Kadcyla (trastuzumab-emtansine) via port, tamoxifen, and Zoladex; therapy was later shifted to Femara (anastrozole) after one year of continuous Zoladex. She has a history of right hepatic hemangioma (segment 7) and underwent right hepatic focal lesion (HFL) MRI in March 2026. She is currently free for continued Femara therapy.

The patient is presently on Femara plus Zoladex, with the next Zoladex injection scheduled for 08/10. She is awaiting chest X-ray and echocardiogram due to dyspnea on exertion.

تحريرا في ,

التاريخ :	21-09-2026	**الوقت :**	

الطبيب المعالج : dina makram

يعتمد ,

Patient Name	: الأستاذه / نرمين عاطف عبدالله محمد	Request No.	: 13008498
Patient No.	: 28809300113248	Request Date	: 19/04/2022
Path No.	: SR-292/22	Verification Date	: 27/04/2022
Sex	: Female	Financial Category	: اورام دار السلام - نفقة الدولة
Age	: 33 Y	Department	: Out Patient
Referreing Doc	:	Registered by	: .marwa mohamed youss

Pathology Report

Dr.Esraa Elgendy.

Verified by :

غرفة رقم (4) – الدور الأول – مبنى رقم (987) – كورنيش النيل – بجوار الشرطة – القاهرة – مصر
Room No. (4) - First Floor-Building No. 987- Nile Corniche - Near El Qasrema - Cairo, Egypt

Ministry Of Health
Specialized Medical Centers
Dar El Salam Cancer Hospital
Radiology Department

وزارة الصحة والسكان
المراكز الطبية المتخصصة
مستشفى أورام دار السلام
ادارة الاشعة

Patient Name: Nermin Atef Abd Allah	Date : 27/06/2022
Exam : C.T. ABDOMEN &PELIVS WITH CONRAST	Age : 33 Year(s)
Medical ID: It breast ca. for met. work up	Pat. ID: 14321

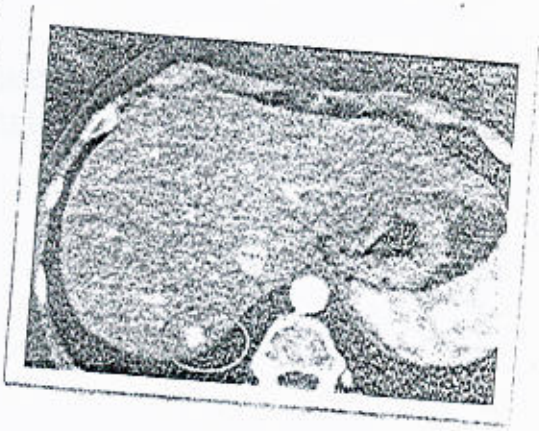
POST CONTRAST MULTI-SLICE CT SCAN OF THE CHEST, ABDOMEN AND PELVIS: -

Findings:

I Chest:-

- Left breast enahncing mass lesion is seen measuring 3 x 5.5 cm with enlaregd ipsilateral axillary lymph nodes, largest measures 1.1 x 2.5 cm.
- No sizable pulmonary nodules, masses, areas of consolidation or cavitary lesions.
- No hilar or mediastinal lymph nodes.
- No evidence of pleural effusion, pleural thickening or masses seen.
- Normal cardiac size and shape with no gross abnormality of the cardiac chambers. No pericardial effusion detected.
- Normal CT appearance of the thoracic aorta and the great vessels.

II Abdomen & pelvis:



- The liver is enalrged with homogenous CT texture showing right hepatic lobe segemnt VII arterialy enahncing focal lesion meausres 1.3 cm which become isodense to the hepatic parenchyma in the delayed phase.
- Patent homogenously enhancing portal vein and is main branches as well as its main tributaries.
- No intra-hepatic or extra-hepatic biliary radicles dilatation.
- Normal size & parenchymal texture of the spleen with no focal lesions seen.
- Normal size, parenchymal thickness & density of both kidneys with no stones or back-pressure changes.

مبادرة رئيس الجمهورية
لدعم صحة المرأة المصرية

البنت المصرية هي صحة مصر

MDT FORM / 7/2/ 2023 G

Name	فوميز عاطف عبدالله	MRN	C·CC/ ١٤٨٣
Age	٤٣ سنة	ID	٢٨٨٠٩٣٠١١٣٤٨
Menopausal status		Phone	٠١٠٩١٩٠٨٩٠٧
IRS SCORE		Marital status	٠١١٠٤٢٤٧١٠٩
BMI		Family history	
CO morbidity		REASON OF MDT	

Clinical Data

DX: IDC IL

ER:	PR:	HER 2:	Ki67:
	3/3	+3	

Mammography: Hbrca pNACT

BC GII

R L



TNM

Breni PIx & areola

Path Workup: free deep margin

c3 (12) & extra capsular extension one ab the

free +ve LN shows micrometasis

Recommendations: pathological partial response LT

T1a / ypN1 previous presentation cT3 N2 Mo multi

- PR.

OUTCOME & PLAN

TDM1 14 cycles + PORT + Nolvadex

~~Zometa / 6 month~~ shifted to Aromidex

SIGNATURE

MEDICAL ONCOLOGY	SURGERY	RADIOLOGY	PATHOLOGY	Nutrition	Psychiatric
7/2/23		7/2/2023			

7/2/2023