جوستاف روسي انترناشيونال - مصر (EPE) * **طلب علاج أول مرة / متردد**

إسم المريض رباعياً : راويه سالم رفاعي سيد

المحافظة : الجيزه **الحي / المدينة :** الحوامديه **العنوان :** +++++++++

رقم البطاقة : 26607012102364 **رقم التليفون :** 01024966407 **تاريخ تسجيل الإستمارة :** 23-10-2026

العمر(تاريخ الميلاد) : 01-07-1966**المهنة :** ربه منزل

الإقرار

أقر انا الموقع أدناه انني لا اتمتع باي نظام علاج مثل:-التأمين الصحي-القوات المسلحه-الشرطة-الهيئات-المؤسسات او اي نظام يتعارض مع نظام العلاج علي نفقة الدولة- وسوف اتحمل كافة نفقات العلاج في حالة ثبوت غير ذلك

الإخصائي الاجتماعي
التوقيع:(--------------------------)

المقر بما فيه
التوقيع:(--------------------------)

التشخيص الإكلينيكي : سرطان بالثدي (مبادرة)

نتائج الأبحاث : (مرفق)

التشخيص النهائي : سرطان بالثدي (مبادرة)

خطة العلاج : علاج مبادرة سرطان الثدي علاج تدعيمي وتلطيفي [6579] **قسم العلاج :** الاورام

التعليق على التشخيص : ---------------------------

تقرير اللجنة الثلاثية المتخصصة

الاسم: د/محمد كيلاني **الوظيفة:** --------------------------- **التوقيع:** د/ محمد كيلاني

الاسم: د/ندى حسن **الوظيفة:** --------------------------- **التوقيع:** د/ ندى حسن

الاسم: د/نرمين رمضان **الوظيفة:** --------------------------- **التوقيع:** نرمين رمضان

أطلعت اللجنة علي لائحة العلاج الخاصة بالمجالس وتلتزم جهة العلاج بلائحة المجالس الطبية. كما تقر اللجنة بأن البيانات المدونة فى هذا النموذج صحيحة.

تعتمد صحة البيانات المرفقة رئيس اللجنة و مدير المستشفي.

تتعهد المستشفى أن لا يتم تنفيذ القرار إلا بعد مراجعة الملف الطبي للمريض وإعادة مناظرة المريض بالمستشفي قبل الصرف.

أعضاء اللجنة

ا.د/ ------------------------ **ا.د/** ------------------------ **د/** ------------------------ **د/** ------------------------

قرار اللجنة

التشخيص النهائي : ---

خطة العلاج : ---

المستشفي : --- **قسم :** ---

جهة العلاج : -- **نفقات :** --

ملاحظات : ---

رئيس **المجلس الطبي المتخصص**	**مدير عام** **مديرية الشئون الصحية**	**ختم** **شعار الجمهورية**

Name: راويه سالم رفاعي سيد
National ID: 26607012102364

GUSTAVE ROUSSY INTERNATIONAL EGYPTE

تقرير طبي

السيد

تحية طيبة وبعد,,

إيماء للطلب المقدم من	**بشأن تقرير طبي للمريض**
بقسم:	**رقم طبي:**

نتشرف بأن نوضح فيما يلي تقريرا عن حالته

تاريخ وساعة الدخول : yyyy-mm-dd --:-- --	**تاريخ وساعة الخروج :** 05-07-2026 01:17 PM

وبعد الكشف والفحوصات والمتابعة وجد انة

المريضة تعاني من ورم غير حميد بالثدى و تحتاج الي **Supportive and palliative Treatment**

التاريخ : **05-07-2026**	**الوقت :** **--:-- --**
	الطبيب المعالج : د/شيماء لاشين

جمهورية مصر العربية
بطاقة تحقيق الشخصية

راويه
سالم رفاعى سيد عبدالله
قرية ام خنان
الحوامديه - الجيزه

٢ ٦٦ ٠٧ ٠١ ٢١ ٠٢٣ ٦٤

IH6777398

National ID - Front
[[DOCTYPE:ID_FRONT]]

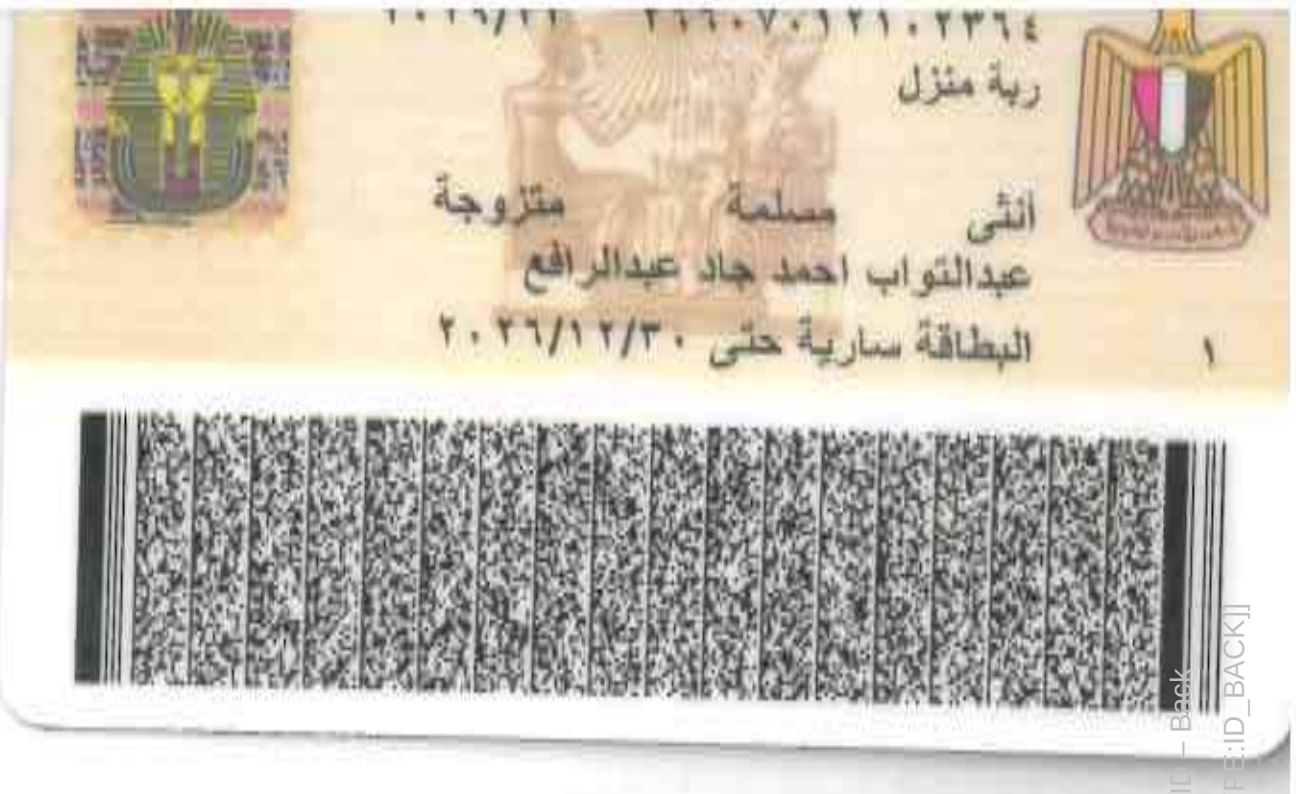

ربة منزل

انثى مسلمة متزوجة

عبدالتواب احمد جاد عبدالرافع

١ البطاقة سارية حتى ٢٠٢٦/١٢/٣٠

National ID - Back
[[DOCTYPE:ID_BACK]]

Pathology Report
[[DOCTYPE:PATHOLOGY_REPORT]]

Patient Name	: الأستاذه / راويه سالم رفاعى سيد	Request No.	: 13004360
Patient No.	: 26607012102364	Request Date	: 22/02/2023
Path No.	: 547/2023	Verification Date	: 01/03/2023
Sex	: Female	Financial Category	: اورام دار السلام - مبادره
Age	: 56 Y	Department	: Out Patient
Referreing Doc :		Registered by	: .marwa mohamed youss

Pathology Report

Clinical Data:
Bilateral breast lesions

Nature of the specimen:
Tru cut biopsy , collected at 22/2/23 , 2:10 pm

Gross Examination:
1)Right breast:
Multiple greyish white tissue cores up to 0.5 cm , totally submitted.
2)Left breast:
Multiple greyish white tissue cores up to 0.5 cm , totally submitted.

Microscopic examination:
Right breast:
reveals cores of breast tissue showing scattered foci of granulomatous inflammatory reaction. The foci are formed of dense infiltration by acute and chronic inflammatory cells including foamy histiocytes, epitheloid cells, giant cells and cholesterol crystals. There is no evidence of malignancy in sections examined.
Left breast:
reveals cores of breast tissue showing stromal fibrosis and focal adenosis. Some of the proliferating ducts are irregularly dilated. The ducts are lined by inner columnar and outer myoepithelial cells. There is no evidence of malignancy in sections examined.

Diagnosis:
Right breast lesion , tru cut biopsy:
-Cholesterol granuloma.
Left breast lesion , tru cut biopsy:
-Fibroadenosis.

Verified by :
DR.Menna Nabil

Patient Name : الأستاذه / راويه سالم رفاعى سيد
Patient No. : 26607012102364
Path No. : 547/2023
Sex : Female
Age : 56 Y
Referreing Doc :

Request No. : 13004360
Request Date : 22/02/2023
Verification Date : 01/03/2023
Financial Category : اورام دار السلام - مبادره
Department : Out Patient
Registered by : .marwa mohamed youss

Pathology Report

Prof.Gamal Abdelatty.
Dr.Wagdy Fadl.

Verified by :
DR.Menna Nabil

Pathology Report
[[DOCTYPE:PATHOLOGY_REPORT]]

الهيئة العامة للتامين الصحى
الادارة المركزية لتكنولوجيا المعلومات
ودعم القرار

HEALTH INSURANCE ORGANIZATION
CENTER DEPARTMENT OF
INFORMATION AND DECIION SUPPORT

تاريخ الاصدار :21-8-2023

جهه الاصدار :فرع الجيزة

الى من يهمه الامر ....

الهيئه العامة للتامين الصحى تعمل من خلال قوانين منظمة للانتفاع الخاضعين لقانون التامين الاجتماعى رقم 79 لسنه 1975 المعدل بالقانون 25 لسنه 1977 "القوى العامله والمعاشات والارامل " و كذلك قانون 99 لسنه 1992 الخاص بطلاب المدارس و قانون رقم 86 لسنه 2012 " الاطفال دون السن المدرسى" وقانون رقم 23 لسنه 2012 الخاص بالمرأة المعيله .

وطبقا لقاعدة البيانات المرسلة من التأمينات الاجتماعيه

وطبقا لقاعدة البيانات المرسلة من الضمان الاجتماعى

والبحث تبين أن

السيد (ة) راويه سالم رفاعى سيد بطاقة رقم 26607012102364

وطبقا الى خطاب من التأمينات الإجتماعية يفيد عدم الأنتفاع

يعتبر من الفئات غير المنتفعه بالتامين الصحى صدر هذا الخطاب دون اى مسئولية على الهيئة العامة للتامين الصحى حال خضوع المواطن لقانون التامين الصحى الشامل

وشكرا

تاريخ الطباعه :21-8-2023

افادة مركز نظم المعلومات

يعتمد،،،

مسلسل 963791

الخطاب سارى لمدة ثلاثة أشهر من تاريخ الإصدار إلا فى حاله تغيير حاله المواطن من قبل الهيئة القومية للتأمينات الاجتماعية أو وزارة التضامن الاجتماعى أو وزارة التربية و التعليم

Mammogram
[[DOCTYPE:MAMMOGRAM]]

Ministry Of Health
Specialized Medical Centers
Dar El Salam Cancer Hospital
Radiology Department

وزارة الصحة والسكان
أمانة المراكز الطبية المتخصصة
مستشفى أورام دار السلام
إدارة الأشعة

Patient Name: Rawia Salem Refaie Sayed Abd Allah	Date : 22/02/2023
Exam : MAMMOGRAPHY BOTH	Age : 56 Year(s)
Medical ID: 281	Pat. ID: 16935

BILATERAL BREAST MAMMOGRAPHY AND HIGH RESOLUTION ULTRASOUND

Indication:

Follow up.

Technique

- Bilateral MLO and CC views
- Bilateral breast ultrasound

Report:

- Scattered fibro glandular density (ACR B)
- Bilateral breasts UOQ circumscribed oval shaped mass lesion of equal density.
- No suspicious mass lesions, suspicious micro calcifications or architectural distortion detected.
- Bilateral scattered microcalcifications.
- Complementary ultrasound showed bilateral UOQ circumscribed oval shaped iso to hypoechoic mass lesion, with no vascularity detected within on color Doppler application, seen at right 11 o'clock and left 2 o'clock measuring about 9.5 x8mm and 11 x8mm respectively.
- Bilateral scattered anechoic simple cysts.
- Normal skin thickness and nipple areola complex.
- Nonspecific axillary LN, with preserved fatty hila and uniform cortical thickness.

Opinion:

- Bilateral probably benign mass lesion likely fibroadenomata (BIRADS 3) of stationary course, for follow up ultrasound after 6 months.

- Signature Dr. Nehal Hamdy
- 22/02/2023 11:01 AM