



جوستاف روسي انترناشيونال - مصر (EPE) * طلب علاج أول مرة / متردد

إسم المريض رباعياً : صباح محمود عبد العظيم محمد

المحافظة : الجيزة الحي / المدينة : العياط

العنوان : العياط

رقم البطاقة : 28704022100745 رقم التليفون : 01158829264

العمر (تاريخ الميلاد) : 02-04-1987 المهنة : ربه منزل

الإقرار

أقر انا الموقع أدناه انني لا اتمتع باي نظام علاج مثل :- التأمين الصحي-القوات المسلحة-الشرطة-الهيئات-المؤسسات او اي نظام يتعارض مع نظام العلاج علي نفقة الدولة- وسوف اتحمل كافة نفقات العلاج في حالة ثبوت غير ذلك

الإخصائي الاجتماعي : (.....) التوقيع : (.....)

المقرر بما فيه : (.....) التوقيع : (.....)

التشخيص الإكلينيكي : سرطان بالثدي (مبادرة)

نتائج الأبحاث : (مرفق)

التشخيص النهائي : سرطان بالثدي (مبادرة)

خطة العلاج : علاج مبادرة سرطان الثدي علاج هرموني خط اول تاموكسيفين قسم العلاج : الاورام [14160]

التعليق على التشخيص :

تقرير اللجنة الثلاثية المتخصصة

الاسم : د/محمد كيلاني الوظيفة : التوقيع :
الاسم : د/ندى حسن الوظيفة : التوقيع :
الاسم : د/نرمين رمضان الوظيفة : التوقيع :
أطلعت اللجنة علي لائحة العلاج الخاصة بالمجالس وتلتزم جهة العلاج بلائحة المجالس الطبية. كما تقرر اللجنة بأن البيانات المدونة فى هذا النموذج صحيحة.
تعتمد صحة البيانات المرفقة رئيس اللجنة ومدير المستشفى.

تتعهد المستشفى أن لا يتم تنفيذ القرار إلا بعد مراجعة الملف الطبي للمريض وإعادة مناظرة المريض بالمستشفى قبل الصرف.

أعضاء اللجنة

أ.د. / أ.د. / أ.د. / د. / د. /

قرار اللجنة

التشخيص النهائي :
خطة العلاج :
المستشفى : قسم :
جهة العلاج : نفقات :
ملاحظات :

ختم
شعار الجمهورية

مدير عام
مديرية الشؤون الصحية

رئيس
المجلس الطبي المتخصص

--

Name: صباح محمود عبد العظيم محمد National ID: 28704022100745	

---	---

تقرير طبي

السيد
تحية طبية وبعد,,

إيماء للطلب المقدم من	بشأن تقرير طبي للمريض
بقسم:	رقم طبي:

نتشرف بأن نوضح فيما يلي تقريراً عن حالته
--

تاريخ وساعة الدخول : -- --:-- yyyy-mm-dd	تاريخ وساعة الخروج : PM 01:17 05-07-2026
---	---

وبعد الكشف والفحوصات والمتابعة وجد أنه
--

المریضة تعاني من ورم غير حميد بالثدي و تحتاج الي Tamoxifen therapy
--

التاريخ : 05-07-2026	الوقت : -- --:--
	الطبيب المعالج : د/شيماء لاشين



صباح
محمود عبدالعظيم محمد
قرية البرغوثي
مركز العياط - الجيزة



٢٨٧.٤.٢٢١.٠٠٧٤٥

LB8384641

٢٠٢٥/٠٤

٢٨٧.٤.٢٢١.٠٠٧٤٥
حاصله على دبلوم تجاره



انثى
مسلمة
متزوجة
سعد حسين حسن سعد
البطاقة سارية حتى ٢٠٢٢/٠٤/٠٢



Patient Name : الأستاذ / صباح محمود عبدالعظيم محمد	Request No. : 13005167
Patient No. : 28704022100745	Request Date : 02/08/2023
Path No. : 2492/23	Verification Date : 21/08/2023
Sex : Female	Financial Category : نفقة الدولة - ارام دار السلام
Age : 36 Y	Department : Out Patient
Referring Doc :	Registered by : .marwa mohamed youss

Pathology Report

Clinical Data:

Left breast cancer post NACT

Nature of the specimen:

Left wide local excision and axillary clearence specimens , collected at 2/8/23

Gross Examination:

Two specimens were recieved :

- Axillary clearence specimen :Fibrofatty tissue peice measured 8x7 cm , enclosing 16 nodules up to 2.5x0.5 cm
- Left wide local excision specimen measured 10x6x3 cm with covering skin ellipse measured 6x3 cm including nipple.

• Tumor extent

o Number: Two vaguely firm gritty greyish white masses (one of them was wired), 2cm from each other. .

o Size: 1.2x1cm each .

o Skin involvement: Unremmarkable grossly

• Distance from margins:1 cm from deep margin (least margin)

• Additional pathologic findings:There was a double wired rubbery greyish white retroareolar area measured 3.3x3 cm .

• Frozen section:

-Free margins

Microscopic examination:

- Histological type:Bifocal invasive duct carcinoma
- Grade (differentiation+ nuclear pleomorphism + mitosis): G III(3+3+2)
- Tumor cellularity:80%
- Angioinvasion:Not detected.

Verified by :

dr.esraa magdy

Printing Date : 22/08/2023 10:36:54

Page 1 of 2

Printing By : .marwa moham d youss

Patient Name	: الأستاذ / صباح محمود عبدالعظيم محمد	Request No.	: 13009717
Patient No.	: 28704022100745	Request Date	: 27/12/2022
Path No.	: 3880/22	Verification Date	: 31/12/2022
Sex	: Female	Financial Category	: أورام دار السلام - نفقة الدولة
Age	: 35 Y	Department	: Out Patient
Referring Doc :		Registered by	: .marwa mohamed youse

Pathology Report

Clinical Data:

Left breast mass lesion

Nature of the specimen:

Tru cut biopsy collected 26-12-2022 (11:43 AM)

Gross Examination:

Multiple greyish white tissue cores up to 1 cm . Totally submitted

Microscopic examination:

• Histological type: Invasive duct carcinoma

• Grade (differentiation+ nuclear pleomorphism + mitosis): G II(3+2+1)

Diagnosis:

Left breast mass lesion , Tru cut biopsy.

• Invasive duct carcinoma grade II

• For IPT (ER- PR- HER2- KI67)

Prof.Dr.Gamal Abdelatty

Dr.Marwa Mahmoud

Verified by :

dr.esraa magdy

Printing Date : 24/01/2023 12:42:04

Page 1 of 1

Printing By : .marwa mohamed youse



Patient Name: Sabah Mahmoud Abd Al Azeem Mohamed	Date : 29/01/2023
Exam : C.T. ABDOMEN & PELVIS WITH CONTRAST	Age : 35 Year(s)
Medical ID:	Pat. ID: 27965

POST CONTRAST MULTI-SLICE CT SCAN OF THE CHEST, ABDOMEN, AND PELVIS: -

Findings:

I Chest:-

- Left breast mass is seen measuring about 2.6 x 3.3 cm with pathologically enlarged left axillary lymph nodes the largest is seen measuring about 4.2 x 2.3 cm.
- No sizable pulmonary nodules, masses, areas of consolidation or cavitary lesions.
- No hilar or mediastinal lymph nodes.
- No evidence of pleural effusion, pleural thickening or masses seen.
- Normal cardiac size and shape. No pericardial effusion detected.
- Normal CT appearance of the thoracic aorta and the great vessels.

II Abdomen & pelvis:

- The liver is enlarged in size with homogenous low CT texture. No focal lesions or contour irregularities.
- Patent homogeneously enhancing portal vein and its main branches as well as its main tributaries.
- No intra-hepatic or extra-hepatic biliary radicles dilatation.
- Normal size & parenchymal texture of the spleen with no focal lesions seen.
- Normal size, parenchymal thickness & density of both kidneys with no stones or back-pressure changes.
- Normal appearance of the pancreas, aorta, I.V.C and both suprarenals.
- Smooth filling of the urinary bladder with no filling defects or diverticular outpouching.
- Anteverted uterus is seen with IUD seen within.

Kasr El-Ainy Center of Radiation Oncology and
Nuclear Medicine

Faculty Of Medicine, Cairo University

"NEMROCK"



مركز قصر العيني

لعلاج الأورام والحادبة الذنوى

كشابة الحادبة - جامعة القاهرة

(نمرود)

Nuclear Medicine Unit

Report

Patient Name:	Sabah Mahmoud Eed	Patient Gender:	Female
Patient Code:	Q35954	DATE:	3/16/2023 10:38:16 AM

Tc^{99m} MDP SKELETAL SCINTIGRAPHY

Clinical history

- 35-year-old female patient with history of left breast cancer.

Technique

- Anterior and posterior whole body scans were acquired 2 hours post IV injection of 740 MBq of the tracer.

Findings

- No abnormal osseous tracer uptake is seen that would account for bone deposits.
- Arthritic changes of shoulders are noted.

N.B: bilateral breast soft tissue tracer uptake is seen, for clinical correlation.

Opinion

- No convincing scintigraphic evidence of metastatic osseous lesions.

Dr. Mema Nasef

Dr. Nahla Dessoki, MD



Patient Name: Sabah Mahmoud Abdel Azeem Mohamed	Date : 22/06/2023
Exam : ultrasound BREAST (BOTH SIDE)	Age : 36 Year(s)
Medical ID: 279/2023	Pat. ID: 27965

Combined bilateral breast mammography and complementary ultrasound

Indication:

left breast pathologically proven malignant mass on NACT for assessment.

Technique

- Bilateral MLO and CC views
- Bilateral breast ultrasound

Report:

- Scattered fibro glandular density (ACR B)
- Left breast shows UOQ rather central clip with related small asymmetry, associated with amorphus calcifications, of linear distribution, extending anteriorly just beyond the nipple, measured 6.5cm.
- Complementary ultrasound revealed left breast small fibrotic band, seen at 11 o'clock 6cm from the nipple, measuring 0.5x1.7cm (was 2.1x2.2cm, in prior study dated 26/12/2022)
- Another anteriorly located nodule, is measured 6mm
- No right breast solid or cystic masses
- Normal skin thickness, and nipple-areola complex of the right breast.
- Nonspecific right axillary LN
- The previously reported left axillary pathological LNs, is no more appreciated in today's study
- Free left infra and supra-clavicular regions.

Opinion:

- Partial radiological response of the left breast 11 o'clock malignant mass associated with linear calcifications (BIRADS 6)
- Benign findings right breast (BIRADS 2)

Yours truly

Signature Dr. Engy Abdallah

22/06/2023 3:52 PM

Presidential Program for Women's Health
Ministry of Health and Population

البرنامج الرئاسي لصحة المرأة
وزارة الصحة والسكان

MDT form

A-Patient ID:

1- Name : صباح محمود عبدالعظيم محمد

Sex:

3- Medical number:

Female

83121971

Old Med:

279/2023

2-ID number: 28704922100745

Patient Age : 35 Y

Family history

Phone

01150829264

BMI

36

REASON OF MDT POST MDT

marital status

NRS Score

2

GROUP

B

Date of MDT 2023-07-06

Co morbidity

Menopausal status

PREMENOPAUSAL

Clinical data

Breast Imaging :

Mets Workup :

FREE

BX:

ER:

PR:

Her 2 Neu :

SISH :

KI67 :

IDC

3/8

3/8

3

70

GII

T

N

M

2

2

5

Sonomammography

LT UOQ at 12oclock , 22*21 cm with suspected small at same area
pathological LN 27*21mm (BIRADS5)

PATIENT HISTORY

PT RECIEVED 6 CYCLES OF TC+4 CYCLES OF HP

MDT OUTCOME & PLAN

FOR WIRE LOCALIZATION FOLLOWED BY LT BCS AND SLNB

SIGNATURE

MEDICAL ONCOLOGY

د. نورا / د.

RADIOLOGY

د. نورا / د.

SURGERY

د. احمد شح / د.

PATHOLOGY

Psychiatric

Nutrition



Presidential Program for Women's health

Name: Sabah Mahmoud

Date: 26.12.2022

Bilateral Full field Digital Mammography

Clinical summary: left breast mass.

Technique

Mediolateral oblique and CC views

High resolution ultrasound

Detailed Findings

Left breast:

- Heterogenous fibroglandular pattern (ACR C)
- UOQ rounded lesion with partially obscured and speculated margin.
- **Ultrasound** demonstrated its solid nature 12 o'clock, zone B bilobed mass lesion, hypoechoic with speculated margins, measures 22x21 mm, with peripheral vascularity on Doppler study.
- Suspected small hypoechoic lesion seen at same area measuring 6 mm,
- Normal skin/nipple/areolar complex.
- Pathological axillary lymph node seen at level I measuring 27x21 mm with effaced hilum.

Right breast:

- Heterogenous fibroglandular pattern (ACR C)
- No masses or microcalcifications.
- **Ultrasound** demonstrated no solid or cystic lesions.
- Normal skin/nipple/areolar complex.
- Preserved axillary LNs.

Conclusion:

Let breast: (BIRADS5 =highly suspicious) left UOQ suspicious lesion as described with suspected few satellites at same quadrant, U/S guided biopsy is done today.

Right breast: (BIRADS 1= Normal).

Best regards,
Dr Rania Mohamed MSc



Name: Sabah Mahmoud Abd El-Azim

Date: 18th February 2023

Contrast enhanced Spectral Mammography

CLINICAL SUMMARY: left breast invasive duct carcinoma grade II

CC & MLO low energy & recombined (post contrast) images

FINDINGS:

Background Uptake: minimal background enhancement

ACR: c (heterogeneous dense breast parenchyma)

LEFT BREAST:

- **Low energy (Non contrast) images:**
 - Upper inner & central posterior third; irregular shape heterogeneous dense lesion with spiculated margin, grouped fine pleomorphic microcalcifications within lesion.
 - Central, middle third; linear fine pleomorphic microcalcifications anterior & inferior to the lesion.
- **Recombined (Post contrast) images:**
 - Upper inner & central posterior third; irregular shaped non-circumscribed spiculated margin marked heterogeneous mass enhancing lesion measuring 4 x 3.4 x 3.6 cm in CC, AP & Longitudinal dimensions respectively and 6.5 cm distance from the nipple.
 - Central middle third; mild heterogeneous linear non-mass enhancing lesion measuring 2.2 x 0.4 cm in average diameter, 2.4 cm distance from the main lesion and 1.7 cm distance from the nipple.
- Normal skin / nipple / areolar complex.
- **Complementary US:**
 - Upper inner & central posterior third, 11-12 o'clock; irregular shaped spiculated margin heterogeneous hypoechoic solid lesion showing internal calcifications, non-parallel orientation and posterior acoustic shadowing
 - Retroareolar ill-defined area of altered parenchymal echogenicity with internal calcifications
 - At least 3 level I axillary lymph nodes; the largest measuring 4 x 2.5 cm in average diameter with globular shape, diffuse cortical thickness and effaced hilum

RIGHT BREAST:

- **Low energy (Non contrast) images** No masses, asymmetry or distortion or suspicious calcifications.
- **Recombined (Post contrast) images** show, no pathological uptake.
- Normal skin / nipple / areolar complex.

IMPRESSION:

LEFT BREAST: multifocal pathological proved malignancy with level I pathological lymph nodes as described (BIRADS 6)

RIGHT BREAST: (BIRADS 2= benign)

Best regards,

Prof. Dr. Lamiaa Adel, MD

Female /Breast Imaging & Intervention Consultant

Cairo University



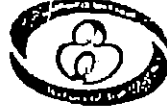

جهة الاصدار : فرع الجيزة

تاريخ الاصدار : 2023-1-29

الى من يهمه الامر

الهيئة العامة للتأمين الصحي تعمل من خلال قوانين منظمة للانتفاع الخاضعين لقانون التأمين الاجتماعي رقم 79 لسنة 1975 المعدل بالقانون 25 لسنة 1977 "القوى العاملة والمعاشات والارامل " و كذلك قانون 99 لسنة 1992 الخاص بطلاب المدارس و قانون رقم 86 لسنة 2012 " الاطفال دون السن المدرسي " وقانون رقم 23 لسنة 2012 الخاص بالمرأة المعيلة .
وطبقا لقاعدة البيانات المرسله من التأمينات الاجتماعيه
وطبقا لقاعدة البيانات المرسله من الضمان الاجتماعي
والبحث تبين أن

السيد (ة) صباح محمود عبدالعظيم بطاقة رقم 28704022100745
وطبقا الى خطاب من التأمينات الاجتماعية يفيد عدم الانتفاع
يعتبر من الفئات غير المنتفعه بالتأمين الصحي
وشكرا

تاريخ الطباعة : 2023-1-29



إفادة مركز نظم المعلومات
بجهد،،،

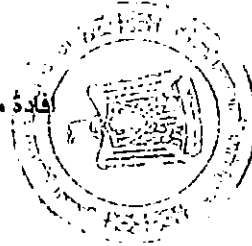

مسله بـ 381659



الخطاب ساري لمدة ثلاثة اشهر من تاريخ الإصدار إلا في حالة تغيير حالة المواطن من قبل الهيئة القومية للتأمينات الاجتماعية أو
وزارة التضامن الاجتماعي أو وزارة التربية و التعليم

الإدارة المركزية لتكنولوجيا المعلومات و دعم القرار



Echo report

MR: ٢٧٩ / ٢٢

Name:

Date: 6/9/2023

EF	٦٢	55-75%	PWT	1.0	
LVEDD	5.2	3.5-5.8cm	AO.R	3.5	2-3.7cm
LVEDS	3.4	2-4cm	LA	3.0	2-4cm
FS	32	25-45%	RV		0.7-2.3cm(supine)
SWT	1.0	0.6-1.1cm	AO.CJSP		1.5-2.6cm

- LV dimensions Normal
- LV wall thickness Normal
- LV diastolic function Grade II dd
- SWMA No
- LA and Aortic root dimensions Normal
- Mitral Valve Normal
- Aortic valve Normal
- Tricuspid valve Normal
- Pulmonary valve Normal
- Right side and systolic function Normal
- Intracardiac masses and effusion No

D/ Msc cardiology

د. طارق العتيق

جمهورية مصر العربية
بطاقة تحقيق الشخصية



صباح
محمود عبدالعظيم محمد
البرغوثي
مركز العياط - الجيزة

١٩٨٧/٠٤/٢١ ٢٨٧٠٤٠٢٢١٠٠٧٤٥

HL7423064

ERM036727478

٢٠١٨/٠٣

٢٨٧٠٤٠٢٢١٠٠٧٤٥

دبلوم تجاره



متزوجة

مسلمة

انثى

سعد حسين سعد

البطاقة سارية حتى ٢٠٢٥/٠٣/٣٠



Patient Name : الأستاذ / صباح محمود عبدالعظيم محمد	Request No. : 13009717
Patient No. : 28704022100745	Request Date : 27/12/2022
Path No. : 3880/22	Verification Date : 31/12/2022
Sex : Female	Financial Category : نفقة الدولة - اورام دار السلام
Age : 35 Y	Department : Out Patient
Referreing Doc :	Registered by : marwa mohamed youss

Pathology Report

Clinical Data:

Left breast mass lesion

Nature of the specimen:

Tru cut biopsy collected 26-12-2022 (11:43 AM)

Gross Examination:

Multiple greyish white tissue cores up to 1 cm . Totally submitted

Microscopic examination:

- Histological type: Invasive duct carcinoma
- Grade (differentiation+ nuclear pleomorphism + mitosis): G II(3+2+1)

Diagnosis:

Left breast mass lesion , Tru cut biopsy:

- Invasive duct carcinoma grade II
- For IPT (ER- PR- HER2- KI67)

Prof.Dr.Gamal Abdelatty
Dr.Marwa Mahmoud

Verified by :

dr.esraa magdy

Printing Date : 24/01/2023 12:42:04

Page 1 of 1

Printing By : marwa mohamed youss

Patient Name	: الأستاذ / صباح محمود عبدالعظيم محمد	Request No.	: 13009717
Patient No.	: 28704022100745	Request Date	: 27/12/2022
Path No.	: 3880/22	Verification Date	: 11/01/2023
Sex	: Female	Financial Category	: اورام دار السلام - نفقة النولة
Age	: 35 Y	Department	: Out Patient
Referring Doc.	:	IHC No.	:
		Registered by	: marwa mohamed yousse

IMMUNOHISTOCHEMISTRY REPORT

Clinical Data:

Left breast mass lesion

Nature of the specimen:

Tru cut biopsy collected 26-12-2022 (11:43 AM)

Gross Examination:

Multiple greyish white tissue cores up to 1 cm . Totally submitted

Sections prepared from paraffin block for immune- staining using Bench Mark ULTRA system for ER, PR,HER2, ER clone (1E2), PR clone (SP1), HER-2 clone (4B5), & Ki67 clone (30-9)

Microscopic examination:

- Histological type: Invasive duct carcinoma
- Grade (differentiation+ nuclear pleomorphism + mitosis): G II(3+2+1)

*IPT:

ER: Weak nuclear reaction in 10% of tumor cells (Allred score 3/8)

PR: Weak nuclear reaction in 1% of tumor cells (Allred score 2/8)

Her-2: Strong complete membrane reaction in >10% of tumor cells (score 3+)

Ki 67: 70 % nuclear reaction in tumor cells

Positive control showed appropriate reactivity

Diagnosis:

Left breast mass lesion , Tru cut biopsy:

- Invasive duct carcinoma grade II

***IPT:**

ER: Positive (score 3/8).

* PR: Negative (score 2/8).

HER-2: Positive (score 3+).

Ki67: Positive in 70% of tumor cells.

Verified by :

dr.esraa magdy

Printing Date : 24/01/2023 11:06:50

Page 1 of 2

Printed By : .marwa mohamed youss



Presidential Program for Women's health

Name: Sabah Mahmoud

Date: 26.12.2022

Bilateral Full field Digital Mammography

Clinical summary: left breast mass.

Technique

Mediolateral oblique and CC views

High resolution ultrasound

Detailed Findings

Left breast:

- Heterogenous fibroglandular pattern (ACR C)
- UOQ rounded lesion with partially obscured and speculated margin.
- **Ultrasound** demonstrated its solid nature 12 o'clock, zone B bilobed mass lesion, hypoechoic with speculated margins, measures 22x21 mm, with peripheral vascularity on Doppler study.
- Suspected small hypoechoic lesion seen at same area measuring 6 mm,
- Normal skin/nipple/areolar complex.
- Pathological axillary lymph node seen at level I measuring 27x21 mm with effaced hilum.

Right breast:

- Heterogenous fibroglandular pattern (ACR C)
- No masses or microcalcifications.
- **Ultrasound** demonstrated no solid or cystic lesions.
- Normal skin/nipple/areolar complex.
- Preserved axillary LNs.

Conclusion:

Let breast: (BIRADS5 =highly suspicious) left UOQ suspicious lesion as described with suspected few satellites at same quadrant, U/S guided biopsy is done today.

Right breast: (BIRADS 1= Normal).

Best regards,
Dr Rania Mohamed MSc



Name: Sabah Mahmoud Abd El-Azim

Date: 18th February 2023

Contrast enhanced Spectral Mammography

CLINICAL SUMMARY: left breast invasive duct carcinoma grade II

CC & MLO low energy & recombined (post contrast) images

FINDINGS:

Background Uptake: minimal background enhancement

ACR: c (heterogeneous dense breast parenchyma)

LEFT BREAST:

- **Low energy (Non contrast) images:**
 - Upper inner & central posterior third; irregular shape heterogeneous dense lesion with spiculated margin, grouped fine pleomorphic microcalcifications within lesion.
 - Central, middle third; linear fine pleomorphic microcalcifications anterior & inferior to the lesion.
- **Recombined (Post contrast) images:**
 - **Upper inner & central posterior third;** irregular shaped non-circumscribed spiculated margin marked heterogeneous mass enhancing lesion measuring 4 x 3.4 x 3.6 cm in CC, AP & Longitudinal dimensions respectively and 6.5 cm distance from the nipple.
 - **Central middle third;** mild heterogeneous linear non-mass enhancing lesion measuring 2.2 x 0.4 cm in average diameter, 2.4 cm distance from the main lesion and 1.7 cm distance from the nipple.
- Normal skin / nipple / areolar complex.
- **Complementary US:**
 - **Upper inner & central posterior third, 11-12 o'clock;** irregular shaped spiculated margin heterogeneous hypoechoic solid lesion showing internal calcifications, non-parallel orientation and posterior acoustic shadowing
 - **Retroareolar** ill-defined area of altered parenchymal echogenicity with internal calcifications
 - **At least 3 level I axillary lymph nodes;** the largest measuring 4 x 2.5 cm in average diameter with globular shape, diffuse cortical thickness and effaced hilum

RIGHT BREAST:

- **Low energy (Non contrast) images** No masses, asymmetry or distortion or suspicious calcifications.
- **Recombined (Post contrast) images** show, no pathological uptake.
- Normal skin / nipple / areolar complex.

IMPRESSION:

LEFT BREAST: multifocal pathological proved malignancy with level I pathological lymph nodes as described (BIRADS 6)

RIGHT BREAST: (BIRADS 2= benign)

Best regards,

Prof. Dr. Lamiaa Adel, MD

Female /Breast Imaging & Intervention Consultant

Cairo University



Patient Name : صباح محمود عبد العظيم
Patient No : 279-2023
Sex : Female Age : 35 Y
Financial Cate : نفقة الدولة - اورام دار السلام
Department : Out Patient
Referring Doc :

Lab No. : 13001227
Request Date : 07-11-2023 11:20
Verification Date : 07-11-2023 12:01
Sample Type : EDTA Blood
Test Status : Routine
Analyzers : DXH_600_Hermel

Complete Blood Picture

Test	Result	Unit	Ref. Range
Hemoglobin	12.1	g/dL	12.0 - 16.0
RBCs	5.2	10 ⁶ /uL	4.0 - 6.5
Haematocrit (PCV)	38.1	%	36.0 - 50.0
MCV	<u>72.9</u>	FL	76.0 - 101.0
MCH	<u>23.0</u>	pg	26.0 - 32.0
MCHC	31.6	g/dL	31.5 - 34.5
RDW-CV	<u>15.0</u>	%	11.6 - 14.0
PLT	321	10 ³ /ul	150 - 450
WBCs.Total	7.0	10 ³ /uL	4.0 - 11.5

Differential Leucocytic Count :

	Relative		Absolute		
Neutrophils%	50.7	%	3.55	/cmm	2.00 - 7.00
Lymphocytes%	39.7	%	2.78	/cmm	1.50 - 3.50
Monocytes %	7.7	%	0.54	/cmm	0.20 - 1.00
Eosinophils %	1.6	%	0.11	/cmm	Up to 0.50
Basophils %	0.4	%	0.03	/cmm	Up to 0.10

Signature

Nouran Emad



Patient No. : 279-2023
Patient Name : الأستاذ / صباح محمود عبد العظيم
Sex : Female Age: 35 Y
Financial Cate : نفقة النولة - اورام دار السلام
Department : Out Patient
Referring Doc :

Request No : 13001227
Request Date : 07-11-2023 11:20
Verification Date : 07-11-2023 12:51
Sample Type : Serum
Test Status : Routine
Analyzers : biolis_hermel

Clinical Chemistry Report

Test	Result	Unit	Ref. Range	
ALT (SGPT)	30.8	U/l	Up to 31.0	)
AST (SGOT)	30.5	U/l	Up to 31.0	)
Serum Creatinine	1.2	mg/dl	0.6 - 1.2	)
Uric acid	<u>6.1</u>	mg/dl	2.6 - 6.0	)
Urea	39.2	mg/dl	17.0 - 43.0	)

Signature

DR Amara Mohamed



Patient Name : صباح محمود عبد العظيم
Patient No : 279-2023
Sex : Female Age : 35 Y
Financial Cate : نفقة الدولة - اورام دار السلام
Department : Out Patient
Referring Doc :

Lab No. : 13003378
Request Date : 02-09-2023 11:15
Verification Date : 02-09-2023 11:29
Sample Type : EDTA Blood
Test Status : Routine
Analyzers : DXH_600_Hermel

Complete Blood Picture

Test	Result	Unit	Ref. Range
Hemoglobin	12.1	g/dL	12.0 - 16.0
RBCs	4.7	10 ⁶ /uL	4.0 - 6.5
Haematocrit (PCV)	<u>35.8</u>	%	36.0 - 50.0
MCV	76.3	FL	76.0 - 101.0
MCH	<u>25.7</u>	pg	26.0 - 32.0
MCHC	33.7	g/dL	31.5 - 34.5
RDW-CV	<u>14.9</u>	%	11.6 - 14.0
PLT	312	10 ³ /ul	150 - 450
WBCs.Total	6.9	10 ³ /uL	4.0 - 11.5

Differential Leucocytic Count :

	Relative		Absolute		
Neutrophils%	49.1	%	3.39	/cmm	2.00 - 7.00
Lymphocytes%	39.6	%	2.73	/cmm	1.50 - 3.50
Monocytes %	9.3	%	0.64	/cmm	0.20 - 1.00
Eosinophils %	1.8	%	0.12	/cmm	Up to 0.50
Basophils %	0.2	%	0.01	/cmm	Up to 0.10

Signature

DR.Nesma Abdelmaksoud



Patient Name : صباح محمود عبد العظيم
Patient No : 279-2023
Sex : Female Age : 35 Y
Financial Cate : نفقة الدولة - أورام دار السلام
Department : Out Patient
Referring Doc :

Lab No. : 13000589
Request Date : 22-08-2023 12:47
Verification Date : 22-08-2023 13:19
Sample Type : EDTA Blood
Test Status : Routine
Analyzers : Xs500i_Hermel

Complete Blood Picture

Test	Result	Unit	Ref. Range
Hemoglobin	11.8	g/dL	12.0 - 16.0
RBCs	4.7	10 ⁶ /uL	4.0 - 6.5
Haematocrit (PCV)	35.5	%	36.0 - 50.0
MCV	76.0	FL	76.0 - 101.0
MCH	25.3	pg	26.0 - 32.0
MCHC	33.2	g/dL	31.5 - 34.5
RDW-CV	15.1	%	11.6 - 14.0
PLT	334	10 ³ /ul	150 - 450
WBCs.Total	6.8	10 ³ /uL	4.0 - 11.5

Differential Leucocytic Count :

	Relative		Absolute		
Neutrophils%	59.3	%	4.03	/cmm	2.00 - 7.00
Lymphocytes%	34.5	%	2.35	/cmm	1.50 - 3.50
Monocytes %	5.0	%	0.34	/cmm	0.20 - 1.00
Eosinophils %	0.9	%	0.06	/cmm	Up to 0.50
Basophils %	0.3	%	0.02	/cmm	Up to 0.10

Signature

DR Amara Mohamed

Printing Date : 22/08/2023 15:44:04

Page 1 of 1

Printing By : hermal

25311121 / فاكس

25311128

- 25311125 / ت

987 كورنيش النيل الملك الصالح



Patient No. : 279-2023
Patient Name : الأستاذ / صباح محمود عبد العظيم
Sex : Female Age: 35 Y
Financial Cate : نفقة النولة - اورام دار السلام
Department : Out Patient
Referring Doc :

Request No : 13000589
Request Date : 22-08-2023 12:47
Verification Date : 22-08-2023 13:55
Sample Type : Citrated Plasma
Test Status : Routine
Analyzers :

Coagulation Profile Report

Test	Result	Unit	Ref. Range
PT			
Prothrombin Time	14.4	sec	
Control	13.0	sec	
Activity	84.0	%	
INR	1.17		Therapeutic range 2-4
PTT	33.6	sec	30.0 - 45.0)

Signature

DR Amera Mohamed



Patient No. : 279-2023
Patient Name : الأستاذ / صباح محمود عبد العظيم
Sex : Female Age: 35 Y
Financial Cate : نفقة الدولة - اورام دار السلام
Department : Out Patient
Referring Doc :

Request No : 13000589
Request Date : 22-08-2023 12:47
Verification Date : 22-08-2023 14:03
Sample Type : Serum
Test Status : Routine
Analyzers : biolis_hermel

Clinical Chemistry Report

Test	Result	Unit	Ref. Range	
ALT (SGPT)	16.8	U/l	Up to 31.0	)
AST (SGOT)	14.4	U/l	Up to 31.0	)
Serum Creatinine	0.9	mg/dl	0.6 - 1.2	)
Uric acid	<u>6.5</u>	mg/dl	2.6 - 6.0	)
Random Blood Glucose	123.7	mg/dl	70.0 - 160.0	)
Urea	23.0	mg/dl	17.0 - 43.0	)
Bilirubin Total	0.24	mg/dl	0.10 - 1.20	)
Bilirubin Direct	0.05	mg/dL	Up to 0.20	)

Signature

DR Amera Mohamed



Patient No. : 279-2023
Patient Name : الأستاذ / صباح محمود عبد العظيم
Sex : Female Age: 35 Y
Financial Cate : نفقة الدولة - ورام دار السلام
Department : Out Patient
Referring Doc :

Request No : 13003378
Request Date : 02-09-2023 11:15
Verification Date : 02-09-2023 13:00
Sample Type : Serum
Test Status : Routine
Analyzers : biolis_hermel

Clinical Chemistry Report

Test	Result	Unit	Ref. Range	
ALT (SGPT)	9.1	U/l	Up to 31.0	)
AST (SGOT)	20.7	U/l	Up to 31.0	)
Serum Creatinine	<u>1.3</u>	mg/dl	0.6 - 1.2	)
Uric acid	<u>6.4</u>	mg/dl	2.6 - 6.0	)
Urca	26.4	mg/dl	17.0 - 43.0	)
Bilirubin Total	0.30	mg/dL	0.10 - 1.20	)
Bilirubin Direct	0.08	mg/dL	Up to 0.20	)

Comments :

For clinical correlation and follow up.

Signature

Hassan Fadl



Echo report

MR: ٢٧٩ / ٢٢

Name:

Date: 6/9/2023

EF	٦٢	55-75%	PWT	1.0	
LVEDD	5.2	3.5-5.8cm	AO.R	3.5	2-3.7cm
LVEDS	3.4	2-4cm	LA	3.0	2-4cm
FS	32	25-45%	RV		0.7-2.3cm(supine)
SWT	1.0	0.6-1.1cm	AO.CJSP		1.5-2.6cm

- LV dimensions Normal
- LV wall thickness Normal
- LV diastolic function Grade II dd
- SWMA No
- LA and Aortic root dimensions Normal
- Mitral Valve Normal
- Aortic valve Normal
- Tricuspid valve Normal
- Pulmonary valve Normal
- Right side and systolic function Normal
- Intracardiac masses and effusion No

D/ Msc cardiology

د. طارق العتيق



Patient Name : صباح محمود عبد العظيم
Patient No : 279-2023
Sex : Female Age : 35 Y
Financial Cate : نفقة الدولة - اورام دار السلام
Department : Out Patient
Referring Doc :

Lab No. : 13006161
Request Date : 21-05-2023 10:10
Verification Date : 21-05-2023 11:19
Sample Type : EDTA Blood
Test Status : Routine
Analyzers : XP300_hermel

Complete Blood Picture

Test	Result	Unit	Ref. Range
Hemoglobin	<u>11.6</u>	g/dL	12.0 - 16.0
RBCs	4.7	$10^6/uL$	4.0 - 6.5
Haematocrit (PCV)	36.0	%	36.0 - 50.0
MCV	77.3	FL	76.0 - 101.0
MCH	<u>24.9</u>	pg	26.0 - 32.0
MCHC	32.2	g/dL	31.5 - 34.5
RDW-CV	<u>16.2</u>	%	11.6 - 14.0
PLT	259	$10^3/ul$	150 - 450
WBCs.Total	6.5	$10^3/uL$	4.0 - 11.5

Differential Leucocytic Count :

	Relative	Absolute	
Neutrophils%	59.7 %	3.88	/cmm 2.00 - 7.00
Lymphocytes%	34.2 %	2.22	/cmm 1.50 - 3.50
Mixed%	6.1 %	0.40	/cmm

Signature

DR Amira atef

Patient Name : 279-2023

Patient No : الأستاذ / صباح محمود عبد العظيم

Sex : Female Age : 35 Y

Financial Cate : نفقة الدولة - اورام دار السلام

Department : Out Patient

Referring Doc :

Lab No. : 13008648

Request Date : 15-08-2023 14:34

Verification Date : 19-08-2023 10:15

Sample Type : Wound Swab

Test Status : Routine

Analyzers :

Culture & Sensitivity Wound Swab

Wound swab

Specimen : From Lt. breast

Organism Isolated : No growth after 48 hours incubation

Signature

Nada Mohamed

Printing Date : 22/08/2023 10:36:10

Page 1 of 1

Printing By : Ahmed Fawzy

25311121 / فاكس

25311128

- 25311125 / ت

987 كورنيش النيل الملك الصالح



Patient Name : صباح محمود عبد العظيم
Patient No : 279-2023
Sex : Female Age : 35 Y
Financial Cate : نفقة الدولة - أورام دار السلام
Department : Out Patient
Referring Doc :

Lab No. : 13003378
Request Date : 02-09-2023 11:15
Verification Date : 02-09-2023 11:29
Sample Type : EDTA Blood
Test Status : Routine
Analyzers : DXH_600_Hermal

Complete Blood Picture

Test	Result	Unit	Ref. Range
Hemoglobin	12.1	g/dL	12.0 - 16.0
RBCs	4.7	$10^6/uL$	4.0 - 6.5
Haematocrit (PCV)	<u>35.8</u>	%	36.0 - 50.0
MCV	76.3	FL	76.0 - 101.0
MCH	<u>25.7</u>	pg	26.0 - 32.0
MCHC	33.7	g/dL	31.5 - 34.5
RDW-CV	<u>14.9</u>	%	11.6 - 14.0
PLT	312	$10^3/ul$	150 - 450
WBCs.Total	6.9	$10^3/uL$	4.0 - 11.5

Differential Leucocytic Count :

	Relative		Absolute		
Neutrophils%	49.1	%	3.39	/cmm	2.00 - 7.00
Lymphocytes%	39.6	%	2.73	/cmm	1.50 - 3.50
Monocytes %	9.3	%	0.64	/cmm	0.20 - 1.00
Eosinophils %	1.8	%	0.12	/cmm	Up to 0.50
Basophils %	0.2	%	0.01	/cmm	Up to 0.10

Signature

DR.Nesma Abdelmaksoud



Patient No. : 279-2023
Patient Name : الأستاذ / صبح محمود عبد العظيم
Sex : Female Age: 35 Y
Financial Cate : نفقة الدولة - اورام دار السلام
Department : Out Patient
Referring Doc :

Request No : 13003378
Request Date : 02-09-2023 11:15
Verification Date : 02-09-2023 13:00
Sample Type : Serum
Test Status : Routine
Analyzers : biolis_hermel

Clinical Chemistry Report

Test	Result	Unit	Ref. Range	
ALT (SGPT)	9.1 ✓	U/l	Up to 31.0	)
AST (SGOT)	20.7 ✓	U/l	Up to 31.0	)
Serum Creatinine	<u>1.3</u> ✓	mg/dl	0.6 - 1.2	)
Uric acid	<u>6.4</u>	mg/dl	2.6 - 6.0	)
Urea	26.4 ✓	mg/dl	17.0 - 43.0	)
Bilirubin Total	0.30 ✓	mg/dL	0.10 - 1.20	)
Bilirubin Direct	0.08	mg/dL	Up to 0.20	)

Comments :

For clinical correlation and follow up.

Signature

Hassan Fadl



Echo report

Name: صباح محمود عبد الله

MR

٢٧٩
٢٢

Date : ١٥ / ٨ / 2023

EF	61.6	55-75%	PWT	0.9	0.6-1.1cm
LVEDD	4.6	3.5-5.8cm	AO.R	2.6	2-3.7cm
LVESD	3.1	2-4cm	LA	3.6	2-4cm
FS	33.6	25-45%	RV		0.7-2.3cm(supine)
SWT	1.0	0.6-1.1cm	AO.CUSP		1.5-2.6cm

systolic function with internal dimension EF 61%

diastolic function.

LA and Ao root dimensions.

Mitral Valve morphology

No resting SWMA.

Aortic valve morphology

Tricuspid valve morphology and leaflets

Normal Pulmonary Valve.

No intracardiac masses or pericardial effusion

Conclusion:

Normal Echo

Dr. Mohamed A. Wahab



Patient Name : صباح محمود عبد العظيم
Patient No : 279-2023
Sex : Female Age : 35 Y
Financial Cate : نفقة الدولة - اورام دار السلام
Department : Out Patient
Referring Doc :

Lab No. : 13004357
Request Date : 31-07-2023 09:17
Verification Date : 31-07-2023 10:29
Sample Type : EDTA Blood
Test Status : Routine
Analyzers : Xs500i_Hermel

Complete Blood Picture

Test	Result	Unit	Ref. Range
Hemoglobin	12.1	g/dL	12.0 - 16.0
RBCs	4.8	10 ⁶ /uL	4.0 - 5.5
Haematocrit (PCV)	37.1	%	36.0 - 50.0
MCV	77.1	FL	76.0 - 101.0
MCH	<u>25.2</u>	pg	26.0 - 32.0
MCHC	32.6	g/dL	31.5 - 34.5
RDW-CV	<u>15.1</u>	%	11.6 - 14.0
PLT	281	10 ³ /ul	150 - 450
WBCs.Total	5.4	10 ³ /uL	4.0 - 11.5

Differential Leucocytic Count :

	Relative		Absolute		
Neutrophils%	48.4	%	2.61	/cmm	2.00 - 7.00
Lymphocytes%	42.4	%	2.29	/cmm	1.50 - 3.50
Monocytes %	7.7	%	0.42	/cmm	0.20 - 1.00
Eosinophils %	1.1	%	0.06	/cmm	Up to 0.50
Basophils %	0.4	%	0.02	/cmm	Up to 0.10

Signature

DR Shorouk Wael



Echo report

صباح محمود عبد الله
Name:
Date: 24/12/2023

MR: CV9
C3

EF	70%	55-75%	PWT	0.9	
LVEDD	4.7	3.5-5.8cm	AO.R	2.9	2-3.7cm
LVESD		2-4cm	LA	3.2	2-4cm
FS		25-45%	RV		0.7-2.3cm(supine)
SWT	0.7	0.6-1.1cm	AO.CUSP		1.5-2.6cm

LV dimensions Normal

LV wall thickness Normal

LV diastolic function Normal

SWMA No SWMA

LA and Aortic root dimensions Normal

Mitral Valve Normal

Aortic valve Normal

Tricuspid valve Normal

Pulmonary valve Normal

Right side and systolic function Normal

Intracardiac masses and effusion No

Normal Echo study D/ Msc cardiology
د. مناجل

كود الممثل	كود المراجع	كود الطبيب
١٤٣٨٩	١٧٢٠٦	٢١٢٥٠

توصية المجلس الطبي المتخصص

رقم ٢٧٧٧٤٢٦١ لسنة ٢٠٢٣
الرقم القومي ٢٨٧٠٤٠٢٢١٠٠٧٤٥

الإدارة العامة للمجالس الطبية المتخصصة

- بعد الاطلاع علي تقرير الكشف الطبي والابحاث الخاصه بالمواطن المذكور ادناه
- ووفقا لما جاء بقرار وزير الصحة رقم ٤٠٨ لسنة ٢٠٠٩
- وعلي توصية المجلس الطبي المتخصص رقم ٢٧٣٩٨٤١٩ لسنة ٢٠٢٣/٠٦/٠٥
- وعلي تقرير اللجنة الثلاثية الصادر من المستشفى بتاريخ ٢٠٢٣/٠٧/٠٦
- اوصي المجلس الطبي المتخصص بجلسة ٢٠٢٣/٠٧/٠٩

بالموافقة علي استكمال علاج المواطن / صباح محمود عبد العظيم محمد من سرطان بالثدي (مبادرة) الصادر في شأنه التوصية رقم ٢٧٣٩٨٤١٩ بمستشفى مركز اورام دار السلام بقسم الاورام لمدة ٧ يوم خارجي وداخلي تدخل جراحي لاستئصال كامل /تحفظي للثدي +تفريغ الغدد الليمفاوية و/ او الغدد الحارسة (كود ١١٩١٤) .
وفقا لما جاء باسعار بروتوكولات العلاج علي نفقة الدولة وطبقا لكود الحالة المرضية

تحريرا في ٢٠٢٣/٠٧/٠٩

تعتبر التوصية نافذه من تاريخ تحرير اللجنة الثلاثية
قيمة القرار مخصصة للعلاج ولا يجوز المطالبة بأي نفقات أخرى سواء للإنتقال أو أي إجراء خارج منطوق القرار

مدير عام
الإدارة العامة للمجالس الطبية المتخصصة

د. محمد حسن زيدان

مراجعة طبية

د/ حيدر ابراهيم

مراجعة ادارية

مها احمد راشد الشربيني

مركز اورام دار السلام
طبع في : ٢٠٢٣/٠٨/٠١ ٥١٩١٣١٦٦



Patient No. : 279-2023
Patient Name : الأستاذ / صباح محمود عبد العظيم
Sex : Female Age: 35 Y
Financial Cate : نفقة الدولة - اورام دار السلام
Department : Out Patient
Referring Doc :

Request No : 13004357
Request Date : 31-07-2023 09:17
Verification Date : 31-07-2023 10:59
Sample Type : Serum
Test Status : Routine
Analyzers : biolis_hermel

Clinical Chemistry Report

Test	Result	Unit	Ref. Range
ALT (SGPT)	28.8	U/l	Up to 31.0)
AST (SGOT)	26.2	U/l	Up to 31.0)
Serum Creatinine	1.0	mg/dl	0.6 - 1.2)
Urea	29.0	mg/dl	17.0 - 43.0)

Signature

Nouran Emad



Patient No. : 279-2023
Patient Name : الأستاذ / صباح محمود عبد العظيم
Sex : Female Age : 35 Y
Financial Cate : نفقة الدولة - اورام دار السلام
Department : Out Patient
Referring Doc :

Request No : 13004357
Request Date : 31-07-2023 09:17
Verification Date : 31-07-2023 11:23
Sample Type : Citrated Plasma
Test Status : Routine
Analyzers :

Coagulation Profile Report

Test	Result	Unit	Ref. Range
PT			
Prothrombin Time	13.2	sec	
Control	13.0	sec	
Activity	98.0	%	
INR	1.02		Therapeutic range 2-4
PTT	34.4	sec	30.0 - 45.0)

Signature

DR.Nesma Abdelmaksoud



Patient No. : 279-2023
Patient Name : الأستاذ / صباح محمود عبد العظيم
Sex : Female Age: 35 Y
Financial Cate : نفقة الدولة - اورام دار السلام
Department : Out Patient
Referring Doc :

Request No : 13002642
Request Date : 13-06-2023 08:04
Verification Date : 13-06-2023 09:32
Sample Type : Serum
Test Status : Routine
Analyzers : biolis_hermel

Clinical Chemistry Report

Test	Result	Unit	Ref. Range	
ALT (SGPT)	63.5	U/l	Up to 31.0	)
AST (SGOT)	70.3	U/l	Up to 31.0	)
Serum Creatinine	0.8	mg/dl	0.6 - 1.2	)
Urea	21.4	mg/dl	17.0 - 43.0	)

if need Liver support ?

Signature

Nouran Emad



Patient Name : صباح محمود عبد العظيم
Patient No : 279-2023
Sex : Female Age : 35 Y
Financial Cate : أورام دار السلام - نفقة الدولة
Department : Out Patient
Referring Doc :

Lab No. : 13002642
Request Date : 13-06-2023 08:04
Verification Date : 13-06-2023 08:58
Sample Type : EDTA Blood
Test Status : Routine
Analyzers : XN350_herml

Complete Blood Picture

Test	Result	Unit	Ref. Range
Hemoglobin	12.1 ✓	g/dL	12.0 - 16.0
RBCs	4.8	10 ⁶ /uL	4.0 - 6.5
Haematocrit (PCV)	38.0	%	36.0 - 50.0
MCV	79.3	FL	76.0 - 101.0
MCH	<u>25.3</u>	pg	26.0 - 32.0
MCHC	31.8	g/dL	31.5 - 34.5
RDW-CV	<u>16.9</u>	%	11.6 - 14.0
PLT	283 ✓	10 ³ /ul	150 - 450
WBCs.Total	9.3 ✓	10 ³ /uL	4.0 - 11.5

Differential Leucocytic Count :

	Relative		Absolute		
Neutrophils%	84.5	%	<u>7.86</u> ✓	/cmm	2.00 - 7.00
Lymphocytes%	12.4	%	<u>1.15</u>	/cmm	1.50 - 3.50
Monocytes %	3.0	%	0.28	/cmm	0.20 - 1.00
Eosinophils %	0.0	%	0.00	/cmm	Up to 0.50
Basophils %	0.1	%	0.01	/cmm	Up to 0.10

Signature

Nouran Emad



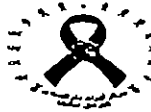

Patient Name : صباح محمود عبد العظيم
Patient No : 279-2023
Sex : Female Age : 35 Y
Financial Cate : أورام دار السلام - نفقة الدولة
Department : Out Patient
Referring Doc :

Lab No. : 13006161
Request Date : 21-05-2023 10:10
Verification Date : 21-05-2023 11:19
Sample Type : EDTA Blood
Test Status : Routine
Analyzers : XP300_hermel

Complete Blood Picture

Test	Result	Unit	Ref. Range
Hemoglobin	<u>11.6</u>	g/dL	12.0 - 16.0
RBCs	4.7	$10^6/uL$	4.0 - 6.5
Haematocrit (PCV)	36.0	%	36.0 - 50.0
MCV	77.3	FL	76.0 - 101.0
MCH	<u>24.9</u>	pg	26.0 - 32.0
MCHC	32.2	g/dL	31.5 - 34.5
RDW-CV	<u>16.2</u>	%	11.6 - 14.0
PLT	259	$10^3/uL$	150 - 450
WBCs.Total	6.5	$10^3/uL$	4.0 - 11.5

Differential Leucocytic Count :

	<u>Relative</u>		<u>Absolute</u>		
Neutrophils%	59.7	%	3.88	/cmm	2.00 - 7.00
Lymphocytes%	34.2	%	2.22	/cmm	1.50 - 3.50
Mixed%	6.1	%	0.40	/cmm	

Signature

DR Amira atef



Patient No. : 279-2023
Patient Name : الأستاذ / صباح محمود عبد العظيم
Sex : Female Age: 35 Y
Financial Cate : نفقة النولة - اورام دار السلام
Department : Out Patient
Referring Doc :

Request No : 13006161
Request Date : 21-05-2023 10:10
Verification Date : 21-05-2023 12:36
Sample Type : Serum
Test Status : Routine
Analyzers : biolis_hermel

Clinical Chemistry Report

Test	Result	Unit	Ref. Range	
ALT (SGPT)	<u>33.5</u>	U/l	Up to 31.0	)
AST (SGOT)	28.6	U/l	Up to 31.0	)
Serum Creatinine	0.8	mg/dl	0.6 - 1.2	)
Uric acid	4.2	mg/dl	2.6 - 6.0	)
Urea	27.7	mg/dl	17.0 - 43.0	)
Calcium Ionized (Ca++)	1.15	mmol/l	1.10 - 1.30	)
Bilirubin Total	0.30	mg/dl	0.10 - 1.20	)
Bilirubin Direct	0.07	mg/dL	Up to 0.20	)

CBC

Signature

DR Mariam Reda



Patient No. : 279-2023
Patient Name : الأستاذ / صباح محمود عبد العظيم
Sex : Female Age: 35 Y
Financial Cate : نفقة الدولة - اورام دار السلام
Department : Out Patient
Referring Doc :

Request No : 13002768
Request Date : 20-12-2023 09:39
Verification Date : 20-12-2023 12:16
Sample Type : Serum
Test Status : Routine
Analyzers : biolis_hermel

Clinical Chemistry Report

Test	Result	Unit	Ref. Range	
ALT (SGPT)	20.5	U/l	Up to 31.0	)
AST (SGOT)	<u>32.2</u>	U/l	Up to 31.0	)
Scrum Creatinine	1.2	mg/dl	0.6 - 1.2	)
Uric acid	<u>6.1</u>	mg/dl	2.6 - 6.0	)
Random Blood Glucose	<u>169.5</u>	mg/dl	70.0 - 160.0	)
Urea	30.2	mg/dl	17.0 - 43.0	)
Bilirubin Total	0.58	mg/dl	0.10 - 1.20	)
Bilirubin Direct	0.07	mg/dL	Up to 0.20	)

Signature

DR Amira atef



Patient Name : صباح محمود عبد العظيم
Patient No : 279-2023
Sex : Female Age : 35 Y
Financial Cate : نفقة الدولة - اورام دار السلام
Department : Out Patient
Referring Doc :

Lab No. : 13002768
Request Date : 20-12-2023 09:39
Verification Date : 20-12-2023 11:11
Sample Type : EDTA Blood
Test Status : Routine
Analyzers : XN350_herml

Complete Blood Picture

Test	Result	Unit	Ref. Range
Hemoglobin	<u>11.8</u>	g/dL	12.0 - 16.0
RBCs	4.8	$10^6/\mu\text{L}$	4.0 - 6.5
Haematocrit (PCV)	<u>34.4</u>	%	36.0 - 50.0
MCV	<u>72.1</u>	FL	76.0 - 101.0
MCH	<u>24.7</u>	pg	26.0 - 32.0
MCHC	34.3	g/dL	31.5 - 34.5
RDW-CV	<u>14.4</u>	%	11.6 - 14.0
PLT	296	$10^3/\mu\text{L}$	150 - 450
WBCs.Total	4.7	$10^3/\mu\text{L}$	4.0 - 11.5

Differential Leucocytic Count :

	Relative		Absolute		
Neutrophils%	68.1	%	3.20	/cmm	2.00 - 7.00
Lymphocytes%	23.9	%	<u>1.12</u>	/cmm	1.50 - 3.50
Monocytes %	5.7	%	0.27	/cmm	0.20 - 1.00
Eosinophils %	1.9	%	0.09	/cmm	Up to 0.50
Basophils %	0.4	%	0.02	/cmm	Up to 0.10

Signature

Yomna Helmy



Patient No. : 279-2023
Patient Name : الأستاذ / صباح محمود عبد العظيم
Sex : Female Age: 35 Y
Financial Cate : اورام دار السلام - نفقة الدولة
Department : Out Patient
Referring Doc :

Request No : 13007295
Request Date : 29-11-2023 13:51
Verification Date : 29-11-2023 14:52
Sample Type : Serum
Test Status : Routine
Analyzers : biolis_hermel

Clinical Chemistry Report

Test	Result	Unit	Ref. Range	
ALT (SGPT)	28.7	U/l	Up to 31.0	)
AST (SGOT)	<u>34.7</u>	U/l	Up to 31.0	)
Alkaline phosphatase	<u>67.3</u>	U/l	98.0 - 280.0	)
Albumin	4.3	mg/L	3.5 - 5.2	)
Serum Creatinine	1.1	mg/dl	0.6 - 1.2	)
Uric acid	<u>6.2</u>	mg/dl	2.6 - 6.0	)
Bilirubin Total	0.24	mg/dl	0.10 - 1.20	)
Bilirubin Direct	0.04	mg/dL	Up to 0.20	)
Urea	38.5	mg/dl	17.0 - 43.0	)

Signature

DR Ali Sherif



Patient Name : صباح محمود عبد العظيم
Patient No : 279-2023
Sex : Female Age : 35 Y
Financial Cate : نفقة الدولة - اورام دار السلام
Department : Out Patient
Referring Doc :

Lab No. : 13007295
Request Date : 29-11-2023 13:51
Verification Date : 29-11-2023 14:49
Sample Type : EDTA Blood
Test Status : Routine
Analyzers : Xs500i_Hermel

Complete Blood Picture

Test	Result	Unit	Ref. Range
Hemoglobin	12.3	g/dL	12.0 - 16.0
RBCs	5.1	10 ⁶ -uL	4.0 - 6.5
Haematocrit (PCV)	37.4	%	36.0 - 50.0
MCV	<u>73.9</u>	FL	76.0 - 101.0
MCH	<u>24.3</u>	pg	26.0 - 32.0
MCHC	32.9	g/dL	31.5 - 34.5
RDW-CV	<u>14.9</u>	%	11.6 - 14.0
PLT	310	10 ³ /ul	150 - 450
WBCs.Total	5.2	10 ³ /uL	4.0 - 11.5

Differential Leucocytic Count :

	Relative		Absolute		
Neutrophils%	63.8	%	3.32	/cmm	2.00 - 7.00
Lymphocytes%	26.6	%	<u>1.38</u>	/cmm	1.50 - 3.50
Monocytes %	7.8	%	0.41	/cmm	0.20 - 1.00
Eosinophils %	1.6	%	0.08	/cmm	Up to 0.50
Basophils %	0.2	%	0.01	/cmm	Up to 0.10

Signature

Doaa Galal



Patient Name : صباح محمود عبد العظيم
Patient No : 279-2023
Sex : Female Age : 36 Y
Financial Cate : نفقة الدولة - أورام دار السلام
Department : Out Patient
Referring Doc :

Lab No. : 13004012
Request Date : 13-03-2024 10:42
Verification Date : 13-03-2024 11:12
Sample Type : EDTA Blood
Test Status : Routine
Analyzers : XP300_hermel

Complete Blood Picture

Test	Result	Unit	Ref. Range
Hemoglobin	11.8	g/dL	12.0 - 16.0
RBCs	4.7	10 ⁶ /uL	4.0 - 6.5
Haematocrit (PCV)	36.8	%	36.0 - 50.0
MCV	78.0	FL	76.0 - 101.0
MCH	25.0	pg	26.0 - 32.0
MCHC	32.1	g/dL	31.5 - 34.5
RDW-CV	13.7	%	11.6 - 14.0
PLT	296	10 ³ /ul	150 - 450
WBCs.Total	5.7	10 ³ /uL	4.0 - 11.5

Differential Leucocytic Count :

	Relative		Absolute	
Neutrophils%	61.2	%	3.49	/cmm 2.00 - 7.00
Lymphocytes%	33.6	%	1.92	/cmm 1.50 - 3.50
Mixed%	5.2	%	0.30	/cmm

Signature

Dr.Rana atef

Printing Date : 13/03/2024 12:08:52

Page 1 of 1

Printing By : hermal

فاكس / 25311121

ت / 25311125 - 25311128

987 كورنيش النيل الملك الصالح



Patient No. : 279-2023
Patient Name : الأستاذ / صباح محمود عبد العظيم
Sex : Female Age : 36 Y
Financial Cate : أورام دار السلام - نفقة الدولة
Department : Out Patient
Referring Doc :

Request No : 13004012
Request Date : 13-03-2024 10:42
Verification Date : 13-03-2024 12:08
Sample Type : Serum
Test Status : Routine
Analyzers : biolis_hermal

Clinical Chemistry Report

Test	Result	Unit	Ref. Range	
ALT (SGPT)	20.8	U/l	Up to 31.0	)
AST (SGOT)	28.2	U/l	Up to 31.0	)
Serum Creatinine	0.8	mg/dl	0.6 - 1.2	)
Urea	31.5	mg/dl	17.0 - 43.0	)
Bilirubin Total	0.12	mg/dl	0.10 - 1.20	)
Bilirubin Direct	0.09	mg/dL	Up to 0.20	)

Signature

Dr.Reaam Abd El Menaem



Patient Name : صباح محمود عبد العظيم
Patient No : 279-2023
Sex : Female Age : 36 Y
Financial Cate : نفقة الدولة - اورام دار السلام
Department : Out Patient
Referring Doc :

Lab No. : 13008624
Request Date : 21-02-2024 09:46
Verification Date : 21-02-2024 10:15
Sample Type : EDTA Blood
Test Status : Routine
Analyzers : XN350_hermal

Complete Blood Picture

Test	Result	Unit	Ref. Range
Hemoglobin	11.0	g/dL	12.0 - 16.0
RBCs	4.3	$10^6/uL$	4.0 - 6.5
Haematocrit (PCV)	33.5	%	36.0 - 50.0
MCV	77.4	FL	76.0 - 101.0
MCH	25.4	pg	25.0 - 32.0
MCHC	32.8	g/dL	31.5 - 34.5
RDW-CV	14.8	%	11.6 - 14.0
PLT	298	$10^3/uL$	150 - 450
WBCs.Total	4.9	$10^3/uL$	4.0 - 11.5

Differential Leucocytic Count :

	Relative		Absolute		
Neutrophils%	60.3	%	2.95	/cmm	2.00 - 7.00
Lymphocytes%	31.0	%	1.52	/cmm	1.50 - 3.50
Monocytes %	6.5	%	0.32	/cmm	0.20 - 1.00
Eosinophils %	1.6	%	0.08	/cmm	Up to 0.50
Basophils %	0.6	%	0.03	/cmm	Up to 0.10

Signature

Dr.Yomna Helmy



Patient No. : 279-2023 Request No : 13008624
Patient Name : الأستاذ / صباح محمود عبد العظيم Request Date : 21-02-2024 09:46
Sex : Female Age: 36 Y Verification Date : 21-02-2024 10:41
Financial Cate : نفقة الدولة - اورام دار السلام Sample Type : Serum
Department : Out Patient Test Status : Routine
Referring Doc : Analyzers : biolis_hermel

Clinical Chemistry Report

Test	Result	Unit	Ref. Range	
ALT (SGPT)	16.5	U/l	Up to 31.0	)
AST (SGOT)	15.4	U/l	Up to 31.0	)
Serum Creatinine	0.9	mg/dl	0.6 - 1.2	)
Urea	35.7	mg/dl	17.0 - 43.0	)
Bilirubin Total	0.17	mg/dl	0.10 - 1.20	)
Bilirubin Direct	0.05	mg/dL	Up to 0.20	)

Signature

Nouran Emad



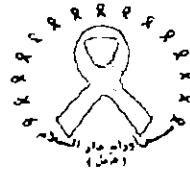

Patient Name: Sabah Mahmoud Abdel Azeem Mohamed	Date : 10/01/2024
Exam : ultrascund BREAST (BOTH SIDE)	Age : 36 Year(s)
Medical ID: 279/2023	Pat. ID: 27965

LEFT BREAST HIGH RESOLUTION ULTRASOUND

Indication:

Patient had CBS.

Technique

- Bilateral breast ultrasound

Report:

- left breast UOQ focal parenchyma distortion, owing to prior surgical interference with clear operative bed with no evidence of recurrent mass lesions.
- Free left infra and supra clavicular regions.

Opinion:

- Left breast focal parenchymal distortion owing to prior surgical interference (C9S) with pcst-operative sequel, with free operative bed with no evidence of recurrent mass lesions (BIRADS 2)

Signature Dr. Nehal Hamdy

10/01/2024 3:26 PM



Patient Name : صباح محمود عبد العظيم
Patient No : 279-2023
Sex : Female Age : 36 Y
Financial Cate : نفقة الدولة - اورام دار السلام
Department : Out Patient
Referring Doc :

Lab No. : 13003353
Request Date : 31-01-2024 09:43
Verification Date : 31-01-2024 10:55
Sample Type : EDTA Blood
Test Status : Routine
Analyzers : DXH_600_Hermel

Complete Blood Picture

Test	Result	Unit	Ref. Range
Hemoglobin	<u>11.2</u>	g/dL	12.0 - 16.0
RBCs	4.8	$10^6/\mu\text{L}$	4.0 - 6.5
Haematocrit (PCV)	36.1	%	36.0 - 50.0
MCV	<u>74.6</u>	FL	76.0 - 101.0
MCH	<u>23.1</u>	pg	26.0 - 32.0
MCHC	<u>30.9</u>	g/dL	31.5 - 34.5
RDW-CV	<u>15.3</u>	%	11.6 - 14.0
PLT	330	$10^3/\mu\text{L}$	150 - 450
WBCs.Total	5.6	$10^3/\mu\text{L}$	4.0 - 11.5

Differential Leucocytic Count :

	Relative		Absolute		
Neutrophils%	62.0	%	3.47	/cmm	2.00 - 7.00
Lymphocytes%	29.1	%	1.63	/cmm	1.50 - 3.50
Monocytes %	6.5	%	0.36	/cmm	0.20 - 1.00
Eosinophils %	2.2	%	0.12	/cmm	Up to 0.50
Basophils %	0.2	%	0.01	/cmm	Up to 0.10

Signature

DR Amira atef



Patient Name : صباح محمود عبد العظيم
Patient No : 279-2023
Sex : Female Age : 35 Y
Financial Cate : نفقة الدولة - اورام دار السلام
Department : Out Patient
Referring Doc :

Lab No. : 13007984
Request Date : 10-01-2024 09:43
Verification Date : 10-01-2024 10:51
Sample Type : EDTA Blood
Test Status : Routine
Analyzers : Xs500i_Hermel

Complete Blood Picture

Test	Result	Unit	Ref. Range
Hemoglobin	12.1	g/dL	12.0 - 16.0
RBCs	5.0	10 ⁶ /uL	4.0 - 6.5
Haematocrit (PCV)	36.7	%	36.0 - 50.0
MCV	<u>73.8</u>	FL	76.0 - 101.0
MCH	<u>24.3</u>	pg	26.0 - 32.0
MCHC	33.0	g/dL	31.5 - 34.5
RDW-CV	<u>16.3</u>	%	11.6 - 14.0
PLT	296	10 ³ /ul	150 - 450
WBCs.Total	4.3	10 ³ /uL	4.0 - 11.5

Differential Leucocytic Count :

	Relative		Absolute		
Neutrophils%	62.6	%	2.69	/cmm	2.00 - 7.00
Lymphocytes%	31.2	%	<u>1.34</u>	/cmm	1.50 - 3.50
Monocytes %	4.4	%	<u>0.19</u>	/cmm	0.20 - 1.00
Eosinophils %	1.6	%	0.07	/cmm	Up to 0.50
Basophils %	0.2	%	0.01	/cmm	Up to 0.10

Signature

DR Amira atef



Patient No. : 279-2023
Patient Name : الأستاذ / صباح محمود عبد العظيم
Sex : Female Age : 35 Y
Financial Cate : أورام دار السلام - نفقة الدولة
Department : Out Patient
Referring Doc :

Request No : 13007984
Request Date : 10-01-2024 09:43
Verification Date : 10-01-2024 11:15
Sample Type : Serum
Test Status : Routine
Analyzers : biolis_hermel

Clinical Chemistry Report

Test	Result	Unit	Ref. Range	
ALT (SGPT)	27.9	U/l	Up to 31.0	)
AST (SGOT)	27.5	U/l	Up to 31.0	)
Scrum Creatinine	1.0	mg/dl	0.6 - 1.2	)
Uric acid	6.0	mg/dl	2.6 - 6.0	)
Urea	17.0	mg/dl	17.0 - 43.0	)
Bilirubin Total	0.50	mg/dl	0.10 - 1.20	)
Bilirubin Direct	0.07	mg/dL	Up to 0.20	)

Signature

Yomna Helmy



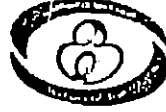

جهة الاصدار : فرع الجيزة

تاريخ الاصدار : 2023-1-29

الى من يهمه الامر

الهيئة العامة للتأمين الصحي تعمل من خلال قوانين منظمة للانتفاع الخاضعين لقانون التأمين الاجتماعي رقم 79 لسنة 1975 المعدل بالقانون 25 لسنة 1977 "القوى العاملة والمعاشات والارامل " و كذلك قانون 99 لسنة 1992 الخاص بطلاب المدارس و قانون رقم 86 لسنة 2012 " الاطفال دون السن المدرسي " وقانون رقم 23 لسنة 2012 الخاص بالمرأة المعيلة .
وطبقا لقاعدة البيانات المرسلة من التأمينات الاجتماعيه
وطبقا لقاعدة البيانات المرسلة من الضمان الاجتماعي
والبحث تبين أن

السيد (ة) صباح محمود عبدالعظيم بطاقة رقم 28704022100745
وطبقا الى خطاب من التأمينات الاجتماعية يفيد عدم الانتفاع
يعتبر من الفئات غير المنتفحة بالتأمين الصحي
وشكرا

تاريخ الطباعة : 2023-1-29



إفادّة مركز نظم المعلومات
بمقتضى



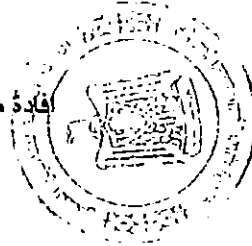

مملوكة 381659



الخطاب ساري لمدة ثلاثة اشهر من تاريخ الإصدار إلا في حالة تغيير حالة المواطن من قبل الهيئة القومية للتأمينات الاجتماعية أو
وزارة التضامن الاجتماعي أو وزارة التربية و التعليم

الادارة المركزية لتكنولوجيا المعلومات و دعم القرار



Patient No. : 279-2023
Patient Name : الأستاذ / صباح محمود عبد العظيم
Sex : Female Age: 36 Y
Financial Cate : نفقة النونة - أورام دار السلام
Department : Out Patient
Referring Doc :

Request No : 13003223
Request Date : 24-04-2024 09:21
Verification Date : 24-04-2024 10:24
Sample Type : Serum
Test Status : Routine
Analyzers : biolis_hermel

Clinical Chemistry Report

Test	Result	Unit	Ref. Range	
ALT (SGPT)	19.6	U/l	Up to 31.0	)
AST (SGOT)	<u>34.6</u>	U/l	Up to 31.0	)
Serum Creatinine	<u>1.3</u>	mg/dl	0.6 - 1.2	)
Uric acid	<u>6.4</u>	mg/dl	2.6 - 6.0	)
Urea	39.9	mg/dl	17.0 - 43.0	)
Bilirubin Total	0.41	mg/dl	0.10 - 1.20	)
Bilirubin Direct	0.07	mg/dL	Up to 0.20	)

Signature

Dr. Amal Salem



Patient Name : صباح محمود عبد العظيم
Patient No : 279-2023
Sex : Female Age : 36 Y
Financial Cate : نفقة الدولة - اورام دار السلام
Department : Out Patient
Referring Doc :

Lab No. : 13008^89
Request Date : 15-05-2024 08:07
Verification Date : 15-05-2024 09:41
Sample Type : EDTA Blood
Test Status : Routine
Analyzers : XP300_hermel

Complete Blood Picture

Test	Result	Unit	Ref. Range
Hemoglobin	<u>11.7</u>	g/dL	12.0 - 16.0
RBCs	4.7	10^6/uL	4.0 - 6.5
Haematocrit (PCV)	36.0	%	36.0 - 50.0
MCV	76.1	FL	76.0 - 101.0
MCH	<u>24.7</u>	pg	26.0 - 32.0
MCHC	32.5	g/dL	31.5 - 34.5
RDW-CV	13.5	%	11.6 - 14.0
PLT	323	10^3/ul	150 - 450
WBCs.Total	6.1	10^3/uL	4.0 - 11.5

Differential Leucocytic Count :

	Relative		Absolute	
Neutrophils%	59.4 %		3.62 /cmm	2.00 - 7.00
Lymphocytes%	32.3 %		1.97 /cmm	1.50 - 3.50
Mixed%	8.3 %		0.50 /cmm	

Signature

DR Shorouk Wael

Printing Date : 15/05/2024 11:12:57

Page 1 of 1

Printing By : hermal

25311121 / فاكس

25311128 - 25311125 ت

987 كورنيش النيل الملك الصالح



Patient No. : 279-2023
Patient Name : الأستاذ / صباح محمود عبد العظيم
Sex : Female Age : 36 Y
Financial Cate : نفقة الدولة - اورام دار السلام
Department : Out Patient
Referring Doc :

Request No : 13008189
Request Date : 15-05-2024 08:07
Verification Date : 15-05-2024 09:54
Sample Type : Serum
Test Status : Routine
Analyzers : biolis_hermel

Clinical Chemistry Report

Test	Result	Unit	Ref. Range	
ALT (SGPT)	19.4	U/l	Up to 31.0	)
AST (SGOT)	25.7	U/l	Up to 31.0	)
Albumin	4.7	mg/L	3.5 - 5.2	)
Serum Creatinine	1.1	mg/dl	0.6 - 1.2	)
Uric acid	<u>6.3</u>	mg/dl	2.6 - 6.0	)
Urea	<u>51.8</u>	mg/dl	17.0 - 43.0	)
Bilirubin Total	0.53	mg/dl	0.10 - 1.20	)
Bilirubin Direct	0.10	mg/dL	Up to 0.20	)

Signature

Dr.Amal Salem



Patient Name : صباح محمود عبد العظيم
Patient No : 279-2023
Sex : Female Age : 36 Y
Financial Cate : نفقة الدولة - اورام دار السلام
Department : Out Patient
Referring Doc :

Lab No. : 13003223
Request Date : 24-04-2024 09:21
Verification Date : 24-04-2024 10:24
Sample Type : EDTA Blood
Test Status : Routine
Analyzers : XP300_hermel

Complete Blood Picture

Test	Result	Unit	Ref. Range
Hemoglobin	12.3	g/dL	12.0 - 16.0
RBCs	4.9	$10^6/uL$	4.0 - 6.5
Haematocrit (PCV)	36.7	%	36.0 - 50.0
MCV	<u>75.4</u>	FL	76.0 - 101.0
MCH	<u>25.3</u>	pg	26.0 - 32.0
MCHC	33.5	g/dL	31.5 - 34.5
RDW-CV	13.4	%	11.6 - 14.0
PLT	373	$10^3/uL$	150 - 450
WBCs.Total	7.4	$10^3/uL$	4.0 - 11.5

Differential Leucocytic Count :

	Relative		Absolute		
Neutrophils%	65.5	%	4.85	/cmm	2.00 - 7.00
Lymphocytes%	28.3	%	2.09	/cmm	1.50 - 3.50
Mixed%	6.2	%	0.50	/cmm	

Signature

Dr.Amal Salem



Echo report

Name:

عليه زور

Date: 3/9/2024

MR: CVA
CS

EF	57	55-75%	PWT	1.1	
LVEDD	4.84	3.5-5.8cm	AO.R	2.96	2-3.7cm
LVESD	3.34	2-4cm	LA	3.9	2-4cm
FS		25-45%	RV		0.7-2.3cm(supine)
SWT		0.6-1.1cm	AO.CUSP		1.5-2.6cm

LVDimensions normal

LV wall thickness normal

LV diastolic function DDK

SWMA No RWMA

LA and Aortic root dimensions normal

Mitral Valve mild MR

Aortic valve normal

Tricuspid valve normal

Pulmonary valve normal

Right side and systolic function normal

Intracardiac masses and effusion no masses, no effusion

D/Msc cardiology

[Signature]



Patient Name : صباح محمود عبد العظيم
Patient No : 279-2023
Sex : Female Age : 36 Y
Financial Cate : نفقة الدولة - اورام دار السلام
Department : Out Patient
Referring Doc :

Lab No. : 13008721
Request Date : 03-04-2024 09:16
Verification Date : 03-04-2024 10:37
Sample Type : EDTA Blood
Test Status : Routine
Analyzers : DXH_600_Hermel

Complete Blood Picture

Test	Result	Unit	Ref. Range
Hemoglobin	<u>11.2</u>	g/dL	12.0 - 16.0
RBCs	4.8	$10^6/\mu\text{L}$	4.0 - 6.5
Haematocrit (PCV)	36.0	%	36.0 - 50.0
MCV	<u>74.5</u>	FL	76.0 - 101.0
MCH	<u>23.1</u>	pg	26.0 - 32.0
MCHC	<u>31.1</u>	g/dL	31.5 - 34.5
RDW-CV	<u>14.8</u>	%	11.6 - 14.0
PLT	340	$10^3/\mu\text{L}$	150 - 450
WBCs.Total	5.4	$10^3/\mu\text{L}$	4.0 - 11.5

Differential Leucocytic Count :

	Relative		Absolute		
Neutrophils%	56.6	%	3.06	/cmm	2.00 - 7.00
Lymphocytes%	33.8	%	1.83	/cmm	1.50 - 3.50
Monocytes %	7.1	%	0.38	/cmm	0.20 - 1.00
Eosinophils %	2.4	%	0.13	/cmm	Up to 0.50
Basophils %	0.0	%	0.00	/cmm	Up to 0.10

Signature

Dr.Amal Salem



Patient No. : 279-2023
Patient Name : الأستاذ / صباح محمود عبد العظيم
Sex : Female Age: 36 Y
Financial Cate : نفقة الدولة - اورام دار السلام
Department : Out Patient
Referring Doc :

Request No : 13008721
Request Date : 03-04-2024 09:16
Verification Date : 03-04-2024 10:44
Sample Type : Serum
Test Status : Routine
Analyzers : biolis_hermel

Clinical Chemistry Report

Test	Result	Unit	Ref. Range	
ALT (SGPT)	5.6	U/l	Up to 31.0	)
AST (SGOT)	19.6	U/l	Up to 31.0	)
Albumin	4.0	mg/L	3.5 - 5.2	)
Serum Creatinine	1.1	mg/dl	0.6 - 1.2	)
Uric acid	5.1	mg/dl	2.6 - 6.0	)
Urea	<u>47.2</u>	mg/dl	17.0 - 43.0	)
Bilirubin Total	0.29	mg/dl	0.10 - 1.20	)
Bilirubin Direct	0.06	mg/dL	Up to 0.20	)

Signature

Dr.Amal Salem



Presidential Program for Women's Health
Ministry of Health and Population

البرنامج الرئاسي لصحة المرأة
وزارة الصحة والسكان



MDT form

A-Patient ID:

1- Name : صباح محمود عبدالعظيم محمد

Sex:

3- Medical number:

Female

83121971

Old Med :

279/2023

2-ID number: 28704022100745

Patient Age : 36 Y



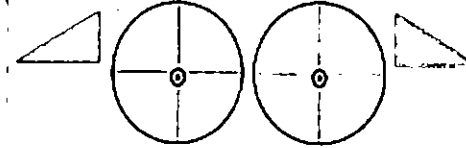

Family history

Phone

01158829264

BMI

30

REASON OF MDT

POST OPERATIVE

marital status

NRS Score

II

GROUP

B

Date of MDT

2023-09-02

Co morbidity

Menopausal
status

PREMENOPAUSAL

Clinical data

Breast Imaging :

Mets Workup :

BX:
IDC
GII

ER:
3/8

PR:
2/8

Her 2 Neu :
3

SISH :

KI67 :
70

T
2

N
2

M
0

Sonomammography

LT UOQ at 12oclock ,,,22*21 cm with suspected small at same area
pathological LN 27*21mm (BIRADS5)

PATIENT HISTORY

PATHOLOGY REPORT REQUESTED DATE 2/8/2023-->LT WLE+AC

BIFOCAL IDC GIII,,TUMOR CELLULARITY 80%

NIPPLE SHOWED PAGETS DISEASE

THE DOUBLE WIRED AREA SHOWED DCIS INTERMEDIATE GRADE

FREE RESECTED MARGINS ,,FREE LN 0/16

PPR,,YPT1B YPNO

IUCD INSERTED

MDT OUTCOME & PLAN

FOR PORT, CONTINUE TDM1 FOR 1 Y, 5 YS TAMOXIFEN

SIGNATURE

MEDICAL ONCOLOGY

د/ هاجر كزناوي

RADIOLOGY

د/ هبة النرج

SURGERY

د/ احمد جلال

PATHOLOGY

Psychiatric

Nutrition

استاذ عربي



Presidential Program for Women's Health
Ministry of Health and Population

البرنامج الرئاسي لصحة المرأة
وزارة الصحة والسكان



MDT form

A-Patient ID:

1- Name : صباح محمود عبد العظيم محمد

Sex:

3- Medical number:

Female

B3121971

Old Med:

279/2023

2-ID number: 28704022100745

Patient Age: 36 Y



Family history

Phone

01158829264

BMI

30

REASON OF MDT

POST NACT

marital status

HRS Score

2

GROUP

B

Date of MDT

2023-07-06

Co morbidity

Menopausal
status

PREMENOPAUSAL

Clinical data

Breast Imaging:

Mets Workup:

FREE

BX:

IOC

GII

ER:

3/8

PR:

2/8

Her 2 Neu:

3

SISH:

KI67:

70

T

2

N

2

M

0

Sonomammography

LT UOQ at 12oclock ,,, 22*21 cm with suspected small at same area
pathological LN 27*21mm (BIRADS5)

PATIENT HISTORY

PT RECIEVED 6 CYCLES OF TC+4 CYCLES OF HP

MDT OUTCOME & PLAN

FOR WIRE LOCALIZATION FOLLOWED BY LT BCS AND SLNB

SIGNATURE

MEDICAL ONCOLOGY	د. محمد / د. محمد	RADIOLOGY	د. محمد / د. محمد
SURGERY	د. محمد / د. محمد	PATHOLOGY	د. محمد / د. محمد
Psychiatric		Nutrition	د. محمد / د. محمد



Presidential Program for Women's Health
Ministry of Health and Population

البرنامج الرئاسي لصحة المرأة
وزارة الصحة والسكان



MDT form

A-Patient ID:

1- Name : صباح محمود عبدالعظيم محمد

Sex:

3- Medical number:

Female

83121971

Old Med :

279/2023

2-ID number: 28704022100745

Patient Age : 36 Y



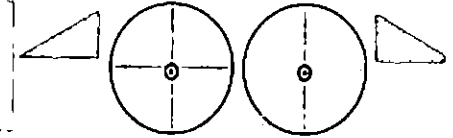

Family history

Phone

01158829264

BMI

36

REASON OF MDT

POST NACT

marital status

NRS Score

2

GROUP

B

Date of MDT

2023-07-06

Co morbidity

Menopausal status

PREMENOPAUSAL

Clinical data

Breast Imaging :

Mets Workup :

FREE

BX: IDC GII	ER: 3/8	PR: 2/8	Her 2 Neu : 3	SISH :	K167 : 70
-------------------	------------	------------	------------------	--------	--------------

T 2	N 2	M 0
--------	--------	--------

Sonomammography

LT UOQ at 12oclock ,,,22*21 cm with suspected small at same area
pathological LN 27*21mm (BIRADS5)

PATIENT HISTORY

PT RECIEVED 6 CYCLES OF TC+4 CYCLES OF HP

MDT OUTCOME & PLAN

FOR WIRE LOCALIZATION FOLLOWED BY LT BCS AND SLNB

SIGNATURE

MEDICAL ONCOLOGY	د/ هادي جويل	RADIOLOGY	د/ هادي نور
SURGERY	د/ احمد فتح الله	PATHOLOGY	
Psychiatric		Nutrition	

Patient Name: Sabah Mahmoud Abdel Azeem Mbamed	Date : 22/06/2023
Exam : ultrasound BREAST (BOTH SIDE)	Age : 36 Year(s)
Medical ID: 279/2023	Pat. ID: 27965

Combined bilateral breast mammography and complementary ultrasound

Indication:

left breast pathologically proven malignant mass on NACT for assessment.

Technique

- Bilateral MLO and CC views
- Bilateral breast ultrasound

Report:

- Scattered fibro glandular density (ACR B)
- Left breast shows UOQ rather central clip with related small asymmetry, associated with amorphus calcifications, of linear distribution, extending anteriorly just beyond the nipple, measured 6.5cm.
- Complementary ultrasound revealed left breast small fibrotic band, seen at 11 o'clock 6cm from the nipple, measuring 0.5x1.7cm (was 2.1x2.2cm, in prior study dated 26/12/2022)
- Another anteriorly located nodule, is measured 6mm
- No right breast solid or cystic masses
- Normal skin thickness, and nipple-areola complex of the right breast.
- Nonspecific right axillary LN
- The previously reported left axillary pathological LNs, is no more appreciated in today's study
- Free left infra and supra-clavicular regions.

Opinion:

- Partial radiological response of the left breast 11 o'clock malignant mass associated with linear calcifications (BIRADS 6)
- Benign findings right breast (BIRADS 2)

Yours truly

Signature Dr. Engy Abdallah

22/06/2023 3:52 PM



Presidential Program for Women's health

Name: Sabah Mahmoud

Date: 26.12.2022

Bilateral Full field Digital Mammography

Clinical summary: left breast mass.

Technique

Mediolateral oblique and CC views

High resolution ultrasound

Detailed Findings

Left breast:

- Heterogenous fibroglandular pattern (ACR C)
- UOQ rounded lesion with partially obscured and speculated margin.
- **Ultrasound** demonstrated its solid nature 12 o'clock, zone B bilobed mass lesion, hypoechoic with speculated margins, measures 22x21 mm, with peripheral vascularity on Doppler study.
- Suspected small hypoechoic lesion seen at same area measuring 6 mm,
- Normal skin/nipple/areolar complex.
- Pathological axillary lymph node seen at level I measuring 27x21 mm with effaced hilum.

Right breast:

- Heterogenous fibroglandular pattern (ACR C)
- No masses or microcalcifications.
- **Ultrasound** demonstrated no solid or cystic lesions.
- Normal skin/nipple/areolar complex.
- Preserved axillary LNs.

Conclusion:

Let breast: (BIRADS5 =highly suspicious) left UOQ suspicious lesion as described with suspected few satellites at same quadrant, U/S guided biopsy is done today.

Right breast: (BIRADS 1= Normal).

Best regards,
Dr Rania Mohamed MSc

Patient Name	: الأستاذ / صباح محمود عبدالعظيم محمد	Request No.	: 13009717
Patient No.	: 28704022100745	Request Date	: 27/12/2022
Path No.	: 38800/22	Verification Date	: 11/01/2023
Sex	: Female	Financial Category	: اورام دار السلام - نفقة الدولة
Age	: 35 Y	Department	: Out Patient
Referreing Doc. :		IHC No.	:
		Registered by	: marwa mohamed yousse

IMMUNOHISTOCHEMISTRY REPORT**Clinical Data:**

Left breast mass lesion

Nature of the specimen:

Tru cut biopsy collected 26-12-2022 (11:43 AM)

Gross Examination:

Multiple greyish white tissue cores up to 1 cm . Totally submitted

Sections prepared from paraffin block for immune- staining using Bench Mark ULTRA system for ER, PR, HER2, ER clone (1E2), PR clone (SP1), HER-2 clone (4B5), & Ki67 clone (30-9)

Microscopic examination:

- Histological type: Invasive duct carcinoma
- Grade (differentiation+ nuclear pleomorphism + mitosis): G II(3+2+1)

*IPT:

ER: Weak nuclear reaction in 10% of tumor cells (Allred score 3/8)

PR: Weak nuclear reaction in 1% of tumor cells (Allred score 2/8)

Her-2: Strong complete membrane reaction in >10% of tumor cells (score 3+)

Ki 67: 70 % nuclear reaction in tumor cells

Positive control showed appropriate reactivity

Diagnosis:

Left breast mass lesion , Tru cut biopsy:

- Invasive duct carcinoma grade II

*IPT:

ER: Positive (score 3/8).

PR: Negative (score 2/8).

HER-2: Positive (score 3+).

Ki67: Positive in 70% of tumor cells.

Verified by :

dr.esraa magdy

Patient Name	الأستاذة / صباح محمود عبدالعظيم محمد	Request No.	13009717
Patient No.	28704022100745	Request Date	27/12/2022
Path No.	38880/22	Verification Date	11/01/2023
Sex	Female	Financial Category	اورام دار السلام - نفقة الدولة
Age	35 Y	Department	Out Patient
Referreing Doc.			
		Registered by	.marwa mohamed yousse

IMMUNOHISTOCHEMISTRY REPORT

The cancer in this sample has a low level (1-10%) of ER expression by IHC. There are limited data on the overall benefit of endocrine therapies for patients with these results, but they currently suggest possible benefit, so patients are considered eligible for endocrine treatment. There are data that suggest invasive cancers with these results are heterogenous in both behavior and biology and often have gene expression profiles more similar to ER-negative cancers

Prof.Dr.Gamal Abdelatty
Dr.Marwa Mahmoud
Dr.Esraa Magdy

Verified by :
dr.esraa magdy

Printing Date : 24/01/2023 11:06:50

Page 2 of 2

Printed By : .marwa mohamed youss



Patient Name	: الأستاذ / صباح محمود عبدالعظيم محمد	Request No.	: 13009717
Patient No.	: 28704022100745	Request Date	: 27/12/2022
Path No.	: 3880/22	Verification Date	: 31/12/2022
Sex	: Female	Financial Category	: اورام دار السلام - نفقة الدولة
Age	: 35 Y	Department	: Out Patient
Referring Doc :		Registered by	: marwa mohamed youss

Pathology Report

Clinical Data:

Left breast mass lesion

Nature of the specimen:

Tru cut biopsy collected 26-12-2022 (11:43 AM)

Gross Examination:

Multiple greyish white tissue cores up to 1 cm . Totally submitted

Microscopic examination:

- Histological type: Invasive duct carcinoma
- Grade (differentiation+ nuclear pleomorphism + mitosis): G II(3+2+1)

Diagnosis:

Left breast mass lesion , Tru cut biopsy:

- Invasive duct carcinoma grade II
- For IPT (ER- PR- HER2- KI67)

Prof.Dr.Gamal Abdelatty
Dr.Marwa Mahmoud

Verified by :
dr.esraa magdy



Patient Name	: الأستاذ / صباح محمود عبدالعظيم محمد	Request No.	: 13005167
Patient No.	: 28704022100745	Request Date	: 02/08/2023
Path No.	: 2492/23	Verification Date	: 21/08/2023
Sex	: Female	Financial Category	: اورام دار السلام - نفقة الدولة
Age	: 36 Y	Department	: Out Patient
Referreing Doc :		Registered by	: .marwa mohamed youss

Pathology Report

- Ductal carcinoma in situ: Focal.
- Skin involvement: Nipple showed paget's disease
- Lymph node involvement: Free (0/16) , one node showed necrotic tumor tissue.
- Resection Margins: Free resected margins
- Histological response to the apy: Pathologic partial response.
- Additional pathologic findings: The double wired area showed ductal carcinoma insitu intermediate grade in two ducts also showed usual ductal hyperplasia and adenosis.

Diagnosis:

Left breast cancer post NACT, wide local excision and axillary clearence specimens:

- Bifocal invasive duct carcinoma , grade III.
- Tumor cellularity: 80%
- Nipple showed paget's disease
- The double wired area showed ductal carcinoma insitu intermediate grade .
- Free resected margins.
- Free lymph nodes: (0/16) , one node showed necrotic tumor tissue.
- Pathologic partial response.
- Stage : ypT1b , ypN0.

Prof. Gamal Abdelatty
Dr. Menna Nabil
Dr. Marwa Mohammed

Verified by :
dr.esraa magdy



Patient Name: Sabah Mahmoud Abd Al Azeem Mohamed	Date : 29/01/2023
Exam : C.T. ABDOMEN & PELVIS WITH CONTRAST	Age : 35 Year(s)
Medical ID:	Pat. ID: 27965

- Right ovarian cysts are noted the largest is seen measuring about 1.7 x 2.6 cm, likely functional.
- Normal appearance of the other pelvic organs.
- No abdominal or pelvic collections.
- No lytic or sclerotic osseous lesions.

Opinion:

- ***Known case of breast cancer showing left breast mass with pathologically enlarged left axillary lymph nodes.***
- ***No pulmonary or hepatic metastatic deposits.***

Dr. Ahmed M. Rozeka, MSc

Signature Prof. Menna Tallah Hanafy

30/01/2023 05:00 م



Patient Name: Sabah Mahmoud Abd Al Azeem Mohamed	Date : 29/01/2023
Exam : C.T. ABDOMEN & PELVIS WITH CONTRAST	Age : 35 Year(s)
Medical ID:	Pat. ID: 27965

POST CONTRAST MULTI-SLICE CT SCAN OF THE CHEST, ABDOMEN, AND PELVIS: -

Findings:

I Chest:-

- Left breast mass is seen measuring about 2.6 x 3.3 cm with pathologically enlarged left axillary lymph nodes the largest is seen measuring about 4.2 x 2.3 cm.
- No sizable pulmonary nodules, masses, areas of consolidation or cavitory lesions.
- No hilar or mediastinal lymph nodes.
- No evidence of pleural effusion, pleural thickening or masses seen.
- Normal cardiac size and shape. No pericardial effusion detected.
- Normal CT appearance of the thoracic aorta and the great vessels.

II Abdomen & pelvis:

- The liver is enlarged in size with homogenous low CT texture. No focal lesions or contour irregularities.
- Patent homogeneously enhancing portal vein and its main branches as well as its main tributaries.
- No intra-hepatic or extra-hepatic biliary radicles dilatation.
- Normal size & parenchymal texture of the spleen with no focal lesions seen.
- Normal size, parenchymal thickness & density of both kidneys with no stones or back-pressure changes.
- Normal appearance of the pancreas, aorta, I.V.C and both suprarenals.
- Smooth filling of the urinary bladder with no filling defects or diverticular outpouching.
- Anteverted uterus is seen with IUD seen within.

Patient Name	الأستاذة / صباح محمود عبدالعظيم محمد	Request No.	13009717
Patient No.	28704022100745	Request Date	27/12/2022
Path No.	38880/22	Verification Date	11/01/2023
Sex	Female	Financial Category	اورام ناز السلام - نفقة الدولة
Age	35 Y	Department	Out Patient
Referring Doc.		Registered by	.marwa mohamed yousse

IMMUNOHISTOCHEMISTRY REPORT

The cancer in this sample has a low level (1-10%) of ER expression by IHC. There are limited data on the overall benefit of endocrine therapies for patients with these results, but they currently suggest possible benefit, so patients are considered eligible for endocrine treatment. There are data that suggest invasive cancers with these results are heterogenous in both behavior and biology and often have gene expression profiles more similar to ER-negative cancers

Prof.Dr.Gamal Abdelatty
Dr.Marwa Mahmoud
Dr.Esraa Magdy

Verified by :
dr.esraa magdy

Printing Date : 24/01/2023 11:06:50

Page 2 of 2

Printed By : .marwa mohamed yousse



الست المصرية
صحة
مصر

11 / 2 / 20 23 G B

<u>Name</u>	قندیل مریم زهرا	<u>MRN</u>	CV91008
<u>Age</u>	20	<u>ID</u>	CNV-8881-108
<u>Menopausal status</u>		<u>Phone</u>	01101109075
<u>NRS SCORE</u>	1	<u>Marital status</u>	1100000000
<u>BMI</u>	36 obese 2	<u>Family history</u>	vef12
<u>CO morbidity</u>	not clearly here	<u>REASON OF MDT</u>	
			• completed family

Clinical Data

BX: <u>±OC</u> <u>GII</u>			
ER: <u>3/1</u> tvc	PR: <u>2/8</u> -vc	HER 2: <u>3+</u> tvc	Ki67: tvc 70%
Sonomammography: Lt UOQ at 12 o'clock - 2.2 x 2.1 cm with suspected schelling at 12 o'clock - Retrological LN 27 x 21 mm (25 x 25) cm			
Mets Workup: CI → free			

R


- magnified cm
- fixed to breast

- LN at 12 o'clock

LN
220
matted LN

Conduct all
circles

Recommendations:

11/2/2023 → bone scan, echo.

- bone scan, echo.
- CEM (dense breast, suspected multifocality)

Start NAT (GTCHP) $\rightarrow$ Taxation + cost
support

MDT OUTCOME & PLAN

- Remot after CESM $<$ clips!?

- ophthalmology consult ??

(Rt eye proptosis??/squint??)

SIGNATURE					
MEDICAL ONCOLOGY	SURGERY	RADIOLOGY	PATHOLOGY	Nutrition	Psychiatric
<i>[Signature]</i>	<i>[Signature]</i>	<i>[Signature]</i>		<i>[Signature]</i>	



Patient Name: Sabah Mahmoud

Date: 01.08.2023

Mammographic Guided Stereotactic Wire localization:

Clinical summary: LT breast CA that was under NAC. For localization of a mass with clip and margins of microcalcifications.

Technique:

Under complete sterile conditions, 3ml of local anesthetic were administered at the site of concern in the LT breast. A 21G wire was used to localize the three locations.

Wire 1: located just beside the mass with clip at 11:00, 1cm deep to the skin, and 9cm from the nipple. This is the most posterior end of calcifications.

Wire 2: located retroareolar at the most anterior point of calcifications, 1cm deep to the skin, and 2mm from the nipple.

Wire 3: located at 1:00, the most lateral point of calcifications, 1.5cm deep to the skin, and 3.5cm from the nipple.



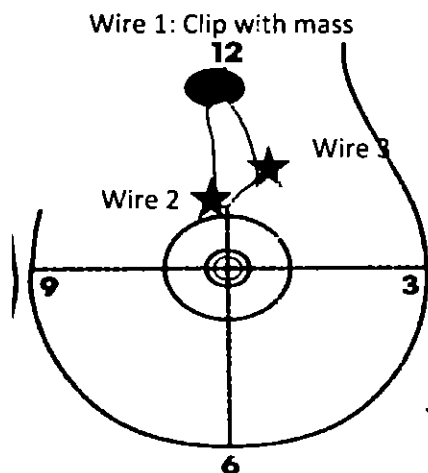

Best Regards,
Dr Norran Hussein MD FRCR



Patient Name : الأستاذ / صباح محمود عبدالعظيم محمد :

Patient No. : 28704022100745

Path No. : 38840/22

Sex : Female

Age : 35 Y

Referreing Doc. :

Request No. : 13009717

Request Date : 27/12/2022

Verification Date : 11/01/2023

Financial Category : اورام دار السلام - نفقة الدولة

Department : Out Patient

IHC No. :

Registered by : .marwa mohamed yousse

IMMUNOHISTOCHEMISTRY REPORT

Clinical Data:

Left breast mass lesion

Nature of the specimen:

Tru cut biopsy collected 26-12-2022 (11:43 AM)

Gross Examination:

Multiple greyish white tissue cores up to 1 cm . Totally submitted

Sections prepared from paraffin block for immune- staining using Bench Mark ULTRA system for ER, PR,HER2, ER clone (1E2), PR clone (SP1), HER-2 clone (4B5), & Ki67 clone (30-9)

Microscopic examination:

- **Histological type:** Invasive duct carcinoma

- Grade (differentiation + nuclear pleomorphism + mitosis): G II (3+2+1)

*IPT:

ER: Weak nuclear reaction in 10% of tumor cells (Allred score 3/8)

PR: Weak nuclear reaction in 1% of tumor cells (Allred score 2/8)

Her-2: Strong complete membrane reaction in >10% of tumor cells (score 3+)

Ki 67: 70 % nuclear reaction in tumor cells

Positive control showed appropriate reactivity

Diagnosis:

Left breast mass lesion , Tru cut biopsy:

- Invasive duct carcinoma grade II

*IPT:

ER: Positive (score 3/8).

* PR: Negative (score 2/8).

HER-2: Positive (score 3+).

Ki67: Positive in 70% of tumor cells.

Verified by :

dr.esraa magdy

Printing Date : 24/01/2023 11:06:50

Page 1 of 2

Printed By : marwa mohamed youss



Patient Name الأستاذ / صباح محمود عبدالعظيم محمد
Patient No. 28704022100745
Fath No. 38880/22
Sex Female
Age 35 Y
Referring Doc.

Request No. 13009717
Request Date 27/12/2022
Verification Date 11/01/2023
Financial Category اورام دار السلام - نفقة الدولة
Department Out Patient

Registered by .marwa mohamed yousse

IMMUNOHISTOCHEMISTRY REPORT

The cancer in this sample has a low level (1-10%) of ER expression by IHC. There are limited data on the overall benefit of endocrine therapies for patients with these results, but they currently suggest possible benefit, so patients are considered eligible for endocrine treatment. There are data that suggest invasive cancers with these results are heterogeneous in both behavior and biology and often have gene expression profiles more similar to ER-negative cancers

Prof. Dr. Gamal Abdelatty
Dr. Marwa Mahmoud
Dr. Esraa Magdy

قسم

Verified by :
dr.esraa magdy

Printing Date : 24/01/2023 11:06:50

Page 2 of 2

Printed By : .marwa mohamed yousse



Patient Name	: الأستاذ / صباح محمود عبدالعظيم محمد	Request No.	: 13005167
Patient No.	: 28704022100745	Request Date	: 02/08/2023
Path No.	: 2492/23	Verification Date	: 21/08/2023
Sex	: Female	Financial Category	: أورام دار السلام - نفقة الدولة
Age	: 36 Y	Department	: Out Patient
Referring Doc	:	Registered by	: marwa mohamed youss

Pathology Report

Clinical Data:

Left breast cancer post NACT

Nature of the specimen:

Left wide local excision and axillary clearance specimens , collected at 2/8/23

Gross Examination:

Two specimens were recieved :

- Axillary clearance specimen :Fibrofatty tissue peice measured 8x7 cm , enclosing 16 nodules up to 2.5x0.5 cm
- Left wide local excision specimen measured 10x6x3 cm with covering skin ellipse measured 6x3 cm including nipple.
- Tumor extent
 - o Number: Two vaguely firm gritty greyish white masses (one of them was wired), 2cm from each other. .
 - o Size: 1.2x1cm each .
 - o Skin involvement: Unremmarkable grossly
- Distance from margins:1 cm from deep margin (least margin)
- Additional pathologic findings:There was a double wired rubbery greyish white retroareolar area measured 3.3x3 cm .
- Frozen section:
- Free margins

Microscopic examination:

- Histological type:Bifocal invasive duct carcinoma
- Grade (differentiation+ nuclear pleomorphism + mitosis): G III(3+3+2)
- Tumor cellularity:80%
- Angioinvasion:Not detected.

Verified by :

dr.esraa magdy

Name : Sabah Mahmoud

Date: 18/2/2023

US guided left breast clip insertion

- under complete aseptic condition and US guidance clip, one clip is inserted at centre of left 12 o'clock malignant mass lesion & position is confirmed by post procedure mammographic views

Best Regards,

Dr. Marwa Rarnzy

Khaled Elsayed, M.D., FRCR

Head of Radiology

El-Dokki, P.O. Box 114, El-Dokki, Cairo, Egypt

under complete aseptic condition and US guidance clip, one clip is inserted at centre of left 12 o'clock malignant mass lesion & position is confirmed by post procedure mammographic views

Best Regards,

Dr. Marwa Rarnzy

Khaled Elsayed, M.D., FRCR

Head of Radiology

El-Dokki, P.O. Box 114, El-Dokki, Cairo, Egypt

El-Dokki, P.O. Box 114, El-Dokki, Cairo, Egypt

El-Dokki, P.O. Box 114, El-Dokki, Cairo, Egypt

El-Dokki, P.O. Box 114, El-Dokki, Cairo, Egypt

El-Dokki, P.O. Box 114, El-Dokki, Cairo, Egypt

El-Dokki, P.O. Box 114, El-Dokki, Cairo, Egypt

El-Dokki, P.O. Box 114, El-Dokki, Cairo, Egypt

El-Dokki, P.O. Box 114, El-Dokki, Cairo, Egypt

El-Dokki, P.O. Box 114, El-Dokki, Cairo, Egypt

El-Dokki, P.O. Box 114, El-Dokki, Cairo, Egypt

El-Dokki, P.O. Box 114, El-Dokki, Cairo, Egypt

El-Dokki, P.O. Box 114, El-Dokki, Cairo, Egypt

El-Dokki, P.O. Box 114, El-Dokki, Cairo, Egypt

El-Dokki, P.O. Box 114, El-Dokki, Cairo, Egypt

El-Dokki, P.O. Box 114, El-Dokki, Cairo, Egypt

El-Dokki, P.O. Box 114, El-Dokki, Cairo, Egypt

Patient Name	الأستاذة / صباح محمود عبدالعظيم محمد	Request No.	13009717
Patient No.	28704022100745	Request Date	27/12/2022
Path No.	38880/22	Verification Date	11/01/2023
Sex	Female	Financial Category	اورام دار السلام - نفقة الدولة
Age	35 Y	Department	Out Patient
Referring Doc.		Registered by	marwa mohamed yousse

IMMUNOHISTOCHEMISTRY REPORT

The cancer in this sample has a low level (1-10%) of ER expression by IHC. There are limited data on the overall benefit of endocrine therapies for patients with these results, but they currently suggest possible benefit, so patients are considered eligible for endocrine treatment. There are data that suggest invasive cancers with these results are heterogenous in both behavior and biology and often have gene expression profiles more similar to ER-negative cancers

Prof.Dr.Gamal Abdelatty
Dr.Marwa Mahmoud
Dr.Esraa Magdy

Verified by :
dr.esraa magdy

Printing Date : 24/01/2023 11:06:50

Page 2 of 2

Printed By : marwa mohamed youss



Patient Name : الأستاذ / صباح محمود عبدالعظيم محمد	Request No. : 13009717
Patient No. : 28704022100745	Request Date : 27/12/2022
Path No. : 3880/22	Verification Date : 31/12/2022
Sex : Female	Financial Category : نفقة الدولة - اورام دار السلام
Age : 35 Y	Department : Out Patient
Referring Doc :	Registered by : marwa mohamed youss

Pathology Report

Clinical Data:

Left breast mass lesion

Nature of the specimen:

Tru cut biopsy collected 26-12-2022 (11:43 AM)

Gross Examination:

Multiple greyish white tissue cores up to 1 cm . Totally submitted

Microscopic examination:

- Histological type: Invasive duct carcinoma
- Grade (differentiation+ nuclear pleomorphism + mitosis): G II(3+2+1)

Diagnosis:

Left breast mass lesion , Tru cut biopsy:

- Invasive duct carcinoma grade II
- For IPT (ER- PR- HER2- KI67)

Prof.Dr.Gamal Abdelatty
Dr.Marwa Mahmoud

Verified by :
dr.esraa magdy

Patient Name	: الأستاذ / صباح محمود عبدالعظيم محمد	Request No.	: 13005167
Patient No.	: 28704022100745	Request Date	: 02/08/2023
Path No.	: 2492/23	Verification Date	: 21/08/2023
Sex	: Female	Financial Category	: اورام دار السلام - نفقة الدولة
Age	: 36 Y	Department	: Out Patient
Referring Doc :		Registered by	: marwa mohamed youss

Pathology Report

Clinical Data:

Left breast cancer post NACT

Nature of the specimen:

Left wide local excision and axillary clearance specimens,, collected at 2/8/23

Gross Examination:

Two specimens were recieved :

-Axillary clearance specimen :Fibrofatty tissue peice measured 8x7 cm , enclosing 16 nodules up to 2.5x0.5 cm

-Left wide local excision specimen measured 10x6x3 cm with covering skin ellipse measured 6x3 cm including nipple..

- Tumor extent

o Number: Two vaguely firm gritty greyish white masses (one of them was wired), 2cm from each other. .

o Size: 1.2x1cm each .

- o Skin involvement: Unremarkable grossly

- Distance from margins: 1 cm from deep margin (least margin)

• Additional pathologic findings: There was a double wired rubbery greyish white retroareolar area measured 3.3x3 cm .

- Frozen section:

-Free margins

Microscopic examination:

- Histological type: Bifocal invasive duct carcinoma

- Grade (differentiation+ nuclear pleomorphism + mitosis): G III(3+3+2)

-Tumor cellularity:80%

- Angioinvasion: Not detected.

Verified by :

dr.esraa magdy



Patient Name : الأستاذ / صبح محمود عبدالعظيم محمد	Request No. : 13005167
Patient No. : 28704022100745	Request Date : 02/08/2023
Path No. : 2492/23	Verification Date : 21/08/2023
Sex : Female	Financial Category : نفقة الدولة - اورام دار السلام
Age : 36 Y	Department : Out Patient
Referring Doc :	Registered by : .marwa mohamed youss

Pathology Report

- Ductal carcinoma in situ: Focal.
- Skin involvement: Nipple showed paget's disease
- Lymph node involvement: Free (0/15) , one node showed necrotic tumor tissue.
- Resection Margins: Free resected margins
- Histological response to therapy: Pathologic partial response.
- Additional pathologic findings: The double wired area showed ductal carcinoma insitu intermediate grade in two ducts also showed usual ductal hyperplasia and adenosis.

Diagnosis:

Left breast cancer post NACT, wide local excision and axillary clearence specimens:

- Bifocal invasive duct carcinoma , grade III.

- Tumor cellularity: 80%

- Nipple showed paget's disease.

- The double wired area showed ductal carcinoma insitu intermediate grade .

- Free resected margins.

- Free lymph nodes: (0/16) , one node showed necrotic tumor tissue.

- Pathologic partial response.

- Stage : ypT1b , ypN0.

Prof. Gamal Abdelatty

Dr. Menna Nabil

Dr. Marwa Mohammed

Verified by :

dr.esraa magdy



Patient Name : 279-2023	Lab No. : 13008648
Patient No : الأستاذ / صباح محمود عبد العظيم	Request Date : 15-08-2023 14:34
Sex : Female Age : 35 Y	Verification Date : 19-08-2023 10:15
Financial Cate : نفقة النولة - اورام دار السلام	Sample Type : Wound Swab
Department : Out Patient	Test Status : Routine
Referring Doc :	Analyzers :

Culture & Sensitivity Wound Swab

Wound swab

Specimen : From Lt. breast

Organism Isolated : No growth after 48 hours incubation

Signature

Nada Mohamed

اسم المريض ثلاثي: صبا محمد
رقم الملف: ٢٧٩
٢٠٢٣



وزارة الصحة و السكان
امانة المراكز الطبية المتخصصة
مستشفى اورام دار السلام " هرمل "

نموذج فحص مريض بعياده الاسنان

I. Personal data:

Sex (الجنس)	Male (ذكر) ☐ Female (أنثى) ☒
Age (السن)	
Mobile no. (رقم المحمول)	

II. Medical history:

Free

High B.P. (ارتفاع ضغط الدم)	☐	D.M. (مرض السكر)	☐	Kidney or liver troubles (مشاكل بالكلى أو الكبد)	☐
Hemophilia (الدم سبيله بالدم)	☐	Allergy (حساسية)	☐	For females: (للات فقط)	☐
HCV (فيروس كبدى سي)	☐	Other viruses, mention (فيروسات أخرى، إنكرها)	☐	Pregnancy (حمل)	☐
				Lactation (رضاعة)	☐

III. Dental examination:

(1) Chief complaint: ... patient ... complain of ... severe shooting pain ...

(2) Diagnosis: ... 51 ... Need endo treatment & scaling ...



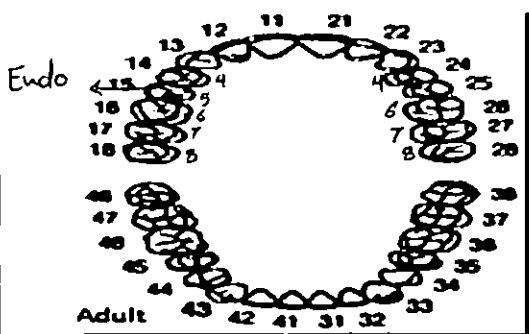

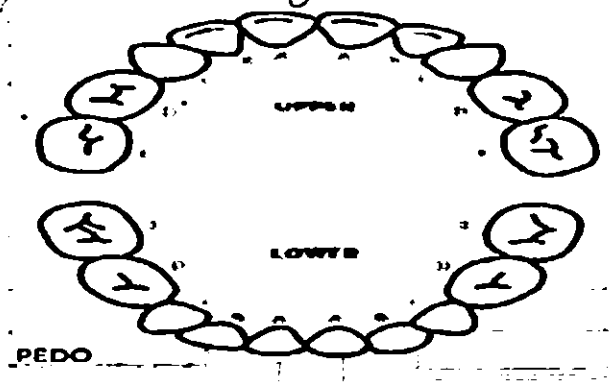

IV. Treatment plan: 14/6/23 → Diagnosis ...

Date	Procedure	Dentist signature

Dentist Signature: Nashwa Najieb
Date: 14/6/23 Time:



اسم المريض ثلاثي:
رقم الملف:

Informed Consent for Procedure
إقرار بالعلم والموافقة على إجراء تداخلي

انه في يوم: ١٤/١٢/٢٠٢٤ الموافق: ١٨/١٢/٢٠٢٤
أقر أنا الموقع اننا
رقم قومي: ٢٨٧.٤.٢٢١.٠٠٧٤

انني قد وافقت على اجراء
وان الطبيب المعالج:
والبدائل المتوفرة له والتطعيمات الواجب اتباعها قبل الاجراء وبعده والفوائد التي سوف تترتب على الاجراء بجانب كافة المضاعفات التي يمكن ان يسببها وتكون خارجة عن إرادة الطبيب بالرغم من بذل كل غلبة طبية متوفرة , كذلك اوافق على اجراء اي عمليات أخرى أو بديلة تتضح الحاجة إليها اثناء سير العملية بما في ذلك اجراء اي عملية أخرى (ثاقوية) مرتبطة بالعملية الأصلية ارتباطا لازما إذا ما دعت الضرورة إلى ذلك , كما اجاب الطبيب على كل تساؤلاتي واستفساراتي.

اسم المريض (او ممثله القانوني):
التاريخ: ١٤/١٢/٢٠٢٤ الساعة:
اسم الطبيب المعالج (بخط واضح):
التاريخ: ١٤/١٢/٢٠٢٤ الساعة:

أقر انا الطبيب المعالج بانني قد شرحت للمريض:
والبدائل المتاحة والنتائج المتوقعة والمضاعفات المحتملة له وقد اجبت على جميع اسئلته واستفساراته وذلك بأسلوب ولغة فهمها المريض جيدا ووافق عليها.

اسم الطبيب المعالج (بخط واضح):
التاريخ: ١٤/١٢/٢٠٢٤ الساعة:

إجراء تداخلي بالأسنان

التشخيص:
مكان الإجراء:
يتم التأكد من الآتي :

لا	نعم	البند
		إتمام الفحوصات-الأشعة
		توافر المستلزمات والمعدات

القائمة التفقدية للجراحة الأمانة (Time Out)

يتأكد فريق العمل من الآتي قبل الإجراء مباشرة:

لا	نعم	البند
		اسم المريض
		الإجراء الجراحي
		موضع الإجراء الجراحي
		اسم القالم بالإجراء

توقيع طبيب الأسنان القالم بالإجراء:
التاريخ: ١٤/١٢/٢٠٢٤ الوقت:



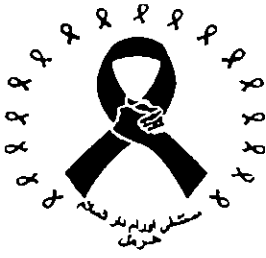

وزارة الصحة والسكان
أمانة المراكز الطبية المتخصصة
مستشفى اورام دار السلام (هرمل)
الصيدلة الإكلينيكية

TCHP Q 3 weeks Cycle (..٤.)

اليوم:		التاريخ: ٢٠٢٣ / ١٢ / ١٣	
اسم المريض: هبة محمد		رقم الملف:	
Weight: kg	Height: cm	BSA: M2	Age: years
CBC:	WBC: ANC: Hgb: PLT:		
Functions Tests:	Sr.Creat: Urea: CrCL:		
	ALT: AST: T.Bil: D.Bil:		
Echo:	Date: EF: %		
Dose Modification: %			
Reason: ☐ Hematological ☐ Non hematological:			
الصرف	بروتوكول العلاج		
	جرانيسترون (0.01 مجم/كجم) مجم + ديكساميثازون 20 مجم + انتودين 20 مجم + امبول افيل) في 50 مل ج 5% علي مدي ربع ساعة قبل العلاج الكيماوي. (Maximum dose of Granisetron =1mg)		
3 على	برتوزوماب مجم في 250 مل ملح علي مدي 1/2 ساعة (علي مدي ساعة في الجرعة الاولى) Loading Dose: 840 mg Maintenance Dose: 420 mg		
	تراستوزوماب 600 مجم تحت الجلد لمدة 5 دقائق في الفخذ.		
	جافيتان (75 مجم/م2) مجم في 500 مل ج 5% علي مدي 3 ساعات		
	50 مل ج/ملح علي مدي 10 دقائق		
	كاربوبلاتين (AUC 5) مجم في 500 مل ج 5% علي مدي ساعتين.		
	50 مل ج/ملح علي مدي 10 دقائق		
العلاج التديمي.	كونترولوك قرص 40 مجم علي الريق لمدة اسبوع. ديكساميثازون 8 مجم قرص يوميا من اليوم الثاني للرابع. ايمند قرص 125 مجم اليوم الاول و 80 مجم اليوم الثاني والثالث		
صيدلية خارجي			
Physician Signature:	Clinical pharmacy:	Dispensing pharmacy:	

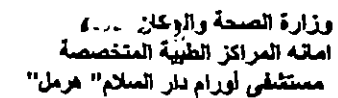

[illegible]

..... اسم المريض ثلاثي:

..... رقم الملف:



وزارة الصحة و السكان
أمانة المراكز الطبية المتخصصة
مستشفى أودام دار السلام " هرمل "
إدارة الجودة

Doctor's Orders أوامر الطبيب

التشخيص: نوع التغذية:

التاريخ	الوقت	الأوامر	توقيع الطبيب
8/20/24	3M	for ① BS ② Ne Leb ③ TWS ④ SM ⑤ Ne Leb N.I. Tamoxifen Tab 1x 2x1x90 N.I. Celecoxib 1x 1x80 N.I. Aspirin Tab 0.25 1x 1x90 N.I. Adol Tab 2x 3x16 N.I. Sulfaxazole 1x 3x16 N.I. Helyxol 1x 1x30	13/7/2024 O/E MAD

جميع الأوامر الطبية لا بد أن تكون واضحة وموقعة من الطبيب

د/ي. م. م.
C-50/5/14

إسم المريض ثلاثي:

رقم الملف:



وزارة الصحة و السكان
أمانة المراكز الطبية المتخصصة
مستشفى أودام دار السلام " هرمل "
إدارة الجودة

Doctor's Orders الأوامر الطبيب

371

التشخيص: نوع التغذية:

التاريخ	الوقت	الأوامر	توقيع الطبيب
		Primary Left Breast CT2, N2, M0 IDC II ER+3/3, PR+, Her2-3+ Ki67 70/ Rec NACT TCM on 21/3/2023 Left BCS IDC III 4 PT, 6, 4 PM 0.5/15 IDC II post St. TAM on 9/2023 ended 12 Cycles Keadyle x12 bit 5/2024	

جميع الأوامر الطبية لابد أن تكون واضحة وموقعة من الطبيب

وزارة الصحة و السكان
أمانة المراكز الطبية المتخصصة
مستشفى أورام دار السلام " هرمل "
إدارة الجودة



اسم المريض ثلاثي: ج. باع 3 و. د. ع. 1
رقم الملف: ٤٧١٤٧٩

Doctor's Orders **اوامر الطبيب**

.....: نوع التغذية: التشخيص:

[illegible]

جميع الأوامر الطبية لابد أن تكون واضحة وموقعة من الطبيب

إسم المريض ثلاثي: صبي...
رقم الملف: ٢٠١٩/٢٢٠٠



وزارة الصحة و السكان
أمانة المراكز الطبية المتخصصة
مستشفى أودام دار السلام " هرمل "
إدارة الجودة

Doctor's Orders أوامر الطبيب

التشخيص: نوع التغذية:

التاريخ	الوقت	الأوامر	توقيع الطبيب
		Positive for - MAD B7 FADS II Nolva 0.5 mg 9.4.14 and all 3 neurot	

جميع الأوامر الطبية لابد أن تكون واضحة وموقعة من الطبيب

.....: نوع التغذية:: التشخيص:

جميع الأوامر الطبية لابد أن تكون واضحة وموقعة من الطبيب

وزارة الصحة و السكان
امانة المراكز الطبية المتخصصة
مستشفى اورام دار السلام " هرمل "
ادارة الجودة

Doctor's Orders اوامر الطبيب

.....:التشخيص..... نوع التقنية:

[illegible]

جميع الأوامر الطبية لابد أن تكون واضحة وموقعة من الطبيب

.....إسم المريض ثلاثي:
.....رقم الملف:

Doctor's Orders **اوامر الطبيب**

.....: **التشخيص:**: **نوع التقنية:**

[illegible]

جميع الأوامر الطبية لابد أن تكون واضحة وموقعة من الطبيب



Doctor's Orders **اوامر الطبيب**

التشخيص: نوع التغذية:

٥٧ ٢/١ (٣١/٤/٢٠٢٤) لوفت

التاريخ	الوقت	الأوامر	توقيع الطبيب
		$\frac{1}{2}$ mg TDM, 26 mg ab Cant loda	
		C. E. K. M. current (100%) penal ade 12	Kadga 12/12/14 100%

جميع الأوامر الطبية لابد أن تكون واضحة وموقعة من الطبيب

اسم المريض ثلاثي:

رقم الملف:

Echo in 24/12/2021

EF: 70%



وزارة الصحة و السكان
أمانة المراكز الطبية المتخصصة
مستشفى أورام دار السلام " هرمل "
إدارة الجودة

Doctor's Orders **اوامر الطبيب**

.....: نوع التقنية: الشخص: (A/1)

[illegible]

جميع الأوامر الطبية لابد أن تكون واضحة وموقعة من الطبيب

وزارة الصحة و السكان
أمانة المراكز الطبية المتخصصة
مستشفى أورام دار السلام " هرمل "
إدارة الجودة



اسم المريض ثلاثي:
رقم الملف:

Doctor's Orders **اوامر الطبيب**

التشخيص: نوع التغذية: OLIGOPROD

[illegible]

جميع الأوامر الطبية لابد أن تكون واضحة وموقعة من الطبيب

Cardy's 2600
C-241121



إسم المريض ثلاثي:
رقم الملف:

اوامر الطبيب Doctor's Orders

التشخيص: نوع التغذية:

التاريخ	الوقت	الأوامر	توقيع الطبيب
		Handwritten notes in Arabic, including a large signature and various medical instructions.	

جميع الأوامر الطبية لابد أن تكون واضحة وموقعة من الطبيب

.....: نوع التغذية (14) : التخصيص

جميع الأوامر الطبية لابد أن تكون واضحة وموقعة من الطبيب

رقم الملف:



Doctor's Orders **اوامر الطبيب**

التشخيص: نوع التغذية:

[illegible]

جميع الأوامر الطبية لابد أن تكون واضحة وموقعة من الطبيب

..... رقم الملف:



وزارة الصحة و السكان
أمانة المراكز الطبية المتخصصة
مستشفى أورام دار السلام " هرمل "
إدارة الجودة

التشخيص: نوع التغذية:

[illegible]

جميع الأوامر الطبية لابد أن تكون واضحة وموقعة من الطبيب

1/3/99

Cu Kα 2θ 2θ_{max}
Cu Kα 2θ 2θ_{max}
Cu Kα 2θ 2θ_{max}



إسم المريض ثلاثي:
رقم الملف:

Doctor's Orders الأوامر الطبيب

التشخيص: نوع التغذية:

التاريخ	الوقت	الأوامر	توقيع الطبيب
		29.11.2023 : pt ended p.o.R.T to Left B.H. 1 p.c.N + B.H. 40 Gy/1.5 Y-sec 3 D 1/5/11/2021 — 26/11/2020 → Labs: ALT 28.2, AST 34.2, Alp 62 Alb 4.3, S.G.O.T 1.2 T.Bil 0.2 TLC 5.4/3.3, Hb 12.2 g/dl O/G: Radnet S.Kin Radnet - Dysph.	

جميع الأوامر الطبية لابد أن تكون واضحة وموقعة من الطبيب

رقم الملف:



وزارة الصحة و السكان
امانة المراكز الطبية المتخصصة
مستشفى اورام دار السلام " هرمل "
ادارة الجودة

377011

Doctor's Orders **اوامر الطبيب**

C.S

التشخيص: ٢ / صبا محمد

نوع التغذية:

première left Bhi

توقيع الطبيب	الأوامر	الوقت	التاريخ
	Cl_2 , N_2 , H_2O $IOCl$ + $pyet$ $ER + 3/8$, $PR - 11.15.73$ $Rec. MAC.T. ILHP$ $Re. 2/8/2023$ $L + WL E + ALNO$ $IOCl$ $4PTI b + 4PRV 00/16$ MDT , $PRNT$ TRM $TRAM 057$		

جميع الأوامر الطبية لابد أن تكون واضحة وموقعة من الطبيب

.....: اسم المريض ثلاثي:
.....: رقم الملف:

Doctor's Orders **أوامر الطبيب**

التشخيص: نوع التغذية:

[illegible]

صيدلية خارجي
قعة من الطبيب

جميع الامراض الطبية لابد أن تكون واضحة

5 end
917
15

جميع الاعراض الطبية لابد ان تكون واضحة

Page 1 of 1

١٩٤٧
١٣٢٨
١٩٤٧
١٣٢٨

رقم الملف:

التشخيص: نوع التغذية:

جميع الأوامر الطبية لابد أن تكون واضحة وموقعة من الطبيب

اسم المريض ثلاثي:

رقم الملف:



وزارة الصحة و المكان
أمانة المراكز الطبية المتخصصة
مستشفى أوران دار السلام " هرمل "
إدارة الجودة

Doctor's Orders الأوامر الطبيب

التشخيص: نوع التغذية:

التاريخ	الوقت	الأوامر	توقيع الطبيب
13/7/2023		N.B. The patient has generalized skin rash all over her body. "started after 3rd cycle of Phago. & still present till now." For: - Anti-histaminics oral & Re-assess at next visit. - surgical consultation. Anal Fissure with Fresh bleeding per rectum. د. ك. م. م. م. C. ٤٣١٧١١٢ C. 5 phes 90 b. 6. 16. 5 C. - elonitine lab. ١٧/٢٥ Betaderm هرمل	

جميع الأوامر الطبية لابد أن تكون واضحة وموقعة من الطبيب

Echo req.
before next cycle

Cs ph.
مستشفى أوران دار السلام
2517

Page 1 of 1

Doctor's Orders **اوامر الطبيب**

التاريخ	الوقت	الأوامر	توقيع الطبيب
4/7/2023		(C4) phesgo 600 mg SC - claritine tab 7.5 x 1 x 1 - panadol tab 10 x 2 x 1	

جميع الأوامر الطبية لابد أن تكون واضحة وموقعة من الطبيب



.....إسم المريض ثلاثي:
.....رقم الملف:

Doctor's Orders **اوامر الطبيب**

التشخيص: نوع التغذية:

[illegible]

جميع الأوامر الطبية لابد أن تكون واضحة وموقعة من الطبيب

C₃pharyo + C₆TX / Corba [652g]
C1.pharmacy
c-09/17/14 *[Signature]*

1

Doctor's Orders اوامر الطبيب

نوع التعطية:

2A23
ER

جميع الأوامر الطبية لابد أن تكون واضحة وموقعة من الطبيب

رقم الملف:



وزارة الصحة و السكان
أمثلة المراكز الطبية المتخصصة
مستشفى أورام دار السلام " هرمل "
إدارة الجودة

Doctor's Orders **اوامر الطبيب**

التشخيص: **نوع التغذية:**

التاريخ	الوقت	الأوامر	توقيع الطبيب
		Dentistry :-	

جميع الأوامر الطبية لابد أن تكون واضحة وموقعة من الطبيب



اسم المريض ثلاثي:
رقم الملف:

Doctor's Orders أوامر الطبيب

التشخيص: نوع التغذية:

التاريخ	الوقت	الأوامر	توقيع الطبيب
		C₄ Taxol + Carboplatin C₁ HP C₆ (P. 1200/600 L.D) + C₄ Taxol/Carbo [593] C₁ ph/Absc 2/5/2023	

جميع الأوامر الطبية لابد أن تكون واضحة وموقعة من الطبيب

.....: اسم المريض ثلاثي:
.....: رقم الملف:

Doctor's Orders **اوامر الطبيب**

التشخيص: نوع التغذية:

التاريخ	الوقت	الأوامر	توقيع الطبيب
		1/1/2023 C2 Tct+IP Taxotere 150 mg Carboplatin AUC = 5 20/01/2023 قبل العلاج Emend 800mg 0 x 1 x 1 Hydrasce 1000mg 1 x 1 x 1 Mergul tabs 1000mg 1 x 1 x 1 Methybiofen 8mg 0 x 1 x 1 Sylverin 1000mg 1 x 1 x 1 Urofalk T.E. 1000mg 1 x 1 x 1 C2 Taxol 100mg 0 x 1 x 1 C2 Carboplatin 500mg 1 x 1 x 1 C2 IPH 1000mg 1 x 1 x 1 20/01/2023	
4/4/2023		3) علاج أفيل - ديت - كورتولون - زوفران أنا أوصي - 1000mg - 1000mg - 1000mg أنا أوصي - 1000mg - 1000mg - 1000mg أنا أوصي - 1000mg - 1000mg - 1000mg	بعد العلاج
		أنا أوصي - 1000mg - 1000mg - 1000mg أنا أوصي - 1000mg - 1000mg - 1000mg أنا أوصي - 1000mg - 1000mg - 1000mg	الواقع

جميع الأوامر الطبية لابد أن تكون واضحة وموقعة من الطبيب

C3TXX/Carto (508g)
Cl-ph Aben
4/14/2023

وصير
 اولد الير
 ميت سوي
 فلاجيل
 هيدروسل

Page 1 of 1

وزارة الصحة و السكان
أمانة المراكز الطبية المتخصصة
مستشفى أودام دار السلام " هرمل "
إدارة الجودة

إدارة الجودة

[illegible]

جميع الأوامر الطبية لابد أن تكون واضحة وموقعة من الطبيب

..... إسم المريض ثلاثي:
..... رقم الملف:

Doctor's Orders **اوامر الطبيب**

التشخيص: نوع التغذية:

توقيع الطبيب	الأوامر	الوقت	التاريخ
	♀ pt 25 Not a G.I.T. LL LABC ⇒ IDC G.I.T CT₁ N₂ M₀ CR +ve PR +ve H&P₂ +ve K₁ = 70° Chc 11 CT ⇒ nec P-1 can ⇒ ST / 12 Chp₁ inserted CGSM mid. focal h.t. breast nec PRSM MDT Pr. MAT (TC (HP)) + GCSF		

جميع الأوامر الطبية لابد أن تكون واضحة وموقعة من الطبيب