



جوستاف روسي انترناشيونال - مصر (EPE) * طلب علاج أول مرة / متردد

إسم المريض رباعياً : عواطف عبدالبدیع عبدالمالك احمد

المحافظة : الفيوم

الحي / المدينة : الفيوم

رقم البطاقة : 25310042401483 رقم التليفون : 01276662947

العنوان : ممممممممممممممممممممممم

تاريخ تسجيل الإستمارة : 19-09-2026

العمر (تاريخ الميلاد) : 04-10-1953 المهنة : ربه منزل

الإقرار

أقر انا الموقع أدناه انني لا اتمتع باي نظام علاج مثل:-التأمين الصحي-القوات المسلحة-الشرطة-الهيئات-المؤسسات او اي نظام يتعارض مع نظام العلاج علي نفقة الدولة- وسوف اتحمل كافة نفقات العلاج في حالة ثبوت غير ذلك

الإخصائي الاجتماعي
التوقيع: (-----)

المقرر بما فيه
التوقيع: (-----)

التشخيص الإكلينيكي : سرطان بالثدي (مبادرة)

نتائج الأبحاث : (مرفق)

التشخيص النهائي : سرطان بالثدي (مبادرة)

خطة العلاج : أبحاث أورام اشعه مقطعيه علي البطن والصدر بالصبغه

[11127]

قسم العلاج :
الأورام

التعليق على التشخيص : -----

تقرير اللجنة الثلاثية المتخصصة

الاسم: د/محمد كيلاني	الوظيفة: -----	التوقيع: -----
الاسم: د/ندى حسن	الوظيفة: -----	التوقيع: -----
الاسم: د/نرمين رمضان	الوظيفة: -----	التوقيع: -----

أطلعت اللجنة علي لائحة العلاج الخاصة بالمجالس وتلتزم جهة العلاج بلائحة المجالس الطبية. كما تقر اللجنة بأن البيانات المدونة فى هذا النموذج صحيحة.

تتعهد المستشفى أن لا يتم تنفيذ القرار إلا بعد مراجعة الملف الطبي للمريض وإعادة مناظرة المريض بالمستشفى قبل الصرف.

أعضاء اللجنة

أ.د. ----- /د. ----- /د. ----- /د. -----

قرار اللجنة

التشخيص النهائي : -----
خطة العلاج : -----
المستشفى : -----
جهة العلاج : -----
ملاحظات : -----

ختم
شعار الجمهورية

مدير عام
مديرية الشؤون الصحية

رئيس
المجلس الطبي المتخصص

--

Name: عواطف عبداليدع عبدالملك احمد National ID: 25310042401483	

---	---

تقرير طبي

السيد
تحية طبية وبعد,,

إيماء للطلب المقدم من	بشأن تقرير طبي للمريض
بقسم:	رقم طبي:

نتشرف بان نوضح فيما يلي تقريرنا عن حالته
--

تاريخ وساعة الدخول : -- --:-- yyyy-mm-dd	تاريخ وساعة الخروج : PM 01:17 05-07-2026
---	---

وبعد الكشف والفحوصات والمتابعة وجد انه
--

المریضة تعاني من ورم غير حمید بالثدی و تحتاج الي Contrast-enhanced CT of chest and abdomen
--

التاريخ : 05-07-2026	الوقت : -- --:--
	الطبيب المعالج : د/شيماء لاشين



  جمهورية مصر العربية
 وزارة الداخلية
 بطاقة هوية شخصية

عواطف
 عبد الباقع عبد الملك احمد
 زاوية الكرناسه
 مركز النورم - القويم

٢٥٣١٠٠٤٢٤٠١٤٨٣

KT5577209



  ٢٠٢٤/٠٩ ٢٥٣١٠٠٤٢٤٠١٤٨٣
 صلاحه

اقتر
 عبدالله عبدالقواب مصطفى
 البطاقة سارية حتى ٢٠٣١/٠٩/١١

مقروجه
 مسئلة





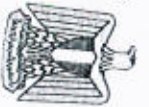

Patient Name : الأستاذة / عواطف عبد البديع عبد المالك احمد
Patient No. : 25310042401483
Path No. : 5191/24
Sex : Female
Age : 71 Y
Referring Doc :

Request No. : 13008621
Request Date : 25/12/2024
Verification Date : 14/01/2025
Financial Category : نفقة الدولة - اورام دار السلام
Department : Out Patient
Registered by : Mrs.Mayada Hegazy

Pathology Report

Clinical Data: Known case of cancer colon, Mesentric infra-pancreatic nodule.
Nature of Specimen: Tru-cut biopsy, collected at 24/12/2024.

Gross Examination:

- Fragmented grayish white tissue cores measured up to 1 cm long, totally submitted.

Microscopic Examination:

The examined sections revealed cores of tissue infiltrated by tumor tissue formed of malignant epithelial cells with moderate nuclear pleomorphism and hyperchromasia arranged in distorted glands.

Diagnosis:

Mesentric infra-pancreatic nodule, Tru-cut biopsy:
- Features suggestive of metastatic carcinoma of colonic origin.
- Correlate with patient's history.
- Case for immunophenotyping confirmation (CK7, CK20, CDX2, etc..).

Signature
Dr. Marwa Mahmoud
Dr. Yasmine Essam

Verified by :

Printing Date : 14/01/2025 13:23:31

Page 1 of 1

Printing By : Mrs.Mayada Hegazy

غرفة رقم (4) - الدور الأول - مبنى رقم (987) - كورنيش النيل - مصر القديمة - القاهرة - مصر
Room No. (4) - First Floor-Building No. 987- Nile Corniche - Misr El Qadema - Cairo, Egypt

CAP

Patient Name: Awatef Abd Al Badlea Abd Al Mk	Date : 03/12/2024
Exam : C.T. ABDOMEN & PELVIS WITH CONTRAST	Age : 71 Year(s)
Medical ID: 4435/2020	Pat. ID: 20774

POST-CONTRAST MULTI-SLICE CT SCAN OF THE CHEST, ABDOMEN & PELVIS:

- Reported case of cancer colon.
- Compared to previous study dated 13-05-2024.

Chest:

- Stable left oblique fissure subcentimetric non-specific nodules.
- No sizable suspicious pulmonary nodules, masses, areas of consolidation or cavitary lesions.
- Bilateral basal atelectatic bands.
- No hilar or mediastinal lymph nodes.
- No evidence of pleural effusion, pleural thickening or masses seen.
- Normal cardiac size and shape with no gross abnormality of the cardiac chambers. No pericardial effusion detected.

Abdomen and pelvis:

- **Progressive course** of the mesenteric infra-pancreatic nodules the largest is measuring 2.7 X 2.4 cm.
- Status post operative for colon cancer showing **stationary** minimal anastomotic site stenosis with no sizable thickening.
- No pathologically enlarged lymph nodes.
- The liver is enlarged with homogenous low CT texture. No focal lesions or contour irregularities.
- Patent homogeneously enhancing portal vein.
- Non visualized gall bladder.
- No intra-hepatic or extra-hepatic biliary radicles dilatation.
- Normal size & parenchymal texture of the spleen with no focal lesions seen.
- Normal size, parenchymal thickness & density of both kidneys with no stones or back-pressure changes.
- Normal appearance of the pancreas and both suprarenals.
- Smooth filling of the urinary bladder with no diverticular outpouching.



Patient Name: Awatef Abd Al Badlea Abd Al Mk	Date : 03/12/2024
Exam : C.T. ABDOMEN & PELVIS WITH CONTRAST	Age : 71 Year(s)
Medical ID: 4435/2020	Pat. ID: 20774

- Still noted anterior abdominal wall subcutaneous scarring, likely post operative sequel.
- No definite worrisome osseous lesions.

OPINION:

- Progressive course of the mesenteric metastatic deposit.
- Rather stationary course of the rest of the study.

Dr. Ali Saber, MSc.

Dr. Mohamed Mohsen, M.D.