



جوستاف روسي انترناشيونال - مصر (EPE) * طلب علاج أول مرة / متردد

إسم المريض رابعياً : نجات علي محمود الراعي

المحافظة : القليوبية الحي / المدينة : القناطر الخيرية العنوان : =

رقم البطاقة : 25605031401384 رقم التليفون : 01289177005 تاريخ تسجيل الإستمارة : 19-09-2026

العمر (تاريخ الميلاد) : 03-05-1956 المهنة : ربه منزل

الإقرار

أقر انا الموقع أدناه انني لا اتمتع باي نظام علاج مثل :- التأمين الصحي-القوات المسلحة-الشرطة-الهيئات-المؤسسات او اي نظام يتعارض مع نظام العلاج علي نفقة الدولة- وسوف اتحمل كافة نفقات العلاج في حالة ثبوت غير ذلك

الإخصائي الاجتماعي (.....) التوقيع: (.....)

المقرر بما فيه (.....) التوقيع: (.....)

التشخيص الإكلينيكي : سرطان بالثدي (مبادرة)

نتائج الأبحاث : (مرفق)

التشخيص النهائي : سرطان بالثدي (مبادرة)

خطة العلاج : أبحاث أورام رنين مغناطيسي علي المخ والحجاج بالصبغه [1112]

قسم العلاج :
الأورام

التعليق على التشخيص :

تقرير اللجنة الثلاثية المتخصصة

الاسم : د/محمد كيلاني الوظيفة : التوقيع :
الاسم : د/ندى حسن الوظيفة : التوقيع :
الاسم : د/نرمين رمضان الوظيفة : التوقيع :

أطلعت اللجنة علي لائحة العلاج الخاصة بالمجالس وتلتزم جهة العلاج بلائحة المجالس الطبية. كما تقرر اللجنة بأن البيانات المدونة فى هذا النموذج صحيحة.

تعتمد صحة البيانات المرفقة
رئيس اللجنة ومدير
المستشفى.

تتعهد المستشفى أن لا يتم تنفيذ القرار إلا بعد مراجعة الملف الطبي للمريض وإعادة مناظرة المريض بالمستشفى قبل الصرف.

أعضاء اللجنة

أ.د. /د. /د. /د.

قرار اللجنة

التشخيص النهائي :
خطة العلاج :
المستشفى : قسم :
جهة العلاج : نفقات :
ملاحظات :

ختم
شعار الجمهورية

مدير عام
مديرية الشؤون الصحية

رئيس
المجلس الطبي المتخصص

--

Name: نجات علي محمود الراعي National ID: 25605031401384	

--	---

تقرير طبي

السيد
تحية طبية وبعد,,

إيماء للطلب المقدم من	بشأن تقرير طبي للمريض
بقسم:	رقم طبي:

نتشرف بأن نوضح فيما يلي تقريراً عن حالته
--

تاريخ وساعة الدخول : -- --:-- yyyy-mm-dd	تاريخ وساعة الخروج : PM 01:17 05-07-2026
---	---

وبعد الكشف والفحوصات والمتابعة وجد أنه
--

المریضة تعاني من ورم غير حميد بالثدى و تحتاج الي Contrast-enhanced MRI of the brain and orbits
--

التاريخ : 05-07-2026	الوقت : -- --:--
	الطبيب المعالج : د/شيماء لاشين



جمهورية مصر العربية
بطاقة تحقيق الشخصية

نظمت

علي محمود الراعي

ميت

مركز طبيوس القليوبية

١٩٥٦/٠٥

٢٥٦٠٥٠٣١٤٠٣٨٤

K23676337



٢٠٢٥/٠١

٢٥٦.٥٠٣١٤.١٣٨٤

ربة منزل



متروجة

مستلمة

أنثى

على محمود علي منصور

البطاقة سارية حتى ١/١٢/٢٠٢٢

١١





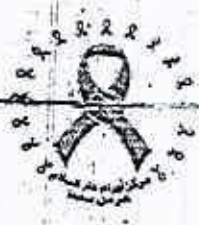

Post check
حسين

وزارة الصحة والسكان
أمانة المراكز الطبية المتخصصة
مركز أورام دار السلام
«هرمل» سابقا

Name: جاءة داني محمد
Age:
No.:

11/1/2019
Zoom

MDT FORM

Clinical data: Lt. breast area

No palpable
mass
Now

TDC



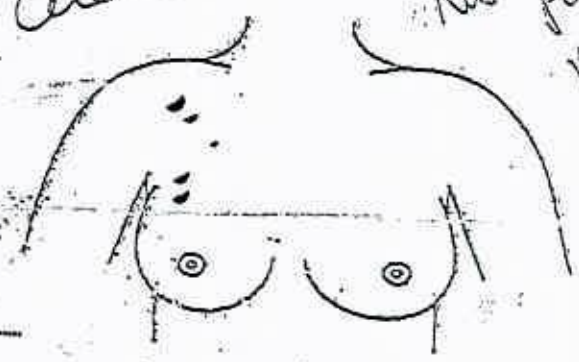

CR +ve 3/18

Herz +ve PR +ve = 4/18

Planned to A.C + 4 Taxol

Reason of discussion:

MDT Outcome and Plan

for M.R. is planned

Signature :

د/لؤي قاسم
د/فؤاد حسين
د/السيف



جيه الانداس : رئاسة الهيئة

الى من يهده الامر

الهيئة العامة للتأمين الصحي تعمل من خلال قوانين منظمة للائتمان الخاضعين لقانون التأمين الاجتماعي رقم 79 لسنة 1975 المعدل بالقانون 25 لسنة 1977 "القوى العاملة والمعاشات والإعارة" و كذلك قانون 99 لسنة 1992 الخاص بطلاب المدارس و قانون رقم 86 لسنة 2012 " الاطفال دون السن المدرسي " وقانون رقم 23 لسنة 2012 الخاص بالمرأة المعيلة وطبقا لقاعدة البيانات المرسلة من التأمينات الاجتماعية وطبقا لقاعدة البيانات المرسلة من الضمان الاجتماعي والبحث تبين أن

السيد (ة) نجفت علي محمود الراعي بطاقة رقم 25605031401384 وطبقا الى خطاب من التأمينات الاجتماعية يفيد عدم الائتمان يعتبر من الفئات غير المستفعة بالتأمين الصحي

تحريرا في: 2021-2-24

الموظف المختص

شام مجدى

إفاداة مركز نظم المعلومات
بغداد

سجل 13452



الإدارة المركزية لتكنولوجيا المعلومات و دعم القرار



S C A N

Name: Naglaa A. Mahmoud
Ref: 1001/2020

ID: 2529207

Date: 07/07/2020

Thanks for reference

Digital soft tissue mammography & high resolution left breast sonography & Elastography revealed:

- Scattered mixed densities of glandular condensation are seen.
- Left breast UOQ irregular shaped spiculated masses measuring 8x9mm and 8x19mm seen in ultrasound as solid hypoechoic infiltrative lesions in the 1:00 and 3:00 locations.
- Normal skin thickness & contour.
- Pathologically enlarged left axillary lymph nodes the largest measure 20x22mm in diameters

OPINION:

Left breast UOQ multifocal carcinoma with ipsilateral lymphadenopathy. BIRADS 5.
core needle biopsy is recommended.

Kindly accept my best regards
Prof. Dr. Naglaa Abdel Razek, M.D.

Defining BIRADS classification of breast lesions according to the American College of Radiology

Category	Suspected Cancer Risk
BIRADS 0: Non-informative study.	0%
BIRADS 1: Normal study.	0%
BIRADS 2: Benign findings.	2%
BIRADS 3: Probably benign.	50%
BIRADS 4: Probably malignant.	
A: mild suspicion.	
B: moderate suspicion.	
C: high suspicion.	5%-100%
BIRADS 5: Malignant.	
BIRADS 6: Pathologically proven malignant lesions.	

3Bam



Patient Name: Nagat Ali Mahmoud El-Ray	Date : 14/12/2024
Exam : MAMMOGRAPHY BOTH	Age : 68 Year(s)
Medical ID: 2850/2020	Pat. ID: 33598

RIGHT BREAST MAMMOGRAPHY WITH BILATERAL US

Indication:

Patient had left MRM

Technique

- right breast MLO and CC views
- Bilateral ultrasound

Report:

- The right breast is scattered fibroglandular densities of the right breast (ACR B)
- No spiculated masses or grouped microcalcifications.
- Complementary ultrasound also showed no right breast solid or cystic masses
- Normal skin thickness and nipple-areola complex, with average caliber of the retro-areolar ducts
- Nonspecific right axillary LN, with preserved fatty hila and uniform cortical thickness.
- Free left operative bed with no evidence of recurrent mass lesions
- Free left infra and supra clavicular regions.

Opinion:

- Left MRM with free operative bed with no evidence of recurrent mass lesions
- No right breast suspicious findings (BIRADS 2)

Yours truly

Signature Dr. Yasmin Nada

14/12/2024 10:50 AM



Ministry of health
Central health laboratories
Pathology department

ImmunohistoChemistry report

Report Number: m5691

Female	النوع	نجات على محمود	المريض
القاهرة	العنوان	64 Y	سن
22/10/2020 09:38	تاريخ استلام العينة		خ اخذ العينة
27/10/2020 10:00	تاريخ التقرير	مركز اورام دار السلام	ب التحليل
		مركز اورام دار السلام	ة

Primary Sample :

Paraffin Block

Test :

ER & PR & HER2 neu & Ki67 / ER & PR: HRP/ABC system - Her2 neu : CAP/ABC system

Comments :

Technique :

sample received was treated by: - CONFIRM anti-estrogen (ER) (SP1) Rabbit monoclonal primary antibody.- CONFIRM anti-progesterone receptor (PR) (1E2) Rabbit monoclonal primary antibody.

Sample received was treated by: - VENTANA anti-HER2/neu (4B5) Rabbit monoclonal primary antibody using DAB Detection kit in ventana benchmark GX.

Sample received was treated by: - CONFIRM anti Ki67 (30-9) Rabbit monoclonal primary antibody.

Result :

ER: weak nuclear staining of 30 % of tumour cells

PR: moderate nuclear staining of 60 % of tumour cells

HER2/neu protein over expression : strong continuous membrane staining of > 10 % of tumor cells.

Ki67 : positive nuclear staining of 40 - 50 % of tumour cells

Referral Lab :

Comment :

Conclusion :

ER: POSITIVE (SCORE 4 / 8)

PR: POSITIVE (SCORE 3 / 8)

HER2/NEU PROTEIN OVER EXPRESSION : POSITIVE (SCORE 3+)

Ki67: THE PROLIFERATION INDEX OF THE TUMOUR IS 40 - 50 %

Pathologist:

د/أيناس رمزي

Lab Director: د/ تيرزا ماهر

19 El-shaikh Rohan Street, Abdeldeen, Cairo
Tel: (165) 7948544 - 7950095 Fax: (202) 7948544
Mobile : 011-1297292
website: http://www.healthlabs.net
email: pathologych@yahoo.com
facebook: قسم الباثولوجي - الإدارة المركزية للمعامل

This Test Is Not Accredited By EGAC Nor Recognized By ILA

يتم الاحتفاظ بأصل العينة لمدة 30 يوم من تاريخ استلامها

دار السلام



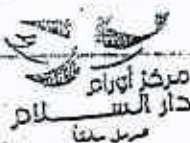

مركز أورام دار السلام

Cancer Center
Radiology Department
قسم الأشعة

Name: Nagat ali Mahmoud

Date: 09/11/20

Plain X-ray Chest (PA view) revealed:

- o Clear both lung fields.
- o Clear both costo-phrenic angles.
- o Normal cardiac size & configuration.
- o Normal thoracic cage.

Yours truly
Dr. Nermeen Ramadan MD

Pathology Report

Patient: 21/5/2021

Age: 65 years.

Clinical data: breast cancer, received chemotherapy

Specimen type: MRM

Date (Received): 17/3/2021

Date (reported): 25/3/2021

Lab. Number: 486/21

Hospital Number: 2850/20

Gross Description:

MRM specimen measured 31x20x3cm covering skin 22x20cm, including nipple and areola. Axillary dissection revealed indurated area measured 0.5x0.5cm at upper outer quadrant, with least deep margin 2cm, dissection of axillary revealed 12 L.N up to 0.5x0.5cm.

Microscopic Examination:

Sections examined revealed no remnant of tumor tissue, only breast tissue showed marked fibrosis, hyperplasia of the stroma with moderate inflammation, adenosis and focal fibrocystic changes. Nipple and areola as well as margins were free. All submitted lymph nodes were free.

Diagnosis:

Breast cancer, received chemotherapy. MRM;

- No remnant of tumor tissue.
- Complete pathological response (CPR)
- Free nipple and margins
- L.N status; (0/12)
- Stage yp T0 yp N0

Prof. Dr. Gamal Abd EL Aty

Dr. Rana Fatma

Pat. Name: Nagat Aly Mahmoud

Date: 31/7/2021

REPORT

Indications

- Status post left mastectomy.

REAL TIME HIGH RESOLUTION ULTRASONOGRAPHY OF LEFT OPERATIVE BED

REVEALED:

- Accepted ultrasound of operative scar with no evidence of suspicious mass lesion.
- No evidence of underlying encysted collections
- No evidence of pathological left axillary, supra or infra-clavicular lymph nodes.

OPINION:

- Status post-left mastectomy showing clear operative bed with no evidence of suspicious residual tumoral tissue (BIRADS 2).

Best regards,
Dr. Sherif Fathy, MD

Kasr El-Ainy Center of Radiation
Oncology and Nuclear Medicine
Faculty of Medicine, Cairo University
"KEMSOCK"



مرکز قصر العيني
لعلاج الأورام والنسج النعوية
كلية الطب - جامعة القاهرة
(لمرور)

Nagat Ali

6th September 2020

Tc^{99m} MDP SKELETAL SCINTIGRAPHY

Clinical history

- 64-year old female with history of left breast cancer.

Technique

- Anterior and posterior whole body scans were acquired 2 hours post 1 injection of 740 MBq of the tracer.

Findings

- No evidence of bone metastasis could be seen.
- Degenerative changes are noticed at different levels of the spine.
- Osteoarthritis of the both knees is seen.

Opinion

- The surveyed skeleton is free from osseous metastatic lesions.

Dr. Ahmed Tawakol, MD

Dr. Mima Tarek