



جوستاف روسي انترناشيونال - مصر (EPE) * طلب علاج أول مرة / متردد

إسم المريض ربيعاً : سامية جمال احمد محمد

العنوان : =

الحي / المدينة : العياط

المحافظة : الجيزة

تاريخ تسجيل الإستمارة : 19-09-2026

رقم البطاقة : 28504302100202 رقم التليفون : 01126277046

العمر (تاريخ الميلاد) : 30-04-1985 المهنة : ربه منزل

الإقرار

أقر أنا الموقع أدناه أنني لا اتمتع بأي نظام علاج مثل:- التأمين الصحي-القوات المسلحة-الشرطة-الهيئات-المؤسسات أو أي نظام يتعارض مع نظام العلاج علي نفقة الدولة- وسوف اتحمل كافة نفقات العلاج في حالة ثبوت غير ذلك

الإخصائي الاجتماعي (.....) التوقيع: (.....)

المقرر بما فيه (.....) التوقيع: (.....)

التشخيص الإكلينيكي : سرطان بالثدي (مبادرة)

نتائج الأبحاث : (مرفق)

التشخيص النهائي : سرطان بالثدي (مبادرة)

خطة العلاج : أبحاث أورام اشعة مقطعية مخ مع صبغة [10851] قسم العلاج : الاورام

التعليق على التشخيص :

تقرير اللجنة الثلاثية المتخصصة

الاسم: د/محمد كيلاني الوظيفة: التوقيع:
الاسم: د/ندى حسن الوظيفة: التوقيع:
الاسم: د/نرمين رمضان الوظيفة: التوقيع:
أطلعت اللجنة علي لائحة العلاج الخاصة بالمجالس وتلتزم جهة العلاج بلائحة المجالس الطبية. كما تقرر اللجنة بأن البيانات المدونة في هذا النموذج صحيحة.

تعهد المستشفى أن لا يتم تنفيذ القرار إلا بعد مراجعة الملف الطبي للمريض وإعادة مناظرة المريض بالمستشفى قبل الصرف.

أعضاء اللجنة

..... د/..... د/..... د/..... د/.....

قرار اللجنة

التشخيص النهائي :
خطة العلاج :
المستشفى : قسم :
جهة العلاج : نفقات :
ملاحظات :

ختم
شعار الجمهورية

مدير عام
مديرية الشؤون الصحية

رئيس
المجلس الطبي المتخصص

--

Name: سامية جمال احمد محمد National ID: 28504302100202	

---	---

تقرير طبي

السيد
تحية طبية وبعد,,

إيماء للطلب المقدم من	بشأن تقرير طبي للمريض
بقسم:	رقم طبي:

نتشرف بان نوضح فيما يلي تقريرنا عن حالته
--

تاريخ وساعة الدخول : -- --:-- yyyy-mm-dd	تاريخ وساعة الخروج : PM 01:17 05-07-2026
---	---

وبعد الكشف والفحوصات والمتابعة وجد انه
--

المریضة تعاني من ورم غير حميد بالثدى و تحتاج الي Contrast-enhanced CT of the brain.

التاريخ : 05-07-2026	الوقت : -- --:--
	الطبيب المعالج : د/شيماء لاشين



١١٧٣٥٢٠٧٧

Patient's Name: samia gamal ahmed mohamed
 Date: 2026-04-05
 Referred by: Prof.Dr. ct cap iv
 Hospital: Goustave Roussey International Egypt

MULTISCLICE POST CONTRAST C.T. EXAMINATION OF THE CHEST, ABDOMEN AND PELVIS REVEALED:

A known case of managed left breast cancer, compared to the last CT report dated 10/6/2021, the current examination revealed

I- CHEST:

- Left MRM showed prominent axillary lymph nodes overlying granulation tissue measures about 1.1x1 cm for further sonomammography
- Left upper and middle lobar reticulations likely post radiation sequel.
- No pulmonary nodules, masses or cavitary lesions.
- No hilar or mediastinal masses or lymph node enlargement.
- No pleural or pericardial collection.
- Normal plain CT appearance of the heart and great vessels.



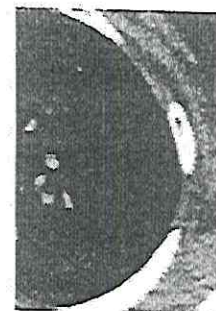

II- ABDOMEN AND PELVIS:

- Average sized liver showing fatty parenchymal attenuation. Newly developed bilobar multiple hypodense focal lesions, the largest is seen in segment VIII measure about 1.8x1.25 cm for further triphasic CT/Dynamic MRI
- No dilated biliary radicles.
- The gall bladder is well distended, average wall thickness with no stones.
- Both kidneys are normal site, average sized and showing smooth regular cortical outline and preserved parenchymal thickness and function. No stones or back pressure changes.
- Normal C.T appearance of the spleen (splenule about 9 mm) , pancreas, suprarenal glands, aorta and IVC.
- The urinary bladder shows no evidence of gross masses or diverticulae or stones.
- Normal appearance of the pelvic organs with no pelvic masses or collections.
- Multiple subcentimeteric para-aortic lymphadenopathy.
- No ascites.

Giza medical syndicate
Ayat central hospital
Radiology department

Name: Samia Gamal Ahmed

Date: 18-4-2026

Pelvi-Abdominal Ultrasound Examination reveals

✓ Liver :

- Average in size=15.5cm and bright echo pattern.
- No focal lesions were detected.
- Portal vein is not dilated.
- CBD is not dilated

✓ GB :-

- Average size, no evidence of calculi seen inside.
- Normal wall thickness.

Spleen :

- of average size=11.5cm with no focal lesions. Splenic vein is not dilated.

✓ Kidneys :

- Are of average in size
- Average parenchymal thickness and echogenicity with good cortico medullary differentiation
- Bilateral renal gravels with LT small upper calyx stone measures 4.5mm and LT mild hydronephrosis and dilated proximal ureter with no evidence of obstructive stones.

✓ urinary bladder :-

- Is of average distention and normal wall thickness.
- No stones , masses or diverticular outpouchings
- Clear content

✓ The mid line structure

- Appear normal

✓ No ascites

✓ No evidence of bowel dilatations or masses seen

conclusions :-

- Bilateral renal gravels with LT small stone and LT mild hydronephrosis, for lab and clinical correlation.

Dr. Ahmed Darka

مستشفى
روستاني
جولف

أ.د. 9-9



مبادرة رئيس الجمهورية
لدعم صحة المرأة المصرية

المنشأة المصرية
للطب

09/09/2026

MDT FORM

Name:	Samia Gamal Ahmed Mohamed	MRN:	4458
Age:	41 Y	ID:	28504302100202
Menopausal Sta		Phone:	01113020477
NRS SCORE:		Marital Status:	
BMI:		Family History:	
CO Morbidity:	nad	Reason Of MDT:	visceral crisis

Clinical Data:

BX: R

ER: PR: HER2: KI67:

Sonomammography:

Mets Workup:

History:

A 40-year-old female, a case of left breast cancer, diagnosed as (IDC), grade 2, initially presented as cT4N1. She received NACT in the form of 4 cycles of AC, followed by 4 cycles of (docetaxel), then underwent left MRM in February 2022. Final pathology showed ypT2N2. She was started on adjuvant tamoxifen with (Zoladex) since March 2022, and was shifted to an AI (Femara) 3 months ago + zoladex

T N M

CT 04/2026 >> newly developed hepatic focal lesions largest 1.8x1.25 , L4
lytic lesion and S1 sclerotic lesion

Bx from HFLs (1-7-2026) > of breast origin , ER 4/8 PR 0/8 her2 +1 KI 67 %
20 %

was planned for Faslodex Ibrance > received 1 cycle
but Pt now in visceral crisis bil 11/9 >> Ibrance holded and now only on
faslodex

PAUS (1-9-2026) : minimal IHBD
for possibility of urgent Cth

Recommendations:

--

MDT Outcome & Plan

In view of impending visceral crisis, for:

1. Taxol/Carbo weekly urgently
2. PDLL testing.

SIGNATURE

MEDICAL ONCOLOGY	SURGERY	RADIOLOGY	PATHOLOGY	Nutrition	Psychiatric
د. محمد يوسف	د. لقيه عصاري				

أ.د. 9-9