

جوستاف روسي انترناشيونال - مصر (EPE) * طلب علاج أول مرة / متردد

إسم المريض ربيعاً : احلام احمد احمد مردن

المحافظة : الشرقيه

الحى / المدينة : بلبيس

العنوان : --

رقم البطاقة : 26002101302661 رقم التليفون : 01095118441

تاريخ تسجيل الإستمارة : 19-09-2026

العمر(تاريخ الميلاد) : 10-02-1960 المهنة : حاصل علي بكالوريوس

الإقرار

أقر انا الموقع أدناه انني لا اتمتع بأي نظام علاج مثل :- التأمين الصحي-القوات المسلحة-الشرطة-الهيئات-المؤسسات او اي نظام يتعارض مع نظام العلاج علي نفقة الدولة- وسوف اتحمل كافة نفقات العلاج في حالة ثبوت غير ذلك

الإحصائي الاجتماعي
التوقيع: (_____)

المقر بما فيه
التوقيع: (-----)

التشخيص الإكلينيكي : سرطان بالثدي (مبادرة)

نتائج الأبحاث : (مرفق)

التشخيص النهائي : سرطان بالثدي (مبادرة)

خطة العلاج : علاج مبادرة سرطان الثدي العلاج المساعد لوقاية العظام للمرضى الذين يتلقوا علاج هرموني حمض الزيلودرونيك [14157]

التعليق على التشخيص : -----

تقرير اللجنة الثلاثية المتخصصة

الاسم: د/محمد کیلانی

الاسم: د/ندی حسن

الاسم: د/نرمين رمضان

أطلعت اللجنة علي لائحة العلاج الخاصة بالم
وتلتزم جهة العلاج بلائحة المحالس الطبية.

كما تقر اللجنة بأن البيانات المدونة في هذا النموذج صحيحة.

تتعهد المستشفى أن لا يتم تنفيذ القرار إلا بعد مراجعة الملف الطبي للمريض وإعادة مناظرة المريض بالمستشفى قبل الصرف.

أعضاء اللجنة

----- / د ----- / د ----- / د. | ----- / د. |

قرار اللجنة

التشخيص النهائي :

خطة العلاج :

المستشفى :

جهة العلاج : --

ملاحظات : ---

ختم

شعار الجمهورية

مدير عام

مديرية الشؤون الصحية

رئیس

المجلس الطبي المتخصص

Name: احلام احمد احمد مردن
National ID: 26002101302661



تقرير طبي

السيد

تحية طبية وبعد,,

بشأن تقرير طبي للمريض

إيماء للطلب المقدم من

رقم طبي:

بقسم:

نتشرف بأن نوضح فيما يلي تقريراً عن حالته

تاريخ وساعة الخروج :
PM 01:17 05-07-2026

تاريخ وساعة الدخول :
-- --:-- yyyy-mm-dd

وبعد الكشف والفحوصات والمتابعة وجد أنه

المریضة تعاني من ورم غير حميد بالثدي و تحتاج الي Zoledronic acid for bone protection during hormonal therapy

الوقت :

-- --:--

التاريخ :

05-07-2026

الطبيب المعالج :
د/شيماء لاشين



٢٩.٠١١.١٣.٠١١١
 جاسمه على ياكور موسى جوده
 ٢٠١٩/٠٣
 التي
 رخص حسن توفيق يحيى
 البطاقة سارية حتى ٢٠٢١/٠٢/١٥
 متزوجة



٢٩.٠١.١٣.٠١١١
 جاسمه على ياكور موسى جوده
 ٢٠١٩/٠٣
 التي
 رخص حسن توفيق يحيى
 البطاقة سارية حتى ٢٠٢١/٠٢/١٥
 متزوجة



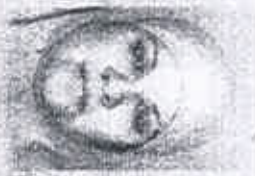

Patient Name: Ahlam Ahmed Ahmed Mrdn	Date : 11/10/2025
Exam : MRI LUMBER SPINE	Age : 65 Year(s)
Medical ID: 4864/2021	Pat. ID: 23819

MRI OF THE LUMBOSACRAL SPINE

TECHNIQUE:

- Sagittal T1 and T2 WIs
- Axial T2 WIs

FINDINGS:

- Straightened lumbar lordosis.
- Normal dimensions of the spinal canal.
- Mild lumbar spondylosis evident by small marginal osteophytic lipping of the vertebral endplates and degeneration of the lumbar discs.
- L4/5 and L5/S1 mild posterior disc bulges are seen indenting the theca with partial bilateral foraminal compromise.
- Normal size and signal of the conus medullaris.
- L3 tiny focus of low T2WIs and T1WIs ? sclerotic.
- Multilevel bilateral facet arthropathies.
- No para-spinal soft tissue masses or collection.

OPINION:

- Mild lumbar spondylosis with L4/5 and L5/S1 mild posterior disc bulges .
- L3 tiny focus of altered signal? sclerotic, for plain radiographic correlation.

Dr. Sara Mahmoud, MD

Dr.Sara Ali

Dr.Sara Ali