



جوستاف روسي انترناشيونال - مصر (EPE) * طلب علاج أول مرة / متردد

إسم المريض ربيعاً : حميده احمد السيد قناوي

العنوان : البساتين القاهرة

الحي / المدينة : الازهر

المحافظة : القاهرة

تاريخ تسجيل الإستمارة : 19-09-2026

رقم البطاقة : 26009090104743 رقم التليفون : 01271000681

العمر (تاريخ الميلاد) : 09-09-1960 المهنة : بدون عمل

الإقرار

أقر انا الموقع أدناه انني لا اتمتع باي نظام علاج مثل :- التأمين الصحي-القوات المسلحة-الشرطة-الهيئات-المؤسسات او اي نظام يتعارض مع نظام العلاج علي نفقة الدولة- وسوف اتحمل كافة نفقات العلاج في حالة ثبوت غير ذلك

الإخصائي الاجتماعي
التوقيع: (-----)

المقرر بما فيه
التوقيع: (-----)

التشخيص الإكلينيكي : سرطان بالثدي (مبادرة)

نتائج الأبحاث : (مرفق)

التشخيص النهائي : سرطان بالثدي (مبادرة)

خطة العلاج : أبحاث أورام مزيد من الابحاث و الاشعات [7954] قسم العلاج : الاورام

التعليق على التشخيص : -----

تقرير اللجنة الثلاثية المتخصصة

الاسم: د/محمد كيلاني
الاسم: د/ندى حسن
الاسم: د/نرمين رمضان

الوظيفة: -----
الوظيفة: -----
الوظيفة: -----

التوقيع: -----
التوقيع: -----
التوقيع: -----

أطلعت اللجنة علي لائحة العلاج الخاصة بالمجالس وتلتزم جهة العلاج بلائحة المجالس الطبية. كما تقرر اللجنة بان البيانات المدونة فى هذا النموذج صحيحة.

تعتمد صحة البيانات المرفقة
رئيس اللجنة ومدير
المستشفى.

تعهد المستشفى أن لا يتم تنفيذ القرار إلا بعد مراجعة الملف الطبي للمريض وإعادة مناظرة المريض بالمستشفى قبل الصرف.

أعضاء اللجنة

د. / ----- د. / ----- د. / -----

قرار اللجنة

التشخيص النهائي : -----
خطة العلاج : -----
المستشفى : -----
جهة العلاج : -----
ملاحظات : -----

قسم : -----
نفقات : -----

ختم
شعار الجمهورية

مدير عام
مديرية الشؤون الصحية

رئيس
المجلس الطبي المتخصص

--

Name: حميدہ احمد السيد قناوي National ID: 26009090104743	

---	---

تقرير طبي

السيد
تحية طبية وبعد,,

إيماء للطلب المقدم من	بشأن تقرير طبي للمريض
بقسم:	رقم طبي:

نتشرف بان نوضح فيما يلي تقريراً عن حالته
--

تاريخ وساعة الدخول : -- --:-- yyyy-mm-dd	تاريخ وساعة الخروج : PM 01:17 05-07-2026
---	---

وبعد الكشف والفحوصات والمتابعة وجد انه
--

المریضة تعاني من ورم غير حميد بالثدي و تحتاج الي Further investigations and imaging

التاريخ : 05-07-2026	الوقت : -- --:--
	الطبيب المعالج : د/شيماء لاشين

جمهورية مصر العربية
 بطاقة لتحليل الشخصية

حميدة
 أحمد السيد فتاوى
 ابن البوسرى امام مكرهى المصطفى - جبريل
 البساتين - القاهرة

١٩٩٠/٠١/٠١ ٢٦٠٠٩٠٩٠١٠١٧٤٣

105600950

١٩٩٠/٠١ ٢٦٠٠٩٠٩٠١٠١٧٤٣

ربة منزل
 نس
 متزوجة
 بار يحيى محمد محمود
 بطاقة مصرية حتى ٢٠٢٦/٠٩/٠٢

١



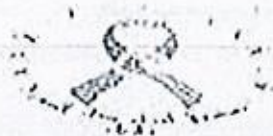

Ministry of Health and Population
Kingdom of Saudi Arabia

وزارة الصحة والسكان
المملكة العربية السعودية



A-Patient ID:
1- Name:

أحمد محمد أحمد

Sex:

MDT form
3- Medical number:
Female

83251730
Old Med:

1552-2021

Patient Age: 65 Y

2-ID number:

123456789

Family history

None

Phone

01124955897

BMI

Marital status

Married

HRS Score

12345

GROUP

Co morbidity

OPEN HEART

Menopausal status

Postmenopausal

Initial STAGE

Stage

Reason of MDT

Date of MDT

Page 1

Breast Imaging:

RT breast mass UOQ 37x30x22 (no pathological LM)

Clinical data

Mets Workup:

Cap: RT hepatic lobe seg VI focal lesion

BX IOC	ER 8/8	PR 8/8	Her 2 Neu 0	SISH	Ki67 5
HER2 FISH	ER IHC	PR IHC	HER2 IHC	SISH IHC	Ki67 IHC
T 2	N 0	M 0			

Sonomammography

PATIENT HISTORY

RT WLE+SLNB:PT2(2.5CM)/free margin
free LN 0/4

MDT OUTCOME & PLAN

FOR ADJUVANT AI X5 YEARS
PORT
ZOMETA/6MONTHS

MEDICAL ONCOLOGY	SIGNATURE	RADIOLOGY
SURGERY		PATHOLOGY
Psychiatric		Nutrition



Patient Name: Hmida Ahmed Al Sayed Kenawy	Date : 30/12/2024
Exam : C.T. ABDOMEN & PELVIS WITH CONTRAST	Age : 64 Year(s)
Medical ID: 4552/2024	Pat. ID: 94877

POST CONTRAST MULTI-SLICE CT SCAN OF THE CHEST, ABDOMEN & PELVIS REVEALED: -

****Reported case of right breast cancer:**

1. Chest:

- Bilateral axillary level I and II prominent lymph nodes.
- Few bilateral scattered tiny millimetric pulmonary nodules are seen, Likely non-specific.
- Few atelectatic bands is seen at the middle lobe
- Multiple mediastinal lymph nodes, largest is seen paratracheal measuring 1X1.5cm.
- No evidence of pleural effusion, pleural thickening or masses seen.
- Mild global enlargement of the cardiac chambers. No pericardial effusion detected.
- Normal CT appearance of the thoracic aorta and the great vessels.

2. Abdomen and pelvis:

- The liver is enlarged with homogenous CT texture. Suspected tiny hypodense non-enhancing focal lesion at segment VI about 4x3 mm. No contour irregularities.
- Patent homogeneously enhancing portal vein and its main branches as well as its main tributaries.
- No intra-hepatic or extra-hepatic biliary radicles dilatation.
- Normal size & parenchymal texture of the spleen with no focal lesions seen.
- No pathological abdominal or pelvic lymph nodes.
- Normal size, parenchymal thickness & density of both kidneys with no stones or back-pressure changes.
- Normal appearance of the pancreas, aorta, I.V.C and both supra-renals.
- Smooth filling of the urinary bladder with no filling defects or diverticular outpouching.
- Normal appearance of the other pelvic organs.
- No abdominal or pelvic masses or collections.

3. The scanned skeleton:



Presidential Program for Women's Health
Ministry of Health and Population

البرنامج الرئاسي لصحة المرأة
وزارة الصحة والسكان



MDT form

A-Patient ID:

1- Name : هنادي امان السيد قناري

Sex:

3- Medical number:
Female

63251730

Old Med :

Old Med :

4552-2024

2-ID number:

Patient Age : 64 Y



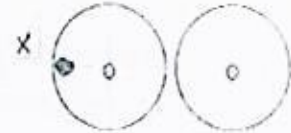

Family history

Family history
N/A

Phone

Phone

01174955857

BMI

54

REASON OF MDT

AS4004-14-1007
10/0

marital status

Marital status
N/A

NRS Score

NRS Score

GROUP

24/0

Date of MDT

Date of MDT

22/01/2025

Co morbidity

Co morbidity

Menopausal
status

Menopausal Status
postmenopausal

Initial STAGE

Initial STAGE

Clinical data

Breast Imaging :

rt breast mass UOQ 37x10x33 + no pathological LM

Mets Workup :

cap: rt hepatic lobe seg VI focal lesion

BX
IDC

BX COMMENT

ER
8/8

ER COMMENT

PR
8/8

PR COMMENT

Her 2 Neu
0

Her 2 Neu COMMENT

SISN

SISN COMMENT

Ki67
5

T
1

N
0

M
0

Sonomammography

PATIENT HISTORY

MDT OUTCOME & PLAN

MDT OUTCOME & PLAN

FOR UPFRONT RT WLE& SLNB

SIGNATURE

MEDICAL ONCOLOGY

MEDICAL ONCOLOGY

Signature

RADIOLOGY

RADIOLOGY

Signature

SURGERY

SURGERY

Signature

PATHOLOGY

PATHOLOGY

Signature

Psychiatric

Psychiatric

Signature

Nutrition

Nutrition

Signature

Patient Name : الأمشلاه / حميدة احمد السيد قناوى	Request No. : 13002145
Patient No. : 26009090104743	Request Date : 13/02/2025
Path No. : 651/25	Verification Date : 23/02/2025
Sex : Female	Financial Category : اورام دار السلام - مبادئه
Age : 64 Y	Department : Out Patient
Referring Doc :	Registered by : .marwa mohamed youss

Pathology Report

Clinical Data : Right breast cancer(Up Front)
Nature of the specimen : Right WLE & Right SLN biopsy

Gross Examination:

- Procedure: Right WLE specimen measured 8x7x4 cm , covering skin ellipse measured 6 x 1 cm .
- Tumor extent : A well defined greyish white firm mass measured 2.5x2.3x1.7 cm .
- Distance from margins: 2 cm away from inferior margin , 0.5 cm away from deep margin .
- Lymph nodes number and size: A fibrofatty tissue piece measured 4x3x1 cm enclosing 4 SLNs up to 1.5x1 cm .
- Frozen section: Free margins & Free SLNs (0/4)

Microscopic examination:

- Histological type: Invasive duct carcinoma
- Grade (differentiation+ nuclear pleomorphism + mitosis): G II(3+2+1)
- Angioinvasion: No
- Ductal carcinoma in situ: present
- Lymph node involvement: Free SLNs (0/4)
- Resection Margins: Free margins

Diagnosis:

Right WLE & Right SLN biopsy:
Invasive duct carcinoma Grade II with DCIS

- Free LNs (0/4)
- Free margins
- Stage : pT2 , pN0

Dr.Rana Fathy

Verified by :
Dr.Heba Hasan

