



جوستاف روسي انترناشيونال - مصر (EPE) * طلب علاج أول مرة / متردد

إسم المريض ربيعاً : سميره راشد مصطفى الماحي

المحافظة : الجيزة الحي / المدينة : البدرشين

العنوان : قرية ميت رهينه

تاريخ تسجيل الإستمارة : 19-09-2026

رقم البطاقة : 26110242101667 رقم التليفون : 01022734727

العمر (تاريخ الميلاد) : 24-10-1961 المهنة : ربه منزل

الإقرار

أقر أنا الموقع أدناه أنني لا اتمتع بأي نظام علاج مثل:- التأمين الصحي-القوات المسلحة-الشرطة-الهيئات-المؤسسات أو أي نظام يتعارض مع نظام العلاج علي نفقة الدولة- وسوف اتحمل كافة نفقات العلاج في حالة ثبوت غير ذلك

المقر بما فيه
التوقيع: (-----)

الإحصائي الاجتماعي
التوقيع: (-----)

التشخيص الإكلينيكي : سرطان بالثدي (مبادرة)

نتائج الأبحاث : (مرفق)

التشخيص النهائي : سرطان بالثدي (مبادرة)

خطة العلاج : علاج مبادرة سرطان الثدي علاج تدعيمي وتلطيفي [6579] قسم العلاج : الاورام

التعليق على التشخيص : -----

تقرير اللجنة الثلاثية المتخصصة

الاسم: د/محمد كيلاني	الوظيفة: -----	التوقيع: -----
الاسم: د/ندى حسن	الوظيفة: -----	التوقيع: -----
الاسم: د/نرمين رمضان	الوظيفة: -----	التوقيع: -----

أطلعت اللجنة علي لائحة العلاج الخاصة بالمجالس وتلتزم جهة العلاج بلائحة المجالس الطبية. كما تقرر اللجنة بأن البيانات المدونة في هذا النموذج صحيحة.

تعهد المستشفى أن لا يتم تنفيذ القرار إلا بعد مراجعة الملف الطبي للمريض وإعادة مناظرة المريض بالمستشفى قبل الصرف.

أعضاء اللجنة

أ.د. /----- /أ.د. /----- /د. /----- /د. /-----

قرار اللجنة

التشخيص النهائي : -----
خطة العلاج : -----
المستشفى : ----- قسم : -----
جهة العلاج : ----- نفقات : -----
ملاحظات : -----

ختم
شعار الجمهورية

مدير عام
مديرية الشؤون الصحية

رئيس
المجلس الطبي المتخصص

--

Name: سميره راشد مصطفى الماحي National ID: 26110242101667	

--	---

تقرير طبي

السيد
تحية طبية وبعد,,

إيماء للطلب المقدم من	بشأن تقرير طبي للمريض
بقسم:	رقم طبي:

نتشرف بان نوضح فيما يلي تقريرنا عن حالته
--

تاريخ وساعة الدخول : -- --:-- yyyy-mm-dd	تاريخ وساعة الخروج : PM 01:17 05-07-2026
---	---

وبعد الكشف والفحوصات والمتابعة وجد انه
--

المریضة تعاني من ورم غير حميد بالثدى و تحتاج الي Supportive and palliative Treatment
--

التاريخ : 05-07-2026	الوقت : -- --:--
	الطبيب المعالج : د/شيماء لاشين



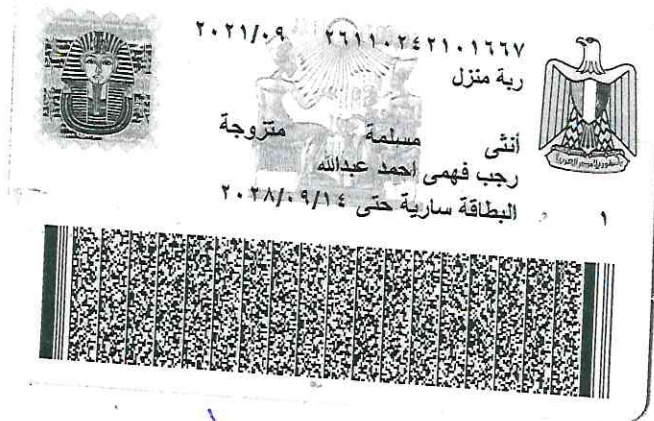

١٠٩٥٩٦٨٦٧-٩

١٠٩٣٦٠٨٤١



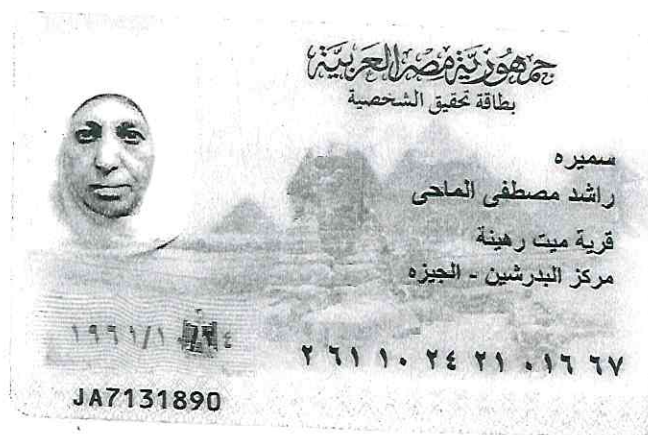

اسم المريض بالإنجليزية: Sherifa Abedalla ewes	كود المريض: 28402162100722
تاريخ التقرير: 2026/08/24 10:14:57 AM	السن:

Contrast enhanced Spectral Mammography

CLINICAL SUMMARY: 43 years old female patient with pathologically proven IDC grade II (+ve ER 8/8, +ve PR 5/8, +ve HER2 +1 and Ki67= 70 %)

CC & MLO low energy & recombined (post contrast) images

FINDINGS:

Background Uptake: mild background enhancement

ACR: C (scattered fibro-glandular densities)

LEFT BREAST:

- Low energy (Non contrast) images: The left breast shows UOQ ill-circumscribed oval dense mass lesion at the middle 1/3
- Recombined (Post contrast) images: The left breast shows heterogenous middle 1/3 LIQ mass enhancement marked conspicuity, measures about 4.3 X3.5X4 cm with linear non homogeneous non mass of mild conspicuity, 1.5 cm anterior, 1.5 cm inferior, overall extension.6 x 4.3 x 5 cm and about 5.5 cm from the nipple.
- Normal skin / nipple / areolar complex.
- Complementary US:
 - The left breast shows ill-defined spiculated hypoechoic mass lesion located at 1 ° clock position and measures about 4.5 x 4 cm and about 5 cm from the nipple, 6 mm from skin
 - Left multiple (3-10) enlarged axillary lymph nodes at level I, shows diffuse cortical thickening, largest one measures about 16 x 30 mm and cortical thickening about 8.2 mm

RIGHT BREAST:

- Low energy (Non contrast) images No masses, asymmetry or distortion or suspicious microcalcifications.
- Recombined (Post contrast) images show no pathological uptake.
- Normal skin / nipple / areolar complex.
- Complementary ultrasound:
 - Few enlarged axillary lymph nodes with diffuse cortical thickening

IMPRESSION:

LEFT BREAST: (BIRADS 6= pathological proven) Left UOQ unifocal middle 1/3 IDC pathologically proven with ipsilateral pathological axillary lymph nodes as described above

RIGHT BREAST: (BIRADS 2= benign) Normal study

Best regards,

Dr. Hedaya Nour, MD

[Signature]