

إسم المريض ربيعاً : جيهان بشير السيد احمد
المحافظة : الجيزة الحي / المدينة : امبابه
رقم البطاقة : 28611102102864 رقم التليفون : 01001776335
العمر(تاريخ الميلاد) : 10-11-1986 المهنة : ربه منزل
العنوان : =
تاريخ تسجيل الإستمارة : 19-09-2026

أقر انا الموقع أدناه انني لا اتمتع باي نظام علاج مثل:- التأمين الصحي-القوات المسلحة-الشرطة-
الهيئات-المؤسسات او اي نظام يتعارض مع نظام العلاج علي نفقة الدولة- وسوف اتحمل كافة
نفقات العلاج في حالة ثبوت غير ذلك

الإحصائي الاجتماعي (-----)

المقر بما فيه التوقيع: (-----)

التعليق على التشخيص : -----

تتعهد المستشفى أن لا يتم تنفيذ القرار إلا بعد مراجعة الملف الطبي للمريض وإعادة مناظرة المريض بالمستشفى قبل الصرف.

التشخيص النهائي :
 خطة العلاج :
 المستشفى :
 قسم :
 نفقات :
 ملاحظات :

رئيس
المجلس الطبي المتخصص

--

Name: جيهان بشير السيد احمد National ID: 28611102102864	

--	---

تقرير طبي

السيد
تحية طبية وبعد,,

إيماء للطلب المقدم من	بشأن تقرير طبي للمريض
بقسم:	رقم طبي:

نتشرف بان نوضح فيما يلي تقريرنا عن حالته
--

تاريخ وساعة الدخول : -- --:-- yyyy-mm-dd	تاريخ وساعة الخروج : PM 01:17 05-07-2026
---	---

وبعد الكشف والفحوصات والمتابعة وجد انه
--

المریضة تعاني من ورم غير حميد بالثدى و تحتاج الي Tamoxifen therapy
--

التاريخ : 05-07-2026	الوقت : -- --:--
	الطبيب المعالج : د/شيماء لاشين


 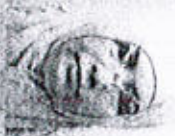 جمهورية مصر العربية
 بطاقة تحقيق الشخصية
 جيهان
 بشير السيد احمد المحجوب
 قرية بوقاش
 منطقة القنطر - الجيزة
 ٢٨٦١١٠٢١٠٢٨٦٤
 JJ8634605


  ٢٠٢٧/٠٩ ٢٨٦١١١٠٢١٠٢٨٦٤
 ربة منزل
 أنش
 ربيع عاشور ربيع مرسى
 منطقة
 الجيزة سارية حتى ٢٠٢٩/٠٦/٠٢





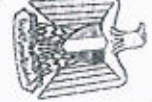

مبادرة رئيس الجمهورية
لدعم صحة المرأة المصرية

الست المحترمة
صحة
مصر

MDT FORM

6/4/20

Name	حسان بشير السيد	MRN	C051/3700
Age	36 y premen	ID	CN7114.C1.CN72
Menopausal status		Phone	01097097414
OCP		marital status	
Co morbidity		Family history	

Clinical Data

Bx:	IDC II		
ER:	PR:	HER 2:	Ki67:
318	318	+1	15%

Sonomammography:

1

Mets Workup:

CT → Free

bone → Free

Recommendations:

- ~~LT HRM~~

- pT2 received 4AC + 9 Taxol last on 31/2/22

- LT HRM ⇒ 4PT2 - 4PNO/18

R

ITM

L



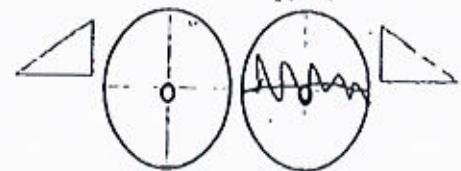

CTNM
4b.1 x

MDT OUTCOME & PLAN

Residual. viable IDC cT2. (partial palpable Resp. & 1).

For - PORT

- TAM + Zoladex 15q.

- Reruss of palpable Resp

SIGNATURE

MEDICAL ONCOLOGY

SURGERY

RADIOLOGY

PATHOLOGY

C-CC.1414.

Patient Name	: الأستاذ / جيهان بشير السيد احمد المحجوب	Request No.	: 132488
Patient No.	: 28611102102864	Request Date	: 06/09/2021
Path No.	: SR-420	Verification Date	: 15/09/2021
Sex	: Female	Financial Category	: وزارة الصحة - نفقة الدولة
Age	: 34 Y	Department	: Out Patient
Referring Doctor		IHC No.	:

IMMUNOHISTOCHEMISTRY REPORT

Clinical Data: Left breast mass (as per the involved request)

Nature of the specimen: Slide revision

Gross Examination: One block labeled (578866) and one slide labeled by the patient name.

- Procedure: Slide revision
- Localization: Left
- Tumor extent: N/A
- o Number:
- o Size:
- o Skin involvement:
- Distance from margins: N/A
- Lymph nodes number and size: N/A
- Additional pathologic findings: N/A
- Immunohistochemistry technique: Sections prepared from paraffin block for immune- staining using Bench Mark ULTRA system for ER, PR, HER2, ER clone (SP1), PR clone (1E2), HER-2 CLONE (4B5), & Ki67 (30-9)
- Frozen section: N/A

Microscopic examination:

- Histological type: Invasive duct carcinoma
- Grade (differentiation+ nuclear pleomorphism + mitosis): GII
- Angioinvasion: No
- Ductal carcinoma in situ: No
- Lymph node involvement: N/A

Resection Margins: N/A

Free /DCIS/ invasive carcinoma

Histologic response to therapy: N/A

Additional pathologic findings: No

Diagnosis:

Left breast mass, Slide revision

Invasive duct carcinoma, grade II

Patient Name	: الأستاذة / جيهان بشير السيد احمد المحجوب	Request No.	: 13009163
Patient No.	: 28611102102864	Request Date	: 07/03/2022
Path No.	: 631/2022	Verification Date	: 26/03/2022
Sex	: Female	Financial Category	: اورام دار السلام - نفقة الدولة
Age	: 35 Y	Department	: Out Patient
Referring Doc :		Registered by	: marwa mohamed youss

Pathology Report

Clinical Data: Lt breast cancer (Post chemotherapy)

Nature of the specimen:
Lt MRM

Gross Examination:

- Procedure: MRM measured 23x19x5cm with covering skin measured 22x17cm
- Localization: Lt
- Tumor extent
 - o Number: rubbery to firm greyish white and hemorrhagic tumour bed site
 - o Size: 4.5x3x2cm
 - o Skin involvement: unremarkable covering skin , nipple & areola
- Distance from margins: 3 cm from deep margin and 4 cm from skin.
- Lymph nodes number and size: 13 nodules up to 1cm.

Microscopic examination:

- Histological type: Residual viable Invasive Duct Carcinoma
- Grade (differentiation+ nuclear pleomorphism + mitosis): GII (2+2+2)
 - o Skin involvement: Free Nipple and areola
- Lymph node involvement: Free (0/13) ALNs
- Resection Margins:
 - o Free deep margin
- Histologic response to therapy: Pathological Partial Response

Diagnosis: (Revised)

Lt breast cancer, Lt MRM:

- Residual viable Invasive Duct Carcinoma GII
- o Free Nipple and areola

Verified by :
or.menna atef

Printing Date : 07/04/2022 10:50:20

Page 1 of 2

Printing By : marwa mohamed youss

Patient Name	: الأستاذة / جيهان بشير السيد احمد المحجوب	Request No.	: 13009163
Patient No.	: 28611102102864	Request Date	: 07/03/2022
Path No.	: 031/2022	Verification Date	: 26/03/2022
Sex	: Female	Financial Category	: اورام دار السلام - نفقة الدولة
Age	: 35 Y	Department	: Out Patient
Referring Doc :		Registered by	: .marwa mohamed youss

Pathology Report

- Pathological Partial Response
- o Free deep margin
- Free LNs (0/13)
- o Stage: ypT2, ypN0

Dr. Marwa Mahmoud
Dr. Menna Atef

Prof. Aml Hareedy

Verified by :
dr.menna atef

Printing Date : 07/04/2022 10:50:20

Page 2 of 2

Printing By : .marwa mohamed youss

Patient Name: Gehan Beshar.

Date: 7/11/2021

^{99m}Tc - ^{99m}Tc -MDP BONE SCAN

Desired information : skeletal surveying to detect multiple lesions.

Technique: Anterior and posterior whole body scan performed 2 hours after I.V administration of 20 mCi ^{99m}Tc -MDP;

Report:

- Homogenous radiotracer uptake is seen all over the skeleton.
- No definite hot spot that account for osseous deposits could be detected all over the surveyed skeleton.
- Both kidneys are seen.

Conclusion:

The surveyed skeleton is free of any active osseous lesions.

Thanks for reference

Nuclear Medicine Unit

DR. Sherin Mahdy, MD

Name : *Alian Basheer*

Date : *07-09-2021*

POST CONTRAST MULTI-SLICE CT SCAN OF THE CHEST, ABDOMEN & PELVIS REVEALED: -

1. Chest:

- Multiple left breast scattered enhancing irregular mass lesions the largest is retro-areolar lesion with overlying diffuse skin thickening measuring 2 X 1 cm.
- Prominent left axillary level I and II pathologically enlarged lymph nodes the largest measures 1 cm.
- No sizable pulmonary nodules.
- No pathological hilar or mediastinal lymph nodes.
- No evidence of pleural effusion, pleural thickening or masses seen.
- Average cardiac size. No pericardial effusion detected.
- Normal CT appearance of the thoracic aorta and the great vessels.

2. Abdomen and pelvis:

- The liver is enlarged with homogenous CT texture. No definite focal lesions or contour irregularities.
- Patent homogeneously enhancing portal vein and its main branches as well as its main tributaries.
- No intra-hepatic or extra-hepatic biliary radicles dilatation.
- Normal size & parenchymal texture of the spleen with no focal lesions seen.
- No pathological abdominal or pelvic lymph nodes.
- Normal size, parenchymal thickness & density of both kidneys with no stones or back-pressure changes.
- Normal appearance of the pancreas, aorta, I.V.C and both supra-renals.
- Smooth filling of the urinary bladder with no filling defects or diverticular outpouching.
- Bilateral cystic adnexal lesions mostly functional.
- Right adnexal small fat containing lesion mostly representing dermoid cyst measuring 1.7 X 0.8 cm.
- Normal appearance of the other pelvic organs.
- No abdominal or pelvic masses or collections.



Name : Gehan Basheer

Date: 07-09-2021

- The scanned skeleton shows no definite worrisome lytic or sclerotic lesions.

OPINION:

- Left breast mass lesions.
- No definite pulmonary, hepatic or osseous metastatic deposits.

Dr. Mohammed Mohsen, MSc

Dr. Amr Farouk, MD