



جوستاف روسي انترناشيونال - مصر (EPE) * طلب علاج أول مرة / متردد

إسم المريض ربيعاً : صباح السيد عبد العزيز ابراهيم

العنوان : 00

الحي / المدينة : شبرا الخيمة

المحافظة : القليوبية

تاريخ تسجيل الإستمارة : 19-09-2026

رقم البطاقة : 26312041400323 رقم التليفون : 01004317423

العمر (تاريخ الميلاد) : 04-12-1963 المهنة : ربه منزل

الإقرار

أقر أنا الموقع أدناه أنني لا اتمتع بأي نظام علاج مثل:- التأمين الصحي-القوات المسلحة-الشرطة-الهيئات-المؤسسات او أي نظام يتعارض مع نظام العلاج علي نفقة الدولة- وسوف اتحمل كافة نفقات العلاج في حالة ثبوت غير ذلك

الإحصائي الاجتماعي (.....) التوقيع: (.....)

المقرر بما فيه (.....) التوقيع: (.....)

التشخيص الإكلينيكي : سرطان بالثدي (مبادرة)

نتائج الأبحاث : (مرفق)

التشخيص النهائي : سرطان بالثدي (مبادرة)

خطة العلاج : علاج مبادرة سرطان الثدي علاج تدعيمي وتلطيفي [6579] قسم العلاج : الاورام

التعليق على التشخيص :

تقرير اللجنة الثلاثية المتخصصة

الاسم : د/محمد كيلاني الوظيفة : التوقيع :
الاسم : د/ندى حسن الوظيفة : التوقيع :
الاسم : د/نرمين رمضان الوظيفة : التوقيع :

أطلعت اللجنة علي لائحة العلاج الخاصة بالمجالس وتلتزم جهة العلاج بلائحة المجالس الطبية. كما تقرر اللجنة بأن البيانات المدونة في هذا النموذج صحيحة.

تعتمد صحة البيانات المرفقة رئيس اللجنة ومدير المستشفى.

تعهد المستشفى أن لا يتم تنفيذ القرار إلا بعد مراجعة الملف الطبي للمريض وإعادة مناظرة المريض بالمستشفى قبل الصرف.

أعضاء اللجنة

..... /د. /..... /د. /..... /د.

قرار اللجنة

التشخيص النهائي :
خطة العلاج :
المستشفى : قسم :
جهة العلاج : نفقات :
ملاحظات :

ختم
شعار الجمهورية

مدير عام
مديرية الشؤون الصحية

رئيس
المجلس الطبي المتخصص

--

Name: صباح السيد عبد العزيز ابراهيم National ID: 26312041400323	

--	---

تقرير طبي

السيد
تحية طبية وبعد,,

إيماء للطلب المقدم من	بشأن تقرير طبي للمريض
بقسم:	رقم طبي:

نتشرف بأن نوضح فيما يلي تقريراً عن حالته
--

تاريخ وساعة الدخول : -- --:-- yyyy-mm-dd	تاريخ وساعة الخروج : PM 01:17 05-07-2026
---	---

وبعد الكشف والفحوصات والمتابعة وجد أنه
--

المریضة تعاني من ورم غير حميد بالثدى و تحتاج الى Supportive and palliative Treatment
--

التاريخ : 05-07-2026	الوقت : -- --:--
	الطبيب المعالج : د/شيماء لاشين

جمهورية مصر العربية
بطاقة تحقيق الشخصية



صباح
عبد السيد عبد العزيز ابراهيم
١٩ ح مئسشش الاناج. عزبة عثمان
شبرا الكيخه اول - القايوييه

١٩٨٢/١١/١١ ٢٦٣ ١٢ ٠٤ ١٤ ٠٣ ٢٣

IG2823739

٢٠١٩/١١ ٢٦٣ ١٢ ٠٤ ١٤ ٠٣ ٢٣

ربة منزل

انثى
عبد العزيز فرج جلا شحاته
البطاقة سنارية حتى ٢٠٢٦/١١/١٥






Patient Name: Sabah Abdel Sayed Abdel Aziz Ibrahim	Date : 29/01/2024
Exam : MAMMOGRAPHY BOTH	Age : 60 Year(s)
Medical ID: 3274/2023	Pat. ID: 46471

**BILATERAL BREAST MAMMOGRAPHY AND HIGH RESOLUTION
ULTRASOUND**

Indication:

Patient had left CBS in

Technique

- Bilateral MLO and CC views
- Bilateral breast ultrasound

Report:

- The breasts are almost entirely fatty (ACR A).
- No right breast suspicious mass lesions, micro calcifications or architectural distortion detected.
- Left breast UOQ focal area of parenchymal distortion owing to prior surgical interference, with post-operative scarring and focal skin thickening.
- Complementary ultrasound showed left para-areolar 1 o'clock areas of traumatic fat necrosis and clumped fat lobules with no sizable masses..
- no right breast solid or cystic mass lesions, normal skin thickness and nipple-areola complex.
- Nonspecific right axillary LN, with preserved fatty hila and uniform cortical thickness.
- Free left infra and supra claviclar as well as left axillary regions.
- Left breast UOQ IMLN

Opinion:

- Status post left BCS showing no evidence of recurrence (BIRADS 2)
- Normal study of the right breast (BIRADS 1)

Yours truly

Signature Dr. Mohamed Mohsen

29/01/2024 7:53 PM

خبرنا بعد الجواب
منه

Presidential Initiative for Women's Health - Pathology Lab
مبادرة الرئيسة لصحة المرأة - مختبر الأمراض

Patient Name :
Patient No. : 26312041400323
Path No. : 3896/23
Sex : Female
Age : 59 Y
Referring Doc :

Request No. : 13003022
Request Date : 25/10/2023
Verification Date : 06/11/2023
Financial Category : Out Patient
Department : Out Patient
Registered by : marwa mohamed yousef

Pathology Report

Clinical Data:
Left breast mass.

Nature of the specimen:
Left wide local excision and sentinel lymph node biopsy specimens , collected at 25/10/23.

Gross Examination:

- Two specimens were received :
- Sentinel lymph node biopsy : Fibrofatty tissue piece measured 4x3 cm , enclosing 4 nodules up to 2x1.2 cm.
- Left wide local excision specimen measured 9x6x3 cm with covering skin ellipse measured 7x1.5 cm.
- Tumor extent
- o Number: An ill defined firm grayish white mass.
- o Size: 3x2x2 cm.
- o Skin involvement: Free grossly.
- Distance from margins: 0.5 cm from least superior margin (least margin) , 2.5 cm from lateral margin , 1.8 cm from medial margin , 3.8 cm from inferior margin and 1 cm from deep margin and skin.
- Frozen section:
- Free SLNs (0/2).
- Free margins.

Microscopic examination:

- Histological type: Invasive duct carcinoma.
- Grade (differentiation + nuclear pleomorphism + mitosis): G II (3+2+1).
- Angiolymphatic invasion: Not detected.
- Ductal carcinoma in situ: Not detected.

Verified by :
dr. esraa magdy

Printing Date : 12-11-2023 12:53:14

Page 1 of 2

Printing By : marwa mohamed yousef

CAO

مختبر الأمراض - مبنى 14 - طابق الأرض - 987 - Nile Circle - Alex El Qadima - Sidi Barrani, Egypt
Room No. (4) - First Floor - Building No. 987 - Nile Circle - Alex El Qadima - Sidi Barrani, Egypt

*Maadi Military Medical Compound
Oncology and Hematology Hospital
Nuclear Medicine Department*

Patient Name: SABAH ABD-ELSAYED ABD-ELAZIZ
Date of Scan: 04/09/2023
Patient ID: 1_213241

^{99m}Tc -MDP SKELETAL SCINTIGRAPHY

History

- 59-year-old lady, with left breast cancer, referred for metastatic work up.

Technique

- Anterior and posterior whole body scan was acquired 2 hours post injection of the tracer.

Findings

- The scanned skeleton is free from abnormal active or cold foci that would account for metastatic deposits.
- Marked degenerative changes are noted at the spine, big joints.



IMPRESSION

- The skeleton is free from metastases.

Best regards,

Dr. Youssef Ragab

Dr. Mohsen Gouda
Nuclear Medicine Consultant

Maadi Medical Armed Forces
Compound
Diagnostic And Interventional
Department



الجمهوريّة العربيّة السوريّة
مديرية الصحة العامة
قسم الأشعة التشخيصية والتداخلية

Report

Sabah ABD ELSAED Abd El-Aziz Ibrahim
MAA3292625

1 213241

9/11/2023

NON-CONTRAST CT SCAN OF THE CHEST WITH CORONAL RECONSTRUCTION: -

- Clear both lung fields
- Few prevascular subcentimetric lymph nodes are seen.
- Left upper anterior pleural calcified plaques are seen.
- No evidence of pleural effusion.
- Normal cardiac size and shape. No pericardial effusion detected.
- Upper abdominal cuts (show) left hepatic lobe focal lesion.

OPINION:

- Few mediastinal lymph nodes.
- Left anterior pleural calcified plaques.

Dr. Sammer N. Kamel

Patient Name : /
Patient No. : 26312041400323
Path No. : 3696/23
Sex : Female
Age : 59 Y
Referring Doc :

Request No : 13003622
Request Date : 25/10/2023
Verification Date : 06/11/2023
Financial Category : Out Patient
Department : Out Patient
Registered by : mervat mohamed youss

Pathology Report

- Lymph node involvement: Free SLNs (0/4) , two tiny nodes were found in paraffin section.
- Resection Margins: Free all resected margins.

Diagnosis:

- Left breast mass, wide local excision and sentinel lymph node biopsy specimens.
- Invasive duct carcinoma , grade II.
- Free all resected margins
- Free SLNs (0/4).
- Stage : pT2 , pN0.

Prof. Gamal Abdelatty
Dr. Esraa Magdy

Verified by :
dr.esraa magdy

Printing Date : 12/11/2023 12:52:11

Page 1 of 2

Printing By : mervat mohamed youss

CAP

مختبر الأمراض - طابق (1) - كورنيش النيل - كورنيش النيل - مصر الجديدة - القاهرة - مصر
Room No. (4) - First Floor - Building No. 987 - Nile Corniche - N. El Qadima - Cairo, Egypt



A-Patient ID:

1- Name : صباح عبدالحميد عبدالغني ابراهيم

Sex:

3- Medical number:
Female

83160454

Old Med :

Old Med :

3274/2023

2-ID number: 26312041400323

Patient Age : 60 Y



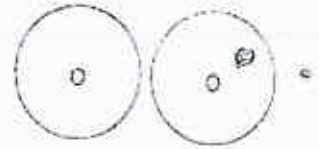

Family history

Family history

Phone

Phone

BMI

BMI

Marital status

Marital status

NR5 Score

NR5 Score

GROUP

GROUP

Co morbidity

Co morbidity

HTN

Menopausal
status

Menopausal status
Antihypertensive

REASON OF MDT

REASON OF MDT

Date of MDT

2023-10-15

Clinical data

Breast Imaging :

Bone scan : free

CT chest , abdominal : free

Mets Workup :

CT CHEST:HFL

TRIPHASIC FREE

BONE SCAN FREE

BK:	ER:	PR:	Her 2 Neu :	SISH :	Ki67 :
IBC	ER	PR	Her 2 Neu	SISH	Ki67
17 Breast (UOQ) CIII	17 Breast (UOQ) CIII	17 Breast (UOQ) CIII	17 Breast (UOQ) CIII	17 Breast (UOQ) CIII	17 Breast (UOQ) CIII

T	N	M
CT1	1	0

Sonomammography

LEFT BREAST UOQ MASS 2.6 CM AT 1 OCLOCK, REACTIONARY LNS

PATIENT HISTORY

MDT OUTCOME & PLAN

FOR UPFRONT LEFT BCS AND SLNB AFTER CONFIRMATION OF NEGATIVE AXILLA
BY SECOND LOOK US

SIGNATURE

MEDICAL ONCOLOGY	MEDICAL ONCOLOGY	RADIOLOGY	RADIOLOGY
SURGERY	SURGERY	PATHOLOGY	PATHOLOGY
Psychiatric	Psychiatric	Nutrition	Nutrition



A-Patient ID:

1- Name: مناج عبدالمنعم عبدالعزیز ابراهيم

Sex:

MDT form

3- Medical number:
Female

S3160454

Old Med:

Old Med:

3272-2023

2-ID numbers: 26312041400323

Patient Age: 60 Y



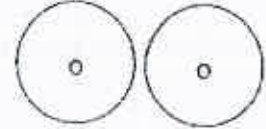

Family History

Family History

Phone:

Phone:

01114241470

BMI

BMI

Marital status:

Marital status

ARR Score

ARR Score

GROUP

GROUP

Co-morbidity

Co-morbidity

Menopausal status

Menopausal status
Hormone therapy

Initial STAGE

Initial STAGE
Early Stage

REASON OF MDT

REASON OF MDT
MDT CREATION

Date of MDT

Date of MDT

2023-11-19

0

Clinical data

Breast Imaging:

Mets Workup:
CT CHEST:HFL
TRIPHASIC FREE
BONE SCAN FREE

DX

IDC

ER

S/S

PR

S/S

Her 2 Neu

0

SISH

Ki67

18

LT Breast (UOQ) GII

ER COMMENT

PR COMMENT

Her 2 Neu COMMENT

SISH COMMENT

T

1

N

1

M

0

Sonomammography

LEFT BREAST UOQ MASS 2.6 CM AT 1 OCLOCK, REACTIONARY LNS

PATIENT HISTORY

upfront lt wle+sln:

IDC GII

Free margins

LN 0/4

PT2 PN0

MDT OUTCOME & PLAN

MDT OUTCOME & PLAN

Plan:

- Short course chemotherapy (4 EC).

- PORT.

- Adjuvant AI X 5 years (+ prophylactic zometa / 6 months).

SIGNATURE

MEDICAL ONCOLOGY

MEDICAL ONCOLOGY

Signature

RADIOLOGY

RADIOLOGY

Signature

SURGERY

SURGERY

PATHOLOGY

PATHOLOGY

Signature

Psychiatric

Psychiatric

Nutrition

Nutrition

Signature



Patient Name	: الأستاذ / صباح عبد السيد عبد العزيز	Request No.	: 13007586
Patient No.	: 26312041400323	Request Date	: 12/08/2023
Path No.	: 2604/23	Verification Date	: 11/09/2023
Sex	: Female	Financial Category	: اورام دار السلام - نفقة النولة
Age	: 59 Y	Department	: Out Patient
Referring Doc. :		IHC No.	:
		Registered by	: marwa mohamed yousse

IMMUNOHISTOCHEMISTRY REPORT

Clinical Data: Left breast mass.
Nature of Specimen: Tru-cut biopsy, collected at 12/8/2023 .

Technique:

Sections were prepared from the paraffin block, processed in Bench Mark ULTRA machine (Ventana) stained by rabbit monoclonal antibodies using Ultraview HRP DAB as chromogen and hematoxylin as counter-stain. The sections were treated against: ER clone (1E2), PR clone (SP1), Her2 clone (4B5) and Ki67 clone (30-9).

Results:

IPT (Positive control showed appropriate reactivity):
ER: Strong nuclear reaction in 90% of tumor cells (Allred score 8/8).
PR: Strong nuclear reaction in tumor cells (Allred score 8/8).
Her2: No membrane reaction in tumor cells (score 0).
Ki67: 18% nuclear reaction of tumor cells.

Conclusion:

Left breast cancer, Tru-cut biopsy:
Invasive duct carcinoma, Grade III
T:

ER: Positive (score 8/8).
PR: Negative (score 8/8).
Her2: Negative (score 0).
Ki67: Positive in 18% of tumor cells.

Signature

Verified by :
Dr.Heba Hasan

Printing Date : 11/09/2023 13:39:56

Page 1 of 2

Printed By : marwa mohamed yousse