



## جوستاف روسي انترناشيونال - مصر (EPE) \* طلب علاج أول مرة / متردد

إسم المريض ربيعاً : صباح السيد عبد العزيز ابراهيم

العنوان : 00

الحي / المدينة : شبرا الخيمة

المحافظة : القليوبية

تاريخ تسجيل الإستمارة : 19-09-2026

رقم البطاقة : 26312041400323 رقم التليفون : 01004317423

العمر (تاريخ الميلاد) : 04-12-1963 المهنة : ربه منزل

### الإقرار

أقر أنا الموقع أدناه أنني لا اتمتع بأي نظام علاج مثل:- التأمين الصحي-القوات المسلحة-الشرطة-الهيئات-المؤسسات أو أي نظام يتعارض مع نظام العلاج علي نفقة الدولة- وسوف اتحمل كافة نفقات العلاج في حالة ثبوت غير ذلك

الإحصائي الاجتماعي (.....) التوقيع: (.....)

المقرر بما فيه (.....) التوقيع: (.....)

التشخيص الإكلينيكي : سرطان بالثدي (مبادرة)

نتائج الأبحاث : (مرفق)

التشخيص النهائي : سرطان بالثدي (مبادرة)

خطة العلاج : أبحاث أورام ماموجرام وسونار علي الثديين [10888] قسم العلاج : الاورام

التعليق على التشخيص : .....

### تقرير اللجنة الثلاثية المتخصصة

الاسم: د/محمد كيلاني الوظيفة: ..... التوقيع: .....  
الاسم: د/ندى حسن الوظيفة: ..... التوقيع: .....  
الاسم: د/نرمين رمضان الوظيفة: ..... التوقيع: .....  
أطلعت اللجنة علي لائحة العلاج الخاصة بالمجالس وتلتزم جهة العلاج بلائحة المجالس الطبية. كما تقرر اللجنة بأن البيانات المدونة في هذا النموذج صحيحة.

تعهد المستشفى أن لا يتم تنفيذ القرار إلا بعد مراجعة الملف الطبي للمريض وإعادة مناظرة المريض بالمستشفى قبل الصرف.

### أعضاء اللجنة

..... د/..... د/..... د/..... د/.....

### قرار اللجنة

التشخيص النهائي : .....  
خطة العلاج : .....  
المستشفى : ..... قسم : .....  
جهة العلاج : ..... نفقات : .....  
ملاحظات : .....

ختم  
شعار الجمهورية

مدير عام  
مديرية الشؤون الصحية

رئيس  
المجلس الطبي المتخصص

|  |
|--|
|  |
|--|

|                                                                                  |                                                                                     |
|----------------------------------------------------------------------------------|-------------------------------------------------------------------------------------|
| <b>Name:</b> صباح السيد عبد العزيز ابراهيم<br><b>National ID:</b> 26312041400323 |   |
|----------------------------------------------------------------------------------|-------------------------------------------------------------------------------------|

|           |
|-----------|
| تقرير طبي |
|-----------|

|                  |
|------------------|
| السيد            |
| تحية طبية وبعد,, |

|                       |                       |
|-----------------------|-----------------------|
| إيماء للطلب المقدم من | بشأن تقرير طبي للمريض |
| بقسم:                 | رقم طبي:              |

|                                          |
|------------------------------------------|
| نتشرف بأن نوضح فيما يلي تقريراً عن حالته |
|------------------------------------------|

|                                             |                                             |
|---------------------------------------------|---------------------------------------------|
| تاريخ وساعة الدخول :<br>-- --:-- yyyy-mm-dd | تاريخ وساعة الخروج :<br>PM 01:17 05-07-2026 |
|---------------------------------------------|---------------------------------------------|

|                                        |
|----------------------------------------|
| وبعد الكشف والفحوصات والمتابعة وجد أنه |
|----------------------------------------|

|                                                                                            |
|--------------------------------------------------------------------------------------------|
| المریضة تعاني من ورم غير حميد بالثدي و تحتاج الي Bilateral mammogram and breast ultrasound |
|--------------------------------------------------------------------------------------------|

|                         |                                   |
|-------------------------|-----------------------------------|
| التاريخ :<br>05-07-2026 | الوقت :<br>-- --:--               |
|                         | الطبيب المعالج :<br>د/شيماء لاشين |

جمهورية مصر العربية  
بطاقة تحقيق الشخصية



صباح  
عبد السيد عبد العزيز ابراهيم  
١٩ ح مئسشش الاناج. عزبة عثمان  
شبرا الكيمه اول - القايويه

١٩٨٢/١١/١١ ٢٦٣ ١٢ ٠٤ ١٤ ٠٣ ٢٣

IG2823739

٢٠١٩/١١ ٢٦٣ ١٢ ٠٤ ١٤ ٠٣ ٢٣

ربة منزل

انثى  
عبد العزيز فرج جلا شحاته  
البطاقة سنارية حتى ٢٠٢٦/١١/١٥






|                                                    |                   |
|----------------------------------------------------|-------------------|
| Patient Name: Sabah Abdel Sayed Abdel Aziz Ibrahim | Date : 29/01/2024 |
| Exam : MAMMOGRAPHY BOTH                            | Age : 60 Year(s)  |
| Medical ID: 3274/2023                              | Pat. ID: 46471    |

**BILATERAL BREAST MAMMOGRAPHY AND HIGH RESOLUTION  
ULTRASOUND**

**Indication:**

Patient had left CBS in

**Technique**

- Bilateral MLO and CC views
- Bilateral breast ultrasound

**Report:**

- The breasts are almost entirely fatty (ACR A).
- No right breast suspicious mass lesions, micro calcifications or architectural distortion detected.
- Left breast UOQ focal area of parenchymal distortion owing to prior surgical interference, with post-operative scarring and focal skin thickening.
- Complementary ultrasound showed left para-areolar 1 o'clock areas of traumatic fat necrosis and clumped fat lobules with no sizable masses..
- no right breast solid or cystic mass lesions, normal skin thickness and nipple-areola complex.
- Nonspecific right axillary LN, with preserved fatty hila and uniform cortical thickness.
- Free left infra and supra claviclar as well as left axillary regions.
- Left breast UOQ IMLN

**Opinion:**

- Status post left BCS showing no evidence of recurrence (BIRADS 2)
- Normal study of the right breast (BIRADS 1)

Yours truly

Signature Dr. Mohamed Mohsen

29/01/2024 7:53 PM

خبرنا بعد الجواب  
مرسى

Presidential Initiative for Women's Health - Pathology Lab  
المبادرة الرئاسية لصحة المرأة - مختبر الأمراض

Patient Name : **أولاد محمد / محمد عبد الله محمد العزوي**  
Patient No. : **26312041400323**  
Path No. : **3896/23**  
Sex : **Female**  
Age : **59 Y**  
Referring Doc :

Request No. : **13003022**  
Request Date : **25/10/2023**  
Verification Date : **06/11/2023**  
Financial Category : **أدوية - دواء**  
Department : **Out Patient**  
Registered by : **marwa mohamed yousef**

### Pathology Report

Clinical Data:  
Left breast mass.

Nature of the specimen:  
Left wide local excision and sentinel lymph node biopsy specimens , collected at 25/10/23.

#### Gross Examination:

- Two specimens were received :
- Sentinel lymph node biopsy : Fibrofatty tissue piece measured 4x3 cm , enclosing 4 nodules up to 2x1.2 cm.
- Left wide local excision specimen measured 9x6x3 cm with covering skin ellipse measured 7x1.5 cm.
- Tumor extent
- o Number: An ill defined firm grayish white mass.
- o Size: 3x2x2 cm.
- o Skin involvement: Free grossly.
- Distance from margins: 0.5 cm from least superior margin (least margin) , 2.5 cm from lateral margin , 1.8 cm from medial margin , 3.8 cm from inferior margin and 1 cm from deep margin and skin.
- Frozen section:
- Free SLNs (0/2).
- Free margins.

#### Microscopic examination:

- Histological type: Invasive duct carcinoma.
- Grade (differentiation + nuclear pleomorphism + mitosis): G II (3+2+1).
- Angiolymphatic invasion: Not detected.
- Ductal carcinoma in situ: Not detected.

Verified by :  
Dr. Esraa magdy

Printing Date : 12-11-2023 12:53:14

Page 1 of 2

Printing By : marwa mohamed yousef

CAO

قسم الأمراض - مبنى 14 - طابق الأرض - 987 - نيل جيزة - مصر  
Room No. (14) - First Floor - Building No. 987 - Nile Giza - Alex El Qadima - Cairo, Egypt



Maadi Military Medical Compound  
Oncology and Hematology Hospital  
Nuclear Medicine Department

Patient Name: SABAH ABD-ELSAYED ABD-ELAZIZ  
Date of Scan: 04/09/2023  
Patient ID: 1\_213241

$^{99m}\text{Tc}$ -MDP SKELETAL SCINTIGRAPHY

**History**

- 59-year-old lady, with left breast cancer, referred for metastatic work up.

**Technique**

- Anterior and posterior whole body scan was acquired 2 hours post injection of the tracer.

**Findings**

- The scanned skeleton is free from abnormal active or cold foci that would account for metastatic deposits.
- Marked degenerative changes are noted at the spine, big joints.



**IMPRESSION**

- The skeleton is free from metastases.

Best regards,

Dr. Youssef Ragab

Dr. Mohsen Gouda  
Nuclear Medicine Consultant

A handwritten signature in dark ink, appearing to be 'M. Gouda', is written over a faint grid background.

Maadi Medical Armed Forces  
Compound  
Diagnostic And Interventional  
Department



الجمهوريّة العربيّة السوريّة  
مديرية الصحة العامة  
قسم الأشعة التشخيصية والتداخلية

## Report

Sabah ABD ELSAED Abd El-Aziz Ibrahim  
MAA3292625

1 213241

9/11/2023

### NON-CONTRAST CT SCAN OF THE CHEST WITH CORONAL RECONSTRUCTION: -

- Clear both lung fields
- Few prevascular subcentimetric lymph nodes are seen.
- Left upper anterior pleural calcified plaques are seen.
- No evidence of pleural effusion.
- Normal cardiac size and shape. No pericardial effusion detected.
- Upper abdominal cuts (show) left hepatic lobe focal lesion.

### OPINION:

- Few mediastinal lymph nodes.
- Left anterior pleural calcified plaques.

Dr. Sammer N. Kamel

Patient Name : *المريّة / صباح عبد السيد عبد العزيز*  
Patient No. : 26312041400323  
Path No. : 3696/23  
Sex : Female  
Age : 59 Y  
Referring Doc :

Request No : 13003622  
Request Date : 25/10/2023  
Verification Date : 06/11/2023  
Financial Category : *مريض - تأمين*  
Department : Out Patient  
Registered by : *marwa mohamed youss*

### Pathology Report

- Lymph node involvement: Free SLNs (0/4) , two tiny nodes were found in paraffin section.
- Resection Margins: Free all resected margins.

#### Diagnosis:

- Left breast mass, wide local excision and sentinel lymph node biopsy specimens.
- Invasive duct carcinoma , grade II.
- Free all resected margins
- Free SLNs (0/4).
- Stage : pT2 , pN0.

Prof. Gamal Abdelatty  
Dr. Esraa Magdy

Verified by :  
*dr. esraa magdy*

Printing Date : 12/11/2023 12:52:11

Page 1 of 2

Printing By : *marwa mohamed youss*

CAP  
ACCREDITED

مخبر الأمراض - مبنى رقم (4) - الدور الأول - شارع رقم (987) - كورنيش النيل - مدينة النخلة - القاهرة - مصر  
Room No. (4) - First Floor - Building No. 987 - Nile Corniche - Nita El Qadima - Cairo, Egypt





A-Patient ID:

1- Name : صباح عبدالحميد عبدالغني ابراهيم

Sex:

3- Medical number:  
Female

83160454

Old Med :

Old Med :

3274/2023

2-ID number: 26312041400323

Patient Age : 60 Y



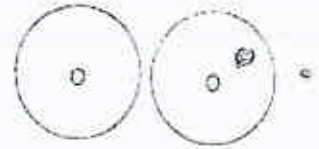

Family history

Family history

Phone

Phone

BMI

BMI

Marital status

Marital status

NR5 Score

NR5 Score

GROUP

GROUP

Co morbidity

Co morbidity

HTN

Menopausal  
status

Menopausal status  
Antihypertensive

REASON OF MDT

REASON OF MDT

Date of MDT

2023-10-15

### Clinical data

Breast Imaging :

Bone scan : free

CT chest , abdominal : free

Mets Workup :

CT CHEST:HFL

TRIPHASIC FREE

BONE SCAN FREE

|     |     |     |             |        |        |
|-----|-----|-----|-------------|--------|--------|
| BK: | ER: | PR: | Her 2 Neu : | SISH : | Ki67 : |
| IBC | ER  | PR  | Her 2 Neu   | SISH   | Ki67   |
| IBC | ER  | PR  | Her 2 Neu   | SISH   | Ki67   |
| IBC | ER  | PR  | Her 2 Neu   | SISH   | Ki67   |

|     |   |   |
|-----|---|---|
| T   | N | M |
| CT1 | 1 | 0 |

Sonomammography

LEFT BREAST UOQ MASS 2.6 CM AT 1 OCLOCK, REACTIONARY LNS

PATIENT HISTORY

### MDT OUTCOME & PLAN

FOR UPFRONT LEFT BCS AND SLNB AFTER CONFIRMATION OF NEGATIVE AXILLA  
BY SECOND LOOK US

### SIGNATURE

|                  |                  |           |           |
|------------------|------------------|-----------|-----------|
| MEDICAL ONCOLOGY | MEDICAL ONCOLOGY | RADIOLOGY | RADIOLOGY |
| SURGERY          | SURGERY          | PATHOLOGY | PATHOLOGY |
| Psychiatric      | Psychiatric      | Nutrition | Nutrition |



Presidential Program for Women's Health  
Ministry of Health and Population

البرنامج الرئاسي لصحة المرأة  
وزارة الصحة والسكان



A-Patient ID:

1- Name: مناج عبدالمسد عبدالعزيز ابراهيم

Sex:

MDT form

3- Medical number:  
Female

S3160454

Old Med:

Old Med:

3272-2023

2-ID numbers: 26312041400323

Patient Age: 60 Y



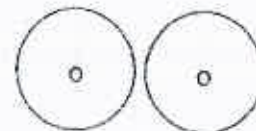

Family History

Family History

Phone:

Phone:

01114241470

BMI

BMI

Marital status:

Marital status

ARR Score

ARR Score

GROUP

GROUP

Co-morbidity

Co-morbidity  
HTN

Menopausal status

Menopausal status  
Postmenopausal

Initial STAGE

Initial STAGE  
Early Stage

REASON OF MDT

REASON OF MDT  
MDT CREATION

Date of MDT

Date of MDT

2023-11-19

0

### Clinical data

Breast Imaging:

Mets Workup:  
CT CHEST:HFL  
TRIPHASIC FREE  
BONE SCAN FREE

DX

IDC

ER

S/S

PR

S/S

Her 2 Neu

0

SISH

Ki67

18

LT Breast (UOQ) GIIIF

ER COMMENT

PR COMMENT

Her 2 Neu COMMENT

SISH COMMENT

T

1

N

1

M

0

Sonomammography

LEFT BREAST UOQ MASS 2.6 CM AT 1 OCLOCK, REACTIONARY LNS

PATIENT HISTORY

upfront lt wle+sln:

IDC GII

Free margins

LN 0/4

PT2 PN0

### MDT OUTCOME & PLAN

MDT OUTCOME & PLAN

Plan:

- Short course chemotherapy ( 4 EC ).

- PORT.

- Adjuvant AI X 5 years ( + prophylactic zometa / 6 months ).

### SIGNATURE

MEDICAL ONCOLOGY

Medical Oncology

Signature

RADIOLOGY

Radiotherapy

Signature

SURGERY

Surgery

Signature

PATHOLOGY

Pathology

Signature

Psychiatric

Psychiatry

Signature

Nutrition

Nutrition

Signature



|                  |                                       |                    |                                  |
|------------------|---------------------------------------|--------------------|----------------------------------|
| Patient Name     | : الأستاذ / صباح عبد السيد عبد العزيز | Request No.        | : 13007586                       |
| Patient No.      | : 26312041400323                      | Request Date       | : 12/08/2023                     |
| Path No.         | : 2604/23                             | Verification Date  | : 11/09/2023                     |
| Sex              | : Female                              | Financial Category | : اورام دار السلام - نفقة النولة |
| Age              | : 59 Y                                | Department         | : Out Patient                    |
| Referring Doc. : |                                       | IHC No.            | :                                |
|                  |                                       | Registered by      | : marwa mohamed yousse           |

### IMMUNOHISTOCHEMISTRY REPORT

Clinical Data: Left breast mass.  
Nature of Specimen: Tru-cut biopsy, collected at 12/8/2023 .

#### Technique:

Sections were prepared from the paraffin block, processed in Bench Mark ULTRA machine (Ventana) stained by rabbit monoclonal antibodies using Ultraview HRP DAB as chromogen and hematoxylin as counter-stain. The sections were treated against: ER clone (1E2), PR clone (SP1), Her2 clone (4B5) and Ki67 clone (30-9).

#### Results:

IPT (Positive control showed appropriate reactivity):  
ER: Strong nuclear reaction in 90% of tumor cells (Allred score 8/8).  
PR: Strong nuclear reaction in tumor cells (Allred score 8/8).  
Her2: No membrane reaction in tumor cells (score 0).  
Ki67: 18% nuclear reaction of tumor cells.

#### Conclusion:

Left breast cancer, Tru-cut biopsy:  
Invasive duct carcinoma, Grade III  
T:

ER: Positive (score 8/8).  
PR: Negative (score 8/8).  
Her2: Negative (score 0).  
Ki67: Positive in 18% of tumor cells.

Signature

Verified by :  
Dr.Heba Hasan

Printing Date : 11/09/2023 13:39:56

Page 1 of 2

Printed By : marwa mohamed yousse