

العمر(تاريخ الميلاد) : 26-12-1972 المهنة : بدون عمل

ملاحظات :

المجلس الطبي المتخصص

--

Name: هبة الله عبدالرحمن عبدالوهاب احمد National ID: 27212262800481	

--	---

تقرير طبي

السيد
تحية طبية وبعد,,

إيماء للطلب المقدم من	بشأن تقرير طبي للمريض
بقسم:	رقم طبي:

نتشرف بأن نوضح فيما يلي تقريراً عن حالته
--

تاريخ وساعة الدخول : -- --:-- yyyy-mm-dd	تاريخ وساعة الخروج : PM 01:17 05-07-2026
---	---

وبعد الكشف والفحوصات والمتابعة وجد أنه
--

A patient of cervical cancer for Supportive and palliative Treatment
--

التاريخ : 05-07-2026	الوقت : -- --:--
	الطبيب المعالج : د/شيماء لاشين



رسوم الاستعلام 20 جنية

جهة الاصدار : فرع الجيزة

تاريخ الاصدار : 2026-9-1

الى من يهمه الامر

الهيئة العامة للتأمين الصحي تعمل من خلال قوانين منظمة للانتفاع الخاضعين لقانون التأمين الاجتماعي رقم 79 لسنة 1975 المعدل بالقانون 25 لسنة 1977 "القوى العاملة والمعاشات والارامل " و كذلك قانون 99 لسنة 1992 الخاص بطلاب المدارس و قانون رقم 86 لسنة 2012 " الاطفال دون السن المدرسي " وقانون رقم 23 لسنة 2012 الخاص بالمرأة المعيلة .

وطبقا لقاعدة البيانات المرسله من التأمينات الاجتماعيه

وطبقا لقاعدة البيانات المرسله من الضمان الاجتماعي

و البحث تبين أن

السيد (ة) هبه الله عبدالرحمن عبد الوهاب بطاقة رقم 27212262800481

تليفون رقم: لا يوجد

وطبقا الى خطاب من التأمينات الاجتماعية يفيد عدم الانتفاع يعتبر من الفئات غير المنتفعه بالتأمين الصحي صدر هذا الخطاب دون ادنى مسئولية على الهيئة العامة للتأمين الصحي حال خضوع المواطن لقانون التأمين الصحي الشامل وشكرا

تاريخ الطباعة : 2026-9-1



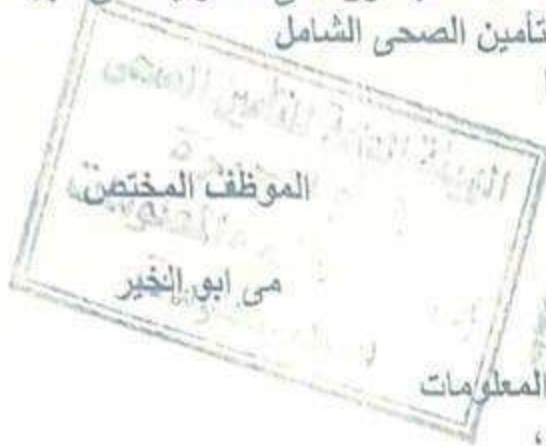

افادة مركز نظم المعلومات
يعتمد،،،

مسلم 2066113



الخطاب ساري لمدة ثلاثة أشهر من تاريخ الإصدار إلا في حالة تغيير حالة المواطن من قبل الهيئة القومية للتأمينات الاجتماعية أو وزارة التضامن الاجتماعي أو وزارة التربية والتعليم

الإدارة المركزية لنظم المعلومات و التحول الرقمي



الى من يهمه الامر / باب الشعريه الجامعي

تحية طيبة وبعد،،،

بالإشارة الى قانون الهيئة العامة للتأمين الصحي الشامل رقم 2 لسنة 2018 ، والذي يتضمن
بوجوب خضوع المقيمين بمحافظات التطبيق اجباريا بالمنظومة وفقا لمحل الاقامة ببطاقة
الرقم القومي داخل احدي محافظات التطبيق، وبالإشارة الي بدء التشغيل الفعلي بتاريخ
2025/7/1

لمنظومة التأمين الصحي الشامل بمحافظه اسوان

برجاء التفضل بالعلم بأنه قد تم الاستعلام عن بيانات المواطن/هبة الله عبدالرحمن
عبدالوهاب احمد

بطاقة الرقم/ 27212262800481 المرفقه طيه والتي قد تم اصدارها في تاريخ
8/2020 بمحل الاقامة في محافظه الجيزه ، وبناء علي ما سبق في ان المستفيد المذكور من غير
الخاضعين لمنظومة التأمين الصحي الشامل .

وتفضلوا بقبول فائق التقدير والاحترام،،،

مدير فرع

د/ مصطفى أبوالمجد

د / مصطفى ابوالمجد

مدير اداره

المستفيدين

د / محمد حمدون

له اتى

مدير اداره

التسجيل والاصدار

أ / آيات تهاى

أخى عزى



جمهورية مصر العربية
بطاقة تحقيق الشخصية

هبة الله
عبدالرحمن عبدالوهاب احمد
اش مياركش العدد-القوم الاخضر
القوم - الجيزة



٢٧٢١٢٢٦٢٨٠٠٤٨١

IM4637088

٢٠٢٠/٠٨

٢٧٢١٢٢٦٢٨٠٠٤٨١

رَبِّهِ مَنْزِل

أَتَمَّى

مَسْلُومَة

البطاقة سارية حتى ٢٠٢٧/٠٨/٠٥



EL Azamia Lab

Prof. Dr. Abdalla Khalil
Pathology Lab



معمل الأعظمية
أ.د. عبد الله خليل
للتشخيص الباثولوجية

Patient Name : هبة الله عبدالرحمن عبدالوهاب احمد

Age : 54 Y

Referred by Prof. Dr : أ.د/احمد عطيه

Nature of the Specimen : Endometrial Biopsy

Clinical Diagnosis : Endometrial Polyp

Receiving Date : 05/03/2026

Code Number : 61503



PATHOLOGY REPORT

GROSS PATHOLOGY:

Multiple soft polypoidal tan tissue pieces measured collectively 5x5cm.

HISTOLOGY:

Sections examined revealed polyp covered by widely ulcerated endocervical epithelium with focal squamous metaplasia, the core showed proliferating endocervical glands with focal squamous metaplasia, surrounded by fibrous tissue, the surface metaplastic squamous epithelium as well as the ductal metaplastic squamous epithelium showed epithelial atypia involving lower two thirds to full thickness.

DIAGNOSIS:

- Cervical Adenofibromatous Polyp With Wide Ulceration And Squamous Metaplasia In The Surface And Duct Of The Glands With CIN II-III.

- For Excision Of Residual Lesion If Any.

- No Endometrial Tissue.

P.O.:

2 Slides enclosed.

Prof. Dr. Laila Moussa, PhD

Prof. Dr. Samira Abdallah, MD

Laila' Moussa

Samira Abdallah



مستشفى عباد الرحمن التخصصي

وحدة الموجات فوق الصوتية

Patient Name: heba abdrahman

Date :26-6-2026

Abdominal and Pelvic Ultrasonography

- **The liver** is average in size and bright echo-pattern. No focal lesions or dilated intra-hepatic biliary radicles or hepatic venous congestion could be detected
- **The gall bladder** :shows **no stones with normal wall thickness**
- **The spleen** : normal size homogenous echo-pattern. No focal lesions .
- **The pancreas and para-aortic area** are masked by gases.
- **No ascites.**
- **The right kidney** is normal in site with normal size, and normal echogenicity , no stones seen with no back pressure changes.
- **The left kidney** is normal in site with normal size, and normal echogenicity , a stone is seen= 7mm , no back pressure changes.
- **Bilateral renal gravels**

The urinary bladder shows regular filling, No stones could be seen with normal wall thickness.

- **Uterus and adnexa :removed**

Conclusion

- **Panhysterectomy**
- **Colonic distension**
- **LT renal stone**
- **Bilateral renal gravels**



مستشفى عباد الرحمن التخصصي

وحدة الموجات فوق الصوتية

Patient Name: HEBA ABDRAHMAN
Date :27- 6 -2026

RT SHOULDER ULTRASONOGRAPHY

- NO EVIDENCE OF SUBCUTANEOUS MASSES SEEN
- NO HAEMATOMAS
- NO MUSCLE CONTUSIONS

Conclusion

NORMAL STUDY

Best regards
Dr. sohad mostafa

برج الأصدقاء - أمام مسجد المغفرة - شارع المنشية الرئيسي - الطوابق - فيصل

٠١٢٠٦٥٦٥٠٩٨ / ٠١٠٢٣٦٤١٥١٥ / ٠١١٤١٥٢٢٠٣٦ / ٠٢٣٧٤١٠٥٩٩