

إسم المريض رابعياً : سميره حميده امين الجبوري

المحافظة : الجيزة الحي / المدينة : البدرشين

العنوان : 0

تاريخ تسجيل الإستمارة : 19-09-2026

رقم البطاقة : 26110272100487 رقم التلفون : 01156802916

العمر (تاريخ الميلاد) : 27-10-1961 المهنة : ربه منزل

أقر انا الموقع أدناه انني لا اتمتع بأي نظام علاج مثل:- التأمين الصحي-القوات المسلحة-الشرطة-
الهيئات-المؤسسات او أي نظام يتعارض مع نظام العلاج علي نفقة الدولة- وسوف اتحمل كافة
نفقات العلاج في حالة ثبوت غير ذلك

الإخصائي الاجتماعي (-----) التوقيع: (-----)

المقرر بما فيه
التوقيع: (-----)

التشخيص الإكلينيكي : سرطان بالثدي (مبادرة)

نتائج الأبحاث : (مرفق)

التشخيص النهائي : سرطان بالثدي (مبادرة)

خطة العلاج : علاج مبادرة سرطان الثدي علاج تدعيمى وتلطيفى [6579] **قسم العلاج :** الاورام

التعليق على التشخيص : -----

GR1-E
جورستان
روستای پلانی
لندی حسن
موسین رمضان
صحة البیابان المرفقة
للجنة و مدین

الاسم: د/محمد کیلانی

الاسم: د/ندی حسن

الاسم: د/نرمين رمضان

الوظيفة: ----- التوقيع:

الوظيفة: ----- التوقيع:

الوظيفة: ----- التوقيع:

تعتمد صحة البيانات المرفقة
رئيس اللجنة ومدير
المستشفى.

أطلعت اللجنة علي لائحة العلاج الخاصة بالمجالس وتلتزم جهة العلاج بلائحة المجالس الطبية.

كما تقر اللجنة بأن البيانات المدونة في هذا النموذج صحيحة.

تتعهد المستشفى أن لا يتم تنفيذ القرار إلا بعد مراجعة الملف الطبي للمريض وإعادة مناظرة المريض بالمستشفى قبل الصرف.

----- / د ----- / د ----- / د. | ----- / د. |

قرار اللجنة

التشخيص النهائي :

خطّة العلاج :

المستشفى :

جهة العلاج : --

ملاحظات : ---

قسم :

نَفَقَات :

ختم

شعار الجمهورية

مدير عام

مديرية الشؤون الصحية

رئیس

المجلس الطبي المتخصص

--

Name: سميره حميده امين الجبوري National ID: 26110272100487	

---	---

تقرير طبي

السيد
تحية طيبة وبعد,,

إيماء للطلب المقدم من	بشأن تقرير طبي للمريض
بقسم:	رقم طبي:

نتشرف بان نوضح فيما يلي تقريرنا عن حالته
--

تاريخ وساعة الدخول : -- --:-- yyyy-mm-dd	تاريخ وساعة الخروج : PM 01:17 05-07-2026
---	---

وبعد الكشف والفحوصات والمتابعة وجد انه
--

المریضة تعاني من ورم غير حميد بالثدى و تحتاج الي Supportive and palliative Treatment
--

التاريخ : 05-07-2026	الوقت : -- --:--
	الطبيب المعالج : د/شيماء لاشين



جمهورية مصر العربية
بطاقة تحقيق الشخصية

سميرة

حميدة امين الجبوري

قرية ابوصير

مركز البدرشين - الجيزة

١٩٦١/١/٢٧

٢٦١١٠٢٧٢١٠٠٤٨٧

JV2199205

٠١١٥٦٨٠٢٩١٦
٠١/٠٥٩٤٢٠٢



٢٠٢٣/٠١

٢٦١١٠٢٧٢١٠٠٤٨٧

رية منزل

أرملة

مسلمة

أنثى



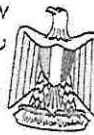

البطاقة سارية حتى ٢٠٣٠/٠١/٠٦



رئيسين مخناطيسي مفتوح - مقلق
جهاز مقحجية متعدد الشرائع
موجات صوتية قلب أطفال وكبار-دوبلر ملون
ماموجرام على الثدي-بانوراما الأسنان ديجيتال
رسم مخ-خدمة منزلية متميزة
معمل تحاليل طبي
رسم عصب وعضلات-سونار رباعي الأبعاد
جهاز ال-4.D



مركز دبور للتشخيص الطبي

د/ أحمد أنور دبور

إستشاري الأشعة التشخيصية
رئيس قسم الأشعة بالمستشفى العام
معهد ناصر ٢٠٠٠ - ٢٠٠٦

Name	SAMERA HEMADA AMEEN	DATE	22	07	2026
Physician	PROF.DR AHMAD MOHAMAD				

NECK ULTRASONOGRAPHY

- *Right thyroid lobe huge enlarged in size 75x55x35 mm with degenerative change are mixed echogenicity seen with nodule occupied all lobe Ti- rade IV*
- *Left thyroid lobe: Normal size and shape of thyroid lobe and isthmus. The gland has homogeneous texture with no individual solid or cystic nodules seen. It shows normal vascularity. No calcifications detected. No retro sternal extension detected.*
- *Both submandibular glands are of average size and echopattern with no stones or space occupying lesions.*
- *Normal appearance of bilateral vascular sheath including the carotid system and jugular veins.*
- *No evidence of solid or cystic lesions in the neck.*

Opinion :-

➤ *Large solitary nodule in right lobe Ti- rade IV FOR FNA is recommended*

Much Obliged

Dr/ Hesham Hammad .

ت: 01000736732 - 01123971066 - 38034743
ت: 01128278313 - 01009934966 - 38025132

البدرشين (١) : شارع الدكتور أحمد دبور - بجوار بنك التنمية والإئتمان الزراعي
(٢) : الموقف الجديد - برج الهدى



Gustave Roussy International-Egypt- Pathology Lab
جوستاف رويسى - مصر - مصر - مصر - مصر - مصر - مصر - مصر - مصر - مصر - مصر



Patient Name	سيرة جديدة امين	Case No.	359011
Sex/Age	Female 64 Y	Patient No.	26076
Registered Date	19/8/2026 08:59:04 AM	Referred By Dr.	Interventional Radiology
Validation Date	16/9/2026 03:14:19 PM	Branch	Gustave Roussy
Reporting Date	16/9/2026 03:42:19 PM	Pathology No.	C-195/26

Cytology Report

Clinical Data: Neck U/S showing large solitary nodule in right lobe (TIRADs IV).

Nature of Specimen: Right thyroid lobe nodule, U/S guided FNA, Cytology, Collected on 19/08/2026.

Gross Examination:

Four alcohol fixed smears were received & then they were (H&E) stained.

Microscopic examination

- Adequacy: Adequate smears.
- Cellularity: Average.
- Colloid: Present, minimal.
- Follicular cells: Present, forming macro & micro-follicles.
- Nuclear enlargement: Present.
- Nuclear overlapping: Absent.
- Nuclear grooving: Present.
- Psammoma body: Absent.

Diagnosis

Right thyroid lobe nodule, U/S guided FNA, Cytology:

- Follicular neoplasm, Bethesda category IV.

Comment: The BETHESDA System for reporting thyroid cytopathology: Diagnostic categories:

I. Non-diagnostic or Unsatisfactory.

II. Benign. Consistent with a benign follicular nodule (includes adenomatoid nodule, colloid nodule, etc.).

Consistent with chronic lymphocytic (Hashimoto) thyroiditis in the proper clinical context. Consistent with granulomatous (subacute) thyroiditis.



شقة رقم (4) - الدور الأول - مبنى رقم (087) - مركز فحوصات الدم - مصر (القاهرة) - مصر
Room No. (4) - First Floor-Building No. 987- Nile Corniche - Aliter El Qadima - Cairo, Egypt



Gustave Roussy International-Egypt- Pathology Lab
جوستاف رويسى انترناتيونال - مصر - مختبر علم الأمراض



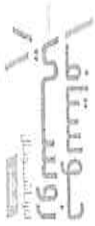

Patient Name	سيرة حميدة امين	Case No.	359011
Sex/Age	Female 64 Y	Patient No.	26076
Registered Date	19/8/2026 08:59:04 AM	Referred By Dr.	Interventional Radiology
Validation Date	16/9/2026 03:14:19 PM	Branch	Gustave Roussy
Reporting Date	16/9/2026 03:42:19 PM	Pathology No.	C-195/26

III. Atypia of undetermined significance or follicular lesion of determined significance.

IV. Follicular neoplasm or suspicious for follicular neoplasm.

V. Suspicious for malignancy.

VI. Malignant.

Signature

Prof. Dr. Maha Guinei, MD, PhD.



شركة رقم (4) - الدور الأول - مبنى رقم (987) - كورنيش النيل - مصر الجديدة - القاهرة 5 - مصر
Room No. (4) - First Floor-Building No. 987- Nile Corniche - Alser El Qaderna - Cairo, Egypt

رئيسين معملنا في مسيسي مفتوح - معمل ق
جهاز مق طعينة متحدد الشرائح
موجات صوتية قلب أطفال وكبار-دوبلر ملون
ماموجرام على الثدي-بانوراما الأسنان ديجيتال
رسم مسح-خمدمة منزلية منزلية
معمل تحاليل طبي
رسم عصب وعفالات-سونار رباعي الأبعاد
4.D جهاز الـ



مركز دبيور للتشخيص الطبي
د/ أحمد أنور دبيور
استشاري الأشعة التشخيصية
رئيس قسم الأشعة بالمستشفى العام
معهد ناصر ٢٠٠٠ - ٢٠٠٦

Name	SAMERA HEMADA AMEEN	DATE	22	07	2026
Physician	PROF.DR AHMAD MOHAMAD				

NECK ULTRASONOGRAPHY

- *Right thyroid lobe huge enlarged in size 75x55x35 mm with degenerative change are mixed echogenicity seen with nodule occupied all lobe Ti- rate IV*
- *Left thyroid lobe: Normal size and shape of thyroid lobe and isthmus. The gland has homogeneous texture with no individual solid or cystic nodules seen. It shows normal vascularity. No calcifications detected. No retro sternal extension detected.*
- *Both submandibular glands are of average size and echopattern with no stones or space occupying lesions.*
- *Normal appearance of bilateral vascular sheath including the carotid system and jugular veins.*
- *No evidence of solid or cystic lesions in the neck.*

Opinion :-

➤ *Large solitary nodule in right lobe Ti- rate IV FOR FNA is recommended*

Much Obligated

Dr/ Hesham Hammad .



01000736732 - 01123971066 - 38034743
01128278313 - 01009934966 - 38025132

الطبرشين (١) : شارع الدكتور أحمد دبيور - بجوار بنك التنمية والإئتمان الزراعي

(٢) : الموقوف الجديد - برج الوادي