



جوستاف روسي انترناشيونال - مصر (EPE) * طلب علاج أول مرة / متردد

إسم المريض ربيعاً : حميده السيد عبده عبدالرازق

العنوان : ...

الحى / المدينة : حلوان

المحافظة : القاهرة

تاريخ تسجيل الإستمارة : 19-09-2026

رقم البطاقة : 25806021700141 رقم التليفون : 01100489242

العمر (تاريخ الميلاد) : 02-06-1958 المهنة : ربه منزل

الإقرار

أقر انا الموقع أدناه انني لا اتمتع باي نظام علاج مثل :-التأمين الصحي-القوات المسلحة-الشرطة-الهيئات-المؤسسات او اي نظام يتعارض مع نظام العلاج علي نفقة الدولة- وسوف اتحمل كافة نفقات العلاج في حالة ثبوت غير ذلك

الإخصائي الاجتماعي (.....) التوقيع: (.....)

المقرر بما فيه (.....) التوقيع: (.....)

التشخيص الإكلينيكي : سرطان بالثدي (مبادرة)

نتائج الأبحاث : (مرفق)

التشخيص النهائي : سرطان بالثدي (مبادرة)

خطة العلاج : أبحاث أورام مزيد من الابحاث و الاشعات [7954] قسم العلاج : الاورام

التعليق على التشخيص :

تقرير اللجنة الثلاثية المتخصصة

الاسم : د/محمد كيلاني الوظيفة : التوقيع :
 الاسم : د/ندى حسن الوظيفة : التوقيع :
 الاسم : د/نرمين رمضان الوظيفة : التوقيع :
 أطلعت اللجنة علي لائحة العلاج الخاصة بالمجالس وتلتزم جهة العلاج بلائحة المجالس الطبية. كما تقرر اللجنة بان البيانات المدونة فى هذا النموذج صحيحة.
 تعتمد صحة البيانات المرفقة رئيس اللجنة ومدير المستشفى.

تعهد المستشفى أن لا يتم تنفيذ القرار إلا بعد مراجعة الملف الطبي للمريض وإعادة مناظرة المريض بالمستشفى قبل الصرف.

أعضاء اللجنة

د. / د. / د. / د. /

قرار اللجنة

التشخيص النهائي :
 خطة العلاج :
 المستشفى : قسم :
 جهة العلاج : نفقات :
 ملاحظات :

ختم
شعار الجمهورية

مدير عام
مديرية الشؤون الصحية

رئيس
المجلس الطبي المتخصص

--

Name: حميده السيد عبده عبدالرازق National ID: 25806021700141	

---	---

تقرير طبي

السيد
تحية طبية وبعد,,

إيماء للطلب المقدم من	بشأن تقرير طبي للمريض
بقسم:	رقم طبي:

نتشرف بان نوضح فيما يلي تقريرنا عن حالته
--

تاريخ وساعة الدخول : -- --:-- yyyy-mm-dd	تاريخ وساعة الخروج : PM 01:17 05-07-2026
---	---

وبعد الكشف والفحوصات والمتابعة وجد انه
--

المریضة تعاني من ورم غير حمید بالثدى و تحتاج الى Further investigations and imaging

التاريخ : 05-07-2026	الوقت : -- --:--
	الطبيب المعالج : د/شيماء لاشين



جمهورية مصر العربية
بطاقة تحقيق الشخصية

حميده

السيد عده عبدالرازق

مجاورة ٣ - حي ٥ - عمارة ١

خمسة عشر مايو - القاهرة



٢٥٨.٦.٢١٧.٠٠١٤١

LE3122104



٢٠٢٥/٠٥ ٢٥٨.٦.٢١٧.٠٠١٤١

ربة منزل

أنثى مسلمة متزوجة

جلال محمد سليمان خاطر

البطاقة سارية حتى ٢٠٢٢/٠٥/٢٢



Presidential Program for Women's Health
Ministry of Health and Populationالبرنامج الرئاسي لصحة المرأة
وزارة الصحة والسكان

MDT form

A-Patient ID:

1- Name : حميدة السيد عبده عبدالرزاق

Sex:

3- Medical number:

Female

83205406

Old Med :

Old Med

1433-2024

2-ID number: 25806021700141

Patient Age : 66 Y



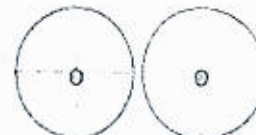

Family history

Family history

Phone

Phone

01100489242

BME

BME

1

REASON OF MDT

REASON OF MDT
REASON

marital status

Marital Status

NRS Score

NRS Score

42

GROUP

GROUP

1

Date of MDT

Date Of MDT

04/07/2024

Co morbidity

Co morbidity

Menopausal
status

Menopausal status

Initial STAGE

Initial STAGE

Clinical data

Breast Imaging :

multiple lesions (largest 5.8 x1.3 cm)

Mets Workup :

pan ct 5/2024: bilateral pulmonary nodules
, LT PROMINENT SUPRACLAV

BX IDC	ER 8/8	PR 6/8	Her 2 Neu	SISH	Ki67
BX COMMENT	ER COMMENT	PR COMMENT	Her 2 Neu COMMENT -ve	SISH COMMENT	

T 3	N 1	M LUNG BONE
--------	--------	-------------------

Sonomammography

PATIENT HISTORY

last MDT 30/5/2024:FOR FEMARA X3 MONTHS THEN REEVALUATE
BONE SCAN SOLIATRY ACTIVE METASTATIC LESION AT RT SACRO-ILIAC FU
SUBJECTIVE RESPONSE

MDT OUTCOME & PLAN

MDT OUTCOME & PLAN

FOR CONTINUE FEMARA AND FU CT CAP FU PULMONARY NODULE

SIGNATURE

MEDICAL ONCOLOGY	MEDICAL ONCOLOGY د. محمد عبد الله	RADIOLOGY	RADIOLOGY د. محمد عبد الله
SURGERY	SURGERY د. محمد عبد الله	PATHOLOGY	PATHOLOGY
Psychiatric	Psychiatric د. محمد عبد الله	Nutrition	Nutrition



Patient Name	: الأستاذة / حميدة السيد عبده عبد الرازق	Request No.	: 13004161
Patient No.	: 25806021700141	Request Date	: 15/01/2025
Path No.	: 191/25	Verification Date	: 30/01/2025
Sex	: Female	Financial Category	: أورام دار السلام - نفقة الدولة
Age	: 66 Y	Department	: Out Patient
Referring Doc :		Registered by	: marwa mohamed youss

Pathology Report

Clinical Data: Right breast cancer, post NACT.
Nature Specimen: Right simple mastectomy and SLNs.

Gross Examination:

- * Procedure: Right simple mastectomy specimen measured 22x18 cm with covering skin ellipse measured 20x15 cm.
- * Tumor extent: A greyish white tumor bed site.
- * Size: 8x8cm
- * Skin involvement: Unremarkable grossly.
- * Distance from margins: 3 cm away from deep margin.
- * Lymph nodes number and size: Fibrofatty tissue piece 5x4 cm, entangling 5 nodules up to 1.5x1 cm.
- * Frozen results:
One lymph node is suspicious out of five lymph nodes.

Designation:

- 1-8: Tumor bed site.
 - 9: Nipple and areola.
 - 10: The deep margin.
 - 11: The SLNs.
- Dissected by: Dr. Heba Hassan.

Microscopic Examination:

- * Histological type: No residual viable tumor.
- * Angioinvasion: Negative.
- * Ductal carcinoma in situ: Negative.
- * Skin involvement: Free nipple and areola skin.
- * Lymph node involvement: One lymph node is positive for tumor metastasis out of five

Verified by :
Dr. Toka Medhat

Printing Date : 09/02/2025 10:52:58

Page 1 of 2

Printing By : marwa mohamed youss



غرفة رقم (4) - الدور الأول - مبنى رقم (987) - كورنيش النيل - مصر القديمة - القاهرة - مصر
Room No. (4) - First Floor-Building No. 987- Nile Corniche - Misr El Qadema - Cairo, Egypt



Patient Name : الأستاذة / حميدة السيد عبده عبد الرازق :	Request No. : 13004161
Patient No. : 25806021700141	Request Date : 15/01/2025
Path No. : 191/25	Verification Date : 30/01/2025
Sex : Female	Financial Category : نفقة الدولة - اورام دار السلام
Age : 66 Y	Department : Out Patient
Referreing Doc :	Registered by : .marwa mohamed youss

Pathology Report

lymph nodes, with extra-capsular extension, (1/5).

- * Resection Margins: Free.
- * Histologic response to therapy: Partial pathological response to therapy.
- * Microcalcifications: Positive.
- * Additional pathologic findings: Fibrocystic changes, hyalinosis and fibrosis.

Diagnosis:

Right breast, simple mastectomy and SLNs Biopsy:

- No residual viable tumor.
- Free resection margins.
- Free skin.
- (1/5) lymph nodes with extra-capsular extension.
- Partial pathological response to therapy.
- Stage: ypT0, ypN1a.
- RCB: 1.479, RCB class II.

Signature

Dr. Salma Tarek.

Dr. Toka Medhat.

Verified by :

Dr.Toka Medhat

Printing Date : 09/02/2025 10:52:58

Page 2 of 2

Printing By : .marwa mohamed youss



غرفة رقم (4) - الدور الأول - مبنى رقم (987) - كورنيش النيل - مصر القديمة - القاهرة - مصر
Room No. (4) - First Floor-Building No. 987- Nile Corniche - Misr El Qadema - Cairo, Egypt

Patient Name : الأستاذة / حميدة السيد عبد الرزاق
Patient No. : 25806021700141
Path No. : 1389/24
Sex : Female
Age : 66 Y
Referring Doc. :

Request No. : 13004247
Request Date : 28/04/2024
Verification Date : 11/05/2024
Financial Category : اورام دار السلام - مبادره
Department : Out Patient
IHC No. :
Registered by : marwa mohamed yousse

IMMUNOHISTOCHEMISTRY REPORT

Clinical Data: Right breast mass.
Nature of Specimen: Tru-cut biopsy, collected at 27/4/2024

Technique:

- Sections were prepared from the paraffin block, processed in Bench Mark ULTRA machine (Ventana) stained by rabbit monoclonal antibodies using Ultraview HRP DAB as chromogen and hematoxylin as counter-stain. The sections were treated against: ER clone (1E2), PR clone (SP1), Her2 clone (4B5) and Ki67 clone (30-9).

Results:

- * IPT (Positive control showed appropriate reactivity):
- ER: Strong nuclear reaction in 90% of tumor cells (Allred score 8/8).
- PR: Moderate nuclear reaction in 40 % tumor cells (Allred score 6/8).
- Her2: No membrane reaction in tumor cells (score 0).
- Ki67: 10% nuclear reaction of tumor cells.

Conclusion:

Right breast cancer, Tru-cut biopsy:
Invasive duct carcinoma, Grade II
PT:

- ER: Positive (score 8/8).
- PR: Positive (score 6/8).
- Her2: Negative (score 0).
- Ki67: Positive in 10% of tumor cells.

Signature

Verified by :

Printing Date : 03/08/2024 09:21:28

Page 1 of 2

Printed By : Mrs.Mayada Hegazy

غرفة رقم (4) - الدور الاول - مبنى رقم (987) - كورنيش النيل - مصر القديمة - القاهرة - مصر
Room No. (4) - First Floor-Building No. 987- Nile Corniche - Misr El Qadema - Cairo, Egypt



Patient Name الأستاذة / حميدة السيد عبيد عبد الرازق
Patient No. 25806021700141
Path No. 1389/24
Sex Female
Age 66 Y
Referring Doc.

Request No. 13004247
Request Date 28/04/2024
Verification Date 11/05/2024
Financial Category اورام دار السلام - مبادره
Department Out Patient

Registered by .marwa mohamed yousse

IMMUNOHISTOCHEMISTRY REPORT

Prof Dr.Amal Hareedy
Dr.Heba Hassan

Verified by :

Printing Date : 03/08/2024 09:21:28

Page 2 of 2

Printed By : Mrs.Mayada Hegazy



غرفة رقم (4) - الدور الأول - مبنى رقم (987) - كورنيش النيل - مصر القديمة - القاهرة - مصر
Room No. (4) - First Floor-Building No. 987- Nile Corniche - Misr El Qadema - Cairo, Egypt



Patient Name: Hmida Al Sayed Abdou Abdel Razek	Date : 06/01/2025
Exam : ultrasound BREAST (BOTH SIDE)	Age : 66 Year(s)
Medical ID: 1433/2024	Pat. ID: 49388

TARGETED RIGHT AXILLARY HIGH RESOLUTION ULTRASOUND

Report:

- Reported case of right breast malignancy.
- No current pathologically enlarged axillary lymph nodes detected.

Dr. Mohamed Mohsen, M.D.



Patient Name: Hmida Al Sayed Abdou Abdel Razek	Date : 04/01/2025
Exam : C.T CHEST	Age : 66 Year(s)
Medical ID: 1433/2024	Pat. ID: 49388

NON CONTRAST MULTI-SLICE CT SCAN OF THE CHEST: -

Findings:

1 Chest:-

Compared to last study dated 12/05/2024

- Both breasts partially out of field.
- Stationary small prominent right axillary lymph nodes largest measuring 1.4 x 0.5 cm.
- **Regression** of the left supraclavicular prominent lymph node become millimetric in todays study.
- **Stationary** bilateral scattered pulmonary nodules, the largest on the right side seen at the middle lobe 6.5 mm, the largest on the left side seen at the lateral segment of the left lower lobe measuring 8x4 mm
- No masses, areas of consolidation or cavitary lesions.
- Few tiny mediastinal lymph nodes.
- No evidence of pleural effusion, pleural thickening or masses seen.
- Mild cardiomegaly with no gross abnormality of the cardiac chambers. No pericardial effusion detected.
- Normal CT appearance of the thoracic aorta and the great vessels.
- Upper abdominal cut appears unremarkable.
- No sclerotic or lytic osseous lesions.

Opinion:

- **Regression** of the left supraclavicular prominent lymph node.
- Stationary rest of the study.

Dr. Ali Saber, MSc.

Dr. Mohamed Mohsen, M.D.