



جوستاف روسي انترناشيونال - مصر (EPE) * طلب علاج أول مرة / متردد

إسم المريض ربيعاً : راندا عبدالحميد عبد الرؤف الصفتي

العنوان : ممم

المحافظة : الاسكندرية الحي / المدينة : العامرية

تاريخ تسجيل الإستمارة : 19-09-2026

رقم البطاقة : 27509201602345 رقم التليفون : 01118503806

العمر (تاريخ الميلاد) : 20-09-1975 المهنة : ربه منزل

الإقرار

أقر انا الموقع أدناه انني لا اتمتع باي نظام علاج مثل :- التأمين الصحي-القوات المسلحة-الشرطة-الهيئات-المؤسسات او اي نظام يتعارض مع نظام العلاج علي نفقة الدولة- وسوف اتحمل كافة نفقات العلاج في حالة ثبوت غير ذلك

الإخصائي الاجتماعي (.....) التوقيع: (.....)

المقرر بما فيه (.....) التوقيع: (.....)

التشخيص الإكلينيكي : سرطان بالثدي (مبادرة)

نتائج الأبحاث : (مرفق)

التشخيص النهائي : سرطان بالثدي (مبادرة)

خطة العلاج : علاج مبادرة سرطان الثدي علاج تدعيمي وتلطيفي [6579] قسم العلاج : الاورام

التعليق على التشخيص :

تقرير اللجنة الثلاثية المتخصصة

الاسم : د/محمد كيلاني الوظيفة : التوقيع :
الاسم : د/ندى حسن الوظيفة : التوقيع :
الاسم : د/نرمين رمضان الوظيفة : التوقيع :
أطلعت اللجنة علي لائحة العلاج الخاصة بالمجالس وتلتزم جهة العلاج بلائحة المجالس الطبية. كما تقرر اللجنة بان البيانات المدونة في هذا النموذج صحيحة.

تعهد المستشفى أن لا يتم تنفيذ القرار إلا بعد مراجعة الملف الطبي للمريض وإعادة مناظرة المريض بالمستشفى قبل الصرف.

أعضاء اللجنة

..... /د. /د. /د. /د. /د. /د.

قرار اللجنة

التشخيص النهائي :
خطة العلاج :
المستشفى : قسم :
جهة العلاج : نفقات :
ملاحظات :

ختم
شعار الجمهورية

مدير عام
مديرية الشؤون الصحية

رئيس
المجلس الطبي المتخصص

--

Name: راندا عبد الحميد عبد الرؤف الصفتي National ID: 27509201602345	

--	---

تقرير طبي

السيد
تحية طبية وبعد,,

إيماء للطلب المقدم من	بشأن تقرير طبي للمريض
بقسم:	رقم طبي:

نتشرف بأن نوضح فيما يلي تقريراً عن حالته
--

تاريخ وساعة الدخول : -- --:-- yyyy-mm-dd	تاريخ وساعة الخروج : PM 01:17 05-07-2026
---	---

وبعد الكشف والفحوصات والمتابعة وجد أنه
--

المریضة تعاني من ورم غير حميد بالثدي و تحتاج الي Supportive and palliative Treatment
--

التاريخ : 05-07-2026	الوقت : -- --:--
	الطبيب المعالج : د/شيماء لاشين

Patient Name :	الأستاذة / راندا عبد الحميد عبد الرؤف	Request No. :	13004465
Patient No. :	27509201602345	Request Date :	13/01/2026
Path No. :	100/26	Verification Date :	19/01/2026
Sex :	Female	Financial Category :	جوسلاف روسي - لفقة الدولة
Age :	50 Y	Department :	Out Patient
Referreing Doc :		Registered by :	Mrs.Mayada Hegazy

Pathology Report

Clinical Data: Right breast cancer, Post-NACT.
Nature Specimen: Right modified radical mastectomy.

Gross Examination:

- * Right modified radical mastectomy specimen measured 20x18x5.5 cm, with covering skin ellipse measured 20x11 cm. Nipple & areola looked unremarkable grossly.
- * Serialling showed a tumor bed site measured 8x7x3.5 cm, located 2 cm from the deep margin.
- * Axillary lymph nodes: Axillary fat measured 8x7x2 cm, entangling 12 lymph nodes, the largest measured 1x1x0.5 cm.
- * 14 Blocks:
- 1:8- T.B.S., 9- N&A., 10- Deep margin., 11:14- ALNs.
- Gross was done by; Dr. Heba El-Shafeey.

Microscopic Examination:

- * Histological type: No residual viable remnants of the previously diagnosed tumor.
- Cellularity (0%).
- * Angioinvasion: Absent.
- * Ductal carcinoma in situ: Absent.
- * Additional findings: Effect of therapy with microcalcification, intraductal papillomas & florid adenosis.
- * Nipple & areola: Free.
- * Deep margin: Free.
- * Axillary lymph nodes: Twelve lymph nodes free of viable metastatic deposits (0/12) (Multiple lymph nodes showing effect of therapy).
- * Histologic response to therapy: Pathological complete response to therapy.

Diagnosis:

Verified by :
Dr.Duaa Mohamed



Request No.	: 13004465
Request Date	: 13/01/2026
Verification Date	: 19/01/2026
Financial Category	: جوسفات روسي - نفقة الدولة
Department	: Out Patient
Registered by	: Mrs.Mayada Hegazy
Ref Name	: الأستاذة / راندا عبد الحميد عبد الرؤوف
Ref No.	: 27509201602345
Ref No.	: 100/26
Sex	: Female
Age	: 50 Y
Referring Doc :	

Pathology Report

- Right breast cancer (Post-NACT), Right modified radical mastectomy;
- No residual viable remnants of the previously diagnosed tumor.
 - No ductal carcinoma insitu.
 - Nipple & areola: Free.
 - Deep margin: Free.
 - Axillary lymph nodes: Twelve lymph nodes free of viable metastatic deposits (0/12) (Multiple lymph nodes showing effect of therapy).
 - Histologic response to therapy: Pathological complete response to therapy.
 - Stage: ypT0, ypN0.

Signature

Dr. Walaa Ibrahim Ghoneim.

Dr. Heba El-Shafey.

Verified by :

Dr.Duaa Mohamed



الجمهورية العربية السورية
مجلس الوزراء
مستشفيات طوارئ القدس
القطرية



القطرية
مجلس الوزراء
مستشفيات طوارئ القدس
القطرية



القطرية
مجلس الوزراء
مستشفيات طوارئ القدس
القطرية

القطرية
مجلس الوزراء
مستشفيات طوارئ القدس
القطرية

٢٧٥٠٩٢٠١٦٠٢٣٤٥

JA5881834

مستشفى و تلقى العلاج و
في دخول المستشفى و تلقى العلاج

بصفحتي (صحة القرابة للمريض)

ل و المصهورات ... (الخ) و لكن اذا كان لا مفر من ذلك فيجب عليهم
تقديم اذنين ، فحين نقبل المستشفى اية مسئولية مهما كانت
تتضمن مهما كان السبب سواء نتج عن اضرار او
سوف يقوم بتنفيذ التغطيات الامانة اية

HEALTH INSURANCE ORGANIZATION
CENTRE DE PARLEMENTAIRE
INFORMATION SYSTEM AND DOCUMENT
TRANSFORMATION



الهيئة العامة للتأمين الصحي
الإدارة المركزية لتنظيم المعلومات و التحول
الرقمي

البريد الإلكتروني: 2016-2025

تاريخ الإصدار: 2025-2026

البريد الإلكتروني: 2016-2025

أش من يتقدم الأمر
الهيئة العامة للتأمين الصحي تعمل من خلال قوانين منظمة للأغراض الخاضعة لقانون التأمين
الاجتماعي رقم 79 لسنة 1975 المعدل بالقانون 25 لسنة 1977 "نقوى المصلحة والمزايا
والأرباح" وكذلك قانون 99 لسنة 1992 الخاص بطلاب المدارس و قانون رقم 86 لسنة 2012
الاطفال دون السن المدرسي " وقانون رقم 23 لسنة 2012 الذي ينظم التأمين
وطبقا لقاعدة البيانات المرسلة من التأمينات الاجتماعية
وطبقا لقاعدة البيانات المرسلة من الضمان الاجتماعي
والبحث تبين ان

السيد (ة) رانيا عبد الحميد عبد الرؤوف بطاقة رقم 27509201601345

تبلغون رقم: 01068148794

و طبقا لـ خطاب من التأمينات الاجتماعية بطلب عدم الاستدعاء
باعتبار من الفئات غير المتلقية بالتأمين الصحي صدر هذا الخطاب دون ان تكون مسؤولة عن الهيئة
العامة للتأمين الصحي على خصوص المواطن لتأمين التأمين الصحي الشامل
وشكرا

تاريخ الإصدار: 2025-2026

البريد الإلكتروني: 2016-2025

البريد الإلكتروني: 2016-2025



الإدارة مركز نظم المعلومات
مفتوح
شيد البدر

مستند: 1756048

الخطاب صدر في هذه ثلاثة أشهر من تاريخ إصدار الأمر حاله تغير حاله المواطن من قبل الهيئة العامة للتأمينات الاجتماعية و
وزارة التأمينات الاجتماعية أو وزارة التربية والتعليم

الإدارة المركزية لتنظيم المعلومات و التحول الرقمي

٢٠٢٥

MDT FORM

3/8 / 20

G

Name	عبد الرحمن لينا عبد الحسي	MRN	60/1978
Age	30 yrs	ID	CV0-90-17-0011
Menopausal status		Phone	01027088691
NRS SCORE		Marital status	
BMI		Family history	
CO morbidity	HTN - DM - hypolipidemia		

Clinical Data

BX: RT T1X G11			
ER:	PR:	HER 2:	KI67:
S/R	0/8	+3	



Sonomammography:

Mets Workup:

TNM
4 3 0

Recommendations: Rt UOQ Mass 3 ms ago + Nipple retraction
→ Rt upper Central multifocal locally advanced Breast
x CT Chest → Rt Axillary - Sub pectoral & infraclav
LNA
* Bone Scan → Free

MDT OUTCOME & PLAN

For NACT

MOT 3/8

1- NACT TCHP → 7m Rt HRM

SIGNATURE

MEDICAL ONCOLOGY	SURGERY	RADIOLOGY	PATHOLOGY	Nutrition	Psychiatric

MDT FORM 25/12/2025 G

Name	رانيا عبد الحسي	MRN	1978/٢٠٢٥
Age	50 yrs	ID	٢٧٥٠٩٢٠١٧٠٢٤٥
Menopausal status	Post	Phone	٥١٥ 240 88693
NRS SCORE		Marital status	married w/4 off
BMI		Family history	
CO morbidity	HTN - DM - Hypothyroid		
REASON OF MDT			
Post NAET			

Clinical Data

BX: Rt IDC GII.

(R) PSI

L

ER: 518 PR: 0/8 HER 2: +3 Ki67: 50%

Sonomammography:

pt presented w/ Rt UOQ-man w/ nipple retraction + skin attached



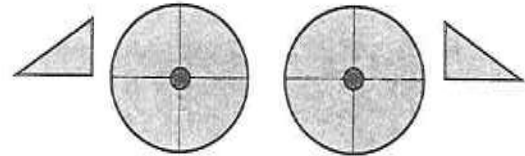

Mets Workup: SM → BIRADS 5

Rt UOQ / centre multifocal locally adv. malignant mass w/ microcalcifications + ipsilateral enlarged ax. LN
CT CAP No pulmonary or hepatic mets
CT CAP multiple Rt ax L1, 11, 11 + subpectoral + infra-

Recommendations: clinically LN + sub. cutaneous + esp. ax. + left ax. LNs

left MDT → for NAET TCTP

provided 6x TC & 4x HP cycles sent on 6/12/2025 for signal rem

for MRN.

6/12/2025

MDT OUTCOME & PLAN

8/11/2025
C. 00/11/11

Plan is good with still edema of breast.

for Rt MRN

SIGNATURE

MEDICAL ONCOLOGY	SURGERY	RADIOLOGY	PATHOLOGY	Nutrition	Psychiatric



Presidential Initiative for Women's Health
Pathology Lab - Cairo University Hospitals
المبادرة الرئاسية لصحة المرأة - معمل الباثولوجي
مستشفيات جامعة القاهرة



PATHOLOGY REPORT

Name: راندا عبد الحميد عبد الرؤوف الصفتي

Patient's I.D : 27509201602345

Age: 50 Y.

Clinical data: Right breast mass.

Nature of the specimen: U.S. Guided Tru Cut Biopsy.

Pathology Number: 199/2025

Specimen Received Data: 22 / 06 /2025

Date Report Issued: 29/ 06 /2025

GROSS EXAMINATION: Tissue core biopsy, totally submitted.

MICROSCOPIC EXAMINATION: Serial sections examined revealed cores of malignant tumor formed of groups, cords and tubules of moderately anaplastic epithelial cells. Surrounding desmoplastic stroma with <5% TILs was seen. Focal intermediate grade comedo type and cribriform DCIS were also seen.

IMMUNOHISTOCHEMISTRY PROCEDURE: Sections from paraffin block were treated with antigen retrieval solution and then treated with monoclonal antibodies for estrogen, progesterone, Her-2/neu AND Ki-67 (CONFIRM™ anti-Estrogen Receptor (ER) (SP1) Rabbit & CONFIRM™ anti-Progesterone Receptor (PR) (1E2), CONFIRM™ anti-HER-2/neu (4B5) Primary Antibody), and CONFIRM anti-Ki67 (30-9) Primary Antibody), using Ventana iView™ system. DAB was used as a chromogen and hematoxylin as a counter stain.

IMMUNOHISTOCHEMISTRY RESULTS:

Examination of section treated for estrogen receptors revealed strong positive nuclear staining in 15% of tumor cells by chromogen.
Examination of section treated for progesterone receptors revealed negative nuclear staining of tumor cells by chromogen.
Examination of section treated for Her-2/neu revealed strong complete membrane staining in >10% of tumor cells by chromogen (score 3+).
Examination of section treated for Ki67 revealed positive nuclear stain in average of 50-60% of tumor cells.

DIAGNOSIS: Breast Mass, U.S. Guided Tru Cut Biopsy:

- Invasive Duct Carcinoma, NST, Grade II.
- Positive For Estrogen Receptors, Score 5/8.
- Negative For Progesterone Receptors, Score 0/8.
- Positive For Her-2/neu Over-Expression (Score 3+).
- 50-60% Ki67 Proliferative index.

PROF. DR. SOMIA ABDEL LATIF
DR. AYA MAGDY

Name: راندا عبد الحميد عبد الرؤوف الصقني	Date: 5/28/2025
Age: 50 Years	ID: 27509201602345

Left Full Field Mammography with Complementary Ultrasound Examinations Revealed

- Dense fibro glandular breasts tissue (ACR4).
- ❖ Right breast shows diffuse skin thickening with thickened parenchymal trabeculae, as well as upper central segmental microcalcifications.
- ❖ No suspicious microcalcifications clusters noted in the left breast.

Complementary ultrasound revealed upper central hypoechoic soft tissue masses with in between smaller satellite lesions along with interstitial edema lines and thickened trabeculae surrounded by desmoplastic reaction and microcalcific clusters. The largest mass measures 1.4x1.2 cm at zone A 12 O'clock. A smaller adjacent lesion is noted measures 0.8x1.4 cm, with in between smaller satellite lesions. Diffuse edematous skin thickening is noted.

Left breast shows a well defined zone A 11 o'clock rounded hypoechoic lesion with posterior enhancement, measuring about 5x7 mm. No other suspicious solid or cystic lesions.

Normal skin areola complex of the left breast.

- Right pathologically enlarged axillary lymph nodes, with non uniform cortical thickening (reaching max. 1.2 cm) and eccentric hilum.
- No definite infraclavicular LNs are seen .
- ❖ Left non specific axillary lymph nodes noted..

OPINION:-

- ❖ -right upper central multifocal locally advanced malignant mass with segmental microcalcification: described
- ipsilateral pathologically enlarged axillary lymph nodes. (BIRADS 5) for biopsy.
- Left breast 11 o clock paraareolar benign looking solid lesion for, likely fibroadenoma, for 6 months follow up (BIRADS 3).

Thanks for reference

Dr. Yasmine Elsayy, MD



Name: RANDA A.ELHAMED A.ELRAOUF	Date: 01/07/2025
Age: 50 Years	ID: 100343186

Multislice post-contrast CT scan of the abdomen and pelvis with multiplanar reformatting images revealed:

***Reported case of breast cancer, for metastatic work-up.*

- The liver is enlarged showing homogenous parenchymal pattern. No focal lesions or IHBRs dilatation.
- Radiodense gallbladder stone is noted.
- Normal CT appearance of the spleen, pancreas, suprarenal glands, both kidneys, aorta, and IVC.
- Prominent subcentimetric portahepatis, portocaval, para-aortic and aorto-caval lymph nodes.
- No ascites.
- Average distension of the urinary bladder showing smooth outline with no sizable masses or diverticular outpouchings.
- Retro-aortic left renal vein (variant).
- Evidence of L4 spinolaminectomy with internal fixation of L4 and L5 using rods and trans-pedicular screws.

OPINION:

- Hepatomegaly with no hepatic focal lesions.
- Gallbladder stone.

Dr. Rasha Mostafa, MD

Dr. Nema Aboelenagd, MSc

Name: RANDA A.ELHAMED A.ELRAOUF	Date: 01/07/2025
Age: 50 Years	ID: 100343186

POST-CONTRAST MULTI-SLICE CT SCAN OF THE CHEST

- Right breast mass with overlying skin thickening with ipsilateral enlarged axillary lymph node for sonomammography
- Clear both lung fields showing no nodules, masses or cavitary lesions.
- No hilar or mediastinal lymph nodes.
- No evidence of pleural effusion.
- Mild cardiomegaly for echo. No pericardial effusion.
- Enlarged bilateral thyroid nodule lobular for sonographic correlation.
- Upper abdominal cuts : calcular gall bladder.

Dr Takeya Taymor MD



مورد استعماله 20 جبه

جهه الاصدار: بطوع الطليوبية

2026.8-26: 1

..... من بهما الأمر

لجيشه الخدمة للناخبين الصاحي تعمل من خلال قوانين منظمة للانتخاب الخاضعين لقانون التامين الاجتماعي رقم 79 لسنة 1975 المعدل بالقانون 25 لسنة 1977، بقوى العامله والمعاشات و 50 من " و كذلك قانون 99 لسنة 1992 الخاص بطلاب المدارس، قانون رقم 86 لسنة 2012 " و"مقتل دون السن المسمى" وقانون رقم 23 لسنة 2012 الخاص بالمرأة المعيله .

ووفقاً لقاعدة البيئات المرسله من التأمينات الاجتماعيه
ووفقاً لقاعدة البيئات المرسله من الضمان الاجتماعى
والبحث تبين ان

بطاقة رقم 2750920602345
 السيد (د) رندا عبد الحميد عبد الرؤوف
 تلفون رقم: 01068148794

ووفقاً إلى خطاب من التأمينات الإجتماعية يفيد عدم الانتفاع
بمخبر من الفئات غير المنفعة بالتأمين الصحي صدر هذا الخطاب لأن الذي
مسئولية على الهيئة العامة للتأمين الصحي حال خضوع المواطن لقانون التأمين الصحي الشامل
وشكراً

የግንባታ ስራ ላይ የሚሳተፉት ሰራተኛ

المؤلفون



1756048 مسلسل

الخطاب سارى لمدة ثلاثة أشهر من تاريخ الإصدار إلى حالة تغيير منه المواطن مؤهل الهيئة القومية للتأمينات الاجتماعية أو وزارة التضامن الاجتماعي أو وزارة التربية والتعليم

الإدارة المركزية لنظم المعلومات و التّحدي الرقمي

جمهورية مصر العربية
بطاقة تحقيق الشخصية

رائد
عبد الحميد عبدالرؤف الصفي
٢٦ ق. الأمام عبد مساكين بولس
شبرا الخيمة قن - القنوية
٢٧٥٠٩٢٠١٦٠٢٣٤٥

١٢٩٠٧١٢١٢
١٢١٢

JA5881834



Y. 211/5 Yv. 92. 11. 23:0

his yes

مستشفيات جامعة القاهرة

مسافة ١٣

طه عبدالسلام السيد الصفي

البطاقة مارية حتى ٢٠٢٨/٠٩/٠١

