



جوستاف روسي انترناشيونال - مصر (EPE) * طلب علاج أول مرة / متردد

إسم المريض ربيعاً : مرفت عابد حنفي عبد الباسط

المحافظة : القاهرة الحي / المدينة : دار السلام

العنوان : 9 ش زمزم - ش التل - دار السلام

رقم البطاقة : 28303250104004 رقم التليفون : 01120746409 تاريخ تسجيل الإستمارة : 19-09-2026

العمر (تاريخ الميلاد) : 25-03-1983 المهنة : ربه منزل

الإقرار

أقر انا الموقع أدناه انني لا اتمتع باي نظام علاج مثل:- التأمين الصحي-القوات المسلحة-الشرطة-الهيئات-المؤسسات او اي نظام يتعارض مع نظام العلاج علي نفقة الدولة- وسوف اتحمل كافة نفقات العلاج في حالة ثبوت غير ذلك

الإخصائي الاجتماعي (.....) التوقيع: (.....)

المقر بما فيه (.....) التوقيع: (.....)

التشخيص الإكلينيكي : سرطان بالثدي (مبادرة)

نتائج الأبحاث : (مرفق)

التشخيص النهائي : سرطان بالثدي (مبادرة)

خطة العلاج : أبحاث أورام مزيد من الابحاث و الاشعات [7954] قسم العلاج : الاورام

التعليق على التشخيص :

تقرير اللجنة الثلاثية المتخصصة

الاسم : د/محمد كيلاني الوظيفة : التوقيع :
الاسم : د/ندى حسن الوظيفة : التوقيع :
الاسم : د/نرمين رمضان الوظيفة : التوقيع :

أطلعت اللجنة علي لائحة العلاج الخاصة بالمجالس وتلتزم جهة العلاج بلائحة المجالس الطبية. كما تقرر اللجنة بأن البيانات المدونة فى هذا النموذج صحيحة.

تعتمد صحة البيانات المرفقة رئيس اللجنة ومدير المستشفى.

تتعهد المستشفى أن لا يتم تنفيذ القرار إلا بعد مراجعة الملف الطبي للمريض وإعادة مناظرة المريض بالمستشفى قبل الصرف.

أعضاء اللجنة

أ.د. /د. /د. /د.

قرار اللجنة

التشخيص النهائي :
خطة العلاج :
المستشفى : قسم :
جهة العلاج : نفقات :
ملاحظات :

ختم
شعار الجمهورية

مدير عام
مديرية الشؤون الصحية

رئيس
المجلس الطبي المتخصص

--

Name: مرفت عابد حنفي عبد الباسط National ID: 28303250104004	

--	---

تقرير طبي

السيد
تحية طبية وبعد,,

إيماء للطلب المقدم من	بشأن تقرير طبي للمريض
بقسم:	رقم طبي:

نتشرف بأن نوضح فيما يلي تقريراً عن حالته
--

تاريخ وساعة الدخول : -- --:-- yyyy-mm-dd	تاريخ وساعة الخروج : PM 01:17 05-07-2026
---	---

وبعد الكشف والفحوصات والمتابعة وجد أنه
--

المریضة تعاني من ورم غير حميد بالثدى و تحتاج الى Further investigations and imaging

التاريخ : 05-07-2026	الوقت : -- --:--
	الطبيب المعالج : د/شيماء لاشين

جمهورية مصر العربية
بطاقة تحقيق الشخصية

مرقت
عابد حنفي عبد الباسط
٩ ش زمرم - ش النيل
دار السلام - القاهرة

٢٨٣٠٣٢٥٠١٠٤٠٠٤

IQ7525900

٠١١٠٤٦٤٠٩

١٤٥٤٠٩

١٤٥٤٠٩

١٤٥٤٠٩

٢٠٢٠/١١ ٢٨٣٠٣٢٥٠١٠٤٠٠٤

محامية حرة

أنثى مسلمة متزوجة
حسام رمضان عثمان عثمان
البطاقة سارية حتى ٢٠٢٧/١١/٢٤

اسم المريض بالإنجليزية: Mervat Abed Hanafi Abdalbaset	كود المريض: 97873
تاريخ التقرير: 2026/08/06 10:34:44 AM	السن: ٤٢ سنة ٤ شهر

Women's Health Outreach Program

Bilateral Digital mammography and High-Resolution Ultrasonography

Examination

Clinical Summary: 43 years old female patient with right breast palpable lump .

Detailed Findings

Right breast

- ACR.C
- The right breast shows partially well circumscribed partially obscured dense mass lesions located at UOQ and upper central regions.
- No clusters of microcalcifications or architectural distortion.
- **Ultrasound** revealed well defined oval shaped hypoechoic solid mass lesions are seen as follows:
 - One at 9 o'clock position, measuring about 4.3 x 1.6 x 4 cm located at 10 cm away from nipple .
 - Two smaller cysts at 12 o'clock position measuring about 5-7mm
- Normal skin/nipple/areolar complex.
- Non-specific axillary LNs.

Left breast

- ACR. C
- No masses, asymmetries, microcalcifications or architectural distortion.
- **Ultrasound** revealed no solid or cystic lesions
- **Diffuse prominent retroareolar ducts reaching 4mm , however with clear lumen .**
- Normal skin/nipple/areolar complex.
- Non-specific axillary LNs.

Conclusion:

- Both breasts are dense with fibroadenosis & fibrocystic .
- **Right breast:** (BI-RADS 3) fibrocystic mammary changes & a large UOQ probably benign solid mass likely large fibroadenoma .
- Tru cut biopsy is recommended regarding the size & age .
- **Left breast:** (BI-RADS 2) diffuse duct ectasia & fibrocystic .

*Much Obliged,
Dr. Sarah Hussein, MD*



رسوم الاستعلام 20 جنية

تاريخ الاصدار: 2026-8-5

جهة الاصدار: فرع القاهرة

الى من يهمه الامر

الهيئة العامة للتأمين الضحى تعمل من خلال قوانين منظمة للانتفاع الخاضعين لقانون التأمين
الاجتماعى رقم 79 لسنة 1975 المعدل بالقانون 25 لسنة 1977 "القوى العاملة والمعاشات
والارامل " و كذلك قانون 99 لسنة 1992 الخاص بطلاب المدارس و قانون رقم 86 لسنة 2012 "
الاطفال دون السن المدرسى" وقانون رقم 23 لسنة 2012 الخاص بالمرأة المعيلة .
وطبقا لقاعدة البيانات المرسلة من التأمينات الاجتماعيه
وطبقا لقاعدة البيانات المرسلة من الضمان الاجتماعى
والبحث تبين أن

السيد (ة) مرفت عابد حنفى عبدالباسط بطاقة رقم 28303250104004
تليفون رقم: 01120746409

وطبقا الى خطاب من التأمينات الاجتماعية يفيد عدم الانتفاع
يعتبر من الفئات غير المنتفعه بالتأمين الصحي صدر هذا الخطاب دون ادنى مسئولية على الهيئة
العامة للتأمين الصحي جال خضوع المواطن لقانون التأمين الصحي الشامل
وشكرا

تاريخ الطابع: 2026-8-5

الموافق المختص

محمود عبدالله

007478

مركز نظم المعلومات

.....



مسلسل 2042473



الخطاب سارى لمدة ثلاثة أشهر من تاريخ الإصدار إلا فى حالة تغيير حاله المواطن من قبل الهيئة القومية للتأمينات الاجتماعية أو
وزارة التضامن الاجتماعى أو وزارة التربية والتعليم

الإدارة المركزية لنظم المعلومات و التحول الرقمى

9/13/26, 11:26 AM

code:09 -- Name_A MDT FORM -- Name_E MDT FORM

جوليت
روستاني
مستشفى2019
9-11 مبادرة رئيس الجمهورية
لدمج صحة المرأة المصريةالجمهورية
مصر
مصر

09/13/2026

MDT FORM

Name:	Marv Abad Hanafy	MRN:	13747
Age:	43 Y	ID:	26303250104004
Menopausal Sta	Regular	Phone:*	01120746409
NRS SCORE:		Marital Status:	married
BMI:		Family History:	-ve
Gender		Reason Of MDT:	
CO Morbidity:	din		
Surgical History:*	nad	ECOG Performance Status	
		☐ 0 ☐ 1 ☐ 2 ☐ 3 ☐ 4	

Clinical Data:

BX: phylloid
ER: PR: HER2: KI67:

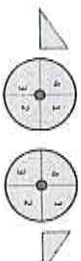

T N M

Sonomammography:
t UOQ lesion 4.3x1.6x4 cm

Biomarker/Molecular

Mets Workup:

Recommendations:
possibility of RT WLEClinical Staging:
BREAST CUP CMDT Outcome & Plan
FOR RT WLE

Pathological Staging:

SIGNATURE

MEDICAL ONCOLOGY	SURGERY	RADIOLOGY	PATHOLOGY
د. هاني عورت	د. احمد نجيب	01/13	

جمهورية مصر العربية
بطاقة تحقيق الشخصية

مرفق
عابد حنفى عبد الباسط
و ش زعم - ش التل
دار السلام - القاهرة

١٩٨٣/٠١/٢٥
٢٨٣.٠٣.٢٥.٠١.٠٤٠.٠٤
IQ7525900



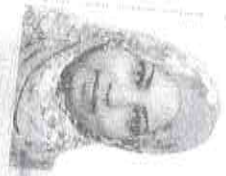

٢٠٢٠/١١ ٢٨٣.٣٢٥.٠١.٠٤٠.٠٤
محلية هرة
متروية
مش
عصام رمضان عثمان عثمان
البطاقة ملارية حتى ٢٠٢٧/١١/٢٤


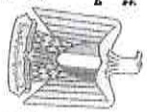

جوليتي
رونتي
رقم الملف ٩-١١٣



مبادرة رئيس الجمهورية
لدمج صحة المرأة المصرية

الهيئة العامة
لصحة المرأة
مصر

09/13/2026

MDT FORM

Name:	Marvt Abad Hanafy عابدين	MRN:	13747
Age:	43 Y	ID:	26303250104004
Menopausal Sta	Regular	Phone:*	01120746409
NRS SCORE:		Marital Status:	married
BMI:		Family History:	-ve
Gender		Reason Of MDT:	
CO Morbidity:	dcm	new	
Surgical History:*	nad	ECOG Performance Status	
		☐ 0 ☐ 1 ☐ 2 ☐ 3 ☐ 4	

Clinical Data:

BX: phylloid
ER: PR: HER2: KI67:



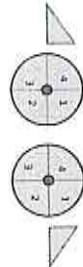

T N M

Sonomammography:
t UOQ lesion 4.3x1.6x4 cm

Biomarker/Molecular

Mets Workup:

Recommendations:
possibility of RT WLE

Clinical Staging:
BREAST CUP C

MDT Outcome & Plan
FOR RT WLE

Pathological Staging:

SIGNATURE

MEDICAL ONCOLOGY	SURGERY	RADIOLOGY	PATHOLOGY
د. هاني عورت	د. احمد نجيب	01/13	

Handwritten signature