

إِسْمُ الْمَرِيضِ رَبَاعِيًّا : صفاء حسن توفيق حسن

المحافظة : القاهرة

الحي / المدينة : مصر القديمة

العنوان :++++++

رقم البطاقة : 28801280103185 رقم التليفون : 01147754895

تاريخ تسجيل الإستمارة : 19-09-2026

العمر(تاريخ الميلاد) : 28-01-1988 المهنة : حاصل على دبلوم

أقر انا الموقع أدناه انني لا اتمتع بأي نظام علاج مثل:- التأمين الصحي-القوات المسلحة-الشرطة-الهيئات-المؤسسات او اي نظام يتعارض مع نظام العلاج علي نفقة الدولة- وسوف اتحمل كافة نفقات العلاج في حالة ثبوت غير ذلك

الإحصائي الاجتماعي
التوقيع: (_____)

المقر بما فيه
التوقيع: (-----)

التشخيص الإكلينيكي : سرطان بالثدي (مبادرة)

نتائج الأبحاث : (مرفق)

التشخيص النهائي : سرطان بالثدي (مبادرة)

خطة العلاج : أبحاث أورام مسح ذري على العظام [12966] قسم العلاج : الاورام

التعليق على التشخيص : -----

GR1-E
جورستان
روستای پلانی
لندی حسن
موسین رمضان
صحة البیابان المرفقة
للجنة و مدین

الاسم: د/محمد کیلانی

الاسم: د/ندی حسن

الاسم: د/نرمين رمضان

الوظيفة: ----- التوقيع:

الوظيفة: _____ التوقيع:

الوظيفة: ----- التوقيع:

أطلعت اللجنة علي لائحة العلاج الخاصة بالمجالس

وتلتزم جهة العلاج بلائحة المجالس الطبية.

كما تقر اللجنة بأن البيانات المدونة في هذا النموذج صحيحة.

تتعهد المستشفى أن لا يتم تنفيذ القرار إلا بعد مراجعة الملف الطبي للمريض وإعادة مناقشة المريض بالمستشفى قبل الصرف.

----- / 2 ----- / 2 ----- / 2.1 ----- / 2.1

قرار اللجنة

التشخيص النهائي :

خطة العلاج :

المستشفى :

جهة العلاج : --

ملاحظات : ---

قسم :

نفقات :

ختم

شعار الجمهورية

مدير عام

مديرية الشؤون الصحية

رئیس

المجلس الطبي المتخصص

--

Name: صفاء حسن توفيق حسن National ID: 28801280103185	

---	---

تقرير طبي

السيد
تحية طبية وبعد,,

إيماء للطلب المقدم من	بشأن تقرير طبي للمريض
بقسم:	رقم طبي:

نتشرف بأن نوضح فيما يلي تقريراً عن حالته
--

تاريخ وساعة الدخول : -- --:-- yyyy-mm-dd	تاريخ وساعة الخروج : PM 01:17 05-07-2026
---	---

وبعد الكشف والفحوصات والمتابعة وجد أنه
--

المریضة تعاني من ورم غير حميد بالثدى و تحتاج الى Bone scintigraphy
--

التاريخ : 05-07-2026	الوقت : -- --:--
	الطبيب المعالج : د/شيماء لاشين

جمهورية مصر العربية
بطاقة هوية الشخصية



صفاء

حسن توفيق حسن

بلوك ٥ - منزل ٤ - بمنطقة معا

شان السلام - القاهرة



٢٨٨٠١٢٨٠١٠٣١٨٩

KR6932467

National ID - Pro
IDOCR 2020.11





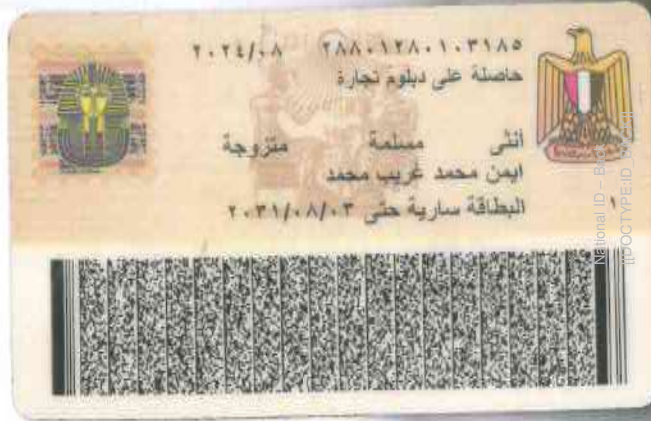

National Women's Health Initiative
Pathology Lab
معمل باثولوجي المبادرة القومية لصحة المرأة



Pathology Report

Name: صفاء حسن توفيق حسن Age :33 years.

Clinical data: Left breast mass.

Specimen type: Tru-cut biopsy.

Date (Received): 29/6/2021

Date(reported): 6/7/2021

Lab. Number: 1378 / 21

Hospital Number: مبادره

Gross Examination:

- Procedure: tru cut
- Localization: Lt

Microscopic examination:

- Histological type: benign fibroepithelial lesion

Diagnosis:

Lt breast mass, tru cut biopsy:

Fibroadenoma

No malignancy

Prof. Amal Hareedy
Dr. Rana Fathy



National Women's Health Initiative
Pathology Lab
معمل باثولوجي المبادرة القومية لصحة المرأة



Pathology Report

Name: صفاء حسن توفيق حسن Age :33 years.

Clinical data: Left breast mass.

Specimen type: Tru-cut biopsy.

Date (Received): 29/6/2021

Date(reported): 6/7/2021

Lab. Number: 1378 / 21

Hospital Number: مبادره

Gross Examination:

- Procedure: tru cut
- Localization: Lt

Microscopic examination:

- Histological type: benign fibroepithelial lesion

Diagnosis:

Lt breast mass, tru cut biopsy:

Fibroadenoma

No malignancy

Prof. Amal Hareedy
Dr. Rana Fathy

Name :

Safa Hassan twfeek

Date: 10-Jul-2019

ULTRASOUND BOTH BREASTS

- Clinical data : 29y female with left axillary tail lump

- Both breasts show fibroglandular pattern

- The left breast shows the following

The axillary tail shows oval circumscribed homogenous hypoechoic mass lesion, longer than deeper its long axis is parallel to skin shows edge shadowing, no internal vascularity or calcifications, it measures about (30x20mm)

- Paraareolar small oval circumscribed homogenous hypoechoic mass lesion ,longer than deeper its long axis is parallel to skin shows edge shadowing ,no internal vascularity or calcifications, it is seen at 12 o'clock measures about (7x3mm) about 12mm deeper to skin

- The right breast shows no solid or cystic lesions

- No pathological macro (>0.5mm) or micro-calcifications.

- No Evidence of pathologically enlarged intramammary or axillary lymph nodes.

- Normal skin thickness (<2mm) & nipple areola complex.

CONCLUSION:

- left breast two probably benign looking lesions likely fibroadenomas (BIRAD3)

Much obliged, yours

Dr. NERMEEN RAMADAN.MD

0	Need additional imaging evaluation .
1	Normal breast
2	Benign findings
3	Probably benign for short interval follow up.
4	Suspicious for biopsy (A mild B moderate C high)
5	Highly suggestive malignancy
6	Pathologically proven malignant



Pat. Name: صفاء حسن توفيق

Date: 17/06/2021.

Age :32Y.

REPORT

Indications

Patient is complaining of left axillary palpable lump increasing in size ..

REAL TIME HIGH RESOLUTION ULTRASONOGRAPHY OF BOTH BREASTS REVEALED:

- **Both breasts** show homogenous background parenchyma (fibroglandular)
- Left breast shows circumscribed oval shaped macro lobulated hypo echoic mass lesion seen at :
 - axilla measured about 28x18mm with internal vascularity consistent to the palpable lump .
 - 2 o'clock Para areolar measuring 4x7 mm.
- Right breast shows No solid or cystic mass lesions.
- Normal appearance of the skin and subcutaneous tissues.
- Normal nipple-areola complex.
- Nonspecific axillary lymph nodes.

OPINION:

- left breast probably benign mass lesions likely fibroadenoma (BIRAD 3) with biopsy of the axillary one, to exclude atypical features

*Best regards,
Dr. Engy Abdullah
Dr. Dina Gaber.*



National Women's Health Initiative
Pathology Lab
معمل باثولوجي المبادرة القومية لصحة المرأة



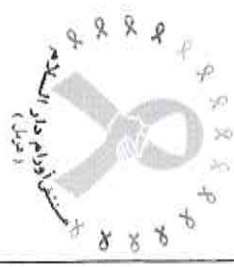

Pathology Report

Name: صفاء حسن توفيق حسن Age :33 years.

Clinical data: Left breast mass.

Specimen type: Tru-cut biopsy.

Date (Received): 29/6/2021 Date(reported): 6/7/2021

Lab. Number: 1378 / 21 Hospital Number: مبلره

Gross Examination:

- Procedure: tru cut
- Localization: Lt

Microscopic examination:

- Histological type: benign fibroepithelial lesion

Diagnosis:

Lt breast mass, tru cut biopsy:
Fibroadenoma
No malignancy

Prof. Amal Hareedy
Dr. Rana Fathy



National Women's Health Initiative
Pathology Lab
معمل بانثولوجي المبادرة القومية لصحة المرأة



Pathology Report

Name: صفاء حسن توفيق حسن Age :33 years.

Clinical data: Left breast mass.

Specimen type: Tru-cut biopsy.

Date (Received): 29/6/2021 Date(reported): 6/7/2021

Lab. Number: 1378 / 21 Hospital Number: مبادره

Gross Examination:

- Procedure: tru cut
- Localization: Lt

Microscopic examination:

- Histological type: benign fibroepithelial lesion

Diagnosis:

Lt breast mass, tru cut biopsy:
Fibroadenoma
No malignancy

Prof. Amal Hareedy
Dr. Rana Fathy

DAR EL SALAM CANCER CENTER
RADIOLOGY DEPARTMENT
ULTRASOUND UNIT



مركز أورام دار السلام
قسم الأشعة التخصصية
وحدة الموجات الصوتية

Name :

Safa Hassan twfeek

Date: 10-Jul-2019

ULTRASOUND BOTH BREASTS

- Clinical data : 29y female with left axillary tail lump
- Both breasts show fibroglandular pattern

• The left breast shows the following

The axillary tail shows oval circumscribed homogenous hypoechoic mass lesion, longer than deeper its long axis is parallel to skin shows edge shadowing, no internal vascularity or calcifications, it measures about (30x20mm)

Paraareolar small oval circumscribed homogenous hypoechoic mass lesion, longer than deeper its long axis is parallel to skin shows edge shadowing, no internal vascularity or calcifications, it is seen at 12 o'clock measures about (7x3mm) about 12mm deeper to skin

• The right breast shows no solid or cystic lesions

- No pathological macro (>0.5mm) or micro-calcifications.
- No Evidence of pathologically enlarged intramammary or axillary lymph nodes.
- Normal skin thickness (<2mm) & nipple areola complex.

CONCLUSION:

- left breast two probably benign looking lesions likely fibroadenomas (BIRAD3)

Made with good

Dr. NERMEEN RAMADAN.MD

0	Need additional imaging evaluation
1	Normal breast
2	Benign findings
3	Probably benign for short interval follow up.
4	Suspicious for biopsy (A mild B moderate C high)
5	Highly suggestive malignancy
6	Pathologically proven malignant



صفاة حسن توفيق Pat. Name:

Date: 17/06/2021.

Age :32Y.

REPORT

Indications

Patient is complaining of left axillary palpable lump increasing in size .-

REAL TIME HIGH RESOLUTION ULTRASONOGRAPHY OF BOTH BREASTS

REVEALED:

- Both breasts show homogenous background parenchyma (fibroglandular)
- Left breast shows circumscribed oval shaped macro lobulated hypo echoic mass lesion seen at :
 - axilla measured about 28x18mm with internal vascularity consistent to the palpable lump .
 - 2 o`clock Para areolar measuring 4x7 mm.
- Right breast shows No solid or cystic mass lesions.
- Normal appearance of the skin and subcutaneous tissues.
- Normal nipple-areola complex.
- Nonspecific axillary lymph nodes.

OPINION:

- left breast probably benign mass lesions likely fibroadenoma (BIRAD 3)with biopsy of the axillary one, to exclude atypical features

Best regards,

Dr. Engy Abdullah

Dr. Dina Gaber.