



جوستاف روسي انترناشيونال - مصر (EPE) * طلب علاج أول مرة / متردد

إسم المريض رباعياً : سناء عبدالعظيم محمد النجار

العنوان : ..

المحافظة : الجيزة

رقم البطاقة : 25706200100861 رقم التليفون : 0111178133 تاريخ تسجيل الإستمارة : 19-09-2026

العمر (تاريخ الميلاد) : 20-06-1957 المهنة : ربه منزل

الإقرار

أقر أنا الموقع أدناه أنني لا اتمتع بأي نظام علاج مثل:- التأمين الصحي-القوات المسلحة-الشرطة-الهيئات-المؤسسات أو أي نظام يتعارض مع نظام العلاج علي نفقة الدولة- وسوف اتحمل كافة نفقات العلاج في حالة ثبوت غير ذلك

الإخصائي الاجتماعي : (.....) التوقيع: (.....)

المقرر بما فيه : (.....) التوقيع: (.....)

التشخيص الإكلينيكي : سرطان بالثدي (مبادرة)

نتائج الأبحاث : (مرفق)

التشخيص النهائي : سرطان بالثدي (مبادرة)

قسم العلاج :
الأورام

خطة العلاج : أبحاث أورام رنين مغناطيسي علي المخ والحجاج بالصبغة [1112]

التعليق على التشخيص :

تقرير اللجنة الثلاثية المتخصصة

الاسم : د/محمد كيلاني : الوظيفة : : التوقيع :
الاسم : د/ندى حسن : الوظيفة : : التوقيع :
الاسم : د/نرمين رمضان : الوظيفة : : التوقيع :
أطلعت اللجنة علي لائحة العلاج الخاصة بالمجالس وتلتزم جهة العلاج بلائحة المجالس الطبية. كما تقرر اللجنة بأن البيانات المدونة في هذا النموذج صحيحة.

تتعهد المستشفى أن لا يتم تنفيذ القرار إلا بعد مراجعة الملف الطبي للمريض وإعادة مناظرة المريض بالمستشفى قبل الصرف.

أعضاء اللجنة

أ.د. / / د. / / د. / / د. /

قرار اللجنة

التشخيص النهائي :
خطة العلاج :
المستشفى : : قسم :
جهة العلاج : : نفقات :
ملاحظات :

ختم
شعار الجمهورية

مدير عام
مديرية الشؤون الصحية

رئيس
المجلس الطبي المتخصص

--

Name: سناء عبدالمعظيم محمد التجار National ID: 25706200100861	

--	---

تقرير طبي

السيد
تحية طبية وبعد,,

إيماء للطلب المقدم من	بشأن تقرير طبي للمريض
بقسم:	رقم طبي:

نتشرف بأن نوضح فيما يلي تقريراً عن حالته
--

تاريخ وساعة الدخول : -- --:-- yyyy-mm-dd	تاريخ وساعة الخروج : PM 01:17 05-07-2026
---	---

وبعد الكشف والفحوصات والمتابعة وجد أنه
--

المریضة تعاني من ورم غير حميد بالثدى و تحتاج الي Contrast-enhanced MRI of the brain and orbits
--

التاريخ : 05-07-2026	الوقت : -- --:--
	الطبيب المعالج : د/شيماء لاشين

جمهورية مصر العربية
بطاقة تحقيق الشخصية

سواء
عبد العظيم محمد النجار
٩٢ مدينة الضباط بالرميه
الهرم - الجيزه

١٩٥٧/٠٦/٢٩ ٢٥٧٠٦٢٠٠١٠٠٨٦١
KR7952396

١١١١١٧٨١٣٣
١١٤٩٨٩٠٥٤٤

٢٠٢٤/٠٨ ٢٥٧٠٦٢٠٠١٠٠٨٦١

ضيدلا نيه حره

أنثى مسلمة متروجه
محمد سامى احمد مسعد وهبه البيسى
البطاقة سارية حتى ٢٠٣١/٠٨/١١

١

Patient Name	سواء عبد العظيم محمد البحار	Code Number	YK 264253
Sex/Age	Female 68Y	Patient ID	20294
Registered Date	03/06/2026 09:10:05	Referred By Dr.	Interventional Radiology
Validation Date	16/06/2026 13:31:22	Branch	Gustave Roussy
Reporting Date	6/16/2026, 2:33:32 PM		

BREAST and BIOMARKERS

Clinical Data: Left breast mass (BIRADS 5).

Nature of Specimen: Tru-cut biopsy, collected on 03/06/2026, at 12:30 pm. Cold ischemia time is 20 seconds.

Gross Examination:

Three grey white tissue cores, the longest measured 1.2 cm. Totally submitted.

Technique:

- Sections prepared from paraffin block for immune-staining using Bench Mark ULTRA system for:
- ER clone (1E2), PR clone (SP1), Her2 clone (4B5), & Ki67 clone (30-9).

Microscopic examination:

- Histologic type: Invasive duct carcinoma
- Histologic grade: 2 (differentiation 3, pleomorphism 2, mitosis 1).
- Ductal carcinoma in situ: Absent.
- Angioinvasion: Absent.
- Perineural invasion: Absent.
- Necrosis: Minimal.
- Tumor infiltrating lymphocytes (TILs): Mild.

Results:

- * IPT (All controls showed appropriate reactivity):
- ER: Strong nuclear reaction in 80% of tumor cells (score 8/8).
- PR: Weak nuclear reaction in less than 1% of tumor cells (score 2/8).
- Her2: Strong complete membrane reaction in more than 10% of tumor cells (score 3+).
- Ki67%: 45%.

Conclusion:

- Left breast mass, Tru-cut biopsy:
- Invasive duct carcinoma, Grade 2.
- IPT:
- ER: Positive (score 8/8).
- PR: Negative (score 2/8).

العنوان : 987 كورنيش النيل مصر القديمة - رقم خدمة : 15580 / 0221277647



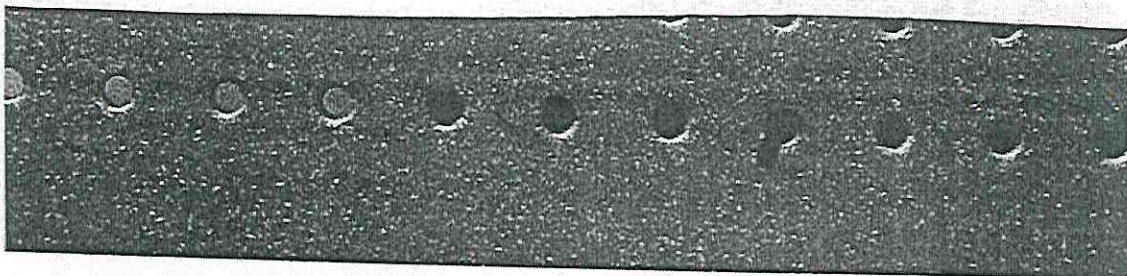

Patient Name	مناء عبدالعظيم محمد التاج 0	Code Number	YK 264253
Sex/Age	Female 68Y	Patient ID	20294
Registered Date	03/06/2026 09:10:05	Referred By Dr.	Interventional Radiology
Validation Date	16/06/2026 13:31:22	Branch	Gustave Roussy
Reporting Date	6/16/2026, 2:33:32 PM		

- Her2: Positive (score 3+).
- Ki67%: 45%.

**Scoring system: "ER, PR"

ASCO-CAP ER/PR Test Guideline Recommendations: proportion of cells staining (0, no staining; 1, >1%; 2, between 1% and 10%; 3, between 11% and 33%; 4, between 34% and 66% and 5, between 67%-100% of the cells staining). Intensity of positive tumor cells (0, none; 1, weak, 2, intermediate; and 3, strong). Total score from 0 to 8.

** Scoring system: "Her2"

Reference: ASCO-CAP Her2 Test Guideline Recommendation. IHC 0 (Null): as defined by no staining observed. IHC 0+ (Ultra-low) as defined by membrane staining that is incomplete and is faint/barely perceptible and within < 10% of the invasive tumor cells. IHC 1+: as defined by incomplete membrane staining that is faint/barely perceptible and within > 10% of the invasive tumor cells. IHC 2+: based on circumferential membrane staining that is incomplete and/or weak/moderate and within >10% of the invasive tumor cells or complete and circumferential membrane staining that is intense and within < 10% of the invasive tumor cells. IHC 3+: based on circumferential membrane staining that is complete, intense > 10% of tumor cells.

Signature
Dr. Walaa Ibrahim Ghoneim



غرفة رقم (4) - الدور الأول - مبنى رقم (987) - كورنيش النيل - مصر القديمة - القاهرة - مصر
Room No. (4) - First Floor-Building No. 987- Nile Corniche - Mizr El Qudema - Cairo, Egypt

المعنوان : 987 كورنيش النيل مصر القديمة - رقم خدمة : 15580 / 0221277647