



جوستاف روسي انترناشيونال - مصر (EPE) * طلب علاج أول مرة / متردد

إسم المريض ربيعاً : عزه قطب عبد الخالق متولي

المحافظة : الاسكندرية الحي / المدينة : اللبان

رقم البطاقة : 26501210400122 رقم التليفون : 01019788497

العمر (تاريخ الميلاد) : 21-01-1965 المهنة : ربه منزل

العنوان : 3 ش المقاولون

تاريخ تسجيل الإستمارة : 19-09-2026

الإقرار

أقر أنا الموقع أدناه أنني لا اتمتع بأي نظام علاج مثل:- التأمين الصحي-القوات المسلحة-الشرطة-الهيئات-المؤسسات أو أي نظام يتعارض مع نظام العلاج علي نفقة الدولة- وسوف اتحمل كافة نفقات العلاج في حالة ثبوت غير ذلك الإخصائي الاجتماعي التوقيع: (.....) المقر بما فيه التوقيع: (.....)

التشخيص الإكلينيكي : سرطان بالثدي (مبادرة)

نتائج الأبحاث : (مرفق)

التشخيص النهائي : سرطان بالثدي (مبادرة)

خطة العلاج : علاج مبادرة سرطان الثدي علاج تدعيمي وتلطيفي [6579] قسم العلاج : الاورام

التعليق على التشخيص :

تقرير اللجنة الثلاثية المتخصصة

الاسم : د/محمد كيلاني الوظيفة : التوقيع :
الاسم : د/ندى حسن الوظيفة : التوقيع :
الاسم : د/نرمين رمضان الوظيفة : التوقيع :
أطلعت اللجنة علي لائحة العلاج الخاصة بالمجالس وتلتزم جهة العلاج بلائحة المجالس الطبية. كما تقرر اللجنة بأن البيانات المدونة في هذا النموذج صحيحة. تعتمد صحة البيانات المرفقة رئيس اللجنة ومدير المستشفى.

تعهد المستشفى أن لا يتم تنفيذ القرار إلا بعد مراجعة الملف الطبي للمريض وإعادة مناظرة المريض بالمستشفى قبل الصرف.

أعضاء اللجنة

د. / د. / د. / د. /

قرار اللجنة

التشخيص النهائي :
خطة العلاج :
المستشفى : قسم :
جهة العلاج : نفقات :
ملاحظات :

ختم
شعار الجمهورية

مدير عام
مديرية الشؤون الصحية

رئيس
المجلس الطبي المتخصص

Name: عزه قطب عبد الخالق متول
National ID: 26501210400122



تقرير طبي

السيد

تحية طبية وبعد,,

بشان تقرير طبي للمريض

إيماء للطلب المقدم من

رقم طبي:

بقسم:

نتشرف بان نوضح فيما يلي تقريراً عن حالته

تاريخ وساعة الخروج :
PM 01:17 05-07-2026

تاريخ وساعة الدخول :
--:--:-- yyyy-mm-dd

وبعد الكشف والفحوصات والمتابعة وجد انه

المریضة تعاني من ورم غير حميد بالثدي و تحتاج الي Supportive and palliative Treatment

الوقت :

--:--:--

التاريخ :

05-07-2026

الطبيب المعالج :
د/شيماء لاشين





الهيئة العامة للتأمين الصحي الشامل

فرع السويس

إدارة شئون المستفيدين

الى من يهمة الأمر / مستشفى جوستاف روسي انتر ناشيونال
تحية طيبة وبعد،،،،

بالإشارة الى قانون الهيئة العامة للتأمين الصحي الشامل رقم 2 لسنة 2018، والذي يتضمن بوجوب خضوع المقيمين بمحافظات التطبيق إجبارياً بالمنظومة وفقاً لمحل الإقامة ببطاقة الرقم القومي داخل إحدى محافظات التطبيق ، وبالإشارة الى بدء التشغيل الفعلي بتاريخ ديسمبر 2024 لمنظومة التأمين الصحي الشامل بمحافظة السويس.

برجاء التفضل بالعلم بأنه قد تم الاستعلام عن بيانات المواطن / عزة قطب عبد الخالق متولى

يحمل بطاقة رقم قومي / 25601210400122 المرفقة طية والتي قد تم إصدارها في تاريخ

2019-8 بمحل الإقامة في محافظة القاهرة وبطاقة الزوج خارج محافظات التطبيق .

وبناءً على ما سبق في ان المستفيد المذكور من غير الخاضعين لمنظومة التأمين الصحي الشامل بمحافظة .

وتفضلوا بقبول فائق التقدير والاحترام،،،

مدير الإدارة العامة

محمد حسن التهامي

مدير شئون المستفيدين

تام جبريم

مدير التسجيل والإصدار

محمد حسن



مدير عام الفرع



الإدارة العامة لخدمة العملاء
فرع مصر الجديدة

العينة والسَّيِّجَة . فَيِد العملِ

Presidential Initiative for Women's Health - Pathology Lab
المبادرة الرئاسية لصحة المرأة - معمل الباثولوجي

Patient Name	: الأستاذة / عزه قطب عبد الخالق متولى	Request No.	: 13009074
Patient No.	: 26501210400122	Request Date	: 23/09/2023
Path No.	: 3213/23	Verification Date	: 05/10/2023
Sex	: Female	Financial Category	: اورام دار السلام - مبادره
Age	: 58 Y	Department	: Out Patient
Referring Doc	:	Registered by	: .marwa mohamed youss

Pathology Report

Clinical data

Right breast mass

Nature of specimen

Tru cut biopsy, collected at 21/9/2023, 10:30 am

Gross examination

Multiple grayish white tissue cores up to 1.5 cm, totally submitted.

Microscopic examination

- * Histological type: Invasive duct carcinoma.
- * Grade (differentiation + nuclear pleomorphism + mitosis): (3+2+1) Grade II
- * DCIS: No
- * Angioinvasion: Couldn't be detected in the received biopsy
- * Perineural invasion: No

Diagnosis

Right breast mass, Tru cut biopsy:
Invasive duct carcinoma, Grade II.
For further IHC (ER, PR, HER2, Ki67)

Signature

Prof. Dr. Iman Gouda
Dr. Heba Hassan

Verified by :

Dr. Heba Hasan

Printing Date : 18/10/2023 09:40:54

Page 1 of 2

Printing By : .marwa mohamed youss

غرفة رقم (4) - الدور الأول - مبنى رقم (987) - كورنيش النيل - مصر القديمة - القاهرة - مصر
Room No. (4) - First Floor-Building No. 987- Nile Corniche - Misr El Qadema - Cairo, Egypt

Patient Name :	الأستاذة / عزة قطب عبد الخالق متولى	Request No. :	13009074
Patient No. :	26501210400122	Request Date :	23/09/2023
Birth No. :	3213/23	Verification Date :	16/10/2023
Sex :	Female	Financial Category :	أورام دار السلام - مبادره
Age :	58 Y	Department :	Out Patient
Referring Doc. :		IHC No. :	
		Registered by :	marwa mohamed yousse

IMMUNOHISTOCHEMISTRY REPORT

Initial Data: Right breast mass.
Nature of Specimen: Tru-cut biopsy, .

Technique:
Sections were prepared from the paraffin block, processed in Bench Mark ULTRA machine (Ventana) stained by rabbit monoclonal antibodies using Ultraview HRP DAB as chromogen and hematoxylin as counter-stain. The sections were treated against: ER clone (1E2), PR clone (SP1), Her2 clone (4B5) and Ki67 clone (30-9).

Results:
PT (Positive control showed appropriate reactivity):
ER: Strong nuclear reaction in 70% of tumor cells (Allred score 8/8).
PR: Strong nuclear reaction in 70% tumor cells (Allred score 8/8).
Her2: No membrane reaction in tumor cells (score 0).
Ki67: 5% nuclear reaction of tumor cells.

Conclusion:
Right breast cancer, Tru-cut biopsy:
Invasive duct carcinoma, Grade II.
T:
ER: Positive (score 8/8).
PR: Positive (score 8/8).
Her2: Negative (score 0).
Ki67: Positive in 5% of tumor cells.

Signature

Verified by :
Dr. Heba Hasan

Printing Date : 18/10/2023 09:40:48

Page 1 of 2

Printed By : marwa mohamed yousse

غرفة رقم (4) - الدور الأول - مبنى رقم (987) - كورنيش النيل - مصر القديمة - القاهرة - مصر
Room No. (4) - First Floor-Building No. 987- Nile Corniche - Misr El Qadima - Cairo, Egypt

Patient Name : الأستاذ / عزه قطب عيد الخالق متولى
Patient No. : 26501210400122
Path No. : 50/24
Sex : Female
Age : 58 Y
Referring Doc :

Request No. : 13006706
Request Date : 04/01/2024
Verification Date : 20/01/2024
Financial Category : أورام دار السلام - مبادره
Department : Out Patient
Registered by : .marwa mohamed youss

Pathology Report

Clinical data :
Right breast mass.

Nature of specimen:
Right breast conservative surgery and axillary lymph node dissection specimens collected at 4/1/2024.

Gross examination:

1) Sector of mammary tissue 9x8x3 cm with covering skin ellipse measured 3.5x2.5, serial cuts revealed ill defined firm mass measured 2.5x2 cm, located 0.1 cm from least superior margin.

2) Extra margins enblock: Fibrofatty tissue piece measured 5x4.5 (labelled by sutures for proper orientation), free of gross indurations.

3) Axillary clearance: Fibrofatty tissue pieces collectively 7x6 cm entangling 9 nodules up to 2x1 cm

-Frozen section :

-Suspicious superior, lateral and deep margins.

-Free extra margins.

Microscopic examination :

- Histological type: Invasive duct carcinoma
- Grade (differentiation+ nuclear pleomorphism + mitosis): G II(3+2+1)
- Lymphovascular invasion : Positive.
- Ductal carcinoma in situ: focal.
- Lymph node involvement: (5/9) with extracapsular invasion.
- Resection Margins: Free resected extra margins.

Diagnosis:

Verified by :
dr.esraa magdy

Printing By : Ali mostafa

Printing Date : 24/01/2024 10:34:12

Page 1 of 2

Patient Name : الأستاذة / عزة قطب عبد الخالق متولى :	Request No. : 13006706
Patient No. : 26501210400122	Request Date : 04/01/2024
Path No. : 50/24	Verification Date : 20/01/2024
Sex : Female	Financial Category : مبادره - اورام دار السلام
Age : 58 Y	Department : Out Patient
Referring Doc :	Registered by : .marwa mohamed youss

Pathology Report

Right breast mass, breast conservative surgery and axillary lymph node dissection specimens :

- Invasive duct carcinoma Grade II.
- Free resected extra margins.
- Lymph nodes :Positive (5/9) with extracapsular invasion.
- Stage : pT2 , pN2 .

Prof.Gamal Abdelatty.
Dr.Sagda Elkady.

Verified by :
dr.esraa magdy

Printing Date : 24/01/2024 10:34:12

Page 2 of 2

Printing By : Ali mostafa



غرفة رقم (4) - الدور الأول - مبنى رقم (987) - كورنيش النيل - مصر القديمة - القاهرة - مصر
Room No. (4) - First Floor-Building No. 987- Nile Corniche - Misr El Qadema - Cairo, Egypt

Presidential Program for Women's Health
Ministry of Health and Populationالبرنامج الرئاسي لصحة المرأة
وزارة الصحة والسكان قرار العلاج
بعدم العملية

A-Patient ID:

1- Name : عزه قطب عبدالخالق متولى

Sex:

MDT form

3- Medical number:
Female

83167642

Old Med :

Old Med :

3873-2023

2-ID number: 26501210400122

Patient Age : 59 Y

MDT



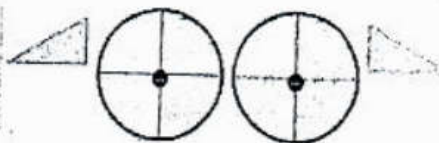

Family history

Family History

-ve

Phone

Phone

01027328829

BMI

BMI

REASON OF MDT

REASON OF MDT
POST OPERATIVE

marital status

Marital Status

Married

NRS Score

NRS Score

GROUP

GROUP

Date of MDT

Date Of MDT

Co morbidity

Co Morbidity

DM hypothyroid |

Menopausal

Menopausal Status

POSTMENOPAUSAL

Initial STAGE

Initial STAGE

10/02/2024

Clinical data

Breast Imaging :

ACRB

RT UOQ suspicious lesion with few path LN : BIRADS 4
LT UOQ focal asymmetric for follow up

Mets Workup :

CT : FREE

BX IDC BX COMMENT:	ER 8/8 ER COMMENT:	PR 8/8 PR COMMENT:	Her 2 Neu 0 Her 2 Neu COMMENT:	SISH SISH COMMENT:	Ki67 5
--------------------------	--------------------------	--------------------------	--------------------------------------	-----------------------	-----------

T 1	N 2	M 0
--------	--------	--------

Sonomammography

PATIENT HISTORY

clinically:non palpable mass

RT WLE+ALND:free margins

LN 5/9

with extra capsular invasion

PT2 PN2

MDT OUTCOME & PLAN

MDT OUTCOME & PLAN

E2 LEVE BASELINE (HISTRECTOMY)

FOR AC X4 CYCLE / 4 TAXITAIR THEN PORT THEN AI 5 YEARS ACC TO E2

THEN ZOMETA Q/ 6 MONTH AFTER DENTAL

SIGNATURE

MEDICAL ONCOLOGY	MEDICAL ONCOLOGY : د/ هاجر القزوي	RADIOLOGY	RADIOLOGY : د/ هاجر القزوي
SURGERY	SURGERY : د/ هاجر القزوي	PATHOLOGY	PATHOLOGY : د/ هاجر القزوي
Psychiatric	Psychiatric	Nutrition	Nutrition



Patient Name: Azza Kotb Abdel Khalek Metwally	Date : 01/02/2025
Exam : C.T CHEST WITH CONTRAST	Age : 60 Year(s)
Medical ID: 3873/2023	Pat. ID: 42115

**POST CONTRAST MULTI-SLICE CT SCAN OF THE CHEST,
ABDOMEN & PELVIS REVEALED: -**

Compared to last study dated 18/10/2023

1. Chest:

- Status post right BCS showing operative bed distortion and diffuse skin thickening with small axillary seroma measuring 2.3 x 1.6 cm.
- Stationary few bilateral scattered millimetric tiny pulmonary nodules.
- No pathological hilar or mediastinal lymph nodes.
- No evidence of pleural effusion, pleural thickening or masses seen.
- Average cardiac size. No pericardial effusion detected.
- Normal CT appearance of the thoracic aorta and the great vessels.

2. Abdomen and pelvis:

- The liver is mildly enlarged with homogenous low CT texture. No definite focal lesions or contour irregularities.
- Patent homogeneously enhancing portal vein and its main branches as well as its main tributaries.
- No intra-hepatic or extra-hepatic biliary radicles dilatation.
- Normal size & parenchymal texture of the spleen with no focal lesions seen.
- No pathological abdominal or pelvic lymph nodes.
- Normal size, parenchymal thickness & density of both kidneys with no stones or back-pressure changes.
- Normal appearance of the pancreas, aorta, I.V.C and both supra-renals.
- Smooth filling of the urinary bladder with no filling



Patient Name: Azza Kotb Abdel Khalek Metwally	Date : 01/02/2025
Exam : C.T CHEST WITH CONTRAST	Age : 60 Year(s)
Medical ID: 3873/2023	Pat. ID: 42115

- Hysterectomy with no sizable operative bed masses.
 - Normal appearance of the other pelvic organs.
 - No abdominal or pelvic masses or collections.
3. **The scanned skeleton:**
- **Currently noted** D12 sclerotic lesion for bone scan correlation.
 - Stationary D4 sclerotic patch.
 - D1 tiny lytic lesion measuring 4 mm (likely insignificant).
 - No vertebral structural collapse or extra-osseous soft tissue component.
 - Osteitis pubis.

OPINION:

- ***Status post right BCS showing operative bed changes for sonomammographic correlation.***
- ***Currently noted D12 sclerotic lesion for bone scan correlation.***
- ***Stationary rest of the study.***

Dr. Ali Saber, MSc.

Dr. Mohamed Mohsen, M.D.



Exam Information:

Patient Name: Azaa Kutb	Date of birth: 10/12/1965
Arabic Name: عزه قطب	Patient Gender: F
Patient RIS ID: 368818	Exam Date: 29/04/2025
Patient HIS ID: 10110225007361	Approved by: DR.RANDA ALI
Written by: DR.RANDA ALI	

^{99m}Tc MDP Bone Scan Report (29/4/2025)

* Whole Body Anterior and Posterior Planar Views Acquired 2Hrs. Post I.V Injection of 20mCi of ^{99m}Tc MDP
Revealed:

- Heterogeneous tracer uptake is seen over lower dorsal and upper lumbar vertebrae (Extending from DV9 down to LV1) ?? Severe degenerative changes?? Otherwise, for further radiological correlation and follow up to prove its nature.
- Enhanced extra-skeletal soft tissue uptake suggestive of right breast lymphedema.
- Arthritic changes are noted over both shoulder and both knee joints.
- Both kidneys are visualized.

Conclusion:

- Equivocal lower dorsal and upper lumbar vertebrae osseous lesions??
- Severe degenerative changes?? Otherwise, for further radiological correlation and follow up to prove its nature.

جمهورية مصر العربية
وزارة الداخلية
مطابق نموذج الشخصية



عزّه

قطب عبد الخالق متولى

٢ ش. المقاولون العرب

المعصرة - القاهرة

٢٦٥.١٢١.٠٤.٠٠١٢٢

KZ0503582



٢٠٢٥/٠١ ٢٦٥٠١٢١٠٤٠٠١٢٢
حاصلته على بكالوريوس الاقتصاد منزلي



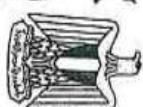

أنشئ
معلمة
متزوجة
خالد حنفى مختار محمد صالح
البطاقة سارية حتى ٢٠٣٢/٠١/٢٧





Exam Information:

<u>Patient Name:</u> Azaa Kutb	<u>Date of birth:</u> 10/12/1965
<u>Arabic Name:</u> عزه قطب	<u>Patient Gender:</u> F
<u>Patient RIS ID:</u> 368818	<u>Exam Date:</u> 29/04/2025
<u>Patient HIS ID:</u> 10110225007361	<u>Approved by:</u> DR.RANDA ALI
<u>Written by:</u> DR.RANDA ALI	

^{99m}Tc MDP Bone Scan Report (29/4/2025)

* Whole Body Anterior and Posterior Planar Views Acquired 2Hrs. Post I.V Injection of 20mCi of ^{99m}Tc MDP
Revealed:

- Heterogeneous tracer uptake is seen over lower dorsal and upper lumbar vertebrae (Extending from DV9 down to LV1) ?? Severe degenerative changes?? Otherwise, for further radiological correlation and follow up to prove its nature.
- Enhanced extra-skeletal soft tissue uptake suggestive of right breast lymphedema.
- Arthritic changes are noted over both shoulder and both knee joints.
- Both kidneys are visualized.

Conclusion:

- Equivocal lower dorsal and upper lumbar vertebrae osseous lesions??
- Severe degenerative changes?? Otherwise, for further radiological correlation and follow up to prove its nature.