



جوستاف روسي انترناشيونال - مصر (EPE) * طلب علاج أول مرة / متردد

إسم المريض ربيعاً : سماح محمد درويش مصطفى

المحافظة : القاهرة الحي / المدينة : الجماليه العنوان : ...

رقم البطاقة : 27807060100708 رقم التليفون : 01091461659 تاريخ تسجيل الإستمارة : 19-09-2026

العمر (تاريخ الميلاد) : 06-07-1978 المهنة : ربه منزل

الإقرار

أقر انا الموقع أدناه انني لا اتمتع باي نظام علاج مثل :- التأمين الصحي-القوات المسلحة-الشرطة-الهيئات-المؤسسات او اي نظام يتعارض مع نظام العلاج علي نفقة الدولة- وسوف اتحمل كافة نفقات العلاج في حالة ثبوت غير ذلك

الإخصائي الاجتماعي (.....) التوقيع: (.....)

المقرر بما فيه (.....) التوقيع: (.....)

التشخيص الإكلينيكي : سرطان بالثدي (مبادرة)

نتائج الأبحاث : (مرفق)

التشخيص النهائي : سرطان بالثدي (مبادرة)

خطة العلاج : أبحاث أورام ماموجرام وسونار علي الثديين [10888] قسم العلاج : الاورام

التعليق على التشخيص :

تقرير اللجنة الثلاثية المتخصصة

الاسم : د/محمد كيلاني الوظيفة : التوقيع :
الاسم : د/ندى حسن الوظيفة : التوقيع :
الاسم : د/نرمين رمضان الوظيفة : التوقيع :
أطلعت اللجنة علي لائحة العلاج الخاصة بالمجالس وتلتزم جهة العلاج بلائحة المجالس الطبية. كما تقرر اللجنة بان البيانات المدونة في هذا النموذج صحيحة. تعتمد صحة البيانات المرفقة رئيس اللجنة ومدير المستشفى.

تعهد المستشفى أن لا يتم تنفيذ القرار إلا بعد مراجعة الملف الطبي للمريض وإعادة مناظرة المريض بالمستشفى قبل الصرف.

أعضاء اللجنة

..... /د. /..... /د. /..... /د.

قرار اللجنة

التشخيص النهائي :
خطة العلاج :
المستشفى : قسم :
جهة العلاج : نفقات :
ملاحظات :

ختم
شعار الجمهورية

مدير عام
مديرية الشؤون الصحية

رئيس
المجلس الطبي المتخصص

--

Name: سماح محمد درويش مصطفى National ID: 27807060100708	

--	---

تقرير طبي

السيد
تحية طبية وبعد,,

إيماء للطلب المقدم من	بشأن تقرير طبي للمريض
بقسم:	رقم طبي:

نتشرف بأن نوضح فيما يلي تقريراً عن حالته
--

تاريخ وساعة الدخول : -- --:-- yyyy-mm-dd	تاريخ وساعة الخروج : PM 01:17 05-07-2026
---	---

وبعد الكشف والفحوصات والمتابعة وجد أنه
--

المریضة تعاني من ورم غير حميد بالثدي و تحتاج الي Bilateral mammogram and breast ultrasound
--

التاريخ : 05-07-2026	الوقت : -- --:--
	الطبيب المعالج : د/شيماء لاشين

جمهورية مصر العربية
بطاقة تحقق الشخصية



ساح
محمد درويش مصطفى
٨ الطوق - الوسليمه
الجماليه - القاهره

١٩٧٨/٠٦/٠١

٢٧٨٠٧٠٦٠١٠٠٧٠٨

IV8439511



٢٠٢١/٠٤
ربة منزل

متزوجة
أنثى
طله بدر طه محمد
البطاقة سارية حتى ٢٠٢٨/٠٤/٠٩



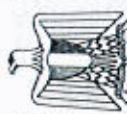

الوزارة العامة للصحة والسكان
Ministry of Health and PopulationPresidential Program for Women's Health
Ministry of Health and Population

MDT form

3- Medical number:

83209815

Female

Sex:

- Patient ID:

- Name : إيمان علي بن علي

- ID number: 27807060100708

Patient Age : 46 Y



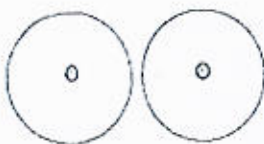

REASON OF MDT

REASON OF MDT

NEW

Date of MDT

Date of MDT

17/07/2024 ☐

Family history

Family history

Phone

Phone

01091461659

BMI

BMI

1

GROUP

GROUP

A

Initial STAGE

Initial STAGE

Menopausal status

Menopausal status

NRS Score

NRS Score

31

Marital status

Marital status

Co morbidity

Co morbidity

IVF, 1 CS

Breast Imaging :

It breast malignant mass with no ipsilateral axillary lymphadenopathy

Mets Workup : free

Clinical data

Sonomammography

cesm: It breast pathologically proven carcinoma showing single pathologically enhancing lesion
BIRADS 6
It breast probably benign lesion likely fibroadenoma

PATIENT HISTORY

MDT OUTCOME & PLAN

MDT OUTCOME & PLAN

UPFRONT SURGERY WLE OF THE MAIN LESION AT 11 O'CLOCK + SLNB
+ WIRE LOCALIZATION OF 6 O'CLOCK MASS

SIGNATURE

MEDICAL ONCOLOGY

MEDICAL ONCOLOGY

RADIOLOGY

RADIOLOGY

SURGERY

SURGERY

PATHOLOGY

PATHOLOGY

Psychiatric

Psychiatric

Nutrition

Nutrition

وزارة الصحة والسكان
مركز الأشعة الطبية
مستشفى دار السلام
القاهرة - مصر



Ministry Of Health
Specialized Medical Centers
Dar El Salam Cancer Hospital
Radiology Department

Patient Name: Samah Mohamed Darwish		Date : 29/05/2024	
Moustata		Exam : CT CHEST	
Medical ID: 1698/2023		Age : 46 Year(s)	
		J. 49328	

NON CONTRAST MULTI-SLICE CT SCAN OF THE CHEST,

ABDOMEN AND PELVIS:-

Chest:-

- > Clear both lung fields. No sizable pulmonary nodules, masses, areas of consolidation or cavitary lesions.
- > No hilar or mediastinal lymph nodes.
- > No evidence of pleural effusion, pleural thickening or masses seen.
- > Normal cardiac size and shape with no gross abnormality of the cardiac chambers. No pericardial effusion detected.
- > Normal CT appearance of the thoracic aorta and the great vessels.

Abdomen & Pelvis:

- > The liver is of average size with homogeneous CT texture. No focal lesions or contour irregularities.
- > No intra-hepatic or extra-hepatic biliary dilatation.
- > Normal size & parenchymal texture of the spleen. No focal lesions seen.
- > Normal size, parenchymal thickness & density of both kidneys with no stones or back-pressure changes.
- > Normal appearance of the pancreas, aorta, I.V.C and both suprarenals.
- > Smooth filling of the urinary bladder with no filling defect or diverticular outpouching.
- > Normal appearance of the other pelvic organs.
- > No adominal or pelvic masses or collections.

Opinion:

• Normal non contrast CT scan of the chest, abdomen and pelvis.

Signature Dr. Aya Ahmed
09/06/2024 6:26 PM

Dr. Aya Ahmed, M.D.



Verified by :
Dr.Rofayda Abdallah

Frozen Section:

- Free margins.
- Lymph nodes (1/4).

Grossing by Dr. Esraa Magdy.

margin. 17) superficial margin. 18) deep margin.
specimen random. 13) medial margin. 14) lateral margin. 15) superior margin. 16) inferior
SLNs. 7&8) Mass. 9&10) Axillary LNs. 11) second specimen defined area. 12) second
1) Superior margin. 2) inferior margin. 3) medial margin. 4) lateral margin. 5) deep margin. 6)

Keys:

- 4- Left ALND: Two fibrofatly tissue pieces measured 5x3x2 cm & 4x2x2 cm, entangling 14
1.2x0.7 cm.
- 3- Left SLNs: Multiple fibrofatly tissue piece measured 3x3 cm entangling 4 nodules up to
wire guided defined grey white area measured 1.3x1x0.5 cm. No mass detected.
- * Left WLE specimen measured 5.3x3.2x1.3 cm, with no skin covering. Cut section showed
2- Mass at 7 o'clock:
* Distance from margins: 1 cm from superior margin (least).
- * Skin involvement: Free grossly.
- Size: 1.3x1x1 cm
- * Tumor extent: A firm grayish white mass.
- * Left WLE specimen measured 8x7x2.5 cm, with covering skin ellipse measured 4x1.2 cm
1- Mass at 12 o'clock:
Gross Examination:

Clinical Data: Two Left breast masses, Up-Front
Nature Specimen: Two Left WLE and SLNs.

Pathology Report

Refering Doc :	Registered by :	Mrs.Mayada Hegazy
Age	Department	Out Patient
46 Y	Financial Category :	مستشفى - ميسر القادما
Sex	Verification Date	27/08/2024
Female	Request Date	15/08/2024
Path No.	Request No.	13001956
2953/24		
Patient No.		
27807060100708		
Patient Name		
اسماء / ساجد لورينس مصطفى		





Verified by :
Dr.Rofayda Abdallah

Signature
Prof. Dr. Amal Ahmed Hareedy.
Dr. Rofaida Abdallah.

Diagnosis:
* 1- Left breast mass at 12 o'clock, WLE, SLNs Biopsy & axillary clearance:
Invasive duct carcinoma, grade II.
- Free resection margins.
- Positive lymph node (1/18), with no extracapsular extension.
- Stage: pT1c, pN1a.
* 2- Left breast mass at 7 o'clock, WLE:
Fibroadenoma with ductal epithelial hyperplasia, no microcavitation, no malignancy.

Microscopic Examination:
1- Histological Type: Invasive duct carcinoma.
* Grade (differentiation+ nuclear pleomorphism+ mitosis): (2+2+2) Grade II.
* Ductal carcinoma in situ: 12%
* Lymph node involvement: Positive lymph node (1/18), with no extracapsular extension.
* Angiolymphatic invasion: Present.
* Perineural invasion: Present.
* Resection Margins: Free.
2- Histopathological examination reveals benign growth made up of proliferating small patent mammary ducts. Some of the ducts are compressed and closed, other are patent. The ducts are lined by inner columnar and outer myoepithelial cells. Some of the ducts show proliferation of of ductal and myoepithelial cells with no atypia. The stroma in between is formed of loose fibrous connective tissue. There is no evidence of malignancy in sections examined.

Pathology Report

Patient Name	الأستاذة / سارة محمد توفيق مصطفى	Request No.	13001956
Patient No.	27807060100708	Request Date	15/08/2024
Path No.	2953/24	Verification Date	27/08/2024
Sex	Female	Financial Category	مسترجع - ممتاز
Age	46 Y	Department	Out Patient
Referring Doc :		Registered by	Mrs.Mayada Hegazy



Patient Name	: مريم محمد / Maryam Mohamed
Patient No.	: 27807060100708
Path No.	: 1589/24
Sex	: Female
Age	: 45 Y
Referring Doc.	:
Request No.	: 13008442
Request Date	: 15/05/2024
Verification Date	: 26/05/2024
Financial Category	: Out Patient
Department	:
IHC No.	:
Registered by	: marwa mohamed youssef

IMMUNOHISTOCHEMISTRY REPORT

Clinical Data: Left breast mass.

Nature of Specimen: Tru-cut biopsy, collected at 14/5/2024

Technique:

- Sections were prepared from the paraffin block, processed in Bench Mark ULTRA machine (Ventana) stained by rabbit monoclonal antibodies using Ultraview HRP DAB as chromogen and hematoxylin as counter-stain. The sections were treated against: ER clone (1E2), PR clone (SP1), Her2 clone (4B5) and Ki67 clone (30-9).

Results:

* iPT (Positive control showed appropriate reactivity):
- ER: Moderate nuclear reaction in 40% of tumor cells (Allred score 6/8).
- PR: Strong nuclear reaction in 80 % tumor cells (Allred score 8/8).
- Her2: No membrane reaction in tumor cells (score 0).
- Ki67: 5% nuclear reaction of tumor cells.

Conclusion:

Left breast cancer, Tru-cut biopsy:
Invasive duct carcinoma, Grade II
IPT:

- ER: Positive (score 6/8).
- PR: Positive (score 8/8).
- Her2: Negative (score 0).
- Ki67: Positive in 5% of tumor cells.

Signature

Verified by :

Printing Date : 28/05/2024 09:23:44

Page 1 of 2

Printed By : Mrs.Mayada Hegazy



Room No. (4) - First Floor-Building No. 987- Nile Corniche - Misr El Qadema - Cairo, Egypt
مركز قبة رقم (4) - الدور الأول - مبنى رقم 987 - نيل كورنيش - مصر القديمة - القاهرة - مصر

Printed By : Mrs. Mayada Hegazy

Page 2 of 2

Printing Date : 28/05/2024 09:23:44

Verified by :

Prof Dr Gamal Abdelaty
Dr. Toka Medhat

IMMUNOHISTOCHEMISTRY REPORT

Registered by
marwa mohamed yousse

Patient Name	الانسان / ساجد محمد درويش مصطفى
Patient No.	27807060100708
Path No.	1589/24
Sex	Female
Age	45 Y
Referring Doc.	
Request No.	13008442
Request Date	15/05/2024
Verification Date	26/05/2024
Financial Category	مستور - أورام دار السلام
Department	Out Patient

Presidential Initiative for Women's Health - Pathology Lab
المبادرة الرئاسية لصحة المرأة - معمل الباثولوجي

Immunohistochemistry
[DOCTYPE:IHC]