



## جوستاف روسي انترناشيونال - مصر (EPE) \* طلب علاج أول مرة / متردد

إسم المريض ربيعاً : صباح جرجس عطيه عوض الله  
المحافظة : الجيزة  
الحى / المدينة : الصف  
رقم البطاقة : 27505132100728 رقم التليفون : 01149071853  
العنوان : الشقراء  
العمر (تاريخ الميلاد) : 13-05-1975 المهنة : ربه منزل  
تاريخ تسجيل الإستمارة : 20-09-2026

### الإقرار

أقر انا الموقع أدناه انني لا اتمتع باي نظام علاج مثل :-التأمين الصحي-القوات المسلحة-الشرطة-الهيئات-المؤسسات او اي نظام يتعارض مع نظام العلاج علي نفقة الدولة- وسوف اتحمل كافة نفقات العلاج في حالة ثبوت غير ذلك  
الإحصائي الاجتماعي  
التوقيع: (-----) المقرر بما فيه  
التوقيع: (-----)

التشخيص الإكلينيكي : سرطان بالثدي (مبادرة)  
نتائج الأبحاث : (مرفق)  
التشخيص النهائي : سرطان بالثدي (مبادرة)  
خطة العلاج : أبحاث أورام مزيد من الابحاث و الاشعات [7954] قسم العلاج : الاورام  
التعليق على التشخيص : -----

### تقرير اللجنة الثلاثية المتخصصة

الاسم: د/محمد كيلاني  
الاسم: د/ندى حسن  
الاسم: د/نرمين رمضان  
الوظيفة: -----  
الوظيفة: -----  
الوظيفة: -----  
التوقيع: -----  
التوقيع: -----  
التوقيع: -----  
أطلعت اللجنة علي لائحة العلاج الخاصة بالمجالس وتلتزم جهة العلاج بلائحة المجالس الطبية. كما تقرر اللجنة بان البيانات المدونة فى هذا النموذج صحيحة.  
تعتمد صحة البيانات المرفقة  
رئيس اللجنة ومدير  
المستشفى.  
تعهد المستشفى أن لا يتم تنفيذ القرار إلا بعد مراجعة الملف الطبي للمريض وإعادة مناظرة المريض بالمستشفى قبل الصرف.

### أعضاء اللجنة

د. / ----- د. / ----- د. / ----- د. / -----

### قرار اللجنة

التشخيص النهائي : -----  
خطة العلاج : -----  
المستشفى : -----  
قسم : -----  
جهة العلاج : -----  
نفقات : -----  
ملاحظات : -----

ختم  
شعار الجمهورية

مدير عام  
مديرية الشؤون الصحية

رئيس  
المجلس الطبي المتخصص

|  |
|--|
|  |
|--|

|                                                                            |                                                                                     |
|----------------------------------------------------------------------------|-------------------------------------------------------------------------------------|
| <b>Name:</b> صباح جرجس عطيه عوض الله<br><b>National ID:</b> 27505132100728 |   |
|----------------------------------------------------------------------------|-------------------------------------------------------------------------------------|

|           |
|-----------|
| تقرير طبي |
|-----------|

|                  |
|------------------|
| السيد            |
| تحية طبية وبعد,, |

|                       |                       |
|-----------------------|-----------------------|
| إيماء للطلب المقدم من | بشأن تقرير طبي للمريض |
| بقسم:                 | رقم طبي:              |

|                                          |
|------------------------------------------|
| نتشرف بان نوضح فيما يلي تقريرنا عن حالته |
|------------------------------------------|

|                                             |                                             |
|---------------------------------------------|---------------------------------------------|
| تاريخ وساعة الدخول :<br>-- --:-- yyyy-mm-dd | تاريخ وساعة الخروج :<br>PM 01:17 05-07-2026 |
|---------------------------------------------|---------------------------------------------|

|                                        |
|----------------------------------------|
| وبعد الكشف والفحوصات والمتابعة وجد انه |
|----------------------------------------|

|                                                                                     |
|-------------------------------------------------------------------------------------|
| المریضة تعاني من ورم غير حميد بالثدي و تحتاج الي Further investigations and imaging |
|-------------------------------------------------------------------------------------|

|                         |                                   |
|-------------------------|-----------------------------------|
| التاريخ :<br>05-07-2026 | الوقت :<br>-- --:--               |
|                         | الطبيب المعالج :<br>د/شيماء لاشين |



## MDT form

A-Patient ID:

1- Name : صباح جرجس عطيه عوض

Sex:

3- Medical number:

Female

83198500

Old Med :

Old Med :

1078-2024

2-ID number: 27505132100728

Patient Age : 49 Y



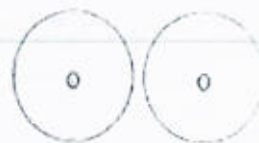

Family history

Family history

Phone

Phone

BMI

SH

REASON OF MDT

REASON OF MDT

marital status

marital status

NRS Score

NRS Score

GROUP

GROUP

Date of MDT

Date of MDT

07/03/2024

Co morbidity

Co morbidity

Menopausal status

Menopausal status

Initial STAGE

Initial STAGE

## Clinical data

Breast Imaging :

Mets Workup :

|                                 |                          |                          |                               |                     |                            |
|---------------------------------|--------------------------|--------------------------|-------------------------------|---------------------|----------------------------|
| BX<br>IDC<br>EX-CLIP-ENT<br>G11 | ER<br>8/8<br>EX-CLIP-ENT | PR<br>7/8<br>EX-CLIP-ENT | Her 2 Neu<br>0<br>EX-CLIP-ENT | SISH<br>EX-CLIP-ENT | Ki67<br>29%<br>EX-CLIP-ENT |
|---------------------------------|--------------------------|--------------------------|-------------------------------|---------------------|----------------------------|

|           |        |                      |
|-----------|--------|----------------------|
| T<br>CT4D | N<br>2 | M<br>1 LIVER<br>BONE |
|-----------|--------|----------------------|

Sonomammography

BILATRAL BREAST MAMMOGRAPHY 10-3-2024 :

PATIENT HISTORY

CT HFL AND PULMONARY NODULS

asypmtomatic visceral mts

OE: advanced left breast mass and skin nodules

## MDT OUTCOME & PLAN

MDT OUTCOME & PLAN

ZOLADEX ARAMIDEX ZOMETA,, BONE SCAN

## SIGNATURE

|                  |  |           |  |
|------------------|--|-----------|--|
| MEDICAL ONCOLOGY |  | RADIOLOGY |  |
| SURGERY          |  | PATHOLOGY |  |
| Psychiatric      |  | Nutrition |  |

|                                                   |                                                |
|---------------------------------------------------|------------------------------------------------|
| Patient Name : الأستاذة / صباح جرجس عطية عوض الله | Request No. : 13005609                         |
| Patient No. : 27505132100728                      | Request Date : 20/03/2024                      |
| Path No. : 1102/24                                | Verification Date : 28/03/2024                 |
| Sex : Female                                      | Financial Category : أورام دار السلام - مياثرة |
| Age : 48 Y                                        | Department : Out Patient                       |
| Referring Doc :                                   | Registered by : marwa mohamed youss            |

### Pathology Report

Clinical Data: Left breast mass.

Nature of Specimen: Tru-cut biopsy, collected at 19/03/2024, 1:15 pm.

Gross Examination:

• Three grayish white tissue cores up to 2 cm, totally submitted.

Microscopic Examination:

- Histological type: Invasive duct carcinoma.
- Grade (differentiation+ nuclear pleomorphism+ mitosis): (3+2+1) Grade II.
- Ductal carcinoma in situ: No.
- Perineural invasion: No.
- Angiolinvasion: No.

Diagnosis:

Left breast mass, Tru-cut biopsy:

Invasive duct carcinoma, Grade II.

For further IHC (ER, PR, Her2, Ki67).

Signature

Dr. Rana Fathy.

Dr. Sagda Elkady.

Verified by :

Printing Date : 04-04-2024 13:08:44

Page 1 of 1

Printing By : marwa mohamed youss



غرفة رقم (4) - الدور الأول - مبنى رقم (987) - محور نيلش النيل - مصر الجديدة - القاهرة - مصر  
Room No. (4) - First Floor-Building No. 987- Nile Corniche - Mizr El Qadema - Cairo, Egypt



|                  |                                      |                    |                             |
|------------------|--------------------------------------|--------------------|-----------------------------|
| Patient Name     | : الأستاذة / صباح جرجس عطيه عوض الله | Request No.        | : 13005609                  |
| Patient No.      | : 27505132100728                     | Request Date       | : 20/03/2024                |
| Path No.         | : 1102/24                            | Verification Date  | : 04/04/2024                |
| Sex              | : Female                             | Financial Category | : اورام دار السلام - مياطرة |
| Age              | : 48 Y                               | Department         | : Out Patient               |
| Referring Doc. : |                                      | IHC No.            | :                           |
|                  |                                      | Registered by      | : marwa mohamed yousse      |

## IMMUNOHISTOCHEMISTRY REPORT

Clinical Data: Left breast mass.

Nature of Specimen: Tru-cut biopsy, collected at 19/03/2024, 1:15 pm.

Technique:

- Sections were prepared from the paraffin block, processed in Bench Mark ULTRA machine (Ventana) and stained by rabbit monoclonal antibodies using ultra view HRP DAB as chromogen and hematoxylin as counter stain. The sections treated against:
- ER clone (1E2), PR clone (SP1), Her2 clone (4B5), & Ki67 clone (30-9).

Results:

- \* IPT (Positive control showed appropriate reactivity):
- ER: Strong nuclear reaction in 80% of tumor cells (score 8/8).
- PR: Strong nuclear reaction in 60% of tumor cells (score 7/8).
- Her2: Faint incomplete membrane reaction in >10% of tumor cells (score 1+).
- Ki67: 20% nuclear reaction of tumor cells.

Conclusion:

Left breast mass, Tru-cut biopsy:

Invasive duct carcinoma, Grade II.

IPT:

- ER: Positive (score 8/8).
- PR: Positive (score 7/8).
- Her2: (score 1+).
- Ki67: Positive in 20% of tumor cells.

\* Scoring system: "ER, PR"

ASCO-CAP ER/PR Test Guideline Recommendations: proportion of cells staining (0, no staining: 1, >1%; 2, between 1% and 10%; 3, between 11% and 33%; 4, between 34% and 66% and 5, between

Verified by :

Printing Date : 07/05/2024 12:27:58

Page 1 of 2

Printed By : marwa m



غرفة رقم (4) - الدور الأول - مبنى رقم (987) - كورنيش النيل - مصر الجديدة - القاهرة - مصر  
Room No. (4) - First Floor-Building No. 987- Nile Corniche - Mizr El Qadima - Cairo, Egypt



Patient Name الأستاذ / صباح جرجس عطيه عوض الله  
Patient No. 27505132100728  
Path No. 1102/24  
Sex Female  
Age 48 Y  
Referring Doc.

Request No. 13005609  
Request Date 20/03/2024  
Verification Date 04/04/2024  
Financial Category اورام ناز السلام - مياطرة  
Department Out Patient

Registered by .marwa mohamed yousse

## IMMUNOHISTOCHEMISTRY REPORT

67%-100% of the cells staining). Intensity of positive tumor cells (0, none; 1, weak; 2, intermediate; and 3, strong). Total score from 0 to 8.

\* Scoring system: "Her2"

Reference: ASCO-CAP Her2 Test Guideline Recommendations, 2013. IHC 0: as defined by no staining observed or membrane staining that is incomplete and is faint/barely perceptible and within < 10% of the invasive tumor cells. IHC 1+: as defined by incomplete membrane staining that is faint/barely perceptible and within < 10% of the invasive tumor cells. IHC 2+: based on circumferential membrane staining that is incomplete and/or weak/moderate and within < 10% of the invasive tumor cells or complete and circumferential membrane staining that is intense and within < 10% of the invasive tumor cells. IHC 3+: based on circumferential membrane staining that is incomplete, intense < 10% of tumor cells.

Comment: Although Her2 is Negative, Such cases (Score 1+) are predictive of response to Her2-Ab drug conjugates (ADCs) according to latest 2023 ASCO-CAP guidelines.

Signature  
Dr. Rana Fathy.  
Dr. Sagda Elkady.

Verified by :

Printing Date : 07/05/2024 12:27:58

Page 2 of 2

Printed By : .marwa mo



غرفة رقم (4) - الدور الأول - مبنى رقم (987) - كورنيش النيل - مصر القديمة - القاهرة - مصر  
Room No. (4) - First Floor-Building No. 987- Nile Corniche - Mizr El Qadema - Cairo, Egypt