



جوستاف روسي انترناشيونال - مصر (EPE) * طلب علاج أول مرة / متردد

إسم المريض رباعياً : هدي اسماعيل محمد ابراهيم

المحافظة : القليوبية الحي / المدينة : القناطر الخيرية العنوان : فوزي

رقم البطاقة : 25602051400547 رقم التليفون : 01016378508 تاريخ تسجيل الإستمارة : 20-09-2026

العمر (تاريخ الميلاد) : 05-02-1956 المهنة : ربه منزل

الإقرار

أقر انا الموقع أدناه انني لا اتمتع باي نظام علاج مثل :- التأمين الصحي-القوات المسلحة-الشرطة-الهيئات-المؤسسات او اي نظام يتعارض مع نظام العلاج علي نفقة الدولة- وسوف اتحمل كافة نفقات العلاج في حالة ثبوت غير ذلك

الإخصائي الاجتماعي (.....) التوقيع: (.....)

المقرر بما فيه (.....) التوقيع: (.....)

التشخيص الإكلينيكي : سرطان بالثدي (مبادرة)

نتائج الأبحاث : (مرفق)

التشخيص النهائي : سرطان بالثدي (مبادرة)

خطة العلاج : علاج مبادرة سرطان الثدي العلاج المساعد لوقاية العظام للمرضي الذين يتلقوا علاج هرموني حمض الزيلودرونك [14157]

قسم العلاج :
الاورام

التعليق على التشخيص :

تقرير اللجنة الثلاثية المتخصصة

الاسم : د/محمد كيلاني الوظيفة : التوقيع :
الاسم : د/ندى حسن الوظيفة : التوقيع :
الاسم : د/نرمين رمضان الوظيفة : التوقيع :

أطلعت اللجنة علي لائحة العلاج الخاصة بالمجالس وتلتزم جهة العلاج بلائحة المجالس الطبية. كما تقرر اللجنة بأن البيانات المدونة فى هذا النموذج صحيحة.

تعتمد صحة البيانات المرفقة
رئيس اللجنة ومدير
المستشفى.

تتعهد المستشفى أن لا يتم تنفيذ القرار إلا بعد مراجعة الملف الطبي للمريض وإعادة مناظرة المريض بالمستشفى قبل الصرف.

أعضاء اللجنة

أ.د. / أ.د. / أ.د. / د. / د. /

قرار اللجنة

التشخيص النهائي :
خطة العلاج :
المستشفى : قسم :
جهة العلاج : نفقات :
ملاحظات :

ختم
شعار الجمهورية

مدير عام
مديرية الشؤون الصحية

رئيس
المجلس الطبي المتخصص

--

Name: هدي اسماعيل محمد ابراهيم National ID: 25602051400547	

---	---

تقرير طبي

السيد
تحية طبية وبعد,,

إيماء للطلب المقدم من	بشأن تقرير طبي للمريض
بقسم:	رقم طبي:

نتشرف بان نوضح فيما يلي تقريرنا عن حالته
--

تاريخ وساعة الدخول : -- --:-- yyyy-mm-dd	تاريخ وساعة الخروج : PM 01:17 05-07-2026
---	---

وبعد الكشف والفحوصات والمتابعة وجد انه
--

المریضة تعاني من ورم غير حميد بالثدي و تحتاج الي Zoledronic acid for bone protection during hormonal therapy
--

التاريخ : 05-07-2026	الوقت : -- --:--
	الطبيب المعالج : د/شيماء لاشين

جمهورية مصر العربية
بطاقة عتق الشخصية

هذي
اسماعيل محمد ابراهيم
عزبه احمد فوزي
مركز التناظر الخريبه - القليوبيه



٢٥٦.٢.٥١٤.٠٠٥٤٧

IN2228225



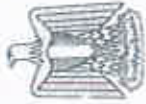

٢.٢.٠٨ ٢٥٦.٢.٥١٤.٠٠٥٤٧



متروجة
مسلمة
عاشور منصور منيد عبدالخالق
البطاقة سارية حتى ٢٠٢٧/٠٨/٢٤

١١



Presidential Program for Women's Health
Ministry of Health and Populationالبرنامج الرئاسي لصحة المرأة
وزارة الصحة والسكان

MDT form

1- Patient ID:

2- Name : هادي اسماعيل محمد المراهيم

Sex:

3- Medical number:

Female

83233289

Old Med :

Date:

3237-2024

4- ID number:

Patient Age : 69 Y



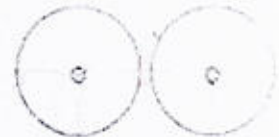

Family history

Family history

-VE

Phone

Phone

01016378508

BMI

BMI

REASON OF MDT

Reason

Hospital status

Hospital status

Inpatient

NRS Score

NRS Score

10/10

GROUP

GROUP

Group

Date of MDT

Date

10/10/2024

Comorbidity

Comorbidity

-VE

Menopausal status

Menopausal status

Postmenopausal

Initial STAGE

Initial STAGE

Stage

Clinical data

Breast Imaging :

Mets Workup :

Breast retroareolar highly suspicious solid mass

BX

TDC

ER

7/8

ER COMMENT

PR

5/8

PR COMMENT

Her 2 Neu

Her 2 Neu

Her 2 Neu COMMENT

-VE

SISH

SISH

SISH COMMENT

Ki67

5

T

cT 2

N

cN0

M

0

Sonomammography

PATIENT HISTORY

14/10/2024 upfront RT WLE+SLNB:

pT2 N 0/5

free margins

free nipple , areola

MDT OUTCOME & PLAN

TREATMENT PLAN

for

-PORT

adj AI / zometa q 6mns (after dental ass.)

SIGNATURE

MEDICAL ONCOLOGY	MEDICAL ONCOLOGY Signature	RADIOLOGY	RADIOLOGY Signature
SURGERY	SURGERY Signature	PATHOLOGY	PATHOLOGY Signature
Psychiatric	Psychiatric Signature	Nutrition	Nutrition Signature

Patient Name : الأستاذة / هدى اسماعيل محمد ابراهيم	Request No. : 13008541
Patient No. : 25602051400547	Request Date : 14/10/2024
Path No. : 3924/24	Verification Date : 29/10/2024
Sex : Female	Financial Category : نفقة الدولة - اوراق دار السلام
Age : 68 Y	Department : Out Patient
Referring Doc :	Registered by : .marwa mohamed youss

Pathology Report

Clinical Data: Right breast cancer, Up-Front
Nature Specimen: Right WLE and SLNs.

Gross Examination:

- * Right SLN: A fibro fatty tissue piece measured 6x5 cm entangling 5 nodules up to 1.5x1 cm.
- * Right WLE specimen measured 19x14x5 cm, with covering skin ellipse measured 8x4 cm
- * Tumor extent: A firm grayish white mass.
- Size: 2.6x2.3x2 cm
- * Skin involvement: Unremarkable.
- * Distance from margins: 1.5cm from (skin)

Microscopic Examination:

- * Right breast, WLE and SLNs biopsy:
- * Histological Type: Invasive duct carcinoma.
- * Grade (differentiation+ nuclear pleomorphism+ mitosis): (3+2+1) Grade II.
- * Ductal carcinoma in situ: Focal.
- * Skin involvement: Free nipple and areola.
- * Lymph node involvement: Free (0/5).
- * Angioinvasion: No.
- * Perineural invasion: No.
- * Resection Margins: Free.
- * Microcalcifications: Focal.

Diagnosis:

Right breast, WLE and SLNs Biopsy:

Invasive duct carcinoma, Grade II with focal DCIS and focal calcification.

Free margins.

Free nipple and areola.

Verified by :

Dr. Sagda El-Kady

Printing Date : 05/11/2024 11:59:52

Page 1 of 2

Printing By : .marwa mohamed youss



غرفة رقم (4) - الدور الاول - مبنى رقم (987) - كورنيش النيل - مصر القديمة - القاهرة - مصر
Room No. (4) - First Floor-Building No. 987- Nile Corniche - Misr El Qadema - Cairo, Egypt

Patient Name : الأستاذة / هدى اسماعيل محمد ابراهيم	Request No. : 13008541
Patient No. : 25602051400547	Request Date : 14/10/2024
Path No. : 3924/24	Verification Date : 29/10/2024
Sex : Female	Financial Category : نفقة الشولة - اورام دار السلام
Age : 68 Y	Department : Out Patient
Referring Doc :	Registered by : .marwa mohamed youss

Pathology Report

Free SLNs (0/5)
Stage: pT2, pN0

Signature
Dr. Rana Fathy.
Dr.Sagda Elkady.

Verified by :
Dr. Sagda El-Kady

Printing Date : 05/11/2024 11:59:52

Page 2 of 2

Printing By : .marwa mohamed youss



غرفة رقم (4) - الدور الاول - مبنى رقم (987) - كورنيش النيل - مصر القديمة - القاهرة - مصر
Room No. (4) - First Floor-Building No. 987- Nile Corniche - Mizr El Qadema - Cairo, Egypt

Patient Name : الأستاذ / هدى اسماعيل محمد أبو الحيم
 Patient No : 25602051400547
 Path No : 3042/24
 Sex : Female
 Age : 58 Y
 Referring Doc :

Request No : 13003717
 Request Date : 22/08/2024
 Verification Date : 07/09/2024
 Financial Category : طبقة الدولة
 Department : Out Patient
 IHC No :
 Registered by : marwa mohamed yot

IMMUNOHISTOCHEMISTRY REPORT

Clinical Data: Right breast mass
 Nature of Specimen: Tru cut biopsy

Technique

- Sections were prepared from the paraffin block, processed in Bench Mark ULTRA machine (Ventana) and stained by rabbit monoclonal antibodies using ultra view HRP DAB as chromogen and hematoxylin as counter stain. The sections treated against:
- ER clone (1E2), PR clone (SP1), Her2 clone (4B5), & Ki67 clone (30-9).

Results:

- * IPI (Positive control showed appropriate reactivity):
- ER: Strong nuclear reaction in 60% of tumor cells (score 7/8).
- PR: Moderate nuclear reaction in 25% of tumor cells (score 5/8).
- Her2: Weak incomplete membrane reaction in <10% tumor cells (score 1+).
- Ki67: 5% nuclear reaction of tumor cells.

Conclusion

Right breast mass, Tru cut biopsy:
 invasive duct carcinoma, Grade II.
 (PT)

- ER: Positive (score 7/8).
- PR: Positive (score 5/8).
- Her2: Negative (score 1+).
- Ki67: Positive in 5% of tumor cells.

* Scoring system: "ER, PR"

ASCO-CAP ER/PR Test Guideline Recommendations: proportion of cells staining (0, no staining; 1,

Verified by :

DR. Nermeen Mohammed

Printing Date : 19/09/2024 12:05:35

Page 1 of 2

Printed By : Mrs. Mayada Hegazy

غرفة رقم (4) - الدور الأول - مبنى رقم (987) - كورنيش النيل - مصر القديمة - القاهرة - مصر
 Room No. (4) - First Floor - Building No. 987 - Nile Corniche - Mide El Qadema - Cairo, Egypt

Patient Name: الأستاذة / د. رانيا محمد إبراهيم
Patient No: 25602051400547
Path No: 3042/24
Sex: Female
Age: 68 Y
Referring Doc:

Request No: 13003717
Request Date: 22/08/2024
Verification Date: 07/09/2024
Financial Category: بطاقة الدولة
Department: Out Patient

Registered by: marwa mohamed yot

IMMUNOHISTOCHEMISTRY REPORT

> 1%; 2, between 1% and 10%; 3, between 11% and 33%; 4, between 34% and 66% and 5, between 67%-100% of the cells staining). Intensity of positive tumor cells (0, none; 1, weak; 2, intermediate; and 3, strong). Total score from 0 to 8.

Scoring system: "Her2"

Reference: ASCO-CAP Her2 Test Guideline Recommendations, 2013. IHC 0: as defined by no staining observed or membrane staining that is incomplete and is faint/barely perceptible and within < 10% of the invasive tumor cells. IHC 1+: as defined by incomplete membrane staining that is faint/barely perceptible and within < 10% of the invasive tumor cells. IHC 2+: based on circumferential membrane staining that is incomplete and/or weak/moderate and within < 10% of the invasive tumor cells or complete end circumferential membrane staining that is intense and within < 10% of the invasive tumor cells. IHC 3+: based on circumferential membrane staining that is incomplete, intense < 10% of tumor cells.

Signature
Dr. Rana Fathy
Dr. Nermin Mohamed

Verified by:
DR. Nermeen Mohammed

Printing Date: 19/09/2024 12:05:35

Page 2 of 2

Printed By: Mrs. Mayada Hegazy

CAP

غرفة رقم (4) - الدور الأول - مبنى رقم (987) - كورنيش النيل - مصر القديمة - القاهرة - مصر
Room No. (4) - First Floor - Building No. 987 - Nile Corniche - Misr El Qadima - Cairo, Egypt



Patient Name: Hoda Ismail Mohamed Ibrahim	Date : 22/09/2024
Exam : C.T CHEST	Age : 68 Year(s)
Medical ID: 3237/2024	Pat. ID: 79373

**NON-CONTRAST MULTI-SLICE CT SCAN OF THE CHEST,
ABDOMEN & PELVIS REVEALED:**

1. Chest:

- Right breast LOQ irregular spiculated mass lesion measuring 2 x 1.9 cm.
- Prominent right axillary level I and II lymph nodes the largest measures 8 mm.
- Prominent right internal mammary lymph nodes measuring 3 mm.
- Few bilateral scattered tiny pulmonary nodules some of them show internal calcifications, the largest is noted at right upper lung lobe measuring 6 mm.
- Prominent bilateral hilar or mediastinal lymph nodes, the largest at precarinal group measuring 8 x 5 mm.
- No evidence of pleural effusion, pleural thickening or masses seen.
- Average cardiac size. No pericardial effusion detected.
- Normal CT appearance of the thoracic aorta and the great vessels.

2. Abdomen and pelvis:

- Enlarged liver with homogenous CT texture. No definite focal lesions on non-contrast basis or contour irregularities.
- No intra-hepatic or extra-hepatic biliary radicles dilatation.
- Normal size & parenchymal texture of the spleen with no focal lesions seen.
- No pathological abdominal or pelvic lymph nodes.
- Normal size, parenchymal thickness & density of both kidneys with no stones or back-pressure changes.
- Normal appearance of the pancreas, aorta, I.V.C and both supra-renals.
- Smooth filling of the urinary bladder with no filling defects or diverticular outpouching.
- Normal appearance of the other pelvic organs.
- No abdominal or pelvic masses or collections.



Patient Name: Hoda ismail Mohamed Ibrahim	Date : 22/09/2024
Exam : C.T CHEST	Age : 68 Year(s)
Medical ID: 3237/2024	Pat. ID: 79373

3. The scanned skeleton:

- Mild spondylodegenerative changes of the spine.
- Manubrium sterni lucent lesion is seen.
- No vertebral structural collapse or extra-osseous soft tissue component.

OPINION:

- *Right breast malignant looking mass lesion with prominent ipsilateral axillary and internal mammary lymph nodes for sonomammographic correlation.*
- *Bilateral scattered pulmonary nodules of indeterminate nature, for follow up.*
- *No definite hepatic metastatic deposits on non contrast basis.*

Dr. Mostafa Abdelwahab, MSc

Dr. Mohamed Mohsen, M.D.