



جوستاف روسي انترناشيونال - مصر (EPE) * طلب علاج أول مرة / متردد

إسم المريض ربيعاً : عزه عبدالحميد ابراهيم =

العنوان : =

الحي / المدينة : الازبكيه

المحافظة : القاهرة

تاريخ تسجيل الإستمارة : 20-09-2026

رقم البطاقة : 26307020103007 رقم التليفون : 01017953661

العمر (تاريخ الميلاد) : 02-07-1963 المهنة : ربه منزل

الإقرار

أقر أنا الموقع أدناه أنني لا اتمتع بأي نظام علاج مثل:- التأمين الصحي-القوات المسلحة-الشرطة-الهيئات-المؤسسات أو أي نظام يتعارض مع نظام العلاج علي نفقة الدولة- وسوف اتحمل كافة نفقات العلاج في حالة ثبوت غير ذلك

الإخصائي الاجتماعي (.....) التوقيع: (.....)

المقرر بما فيه (.....) التوقيع: (.....)

التشخيص الإكلينيكي : سرطان بالثدي (مبادرة)

نتائج الأبحاث : (مرفق)

التشخيص النهائي : سرطان بالثدي (مبادرة)

خطة العلاج : أبحاث أورام مزيد من الأبحاث و الاشعات [7954] قسم العلاج : الاورام

التعليق على التشخيص :

تقرير اللجنة الثلاثية المتخصصة

الاسم : د/محمد كيلاني الوظيفة : التوقيع :
الاسم : د/ندى حسن الوظيفة : التوقيع :
الاسم : د/نرمين رمضان الوظيفة : التوقيع :

أطلعت اللجنة علي لائحة العلاج الخاصة بالمجالس وتلتزم جهة العلاج بلائحة المجالس الطبية. كما تقرر اللجنة بأن البيانات المدونة في هذا النموذج صحيحة.

تعتمد صحة البيانات المرفقة
رئيس اللجنة ومدير
المستشفى.

تعهد المستشفى أن لا يتم تنفيذ القرار إلا بعد مراجعة الملف الطبي للمريض وإعادة مناظرة المريض بالمستشفى قبل الصرف.

أعضاء اللجنة

..... /د. /..... /د. /..... /د. /..... /د.

قرار اللجنة

التشخيص النهائي :
خطة العلاج :
المستشفى : قسم :
جهة العلاج : نفقات :
ملاحظات :

ختم
شعار الجمهورية

مدير عام
مديرية الشؤون الصحية

رئيس
المجلس الطبي المتخصص

--

Name: = عزه عبدالحميد ابراهيم National ID: 26307020103007	

--	---

تقرير طبي

السيد
تحية طبية وبعد,,

إيماء للطلب المقدم من	بشأن تقرير طبي للمريض
بقسم:	رقم طبي:

نتشرف بان نوضح فيما يلي تقريرنا عن حالته
--

تاريخ وساعة الدخول : -- --:-- yyyy-mm-dd	تاريخ وساعة الخروج : PM 01:17 05-07-2026
---	---

وبعد الكشف والفحوصات والمتابعة وجد انه
--

المریضة تعاني من ورم غير حميد بالثدى و تحتاج الي Further investigations and imaging

التاريخ : 05-07-2026	الوقت : -- --:--
	الطبيب المعالج : د/شيماء لاشين

جمهورية مصر العربية
مملكة محمد السادس

عزّه
عبد الحميد ابن عبد الله
مستعمرة محطّة تيزاباء شمال القاهرة
القاهرة - القاهرة

٢٠٢٣.٠٧.٢٠.١٠.٣٠.٠٧

KT3184788

٢٠٢٣.٠٧.٢٠.١٠.٣٠.٠٧

مستعمرة محطّة تيزاباء شمال القاهرة
القاهرة - القاهرة

٢٠٢٣.٠٧.٢٠.١٠.٣٠.٠٧

٢٠٢٣.٠٧.٢٠.١٠.٣٠.٠٧



بإدارة رئيس الجمهورية
لجنة صحة المرأة المصرية

အိတ်

0.9 / 8 / 89 MDT FORM

Name	Colt, John E.
Age	67 y/A
MRN	CVS-1001
ID	118-V.S.-1-A-V
Co morbidity	* DM - history of ...

morbidity - history of appendicitis

1.1.1968



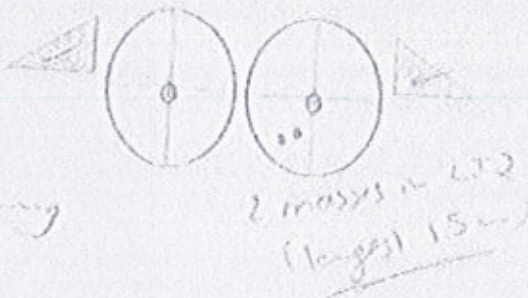

Clinical Data

8x:	TDC grade II		SM: Lt. breast pathology extending 2 cm (B.I.P.A.P.S. 2)
IHC:	ER: Positive 100% PR: negative (0/3) Hert: Positive some 3+	Mets Workup:	No pulmonary, hepatic cross-sections and -stap.
T₄ N M (12x19) 0 0			
COMMENT: - (CS) 1 - 3 (Tol) low 185X8 5 mm and (12x19) - with non-mass enhancement or between. - (T) (AP) - low. (the) - ① IHC for HER2 ② IHC ③ Bone scan			
MDT OUTCOME & PLAN			

MDT OUTCOME & PLAN

Review of history & No disease —
for report BCS (all of SIBS)

MEDICAL ONCOLOGY		SIGNATURE	
[Signature]		SURGERY	RADIOLOGY
		[Signature]	[Signature]
			PATHOLOGY
			[Signature]



National Women's Health Initiative
Pathology Lab

مركز باثولوجي المبادرة الوطنية للصحة النسائية



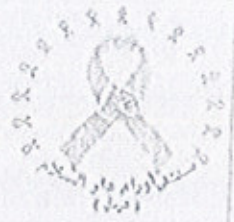

Pathology Report

Name: عزة عبد الحميد إبراهيم Age: 58 years.
Clinical data: Breast mass
Specimen type: Wide local excision, and sentinel lymph node
Date (Received): 7/3/2021, Date (reported): 18 /8/2021
Lab. Number: 1690 / 21 Hospital Number:

Gross Examination:

- * Procedure: WLE and SLNs. WLE measure 7x5x1.5 cm, covering skin ellipse 6x1.5 cm
- * Localization: left
- * Tumor extent
 - o Number: two masses
 - o Size: 2.2x1.5x1 cm and 1.5x1x1 cm
 - o Skin involvement:
- * Distance from margins: (2.5, 2.3, 1.3, 1.5, 0.7)cm from (lateral, medial, superior, inferior and deep margin respectively).
- * Lymph nodes number and size: 13LNs, up to 2 cm in diameter

Microscope examination:

- * Histological type: invasive duct carcinoma
- * Grade (differentiation + nuclear pleomorphism + mitosis): G II
- * Angioinvasion: Occasional
- * Ductal carcinoma in situ: yes